HISTORIA CLINICA

FECHA DE INGRESO: 19-08-2023	N° HISTORIA 23

DATOS DEL PROPIETARIO

POLVET
POLICLINICA VETERINARIA

Nombre: Alcaldía municipal
N° cédula:
Teléfono:
Dirección:
Municipio: san Jerónimo

DATOS DEL PACIENTE

Nombre del paciente: zeus		Especie: canino	
Edad: NR		Raza: yorkshire	
Color: negro amarillo	Peso: 2.5kg	Sexo: M	Esterilizado(a) si
Descripción de la dieta: **NR**			
Vacunas NR	fecha	Revacunación	
VIGENTE			
NO VIGENTE			
Desparasitante NR	fecha	producto	
VIGENTE			
NO VIGENTE			

ANAMNESIS (motivo de la consulta)

“el perrito se le metió a la coca de la comida de otro perro y lo mordió”

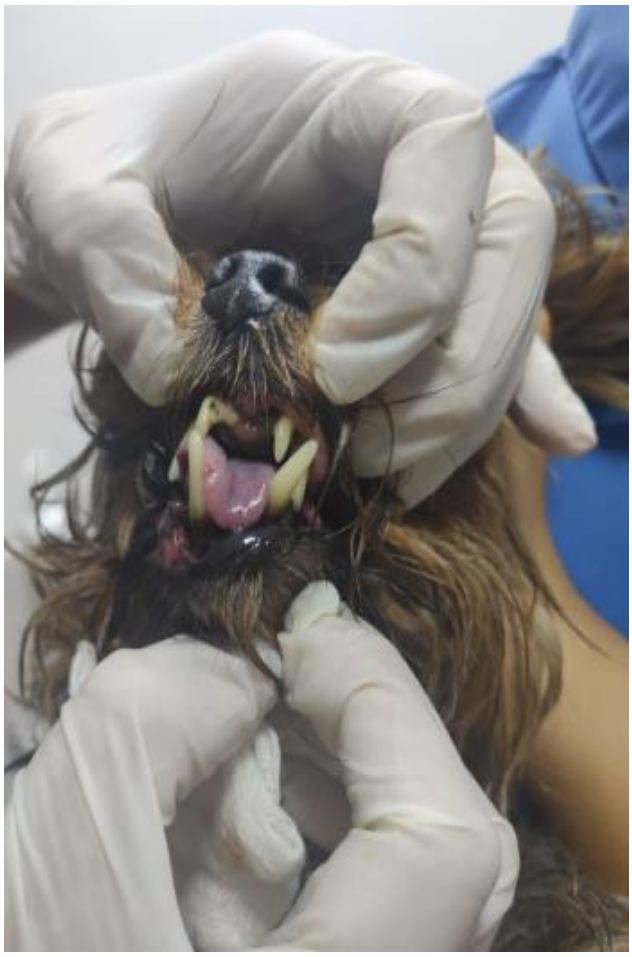
Examen físico: Paciente atento al medio, presenta sangrado proveniente de la boca y				
signos de dolor severo sonidos anormales a la auscultación cardiaca y pulmonar, nódulos				
linfáticos no reactivos a la palpación, abdomen no presenta dolor a su manipulación.				
Se realiza sedación de paciente con acepromacina, para realizar mejor inspección de la				
cavidad bucal. (se observa fractura a nivel mandibular con pérdida de incisivos)				
Condición corporal 3/5				
Temperatura	**FC**	**FR**	**TLLC**	**MUCOSAS**
39.1° c	**98 lpm**	**52 rpm**	**2 S**	**R/H**

FIRMA Y SELLO DEL MEDICO VETERINARIO

OBSERVACIONES:

Procedimiento	Correccion de fracura mandibular	19/08/2023
Tto posqx	Antibiotico, analgésico, antinflamatorio	19 -24/08/2023
Desparasitante		
Vitamina		
Vacunación		
Ectoparasiticida		
Adopción		
Observaciones		

Anexos:



FIRMA Y SELLO DEL MEDICO VETERINARIO