ANIMAL HEALTH
Centro Veterinario
PROFESIONALISMO Y RESPETO
Celular: 314 484 7994 e-mail www.ahcv@gmail.com

INFORME MEDICO

Villeta, 16 / junio / 2024

Propietario: Alcaldía (UDC) **Dirección**: Villeta/Cundinamarca **ID: 2401-001**

Paciente(s): MONA **Especie:** Canino **Sexo:** Hembra **Raza:** Mestizo
Edad: 8 meses **Alimentación:** Concentrado **Carácter:** Tranquila

16 / *Junio / 2024*

Anamnesis: El paciente ingresa a la clínica, reportan que: *"Nos comentaron de esta perrita, tiene una herida muy grande en el costado derecho".*

Signos clínicos: Tc°: 39,4 Estado general: 2,5/5 Peso de 19,8 kg Frecuencia cardiaca: 69 lat/min Frecuencia respiratoria: 31 resp./min Membranas mucosas: rosas Tiempo de llenado capilar: 2 seg.

Examen físico general: Se recibe al paciente en estado consciente se procede a evaluarlo, encontrando laceración no perforante en la región costal derecha. Se realiza medicación correspondiente con Ceftiofur® 2,2 Mg / Kg SC SID & Dipirona® 28 Mg / Kg IV DU. Luego, se realiza sedación del paciente con Xilacina® 1 Mg / Kg IV DU. Posteriormente, se lleva a cabo la limpieza y desinfección de la zona lesionado. Se toman rayos x para descartar daños adicionales. Finalmente, se toman algunos puntos de anclaje para favorecer el proceso de cicatrización.

17-18-19-20 / *Junio / 2024*

El paciente ingresa a cuidado intrahospitalario durante cuatro dias, donde se continua el tratamiento con: Ceftiofur® 2,2 Mg / Kg SC SID & Melodol® 0,2 Mg / Kg IV SID. Se realizan limpiezas tres veces al día de la zona lesionada. Finalmente, se da alta médica al paciente y se envía con tratamiento vía oral.

Tratamiento:

1. **Azimelox 200®:** Administrar vía oral 1 tableta cada 24 horas por 6 días continuos.
2. **Septiderm®:** Realizar limpieza de la zona cada 8 horas por 10 días continuos.
3. **Verdemint®:** Aplicar en la zona posterior a la limpieza con Septiderm.

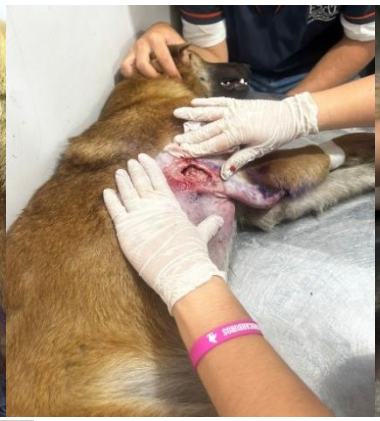
Recomendaciones:

- No administrar medicamentos en ayunas.
- Uso continuo y permanente de collar isabelino.
- Reposo continuo y absoluto.

















Dirección: Carrera 5 No. 3ª -32
Cel.: 3144847994 - 3192115031
E-mail: www.ahcv@gmail.com
Villeta – Cundinamarca
NIT: 901563100-2

German Andrés Melo T.
CC: 80.283.084
Médico Veterinario Zootecnista
Universidad del Tolima. Matricula COMVEZCOL 13778
Tel. 3192115031 - 3144847994

ANIMAL HEALTH
Centro Veterinario
PROFESIONALISMO Y RESPETO
Celular: 314 484 7994 e-mail www.ahcv@gmail.com

INFORME MEDICO

Villeta, 19 / JUNIO / 2024

Propietario: Alcaldía **Dirección**: Villeta/Cundinamarca **ID: 2401-002**

Paciente(s): AMARANTHA **Especie:** Canino **Sexo:** Hembra **Raza:** Mestizo
Edad: 8 años **Alimentación:** Concentrado **Carácter:** Tranquila

19 / JUNIO / 2024

Anamnesis: El paciente ingresa a la clínica, reportan que: *"Fue arrollada por un auto, aparentemente no la vio. El golpe fue en la cabeza, también presenta algunas heridas en las manitos".*

Signos clínicos: Tc°: 38,6 Estado general: 3,5/5 Peso de 24 kg Frecuencia cardiaca: 58 lat/min Frecuencia respiratoria: 27 resp /min Membranas mucosas: rosas Tiempo de llenado capilar: 2 seg.

Examen físico general: Se recibe al paciente en estado consciente se procede a evaluarlo, encontrando proptosis ocular izquierda. Se realiza sedación del paciente con Xilacina® 1 Mg / Kg IM DU para manejo del mismo. Se realiza manejo del dolor con Tramadol® 2 Mg / Kg SC DU & Melodol® 0,2 Mg / Kg SC DU. Se lleva a cabo la toma de un estudio radiográfico Lat. - Lat. & Craneo. - Caudal. En las cuales no se encontraron anormalidades óseas.

Posteriormente, se realiza toma de perfil hematico & Perfil preanestésico encontrando al paciente en óptimas condiciones para ingresarlo a cirugía. Se lleva a cabo procedimiento veterinario de reintroducción del globo ocular y tarsorrafia para proteger el mismo, dejando esta unión por 10 días. Continuamente, el paciente ingresa a cuidado intrahospitalario durante cinco dias, donde se continua el tratamiento con: Multibio® 1 Ml / 10 Kg SC SID & Melodol® 0,2 Mg / Kg IV SID. Se realizan limpiezas tres veces al día de la zona. Luego, se aplican 2 gotas de colirio Ofta Zoo. Finalmente, se da alta médica al paciente y se envía con tratamiento vía oral.

24 / JUNIO / 2024
Tratamiento:

4. **Nicilan 500®:** Administrar vía oral 1 tableta cada 12 horas por 5 días continuos.

5. **Sanix Ah®:** Realizar limpieza de la zona cada 8 horas por 10 días continuos.
6. **OftaZoo®:** Administrar vía oftalmológica 2 gotas de manera unilateral en el ojo afectado posterior a las limpiezas con Sanix AH.

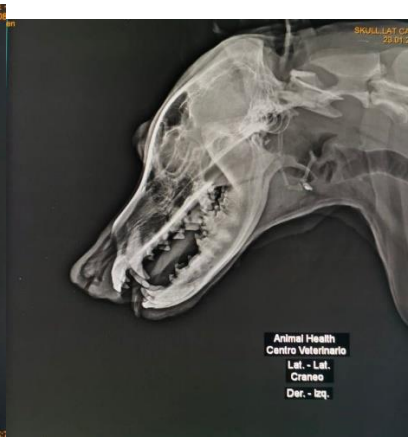
Recomendaciones:

- No administrar medicamentos en ayunas.
- Uso continuo y permanente de collar isabelino.









German Andrés Melo T.
CC: 80.283.084
Médico Veterinario Zootecnista
Universidad del Tolima.
Matricula COMVEZCOL 13778
Tel. 3192115031 - 3144847994

ANIMAL HEALTH
Centro Veterinario
PROFESIONALISMO Y RESPETO
Celular: 314 484 7994 e-mail www.ahcv@gmail.com

INFORME MEDICO

Villeta, 19 / junio / 2024

Propietario: Alcaldía (UDC) **Dirección**: Villeta/Cundinamarca **ID: 2401-003**

Paciente(s): SCOTT **Especie:** Canino **Sexo:** Macho **Raza:** Mestizo
Edad: 3 meses **Alimentación:** Concentrado **Carácter:** Ansioso

19 / *Junio / 2024*

Anamnesis: El paciente ingresa a la clínica, reportan que: *"Aparentemente lo arrolló un carro, no apoya su patica, tiene muy mal olor y le duele bastante".*

Signos clínicos: Tc°: 38,8 Estado general: 2,5/5 Peso de 5,2 kg Frecuencia cardiaca: 78 lat/min Frecuencia respiratoria: 35 resp. /min Membranas mucosas: pálidas tiempo de llenado capilar: 2 seg.

Examen físico general: Se recibe al paciente en estado consciente, alerta, activo al medio, con secreción nasal, a la auscultación en el tórax no se encuentran anormalidades evidentes. No presenta dolor a la palpación abdominal.

Se retira vendaje del MPD, encontrando gran afección de tejido óseo y blando. Se sugiere la toma de radiografías Dor. - Plan. & Lat. - Lat. de miembros posteriores bajo sedación. Encontrando fractura de las falanges distales en los dedos 3 & 4. Finalmente, se lleva a cabo lavado quirúrgico de la herida. Se realiza toma de test para moquillo y cuadro hemático.

19 al 22 de junio *2024*

El paciente ingresa a cuidado intrahospitalario durante tres dias, donde se instaura tratamiento con:

- ✓ Enrovet® 5 Mg / Kg IV SID.
- ✓ Ceftiofur® 2,2 Mg / Kg SC SID.
- ✓ Floxavet® 2 Mg / Kg IV SID.
- ✓ Glomax® IV 1 Ml / IV / SID.

Se realizan limpiezas tres veces al día de la zona lesionada. Finalmente, se da alta médica al paciente y se envía con tratamiento vía oral.

Tratamiento:

7. Quinocalf 50®: Administrar vía oral ½ tableta cada 24 horas por 6 días continuos.
8. Metronid®: Administrar vía oral 0,52 mililitros cada 12 horas por 6 días continuos.
9. Septiderm®: Realizar limpieza de la zona cada 8 horas por 10 días continuos.
10. Verdemint®: Aplicar en la zona posterior a la limpieza con Septiderm.

Recomendaciones:

- No administrar medicamentos en ayunas.
- Uso continuo y permanente de collar isabelino.
- Reposo continuo y absoluto.





German Andrés Melo T.
CC: 80.283.084
Médico Veterinario Zootecnista
Universidad del Tolima.
Matricula COMVEZCOL 13778
Tel. 3192115031 - 3144847994

INFORME MEDICO

Villeta, 23 / junio / 2024

Propietario: Alcaldía (UDC) **Dirección**: Villeta/Cundinamarca **ID: 2401-004**

Paciente(s): MAYLO **Especie:** Felino **Sexo:** Macho **Raza:** Mestizo
Edad: 2 años **Alimentación:** Concentrado **Carácter:** Tranquilo

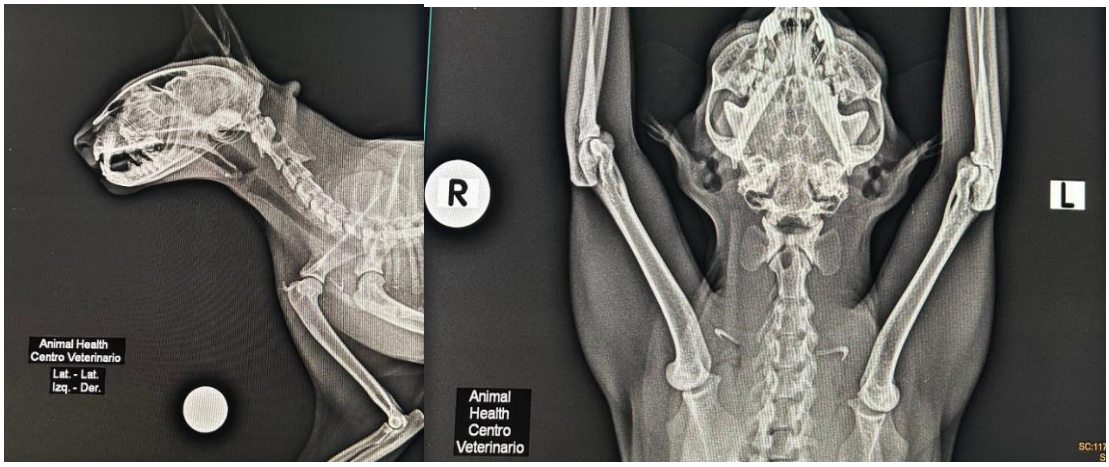
23 / Junio / 2024

Anamnesis: El paciente ingresa a la clínica, reportan que: *"Presenta disnea muy marcada, se encuentra hiperventilado y taquicárdico. Los propietarios creen que se comió algo. Sin embargo, a la palpación no se encontró nada".* Solicitamos placas de rx Ventro - Dorsal y Latero - Lateral de vías respiratorias altas.

Signos clínicos: Tc°: 39,7 Estado general: 3,5/5 Peso de 4,8 kg Frecuencia cardiaca: 78 lat/min Frecuencia respiratoria: 47 resp./min Membranas mucosas: rosas pálidas Tiempo de llenado capilar: 3 seg.

Examen físico general: Se recibe al paciente en estado consciente, presenta taquipnea marcada y disnea. Se realiza toma de placas de rx Ventro - Dorsal y Latero - Lateral de vías respiratorias altas. En las cuales no se encontraron anormalidades. Se realiza cuadro hemático.

Se sugiere al propietario la toma de exámenes complementarios (Extendido para Hemoparásitos).



German Andrés Melo T.
CC: 80.283.084
Médico Veterinario Zootecnista
Universidad del Tolima. Matricula COMVEZCOL 13778
Tel. 3192115031 - 3144847994

INFORME MEDICO

Villeta, 25 / junio / 2024

Propietario: Alcaldía (UDC) **Dirección**: Villeta/Cundinamarca **ID: 2401-005**

Paciente(s): LAIKA **Especie:** Canino **Sexo:** Hembra **Raza:** Mestizo
Edad: 1 Año **Alimentación:** Concentrado **Carácter:** Tranquila

25 / Junio / 2024

Anamnesis: El paciente ingresa a la clínica, reportan que: *"Aparentemente un vecino se encontraba con una escopeta de perdigones e hirió a la perrita".* Solicitamos una placa de rx Dorso - Palmar de miembros anteriores.

Signos clínicos: Tc°: 38,4 Estado general: 3/5 Peso de 8,5 kg Frecuencia cardiaca: 64 lat/min Frecuencia respiratoria: 31 resp./min Membranas mucosas: rosas Tiempo de llenado capilar: 2 seg.

Examen físico general: Se recibe al paciente en estado consciente, presenta múltiples heridas abiertas en los miembros anteriores y claudicación en MAI grado V. Se realiza toma de una placa de rx Dorso - Palmar de miembros anteriores. Encontrando fractura en los metacarpianos I, II, III & IV. De igual manera, fractura en las falanges proximales en los dedos 1 & 2 y fractura de la falange distal en el dedo 2 del miembro anterior derecho. En cuanto al miembro anterior izquierdo, se encuentra fractura en el III metacarpiano, luxación de la articulación del carpo y fractura en el tercio distal de radio y cubito.



German Andrés Melo T.
CC: 80.283.084
Médico Veterinario Zootecnista
Universidad del Tolima.
Matricula COMVEZCOL 13778
Tel. 3192115031 - 3144847994

ANIMAL HEALTH
Centro Veterinario
PROFESIONALISMO Y RESPETO Celular: 314 484 7994 e-mail www.ahcv@gmail.com

INFORME MEDICO

Villeta, 10 / Julio / 2024

Propietario: Alcaldía **Dirección**: Villeta/Cundinamarca **ID: 2401-006**

Paciente(s): CAPITAN **Especie:** Canino **Sexo:** Macho **Raza:** Mestizo
Edad: 10 años **Alimentación:** Concentrado **Carácter:** Agresivo

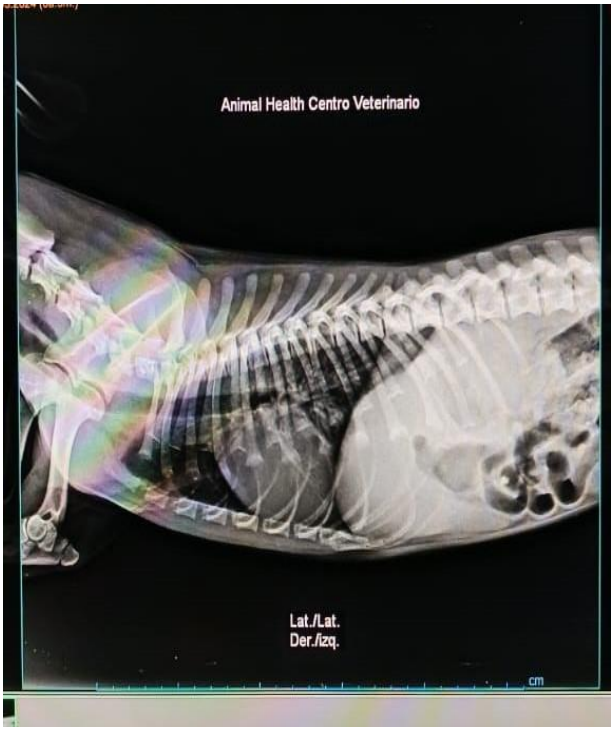
10 / *julio* / *2024*

Anamnesis: El paciente se remite a la clínica, reportan que: *"Presenta un cuadro crónico respiratorio, lo remitimos para realizar nebulizaciones".*

Signos clínicos: Tc°: 38,6 Estado general: 3,5/5 Peso de 24 kg Frecuencia cardiaca: 58 lat/min Frecuencia respiratoria: 27 resp./min Membranas mucosas: rosas Tiempo de llenado capilar: 2 seg.

Examen físico general: Se recibe al paciente en estado consciente y alerta. Se realizan nebulizaciones diarias con Dexametasona, Berodual & Gentamicina por 10 días continuos y se relacionan en su conjunto como procedimiento médico especializado, ya que el concepto nebulización no aparece cotizado.





German Andrés Melo T.
CC: 80.283.084
Médico Veterinario Zootecnista
Universidad del Tolima. Matricula COMVEZCOL 13778
Tel. 3192115031 - 3144847994

ANIMAL HEALTH
Centro Veterinario
PROFESIONALISMO Y RESPETO
Celular: 314 484 7994 e-mail www.ahcv@gmail.com

INFORME MEDICO

Villeta, 30 / Junio / 2024

Propietario: Alcaldía (UDC) **Dirección**: Villeta/Cundinamarca **ID: 2401-007**

Paciente(s): ORSETTO **Especie:** Canino **Sexo:** Macho **Raza:** Mestizo
Edad: 12 años **Alimentación:** Concentrado **Carácter:** Tranquilo

15 / *Junio / 2024*

Anamnesis: El paciente ingresa a la clínica, reportan que: *"Es un perrito que se encuentra en situación de abandono, tiene varias heridas en su cuerpo, ya es un viejito y no ve".*

Signos clínicos: Tc°: 39,4 Estado general: 4/5 Peso de 14,8 kg Frecuencia cardiaca: 67 lat/min Frecuencia respiratoria: 31 resp./min Membranas mucosas: rosas pálidas Tiempo de llenado capilar: 2 seg.

Examen físico general: Se recibe al paciente en estado consciente, alerta, activo al medio, a la auscultación en el tórax no se encuentran anormalidades evidentes. A la palpación abdominal se encuentra una evidente hepato-esplenomegalia & presentación clínica de uveítis. Presenta infestación severa de ectoparásitos. Se realiza limpieza de las zonas afectadas por *Dermatobia hominis* y extracción de los mismos. Se realiza perfil hemático y test para hemoparásitos.

El paciente ingresa a cuidado intrahospitalario durante un dia.

16 / *Junio / 2024*

Se realiza la interpretación de los exámenes de laboratorio, en los cuales se encontró Leucocitosis severa por Neutrofilia. Adicionalmente, un resultado positivo para *Ehrlichia canis*. Se realiza nuevamente limpieza de las zonas lesionadas. Por último, se realiza entrega de la formula médica.

Tratamiento:

I. **Doxidan 200®:** Administrar vía oral ¾ de tableta cada 24 horas por 21 días continuos.
II. **Predni-Zoo 20®:** Administrar vía oral ¾ de tableta cada 24 horas por 4 días continuos.
III. **Sanix Ah®:** Realizar limpieza de la zona cada 12 horas por 10 días continuos.
IV. **Verdemint®:** Aplicar en la zona posterior a las limpiezas.



German Andrés Melo T.
CC: 80.283.084
Médico Veterinario Zootecnista
Universidad del Tolima. Matricula COMVEZCOL 13778
Tel. 3192115031 - 3144847994

INFORME MEDICO

Villeta, 03 / JULIO / 2024

Propietario: Alcaldía (UDC) **Dirección**: Villeta/Cundinamarca **ID: 2401-008**

Paciente(s): MANCHIS **Especie:** Canino **Sexo:** Macho **Raza:** Mestizo
Edad: 2 años **Alimentación:** Concentrado **Carácter:** Tranquilo

03 / *julio / 2024*

Anamnesis: El paciente ingresa a la clínica, reportan que: *"Aparentemente lo atacaron con un objeto cortopunzante, tiene una herida muy grande en la cola y huele muy mal".*

Signos clínicos: Tc°: 39,3 Estado general: 3,5/5 Peso de 18 kg Frecuencia cardiaca: 71 lat/min Frecuencia respiratoria: 34 resp./min Membranas mucosas: Palidas Tiempo de llenado capilar: 2 seg.

Examen físico general: Se recibe al paciente en estado consciente, alerta, activo al medio, a la auscultación en el tórax no se encuentran anormalidades evidentes, ni a la palpación abdominal. Presenta infestación severa de ectoparásitos. Miasis localizada en la zona anal aprox. de 3 x 4 cm y 5 cm de profundidad. Se realiza toma de cuadro hemático y procedimiento de limpieza y extracción de miasis bajo anestesia general con Propofol® 2 Mg/Kg IV. Se realiza medicación correspondiente con Multibio® 1 Ml / 10 Kg SC SID & Dipirona® 28 Mg / Kg IV DU. Finalmente, se realiza administración de Nexgard Spectra 15 - 30 Kg. Este procedimiento y medicamentos se relacionan como procedimiento medico especializado.

03 al 07 / *julio / 2024*

El paciente ingresa a cuidado intrahospitalario durante cuatro dias, donde se continua el tratamiento con: Multibio® 1 Ml / 10 Kg SC SID & Melodol® 0,2 Mg / Kg IV SID. Se realizan limpiezas tres veces al día de la zona afectada. Finalmente, se da alta médica al paciente y se envía con tratamiento vía oral.

Tratamiento:

11. **Azimelox 200®:** Administrar vía oral 1 tableta cada 24 horas por 6 días continuos.
12. **Septiderm®:** Realizar limpieza de la zona cada 8 horas por 10 días continuos.
13. **Verdemint & Gusantrol®:** Aplicar en la zona posterior a la limpieza con Septiderm.



German Andrés Melo T.
CC: 80.283.084
Médico Veterinario Zootecnista
Universidad del Tolima. Matricula COMVEZCOL 13778
Tel. 3192115031 - 3144847994

INFORME MEDICO

Villeta, 07 / Julio / 2024

Propietario: Alcaldía (UDC) **Dirección**: Villeta/Cundinamarca **ID: 2401-009**

Paciente(s): LULU **Especie:** Canino **Sexo:** Hembra **Raza:** Mestizo
Edad: 4 meses **Alimentación:** Concentrado **Carácter:** Tranquila

07 / *Julio / 2024*

Anamnesis: El paciente ingresa a la clínica, reportan que: *"Aparentemente fue arrollada por una motocicleta, no se puede levantar, está sangrando y se queja bastante".*

Signos clínicos: Tc°: 39,5 Estado general: 2,5/5 Peso de 7,4 kg Frecuencia cardiaca: 84 lat/min Frecuencia respiratoria: 41 resp./min Membranas mucosas: rosas Tiempo de llenado capilar: 2 seg.

Examen físico general: Se recibe al paciente desorientado, presenta desprendimiento de las piezas dentales 102 & 202. Epistaxis unilateral por la fosa nasal derecha, crepitación a la palpación sobre el hueso frontal derecho y aumento de tamaño de la zona. De igual manera, presenta taquipnea, taquicardia, hipertermia, ptialismo y estrabismo bilateral. Se procede a tomar radiografías de cráneo para complementar el diagnostico. Se realiza medicación correspondiente con Atropina® 0,044 Mg / Kg SC DU, Dipirona® 28 Mg / Kg IV DU, Furosemida 2,2 Mg / Kg IV DU & Vitalik C® 1 Ml / 10 Kg IM DU.

07 al 11 / Julio / 2024

El paciente ingresa a cuidado intrahospitalario durante cuatro dias, donde se continua el tratamiento con: Tramadol® 2 Mg / Kg IV TID & Melodol® 0,2 Mg / Kg IV SID. Finalmente, se da alta médica al paciente y se envía con tratamiento vía oral. Por petición de manejo, se mantiene como guardería medica dentro de las instalaciones.

Tratamiento:

14. **Unidol 50®:** Administrar vía oral ½ tableta cada 24 horas por 10 días continuos.

09 - 10/ Julio / 2024

El paciente permanece alerta y estable. Recibe alimento adecuadamente y se incorpora con facilidad. Se indica la posibilidad de traslado al albergue.

11 / Julio / 2024

El paciente tiene presentación abrupta de sintomatología nerviosa muy marcada. Iniciando con mioclonías y nistagmos. Se realiza toma de ***Snap Test Distemper Canino*** obteniendo un resultado positivo.

Se realiza la notificación correspondiente del caso. En horas de la tarde, el paciente presenta fuertes convulsiones y tics nerviosos. Teniendo en cuenta que el *Distemper canino* es una enfermedad infecto contagiosa altamente mortal, y su presentación abrupta en el paciente, se decide realizar eutanasia. Se realiza sedación con Sosegan® 0,1 Ml / 10 Kg IV DU. Posteriormente, se aplica Thanesia® 1 Ml / 4,5 Kg IV DU y se realiza disposición de cadáver.



German Andrés Melo T.
CC: 80.283.084
Médico Veterinario Zootecnista
Universidad del Tolima. Matricula COMVEZCOL 13778
Tel. 3192115031 - 3144847994

ANIMAL HEALTH
Centro Veterinario
PROFESIONALISMO Y RESPETO Celular: 314 484 7994 e-mail www.ahcv@gmail.com

INFORME MEDICO

Villeta, 08 / Julio / 2024

Propietario: Alcaldía (UDC) **Dirección**: Villeta/Cundinamarca **ID: 2401-010**

Paciente(s): RAYITAS **Especie:** Canino **Sexo:** Macho **Raza:** Mestizo
Edad: 8 meses **Alimentación:** Concentrado **Carácter:** Tranquilo

08 / *Julio / 2024*

Anamnesis: El paciente ingresa a la clínica, reportan que: *"Fue atropellado por una moto, hace poco le colocaron líquidos y le aplicaron una inyección de Dipirona para el dolor, no se puede levantar".*

Signos clínicos: Tc°: 38,3 Estado general: 3/5 Peso de 9,1 kg Frecuencia cardiaca: 74 lat/min Frecuencia respiratoria: 35 resp./min Membranas mucosas: rosas Tiempo de llenado capilar: 2 seg.

Examen físico general: Se recibe al paciente desorientado, completamente postrado, hiperreflexia de miembros anteriores y dolor a la palpación del arco costal. Se realiza toma de placas de rx Latero - Lateral de tórax. En las cuales no se encontraron anormalidades. El paciente ingresa a cuidado intrahospitalario durante dos dias para observación. Posteriormente, es enviado al albergue, con su respectiva formula médica.

09/ julio/2024
Tratamiento:

V. **Unidol 50®:** Administrar vía oral ½ tableta cada 24 horas por 8 días continuos.



German Andrés Melo T.
CC: 80.283.084
Médico Veterinario Zootecnista
Universidad del Tolima. Matricula COMVEZCOL 13778
Tel. 3192115031 - 3144847994

ANIMAL HEALTH
Centro Veterinario
PROFESIONALISMO Y RESPETO
Celular: 314 484 7994 e-mail www.ahcv@gmail.com

INFORME MEDICO

Villeta, 10 / julio / 2024

Propietario: Alcaldía (UDC) **Dirección**: Villeta/Cundinamarca **ID: 2401-011**

Paciente(s): MANCHAS **Especie:** Canino **Sexo:** Macho **Raza:** Pinsher
Edad: 1 año **Alimentación:** Concentrado **Carácter:** Tranquilo

10 / julio / 2024

Anamnesis: El paciente ingresa a la clínica, reportan que: *"El paciente ingresa a la clínica por atropellamiento.*

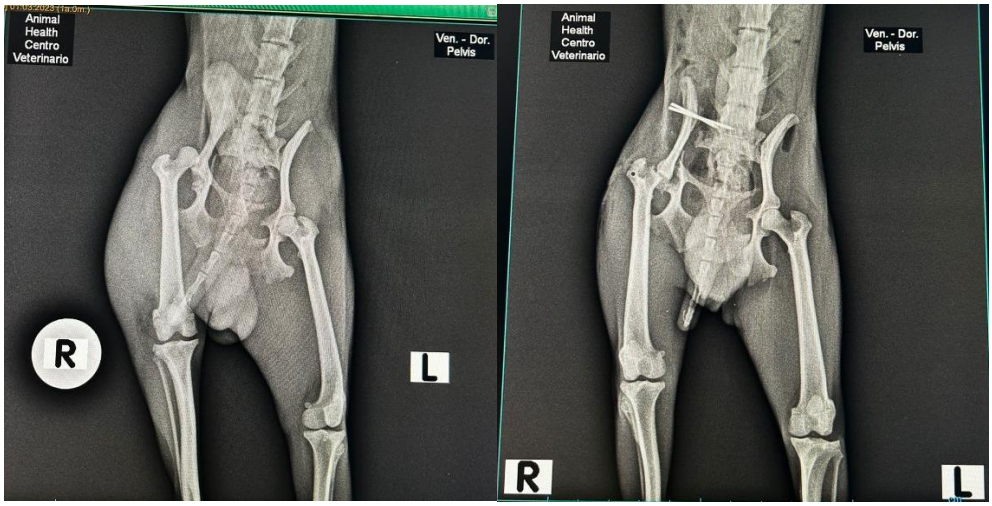
Signos clínicos: Tc°: 38,1 Estado general: 2,5/5 Peso de 1,7 kg Frecuencia cardiaca: 67 lat/min Frecuencia respiratoria: 28 resp./min Membranas mucosas: rosas Tiempo de llenado capilar: 2 seg.

Examen físico general: Se recibe al paciente en estado consciente, alerta, activo al medio, a la auscultación en el tórax no se encuentran anormalidades evidentes, ni a la palpación abdominal. Siente fuerte dolor en la zona pélvica y se procede a tomar radiografías encontrando luxación sacro-iliaca, se toma perfil hemático y preanestésico y se recomienda proceso quirúrgico ortopédico

10 al 16 / *julio / 2024*
Se realiza cirugía ortopédica como procedimiento especializado e ingreso a hospital y medicación correspondiente con Metronidazol® 25 Mg / Kg IV BID, Enrovet 10%® 5 Mg / Kg IV SID & Melodol® 0,2 Mg / Kg IV SID.

16 / julio 2024

Se envía al paciente con su respectiva medicación y presentando franca mejoría.



German Andrés Melo T.
CC: 80.283.084
Médico Veterinario Zootecnista
Universidad del Tolima.
Matricula COMVEZCOL 13778
Tel. 3192115031 - 3144847994

INFORME MEDICO

Villeta, 10 / julio / 2024

Propietario: Alcaldía (UDC) **Dirección**: Villeta/Cundinamarca **ID: 2401-012**

Paciente(s): NIÑA **Especie:** Canino **Sexo:** Hembra **Raza:** Pinsher
Edad: 9 años **Alimentación:** Concentrado **Carácter:** Tranquila

10 / julio / 2024

Anamnesis: El paciente ingresa a la clínica, reportan que: *"Entro en trabajo de parto hace dos días y nacieron dos cachorros. Sin embargo, se mantiene muy inquieta y apática. Tomamos ecografía abdominal y encontramos dos fetos, en los cuales no se reporta fetocardia".*

Signos clínicos: Tc°: 39,6 Estado general: 3,5/5 Peso de 4 kg Frecuencia cardiaca: 104 lat/min Frecuencia respiratoria: 38 resp./min Membranas mucosas: rosas pálidas Tiempo de llenado capilar: 3 seg.

Examen físico general: Se recibe al paciente en estado consciente se procede a evaluarlo y se realiza medicación correspondiente con Oxitetraciclina® 10 Mg / Kg IV BID, Dipirona® 28 Mg / Kg IV BID & Quercetol® 6,25 Mg / Kg IV BID. Se prepara para procedimiento quirúrgico de Cesaría más Ovariohisterectomía el cual se lleva a cabo sin inconvenientes extrayendo dos cachorros en descomposición. Posteriormente, se deja en cuidado intrahospitalario.

11 / julio / 2024

El propietario del paciente se acerca sobre las 10:00 a.m. a las instalaciones del Centro Veterinario Animal Health, solicitando el retiro del paciente, se realizar la entrega de la formula medica y recomendaciones a tener en cuenta.

Tratamiento:

15. Doxiciclina 100Mg®: Administrar vía oral ½ tableta cada 24 horas por 21 días continuos.
16. Melodol®: Administrar vía oral 4 gotas cada 24 horas por 4 días continuos.
17. Hemolitan Pet®: Administrar vía oral 4 gotas cada 12 horas por 30 días continuos.
18. Sanix Ah®: Realizar limpieza de la zona cada 12 horas por 10 días continuos.
19. Verdemint®: Aplicar en la zona posterior a la limpieza con Sanix Ah.

Recomendaciones:

- No administrar medicamentos en ayunas.
- Se sugiere realizar toma de exámenes (Hemograma, Extendido para Hemoparásitos & Química Sanguínea).
- Se sugiere manejo intrahospitalario.
- Uso continuo y permanente de collar isabelino.







German Andrés Melo T.
CC: 80.283.084
Médico Veterinario Zootecnista
Universidad del Tolima.
Matricula COMVEZCOL 13778
Tel. 3192115031 - 3144847994

ANIMAL HEALTH
Centro Veterinario
PROFESIONALISMO Y RESPETO
Celular: 314 484 7994 e-mail www.ahcv@gmail.com

INFORME MEDICO

Villeta, 12 / julio / 2024

Propietario: Alcaldía (UDC) **Dirección**: Villeta/Cundinamarca **ID: 2401-013**

Paciente(s): LINDA **Especie:** Canino **Sexo:** Hembra **Raza:** Yorky
Edad: 9 años **Alimentación:** Concentrado **Carácter:** Tranquila

12 / julio / 2024

Anamnesis: El paciente ingresa a la clínica, reportan que: *"Salió a caminar no orina bien y no apoya bien su pata".*

Signos clínicos: Tc°: 38,3 Estado general: 4/5 Peso de 4,9 kg Frecuencia cardiaca: 97 lat/min Frecuencia respiratoria: 36 resp./min Membranas mucosas: rosas Tiempo de llenado capilar: 2 seg.

Examen físico general: Se recibe al paciente en estado consciente, alerta, activo al medio, a la auscultación en el tórax no se encuentran anormalidades evidentes, ni a la palpación abdominal. Presenta claudicación del miembro anterior izquierdo 4/5. Se realiza medicación correspondiente con Dipirona® 28 Mg / Kg IM DU. Se realiza toma de cuadro hemático, extendido para hemoparásitos y parcial de orina. Posteriormente, se entrega su respectiva formula médica.

Tratamiento:

I. **Melodol®:** Administrar vía oral 6 gotas cada 24 horas por 4 días continuos.
II. **Orenda®:** Realizar limpieza bilateral de los canales auditivos cada 8 días de manera indefinida.

Recomendaciones:

- No administrar medicamentos en ayunas.
- Reposo continuo y absoluto.
- Uso continuo y permanente de collar isabelino.

German Andrés Melo T.
CC: 80.283.084
Médico Veterinario Zootecnista
Universidad del Tolima.
Matricula COMVEZCOL 13778
Tel. 3192115031 - 3144847994

INFORME MEDICO

Villeta, 15 / julio / 2024

Propietario: Alcaldía (UDC) **Dirección**: Villeta/Cundinamarca **ID: 2401-014**

Paciente(s): RONALDO **Especie:** Felino **Sexo:** Macho **Raza:** Mestizo
Edad: 7 años **Alimentación:** Concentrado **Carácter:** Tranquilo

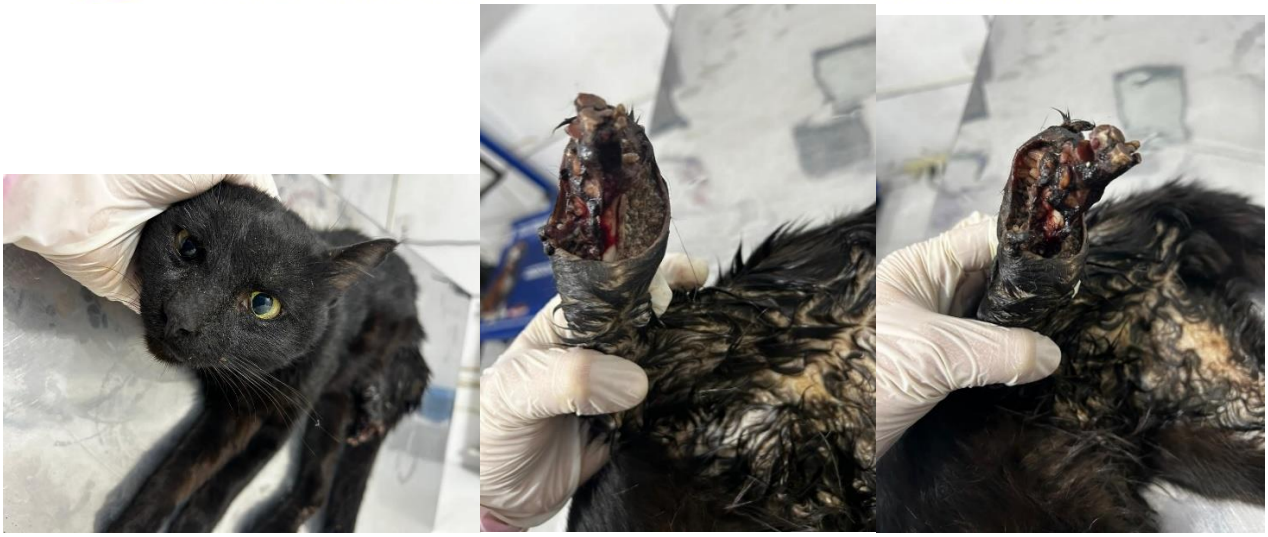
15 / julio / 2024

Anamnesis: El paciente ingresa a la clínica, reportan que: *"Tiene gusanos en una pata, estuvo perdido un tiempo y no recibe alimento".*

Signos clínicos: Tc°: 36,7 Estado general: 2/5 Peso de 2,7 kg Frecuencia cardiaca: 42 lat/min Frecuencia respiratoria: 18 resp./min Membranas mucosas: rosas pálidas e ictéricas Tiempo de llenado capilar: >10 seg.

Examen físico general: Se recibe al paciente en estado consciente se procede a evaluarlo y se encuentran alteraciones evidentes como una deshidratación aproximada del 10 %, mucosas pálidas e ictéricas, marcado decaimiento, perdida significativa de condición corporal, hipotermia, bradicardia y dolor agudo a la palpación abdominal. Presenta infestación de ectoparásitos severa en el miembro posterior izquierdo y perdida de la extremidad desde la articulación femurotibiorotuliana. Se realiza toma de perfil hemático y snap test felino (Vif-Vilef).

Por el estado general del paciente y evolución de la enfermedad se decide realizar eutanasia. Se realiza sedación con Xilacina® 1 Mg / Kg IV DU. Posteriormente, se aplica Thanesia® 1 Ml / 4,5 Kg IV DU y se realiza disposición de cadáver.



German Andrés Melo T.
CC: 80.283.084
Médico Veterinario Zootecnista
Universidad del Tolima.
Matricula COMVEZCOL 13778
Tel. 3192115031 - 3144847994

ANIMAL HEALTH
Centro Veterinario
PROFESIONALISMO Y RESPETO
Celular: 314 484 7994 e-mail www.ahcv@gmail.com

INFORME MEDICO

Villeta, 19 / Julio / 2024

Propietario: Alcaldía (UDC) **Dirección**: Villeta/Cundinamarca **ID: 2401-015**

Paciente(s): MANCHITAS **Especie:** Canino **Sexo:** Macho **Raza:** Mestizo
Edad: 2 años **Alimentación:** Concentrado **Carácter:** Tranquilo

19 / Julio / 2024

Anamnesis: El paciente ingresa a la clínica, reportan que: *"Lo traemos para esterilización".*

Signos clínicos: Tc°: 38,1 Estado general: 3/5 Peso de 15 kg Frecuencia cardiaca: 69 lat/min Frecuencia respiratoria: 31 resp./min Membranas mucosas: rosas Tiempo de llenado capilar: 2 seg.

Examen físico general: Se recibe al paciente en estado consciente, alerta, activo al medio, a la auscultación en el tórax no se encuentran anormalidades evidentes, ni a la palpación abdominal. Se realiza el procedimiento de orquiectomía bilateral & es entregado posteriormente, adicionalmente por cambios relacionados a su evolución clinica se procede a realizar un perfil renal, el paciente ingresa a observación intrahospitalaria por un día.

German Andrés Melo T.
CC: 80.283.084
Médico Veterinario Zootecnista
Universidad del Tolima.
Matricula COMVEZCOL 13778
Tel. 3192115031 - 3144847994

ANIMAL HEALTH
Centro Veterinario
PROFESIONALISMO Y RESPETO Celular: 314 484 7994 e-mail www.ahcv@gmail.com

INFORME MEDICO

Villeta, 28 / Julio / 2024

Propietario: Alcaldía (UDC) **Dirección**: Villeta/Cundinamarca **ID: 2401-016**

Paciente(s): AURELIA **Especie:** Canino **Sexo:** Hembra **Raza:** Mestizo
Edad: 10 años **Alimentación:** Concentrado **Carácter:** Tranquila

28 / Julio / 2024

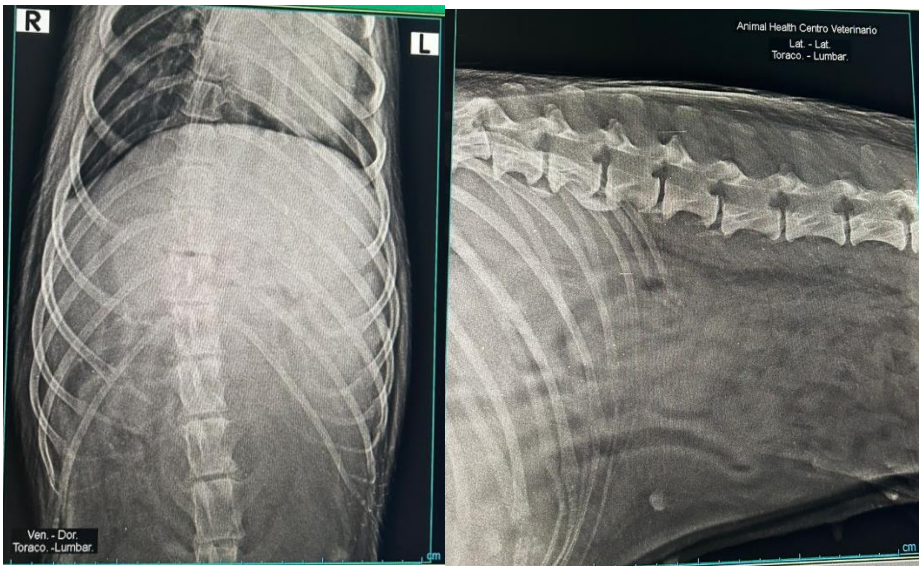
Anamnesis: El paciente ingresa a la clínica, reportan que: *"Fue atropellada, no se logra incorporar".*

Signos clínicos: Tc°: 36,5 Estado general: 3/5 Peso de 18 kg Frecuencia cardiaca: 41 lat/min Frecuencia respiratoria: 16 resp./min Membranas mucosas: rosas pálidas Tiempo de llenado capilar: 2 seg.

Examen físico general: Se recibe al paciente desorientada, completamente postrada, hiperreflexia de miembros anteriores y posteriores. Presenta dolor a la palpación a nivel de las vértebras torácicas y zona pélvica. De igual manera, presentación clínica del síndrome de Schiff Sherrington. Se realiza medicación con Dipirona® 20 Mg / Kg IM DU. Se realiza toma de placas de rx Latero - Lateral y Ventro - Dorsal Lumbosacras y ecografía. En las cuales se encontraron luxación de la articulación intervertebral T13-L1.

28 al 30/ Julio/ 2024
El paciente se mantiene durante dos días en hospitalización con su analgesia respectiva y se realiza interconsulta con un ortopedista tercero.

Por el estado general del paciente se decide realizar eutanasia. Se realiza sedación con Xilacina® 1 Mg / Kg IV DU. Posteriormente, se aplica Thanesia® 1 Ml / 4,5 Kg IV DU y se realiza disposición de cadáver.



German Andrés Melo T.
CC: 80.283.084
Médico Veterinario Zootecnista
Universidad del Tolima.
Matricula COMVEZCOL 13778
Tel. 3192115031 - 3144847994

ANIMAL HEALTH
Centro Veterinario
PROFESIONALISMO Y RESPETO
Celular: 314 484 7994 e-mail www.ahcv@gmail.com

INFORME MEDICO

Villeta, 31 / Julio / 2024

Propietario: Alcaldía (UDC) **Dirección**: Villeta/Cundinamarca **ID: 2401-017**

Paciente(s): TIGRE **Especie:** Canino **Sexo:** Macho **Raza:** Mestizo
Edad: 4 años **Alimentación:** Concentrado **Carácter:** Tranquilo

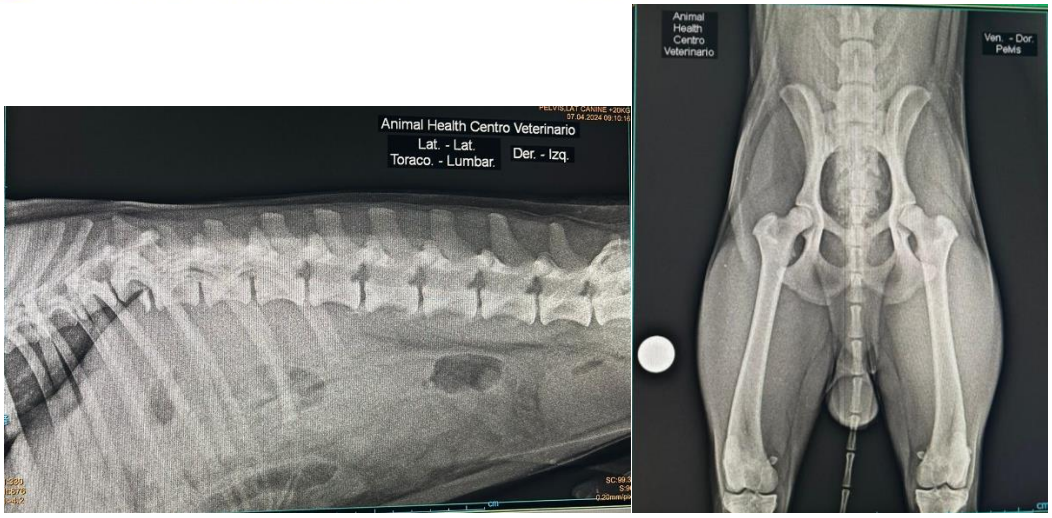
31 / *Julio / 2024*

Anamnesis: El paciente ingresa a la clínica, reportan que: *"Fue atropellado, no se logra incorporar".*

Signos clínicos: Tc°: 36,7 Estado general: 3/5 Peso de 20 kg Frecuencia cardiaca: 39 lat/min Frecuencia respiratoria: 24 resp./min Membranas mucosas: rosas Tiempo de llenado capilar: 2 seg.

Examen físico general: Se recibe al paciente desorientado, completamente postrado, hiperreflexia de miembros anteriores. Presenta dolor a la palpación a nivel de las vértebras toracolumbares. De igual manera, presentación clínica del síndrome de Schiff Sherrington. Se realiza medicación con Dipirona® 20 Mg / Kg IV DU. Se realiza toma de placas de rx Latero - Lateral Lumbosacra & Ventro - Dorsal de Pelvis bajo sedación. En las cuales se encontraron fractura del cuerpo vertebral T11 y luxación asociada a la articulación intervertebral T11-T12.

Por el estado general del paciente se decide realizar eutanasia. Se realiza sedación con Xilacina® 1 Mg / Kg IV DU. Posteriormente, se aplica Thanesia® 1 Ml / 4,5 Kg IV DU y se realiza disposición de cadáver.



German Andrés Melo T.
CC: 80.283.084
Médico Veterinario Zootecnista
Universidad del Tolima.
Matricula COMVEZCOL 13778
Tel. 3192115031 - 3144847994

ANIMAL HEALTH
Centro Veterinario
PROFESIONALISMO Y RESPETO
Celular: 314 484 7994 e-mail www.ahcv@gmail.com

INFORME MEDICO

Villeta, 31 / julio / 2024

Propietario: Alcaldía (UDC) **Dirección**: Villeta/Cundinamarca **ID: 2401-018**

Paciente(s): FELIX **Especie:** Felino **Sexo:** Macho **Raza:** Mestizo
Edad: 1 año **Alimentación:** Concentrado **Carácter:** Tranquilo

31 */ julio / 2024*

Anamnesis: El paciente ingresa a la clínica, reportan que: *"Se cayo de un 5 piso, está vomitando y haciendo chichi con sangre".*

Signos clínicos: Tc°: 37,2 Estado general: 3/5 Peso de 5,7 kg Frecuencia cardiaca: 34 lat/min Frecuencia respiratoria: 21 resp./min Membranas mucosas: rosas Tiempo de llenado capilar: 2 seg.

Examen físico general: Se recibe al paciente desorientado, postrado y con dolor abdominal agudo. Se realiza toma de placa de rx Latero - Lateral de abdomen encontrando liquido libre en abdomen. No se encontraron alteraciones óseas. Posteriormente, se realiza punción abdominal eco guiada, encontrando hemoabdomen. Se deja el paciente en observación intrahospitalaria.

01 / agosto / 2024

Realizan las recomendaciones pertinentes, el propietario retira al paciente de las instalaciones del centro veterinario.



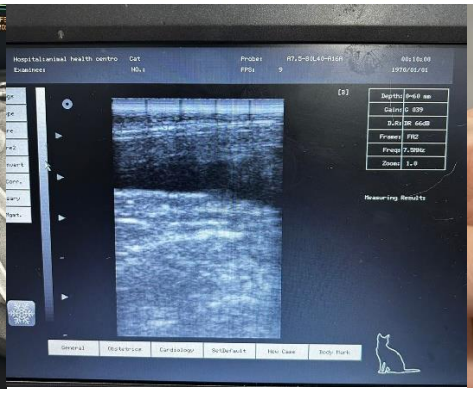
ANIMAL HEALTH

Centro Veterinario

PROFESIONALISMO Y RESPETO

Celular: 314 484 7994 e-mail www.ahcv@gmail.com







German Andrés Melo T.
CC: 80.283.084
Médico Veterinario Zootecnista
Universidad del Tolima.
Matricula COMVEZCOL 13778
Tel. 3192115031 - 3144847994

PACIENTE	SERVICIO	CANTIDAD	PRECIO SIN IVA	IVA	TOTAL
MONA	Radiología RX dos vistas	1	$ 126.050	$ 23.950	$ 150.000
	Hospitalización x 24 h	4	$ 92.436	$ 17.564	$ 440.000
					$ 590.000
AMARANTA	Hospitalización x 24 h	5	$ 92.436	$ 17.564	$ 550.000
	Radiología RX dos vistas	2	$ 126.050	$ 23.950	$ 300.000
	Procedimiento médico especializado	1	$ 529.411	$ 100.589	$ 630.000
	Perfil preanéstesico	1	$ 92.436	$ 17.564	$ 110.000
	Perfil hemático	1	$ 92.436	$ 17.564	$ 110.000
					$ 1.700.000
SCOTT	Radiología RX dos vistas	1	$ 126.050	$ 23.950	$ 150.000
	Hospitalización x 24 h	3	$ 92.436	$ 17.564	$ 330.000
	Test moquillo	1	$ 33.613	$ 6.387	$ 40.000
	cuadro hemático	1	$ 25.210	$ 4.790	$ 30.000
					$ 550.000
MAILO	Radiología RX dos vistas	1	$ 126.050	$ 23.950	$ 150.000
	cuadro hemático	1	$ 25.210	$ 4.790	$ 30.000
					$ 180.000
LAIKA	Radiología RX dos vistas	1	$ 126.050	$ 23.950	**$ 150.000**
CAPITAN	Radiología RX dos vistas	1	$ 126.050	$ 23.950	$ 150.000
	Procedimiento médico especializado	1	$ 529.411	$ 100.589	$ 630.000
					$ 780.000
ORSETTO	Perfil hemático	1	$ 92.436	$ 17.564	$ 110.000
	test Ehrlichia + Babesia + Anaplasma + Dirofilaria	1	$ 67.226	$ 12.774	$ 80.000
	Hospitalización x 24 h	1	$ 92.436	$ 17.564	$ 110.000
					$ 300.000
MANCHIS	Hospitalización x 24 h	4	$ 92.436	$ 17.564	$ 440.000
	Procedimiento médico especializado	1	$ 529.411	$ 100.589	$ 630.000
	cuadro hemático	1	$ 25.210	$ 4.790	$ 30.000
					$ 1.100.000
LULU	Radiología RX dos vistas	1	$ 126.050	$ 23.950	$ 150.000
	Hospitalización x 24 h	4	$ 92.436	$ 17.564	$ 440.000
	Test moquillo	1	$ 33.613	$ 6.387	$ 40.000
	Procedimiento médico especializado	1	$ 529.411	$ 100.589	$ 630.000
					$ 1.260.000
RAYITAS	Hospitalización x 24 h	2	$ 92.436	$ 17.564	$ 220.000
	Radiología RX una vista	1	$ 58.823	$ 11.177	$ 70.000
					$ 290.000
MANCHAS	Radiología RX dos vistas	1	$ 126.050	$ 23.950	$ 150.000
	Perfil hemático	1	$ 92.436	$ 17.564	$ 110.000
	Procedimiento médico especializado	1	$ 529.411	$ 100.589	$ 630.000
	Perfil preanéstesico	1	$ 92.436	$ 17.564	$ 110.000
	Hospitalización x 24 h	6	$ 92.436	$ 17.564	$ 660.000
					$ 1.660.000
NIÑA	Cesárea	1	$ 378.151	$ 71.849	$ 450.000
	Hospitalización x 24 h	1	$ 92.436	$ 17.564	$ 110.000
					$ 560.000
LINDA	cuadro hemático	1	$ 25.210	$ 4.790	$ 30.000
	Extendido hemoparasitos	1	$ 21.008	$ 3.992	$ 25.000
	Parcial de orina	1	$ 20.168	$ 3.832	$ 24.000
					$ 79.000

RONALDO	Perfil hemático	1	$ 92.436	$ 17.564	$ 110.000
	Snap test felino (vif - vilef)	1	$ 58.823	$ 11.177	$ 70.000
					$ 180.000
MANCHITAS	Perfil renal	1	$ 10.840	$ 19.160	$ 120.000
	Hospitalización x 24 h	1	$ 92.436	$ 17.564	$ 110.000
					$ 230.000
AURELIA	Radiología RX dos vistas	1	$ 126.050	$ 23.950	$ 150.000
	Hospitalización x 24 h	2	$ 92.436	$ 17.564	$ 220.000
	Ecografía	1	$ 96.639	$ 18.362	$ 115.001
	Perfil hemático	1	$ 92.436	$ 17.564	$ 110.000
					$ 595.001
TIGRE	Radiología RX dos vistas	1	$ 126.050	$ 23.950	$ 150.000
	Procedimiento médico especializado	1	$ 529.411	$ 100.589	$ 630.000
					$ 780.000
FELIX	Radiología RX una vista	1	$ 58.823	$ 11.177	$ 70.000
	Ecografía	1	$ 96.639	$ 17.564	$ 115.001
	Hospitalización x 24 h	1	$ 92.436	$ 17.564	$ 110.000
					$ 295.001
					$ 11.279.002

German Andres Melo Triana
C.C. 80.283.084
Representante Legal

ANIMAL HEALTH
Centro Veterinario
PROFESIONALISMO Y RESPETO
Celular: 314 484 7994 e-mail www.ahcv@gmail.com

Factura Electrónica de Venta FE - 12

Representación Gráfica
Autorización Numeración de Facturación Electrónica
No. 18764068664207 de 09/04/2024 - 09/04/2026 autoriza FE-1 a FE-100

ANIMAL HEALTH CENTRO VETERINARIO S.A.S NIT 901563100
Actividad Económica Principal 7500
No somos Gran Contribuyente
No somos Agente Retenedor del Impuesto sobre las Ventas - IVA
No somos Autorretenedor del Impuesto sobre la Renta y Complementarios

Tipo de Operación	Estandar
Fecha de Generación	12/08/2024 17:58
Fecha de Vencimiento	12/08/2024 17:58
Fecha de Validación	12/08/2024 18:06
Forma de Pago	Contado
Medio de Pago	Consignación bancaria
Moneda	COP

DATOS DEL EMISOR

Razón Social	ANIMAL HEALTH CENTRO VETERINARIO S.A.S
NIT	901563100
Obligación	IVA
Email	www.ahcv@gmail.com
Teléfono	3192115031
Dirección	CR 5 3 32
Ciudad, Depart.	VILLETA, CUNDINAMARCA (CO)

DATOS DEL CLIENTE

Razón Social	ALCALDIA MUNICIPAL DE VILLETA CUNDINAMARCA
NIT	899999312
Obligación	IVA
Email	secretariadehacienda@villeta-cundinamarca.gov.co ; udecampo@villeta-cundinamarca.gov.co
Teléfono	
Dirección	
Ciudad, Depart.	

No	REF	DESCRIPCIÓN	CANT	U/M	PRECIO	IMP	SUBTOTAL	TOTAL ITEM
1	SV	RADIOLOGIA RX DOS VISTAS	11	EA	$126,050.00	IVA 19%	$1,386,555.00	$1,650,000.00
2	SV	HOSPITALIZACION	34	EA	$92,437.00	IVA 19%	$3,142,858.00	$3,740,001.00
3	SV	PROCEDIMIENTO MEDICO ESPECIALIZADO	6	EA	$529,412.00	IVA 19%	$3,176,471.00	$3,780,000.00
4	SV	PERFIL PREANESTESICO	2	EA	$92,437.00	IVA 19%	$184,874.00	$220,000.00
5	SV	PERFIL HEMATICO	5	EA	$92,437.00	IVA 19%	$462,185.00	$550,000.00
6	SV	TEST MOQUILLO	2	EA	$33,613.00	IVA 19%	$67,227.00	$80,000.00
7	SV	CUADRO HEMATICO	4	EA	$25,210.00	IVA 19%	$100,840.00	$120,000.00
8	SV	TEST EHRLICHIA + BABESIA + ANAPLASMA + DIROFILARIA	1	EA	$67,227.00	IVA 19%	$67,227.00	$80,000.00
9	SV	RADIOLOGIA RX UNA VISTA	2	EA	$58,824.00	IVA 19%	$117,647.00	$140,000.00
10	SV	CESAREA	1	EA	$378,151.00	IVA 19%	$378,151.00	$450,000.00
11	SV	EXTENDIDO HEMOPARASITOS	1	EA	$21,008.00	IVA 19%	$21,008.00	$25,000.00
12	SV	PARCIAL ORINA	1	EA	$20,168.00	IVA 19%	$20,168.00	$24,000.00
13	SV	SNAP TEST FELINO (VIF - VILEF)	1	EA	$58,824.00	IVA 19%	$58,824.00	$70,000.00
14	SV	PERFIL RENAL	1	EA	$100,840.00	IVA 19%	$100,840.00	$120,000.00
15	SV	ECOGRAFIA	2	EA	$96,639.00	IVA 19%	$193,277.00	$230,000.00

15

Subtotal	$9,478,153.00
IVA 19%	$1,800,849.00

CUFE: 28f276445fd468ac74a8cc237865efbe6750520a976386e78d1ee37cd0d259219347d4a694188ae2e4b5ea6bfce91875
Software DATAICO fabricado por Proveedor Tecnológico DATAICO SAS 901223648

ANIMAL HEALTH
Centro Veterinario
PROFESIONALISMO Y RESPETO
Celular: 314 484 7994 e-mail www.ahcv@gmail.com

Factura Electrónica de Venta FE - 12

Representación Gráfica
Autorización Numeración de Facturación Electrónica
No. 18764068664207 de 09/04/2024 - 09/04/2026 autoriza FE-1 a FE-100

Tipo de Operación	Estandar
Fecha de Generación	12/08/2024 17:58
Fecha de Vencimiento	12/08/2024 17:58
Fecha de Validación	12/08/2024 18:06
Forma de Pago	Contado
Medio de Pago	Consignación bancaria
Moneda	COP

ANIMAL HEALTH CENTRO VETERINARIO S.A.S NIT 901563100
Actividad Económica Principal 7500
No somos Gran Contribuyente
No somos Agente Retenedor del Impuesto sobre las Ventas - IVA
No somos Autorretenedor del Impuesto sobre la Renta y Complementarios

Total a Pagar $11,279,002.00

Unidades de medida: EA = cada

FIRMA EMISOR

FIRMA CLIENTE

CUFE: 28f276445fd468ac74a8cc237865efbe6750520a976386e78d1ee37cd0d259219347d4a694188ae2e4b5ea6bfce91875
Software DATAICO fabricado por Proveedor Tecnológico DATAICO SAS 901223648

compensar | miplanilla.com

PLANILLA INTEGRADA DE AUTOLIQUIDACION DE APORTES

DATOS DEL APORTANTE						
TIPO	NÚMERO	NOMBRE APORTANTE	DIRECCIÓN	TELÉFONO	CORREO	EXONERADO PAGO PARAFISCALES Y SALUD
CC	80283084	GERMAN ANDRES MELO TRIANA	CALLE 5 6 17	8444444	nanyesyurany@hotmail.com	
FORMA PRESENTACIÓN	CLASE APORTANTE	NOMBRE SUCURSAL / CÓDIGO	DEPARTAMENTO	CIUDAD / MUNICIPIO		
ÚNICA	I – Independiente		CUNDINAMARCA	VILLETA		NO

DATOS DE LA PLANILLA						
PLANILLA ASOCIADA	FECHA PAGO ASOCIADA (DIA/MES/AÑO)	TIPO PLANILLA	FECHA PAGO (DIA/MES/AÑO)	NÚMERO PLANILLA	CANTIDAD EMPLEADOS	CANTIDAD UPC
					1	0
PERIODO SALUD	PERIODO PENSIONES				TOTAL A PAGAR	
2024-07	2024-07	I	12/08/2024	79372655	$88.300	

TOTALES POR SUBSISTEMAS

TOTALES SALUD

Código EPS	Nombre	NIT	Cotización Obligatoria	UPC Adicional	Incapacidades		Licencia Maternidad		Días Mora	Valor Mora Cotización	Valor Mora UPC	Total a Pagar	No. Afiliados
					No. Autorización	Valor	No. Autorización	Valor					
EPS005	Sanitas EPS	800251440-6	38.000	0		0		0	0	0	0	38.000	1

TOTALES PENSIÓN

Código AFP	Nombre	NIT	Cotización Obligatoria	Aporte Voluntario Afiliado	Aporte Voluntario Aportante	Aporte FSP - Solidaridad	Aporte FSP - Subsistencia	Días Mora	Valor Mora Cotización	Valor Mora FSP	Total a Pagar	No. Afiliados
230301	Porvenir	800224808-8	48.700	0	0	0	0	0	0		48.700	1

TOTALES RIESGOS LABORALES

Código ARL	Nombre	NIT	Cotización Obligatoria	Incapacidades		Aportes Otros Sistemas	Valor Neto Cotización	Días Mora	Valor Mora Cotización	Subtotal Cotización	No. Radicado Saldo a Favor	Valor Saldo a Favor	Fondo Solidaridad	Total a Pagar	No. Afiliados
				No. Autorización	Valor										
14-23	Positiva Seguros	860011153-6	1.600				1.600	0	0	1.600			16	1.600	1

TOTALES CAJAS

Código CCF	Nombre	NIT	Valor Aporte	Días Mora	Valor Mora Aporte	Total a Pagar	No. Afiliados

TOTALES PARAFISCALES

Valor Aporte	Días Mora	Valor Mora Aporte	Total a Pagar	No. Afiliados
SENA				
0	0	0	0	0
ICBF				
0	0	0	0	0
ESAP				
MEN				

TOTALES POR SUBSISTEMA

Tipo Administradora	No. Administradoras Reportadas	Valor antes de IGE, LMA, IRP y Mora	Total a Pagar
Salud	1	38.000	38.000
Pensión	1	48.700	48.700
Riesgos Laborales	1	1.600	1.600
CCF	0	0	0
ESAP	0	0	0
ICBF	0	0	0
MEN	0	0	0
SENA	0	0	0
TOTALES	3	88.300	88.300

PAGADA

Este documento está clasificado como PRIVADO por parte de Compensar Operador de Información

compensar | miplanilla.com

PLANILLA INTEGRADA DE AUTOLIQUIDACION DE APORTES

DATOS DEL APORTANTE						
TIPO	NÚMERO	NOMBRE APORTANTE		DIRECCIÓN	TELÉFONO	CORREO
CC	80283084	GERMAN ANDRES MELO TRIANA		CALLE 5 6 17	8444444	nanyesyurany@hotmail.com
FORMA PRESENTACIÓN	CLASE APORTANTE	NOMBRE SUCURSAL	CÓDIGO	DEPARTAMENTO	CIUDAD / MUNICIPIO	EXONERADO PAGO PARAFISCALES Y SALUD
ÚNICA	I – Independiente			CUNDINAMARCA	VILLETA	NO

DATOS DE LA PLANILLA						
PLANILLA ASOCIADA	FECHA PAGO ASOCIADA (DIA/MES/AÑO)	TIPO PLANILLA	FECHA PAGO (DIA/MES/AÑO)	NÚMERO PLANILLA	CANTIDAD	
					EMPLEADOS	UPC
					1	0
PERIODO SALUD	PERIODO PENSIONES				TOTAL A PAGAR	
2024-07	2024-07	I	12/08/2024	79372655	$88.300	

DETALLE POR COTIZANTE

INFORMACIÓN COTIZANTE									INFORMACIÓN NOVEDADES																		PENSIÓN							SALUD			RIESGOS LABORALES				CCF			PARAFISCALES				
No.	Tipo	No. de Identificación	Apellidos y Nombres	Cotizante	Subtipo	Extranjero	Colom. exterior	Exonerado	ING	RET	TDE	TAE	TDP	TAP	VSP	VST	SLN	IGE	LMA	VAC	AVP	VCT	IRL	CORRECCIÓN	Cód. AFP	IBC AFP	Cotización	Voluntario Afiliado	Voluntario Aportante	Fondo pensional de solidaridad	Fondo pensional de subsistencia	Cód. EPS	IBC EPS	Cotización / Valor UPC	Cód. ARL	IBC ARL	Clase de Riesgo	Cotización	Código CCF	IBC CCF	Aporte CCF	IBC otros parafiscales	Aporte SENA	Aporte ICBF	Aporte ESAP	Aporte MEN
1	CC	80283084	MELO TRIANA GERMAN ANDRES	57	0			N	X																230301	304.000	48.700	0	0	0	0	EPS005	304.000	38.000	14-23	304.000	1	1.600		0	0	0	0	0	0	0	0

PAGADA

Este documento está clasificado como PRIVADO por parte de Compensar Operador de Información

Los suscritos Representante Legal y Contador Público de **ANIMAL HEALTH CENTRO VETERINARIO SAS** con **NIT 901.563.100-2**. Dando cumplimiento al articulo 50 de la Ley 789 de 2002 y el articulo 9 de la Ley 828 de 2003.

CERTIFICAN

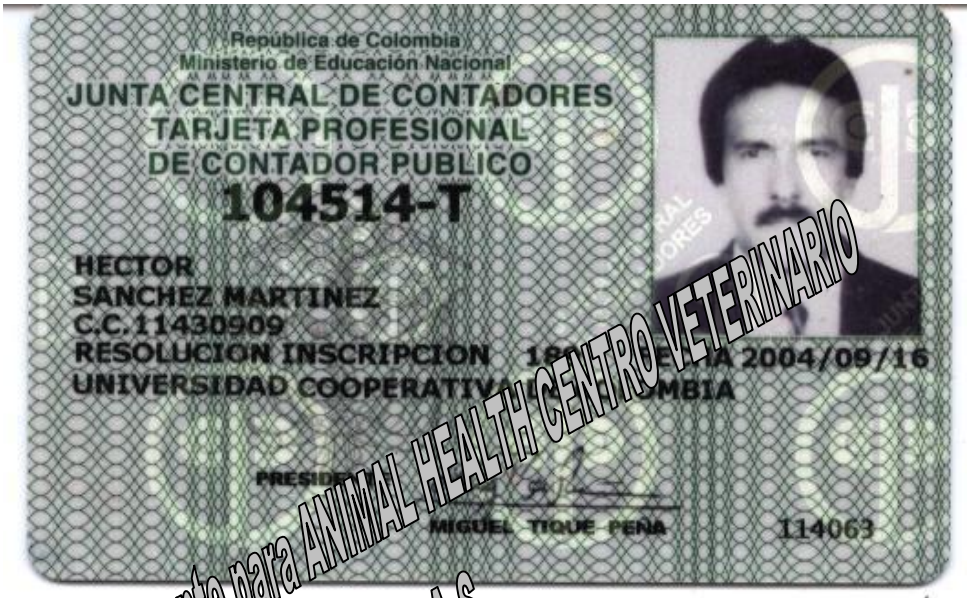
Que la empresa **ANIMAL HEALTH CENTRO VETERINARIO SAS** con **NIT 901.563.100-2**. No tiene personal a cargo y se encuentra a paz y salvo por concepto de pagos a la seguridad social y aportes parafiscales.

Dada en Villeta a los tres días del mes de septiembre de dos mil veinticuatro.



GERMAN ANDRES MELO TRIANA
C.C. No 80.283.084 de Villeta
Representante Legal.

HECTOR SANCHEZ MARTINEZ
C.C. No.11.430.909 de Facatativá
T.P.104514-T UCC
TELEFONO 310 867 8557



República de Colombia
Ministerio de Educación Nacional
JUNTA CENTRAL DE CONTADORES
TARJETA PROFESIONAL
DE CONTADOR PUBLICO
104514-T

HECTOR
SANCHEZ MARTINEZ
C.C.11430909
RESOLUCION INSCRIPCION 18[illegible] 2004/09/16
UNIVERSIDAD COOPERATIVA [illegible]MBIA

PRESIDENTE
MIGUEL TIQUE PEÑA
114063



IDEQS

FIRMA DEL TITULAR
24347

Esta tarjeta es el único documento que lo acredita como CONTADOR PUBLICO de acuerdo con lo establecido en la Ley 43 de 1990.
Agradecemos a quien encuentre esta tarjeta devolverla al Ministerio de Educación Nacional - Junta Central de Contadores.

LOSOFORMAS COMM 2822566

Valida unicamente para ANIMAL HEALTH CENTRO VETERINARIO S.A.S.

REPUBLICA DE COLOMBIA
IDENTIFICACION PERSONAL
CEDULA DE CIUDADANIA

NUMERO 11.430.909
SANCHEZ MARTINEZ

APELLIDOS
HECTOR

NOMBRES

FIRMA



Valida unicamente para ANIMAL HEALTH CENTRO VETERINARIO S.A.S.



INDICE DERECHO

FECHA DE NACIMIENTO 18-MAR-1962
FACATATIVA
(CUNDINAMARCA)
LUGAR DE NACIMIENTO

1.74
ESTATURA

A+
G.S. RH

M
SEXO

30-OCT-1980 FACATATIVA
FECHA Y LUGAR DE EXPEDICION

REGISTRADOR NACIONAL
CARLOS ARIEL SÁNCHEZ TORRES

A-1500150-00017804-M-0011430909-20080626 0000656124A 1 1460008166