Informe Resultados COCO. Numero de reporte IR-P28733

Profesional solicitante:	KELLY MONCADA	**Identificación:**	COCO
Empresa :	CAMYPOLLO SAS	**Propietario:**	GLORIA NANCY URREGO
Dirección Empresa:	CRUCERO DE COMBIA	**Especie / Edad:**	CANINA / 8 AÑOS
Teléfono Empresa:	3146309638-3299000-3134441884	**Raza / Sexo:**	LABRADOR / MACHO
Fecha de Ingreso:	2024-07-11 12:00	**Fecha de Reporte:**	2024-07-11 12:22

Examen	Resultado	Unidad	Rango Sugerido

Perfil prequirurgico 1

Cuadro Hemático Electrónico.

Examen	Resultado	Unid	Rango sugerido	Examen	Resultado	Unid	Rango sugerido
RECUENTO DE ERITROCITOS							
Entrocitos	6830000	Eri/ul	5.300.000 - 8.830.000	Anisocitosis	NO SE OBSERVA		
Hemoglobina	15.9	g/dl	12,7-16,3	Microcitos	NO SE OBSERVA		
Hematocrito	48.8	%	39,2-58,8	Crenocitos	NO SE OBSERVA		
VCM	71.5	fl	70 (60-77)	Policromatofilia	NO SE OBSERVA		
HCM	23.2	pg	19 - 23	Dianocitos	NO SE OBSERVA		
CHCM	32.5	g/dl	33 (31-34)	Macrocitos	NO SE OBSERVA		
Reticulocitos	0.1	%	0 - 1	Hipocromia	NO SE OBSERVA		
				Poiquilocitosis	NO SE OBSERVA		

RECUENTO DE PLAQUETAS							
Rec. de plaquetas	212000	plt/uL	160000 - 460000	VPM vol promedio	8.7	fL	6.7-11.1
PROTEINAS PLASMATICAS	68	g/L	55-78				

RECUENTO DE LEUCOCITOS

Valores Relativos				Valores Absolutos			
Leucocitos	6800	Leu/ul	6000-15000	Leucocitos	6800	Leu/ul	6000-15000
Neutrófilos	80	%	50-73	Neutrófilos	5360	Neu/ul	3500 - 10000
Eosinofilos	5	%	1 - 10	Eosinofilos	335	Eos/ul	100 - 1500
Linfocitos	15	%	25 - 33	Linfocitos	1005	Linfo/ul	1000 - 4500
Monocitos	0	%	1 - 7	Monocitos	0	Mon/ul	100 - 700
Neutofilos en Banda	0	%	0 - 1	Neutofilos en Banda	0	band/ul	0 - 700

Hallazgos al frotis sanguineo

Otros Hallazgos en la Linea Roja	NORMOCITICA NORMOCROMICA
Linea Blanca	NEUTROFILIA RELATIVA, LINFOPENIA RELATIVA,
Serie Plaquetaria	MORFOLOGIA NORMAL

Estado de la muestra: Satisfactorio
Metodo(s): Impedancia electronica. Equipo. ABACUS JUNIOR VET. Lectura en placa por microscopia optica / refractometria /col. wright. //**Analista**: Eliana Fernandez Vergel /
Fecha de análisis:

Alanino Aminot SGPT / ALT	70.00	U/L	15-58

/ **Estado de la muestra:** PROCESADA, Satisfactorio, ,-
Metodo(s): Enzimatica colorimetrica. //**Analista**: Josept Curiel Peña / **Fecha de análisis:** 11/07/2024 12:29:17

Creatinina	0.70	mg/dl	0.5-1.5

/ **Estado de la muestra:** PROCESADA, Satisfactorio, ,
Metodo(s): Enzimatica Colorimetrica. //**Analista**: Josept Curiel Peña / **Fecha de análisis:** 11/07/2024 12:27:02

Procesado por: **Revisado por:** Josept Curiel Peña.

Dirección Crr 2 #32c - 03. Piso 1 **sede administrativa.** Piso 2 **laboratorio** PBX +57 (6) 606 3136919 y 606 3136922
Whatsapp: 3113824997 | **E-mail:** testlabeje@gmail.com | **Web:** www.laboratorioejelab.com

Powered by CamScanner

UKUMARÍ

PRESCRIPCIÓN MÉDICA VETERINARIA

Fecha: 13/06/2024	**Historia Clínica o área*:**
Especie o raza: Canino / Mestizo	**Nombre:** Coco
EDB o edad: 8 años	**Peso:**
Diagnóstico de trabajo:	
	CIE (v.10):

Rx

* Se remite paciente con aparente fractura de maxilar superior del lado izquierda.

Se solicita Rx de Craneo

- Ventro dorsal con boca abierta
- Latero Lateral izquierda
- Dorsoventral
- Lateral oblicua Izq
- Lateral oblicua Der.

Con Reporte.

Bajo Sedacion

MP 27655

* Preferentemente anote el número de historia clínica del paciente. Si no es posible indique si los elementos son para una de las siguientes áreas: Cx, consultorios; CBA, Centro de Bienestar Animal; CZ, Colección zoológica; CPV, caja de procedimientos; LCV, laboratorio clínico; LP, Laboratorio de patología; SP, Sala de procedimientos; Qx, quirófano.

Firma de Profesional Veterinario

BIOPARQUE UKUMARÍ, Pereira - Colombia
Km 14 de la vía Cerritos – Pereira
PBX: 3118100 · www.ukumari.co
Atención veterinaria: L-V 9am a 12m y 2 a 4pm

Powered by CamScanner

FICHA CLÍNICA

Impresa el *25/07/2024*

CLINICA VETERINARIA VISION DE LAS AMERICAS

Dirección: CARRERA 13 # 9-67 AVENIDA Tel. (606) 320 03 03 EXT 6010
INSTITUCION UNIVERSITARIA VISION DE LAS AMERICAS 890985417-3
e-mail: clinicaveterinariapereira@uam.edu.co

Propietario: BIOPARQUE UKUMARI 65 COCO
Domicilio: KM 14 VIA PEREIRA CERRITOS POR ESTACION SANTA BARBARA
Localidad: RISARALDA
Provincia: PEREIRA
CP:
Teléfono: 606 3153848
e-mail: director.af@ukumari.co
Fecha de Alta: 15/07/2024
Última Visita: 25/07/2024

Paciente: COCO
Especie: CANINO
Raza: MESTIZO
Sexo: MACHO ENTERO
Pelaje: DORADO
Microchip: N/A
Fecha de Nac.: 17/07/2016
Fecha de Alta: 15/07/2024
Última Visita: 25/07/2024

REGISTROS DE VACUNAS / DESPARASITACIONES

* * HISTORIA CLÍNICA

****** Fecha: 15/07/2024 08:06:20 AM -- Atendido Por: DANIELA RESTREPO MORALES - MP. 28558
PACIENTE INGRESA REMITIDO DEL HPV

ANDRES FELIPE BEDOYA CC.1089745914, CELULAR. 3174450424
CORREGIMIENTO DE COMBIA VEREDA SANTANDER FINCA VILLA JULIANA

****** Fecha: 15/07/2024 09:36:41 AM -- Atendido Por: DANIELA RESTREPO MORALES - MP. 28558
Paciente ingresa para radiografía de cavidad oral, propietario reporta que el jueves 12 de julio se chocó contra una superfice y presentó la lesión la boca. Fue atendido en Brigada el sábado pasado donde lo inyectaron y le recomendaron medicar con MELOXICAM 7.5MG; 1 TABLETA CADA 24 HRS

TRAE EXÁMENS EXTERNOS APTOS PARA SEDACIÓN

PESO 33KG

SE CANALIZA VENA CEFALICA DERECHA CON CATETER # 22 Y SE SEDA AL PACIENTE CON
TRAMADOL: 3MG/KG IV + XILACINA: 1 MG/KG IV

SE ENTREGA FÓRMULA MÉDICA DE ANTIBIÓTICO PUES PRESENTA MAL OLOR EN CAVIDAD ORAL

*** Fecha: 15/07/2024 09:42:35 AM FÓRMULA MÉDICA

****** Fecha: 15/07/2024 12:15:45 PM -- Atendido Por: DANIELA RESTREPO MORALES - MP. 28558
Es necesario repetir algunas imágenes radiográficas por lo que se realiza refuerzo de sedación con
xilacina: 0.5mg/kg
ketamina: 2mg/kg

*** Fecha: 16/07/2024 12:41:21 AM REPORTE RADIOGRAFICO

****** Fecha: 18/07/2024 10:52:39 AM -- Atendido Por: JULIÁN DÍAZ NIETO - MP. 39207
Paciente ingresa a procedimiento para corrección de fractura de maxilar superior, se procede a realizar sedación con xilacina, ketamina y tramadol, mantenimiento con isoflorano, se realiza limpieza profunda de la herida y se afronta, pero el cemento dental no solda por lo cual no se puede poner el cerclaje pensado, se despierta paciente se maneja analgesia y se programa para la próxima semana.

****** Fecha: 25/07/2024 10:57:26 AM -- Atendido Por: JULIÁN DÍAZ NIETO - MP. 39207
Paciente ingresa para corrección de fractura de maxilar superior, antes de sedarlo se revisa herida y se ve mucho mejor, bajo inflamación y ya afronto por segunda intención, por lo que se toma la decisión de no realizar el cerclaje y continuar por al menos

un mes con dieta blanda. Paciente la revisión sin alteraciones en constantes fisiológicas. FC: 120 FR: 32 Mucosas: rosas TLLC:1seg.

control en 15 días. en mes y medio se recomienda cita con odontólogo para retiro de colmillo.

* * * MÉTODOS COMPLEMENTARIOS

FECHA: 16/07/2024 TITULO: REPORTE RADIOGRAFICO
VER ARCHIVO ADJUNTO

FECHA: 15/07/2024 TITULO: FÓRMULA MÉDICA
I. STOMORGYL - STOMIZOL 20 (uso veterinario) ---------- # 15
Administrar vía oral 1 1/2 (una tableta y media) cada 24 horas durante 10 días

II. PREVICOX TAB 227 MG (uso veterinario) ---------- # 5
Administrar vía oral 3/4 (tres cuartos) de tableta cada 24 horas durante 6 días

-En lo posible mantener la cavidad oral limpia princialpemente la zona de la lesión
-Pendiente reporte radiográfico y opinión de especialista para evaluar paos a seguir

DANIELA RESTREPO MORALES
MP: 28558

CTA. CTE.

25/07/2024

CLINICA VETERINARIA VISION DE LAS AMERICAS

CARRERA 13 # 9-67 AVENIDA CIRCUNVALAR

Tel.: (606) 320 03 03 EXT 6010

INSTITUCION UNIVERSITARIA VISION DE LAS AMERICAS 890985417-3

Señor/a: BIOPARQUE UKUMARI 65 COCO

Domiciliado en la calle: KM 14 VIA PEREIRA CERRITOS POR ESTACION SANTA BARBARA

Localidad: RISARALDA

Fecha	Descripción	Cantidad	Ventas	Pagos	Saldo
15/07/2024	ESTUDIO RADIOGRAFICO SIMPLE (3 PLACAS) - Unit. $79500 - DANIELA RESTREPO	1.00	79500	0	79500
15/07/2024	REPORTE RADIOGRAFICO - Unit. $32400 - DANIELA RESTREPO	1.00	32400	0	111900
15/07/2024	*CATETER INTRAVENOSO 22 AZUL - Unit. $3200 - DANIELA RESTREPO	2.00	6400	0	118300
15/07/2024	*TAPON HEPARINIZADO UND - Unit. $500 - DANIELA RESTREPO	2.00	1000	0	119300
15/07/2024	*19 JERINGA 5 ML 21G X 1 1/2 UNIDAD - Unit. $350 - DANIELA RESTREPO	2.00	700	0	120000
15/07/2024	SEDACION PROCEDIMIENTO - Unit. $40000 - DANIELA RESTREPO	1.00	40000	0	160000
15/07/2024	*XILASYNA 2% INY DOSIS X ML - Unit. $5500 - DANIELA RESTREPO	2.00	11000	0	171000
15/07/2024	*TRAMADOL 50MG/ML AMPLL X 2 ML - Unit. $2800 - DANIELA RESTREPO	2.00	5600	0	176600
15/07/2024	*FORMULA DE CONTROL ESPECIAL - Unit. $15000 - DANIELA RESTREPO	1.00	15000	0	191600
15/07/2024	*XILASYNA 2% INY DOSIS X ML - Unit. $5500 - DANIELA RESTREPO	1.00	5500	0	197100
15/07/2024	*KETAMINA INY DOSIS X ML - Unit. $7600 - DANIELA RESTREPO	2.00	15200	0	212300
15/07/2024	*19 JERINGA 10 ML 21G X 1 1/2 UNIDAD - Unit. $450 - DANIELA RESTREPO	1.00	450	0	212750
15/07/2024	LIMPIEZA HERIDA PROFUNDA - Unit. $162000 - JULIÁN DÍAZ	1.00	162000	0	374750

Moneda: $

SALDO: 374750

RECIBO Nº 4852

13/08/2024

CLINICA VETERINARIA VISION DE LAS AMERICAS

CARRERA 13 # 9-67 AVENIDA CIRCUNVALAR
(606) 320 03 03 EXT 6010
RISARALDA

Nombre
BIOPARQUE UKUMARI 65 COCO

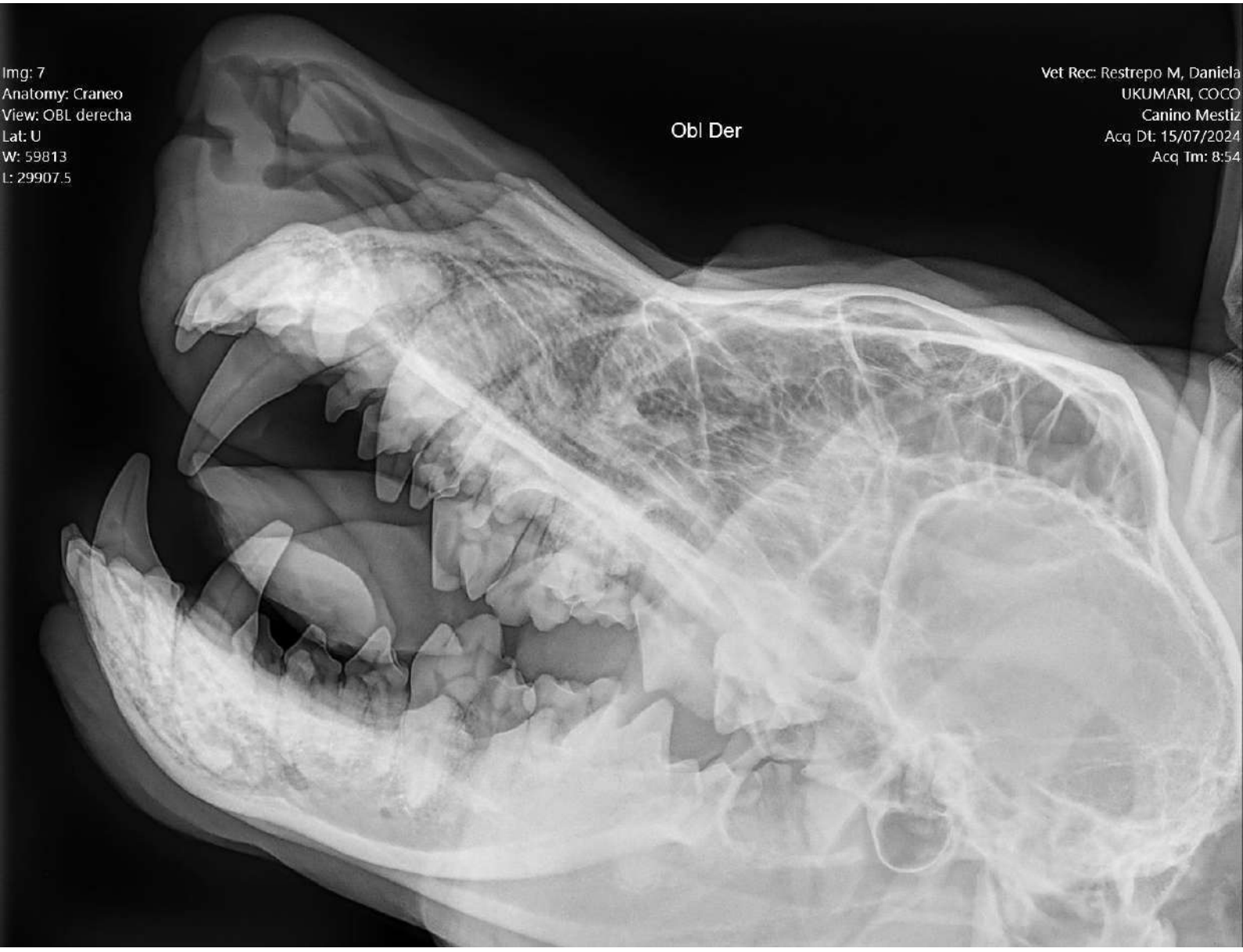
Direccion
KM 14 VIA PEREIRA CERRITOS POR

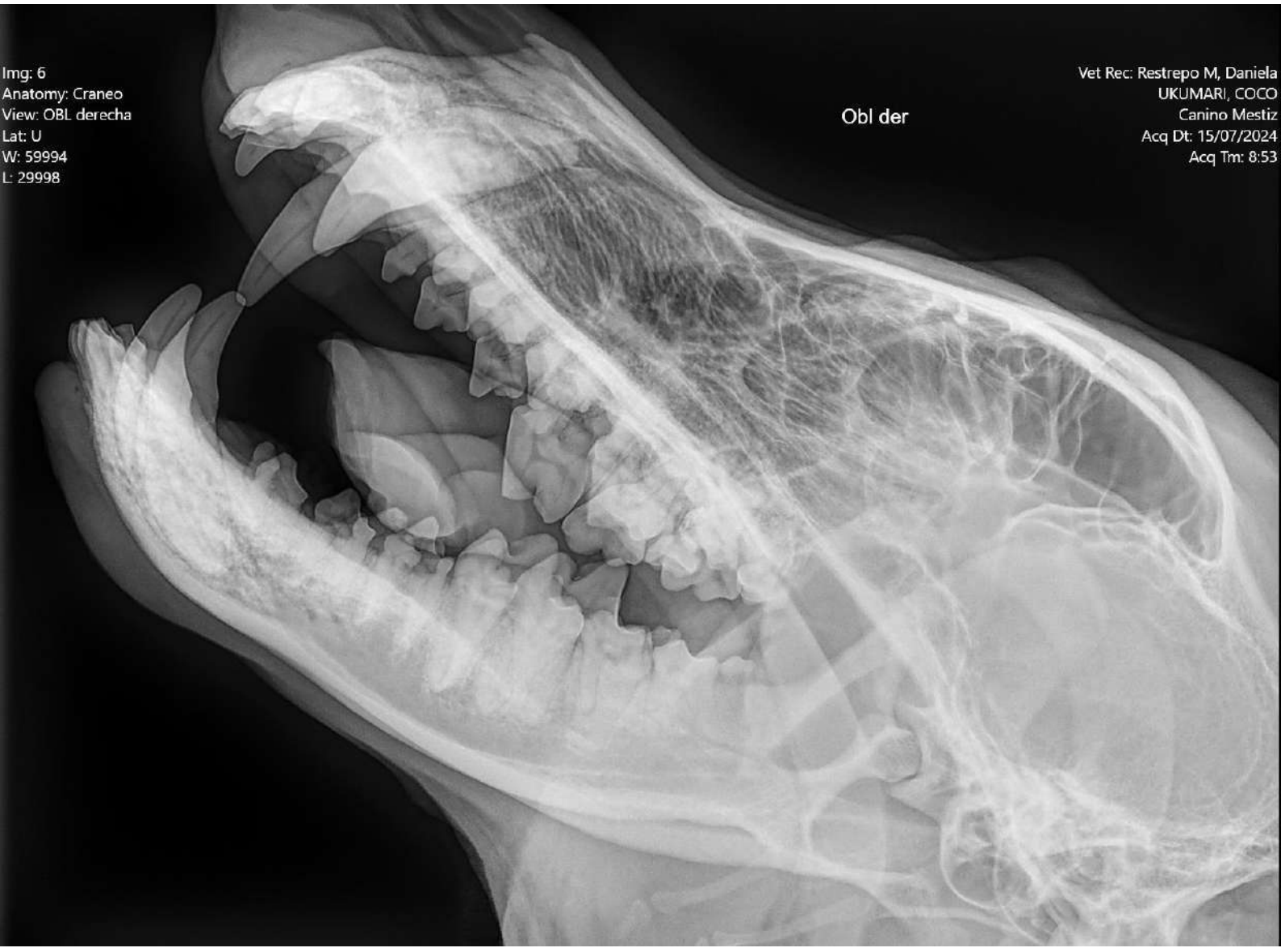
Pago pendiente segunda acta
Corte 17 de junio a 16 de julio
Paciente COCO 2647

IMPORTE: **374750** Moneda: $

ORIGINAL

_____


Img: 7
Anatomy: Craneo
View: OBL derecha
Lat: U
W: 59813
L: 29907.5
Obl Der
Vet Rec: Restrepo M, Daniela
UKUMARI, COCO
Canino Mestiz
Acq Dt: 15/07/2024
Acq Tm: 8:54


Img: 6
Anatomy: Craneo
View: OBL derecha
Lat: U
W: 59994
L: 29998
Obl der
Vet Rec: Restrepo M, Daniela
UKUMARI, COCO
Canino Mestiz
Acq Dt: 15/07/2024
Acq Tm: 8:53


Img: 5
Anatomy: Craneo
View: DV
Lat: U
W: 60006
L: 30004
R
DV
Vet Rec: Restrepo M, Daniela
UKUMARI, COCO
Canino Mestiz
Acq Dt: 15/07/2024
Acq Tm: 8:52


Img: 13
Anatomy: Craneo
View: OBL derecha
Lat: U
W: 59492
L: 30246
Vet Rec: Restrepo M, Daniela
UKUMARI, COCO
Canino Mestiz
Acq Dt: 15/07/2024
Acq Tm: 10:46
ob dere


Img: 3
Anatomy: Craneo
View: LAT
Lat: U
W: 59859
L: 30062.5
LAT IZQ
Vet Rec: Restrepo M, Daniela
UKUMARI, COCO
Canino Mestiz
Acq Dt: 15/07/2024
Acq Tm: 8:50




Img: 10
Anatomy: Craneo
View: AP
Lat: U
W: 58970
L: 30474
R
Vet Rec: Restrepo M, Daniela
UKUMARI, COCO
Canino Mestiz
Acq Dt: 15/07/2024
Acq Tm: 10:40


Img: 9
Anatomy: Craneo
View: Rostro-caudal
Lat: U
W: 61348
L: 30675
Rostro-Caudal
R
Vet Rec: Restrepo M, Daniela
UKUMARI, COCO
Canino Mestiz
Acq Dt: 15/07/2024
Acq Tm: 9:05

CLÍNICA VETERINARIA DE PEQUEÑAS ESPECIES

Nit.890.985.417-3
Institución Universitaria Visión de las Américas
Kra 13 9-67 Circunvalar Pereira - Risaralda
Teléfono: (606) 3200303 ext 6010 - (+57) 3174828883

DATOS DEL PACIENTE			
Nombre	UKUMARI NINO UKUMARI	**Identificación**	NU900811423
Fecha de Nacimiento	()		

DATOS DEL ESTUDIO			
Estudio	DX	**Fecha de Estudio**	2024-07-15

Entidad remitente: Clínica Veterinaria Visión de las Américas. Propietario: Bioparque Ukumary

TÉCNICA

RX cadera

HALLAZGOS

En el estudio radiológico realizado se observa fractura del cuerpo vertebral Cd1 y gran desplazamiento de los demás segmentos caudales. El tejido blando adyacente aumentado de tamaño con presencia de focos radiolúcidos asociados a gas. El hueso de la pelvis, articulación sacroiliaca y de la cadera conservan su anatomía.

La silueta vesical aumentada de tamaño.

IMPRESIÓN DIAGNÓSTICA

Fractura de vertebra caudal 1, tener entre otros diferenciales radiculopatía, ramas del nervio pudendo.

Los hallazgos a nivel de la vejiga podrían sugerir retención urinaria por dolor, vejiga neurogénica.

OBSERVACIONES: Se recomienda relacionar los hallazgos con signos clínicos y otros paraclínicos.

Dr. JHONATAN ZAPATA MARÍN MV. ESP. Especialista en diagnóstico por imagen en pequeñas especies.

R.M N° TP 35035

Generado por GreenRAD V2.0.1 - info@tyb.co

CLÍNICA VETERINARIA DE PEQUEÑAS ESPECIES

Nit.890.985.417-3
Institución Universitaria Visión de las Américas
Kra 13 9-67 Circunvalar Pereira - Risaralda
Teléfono: (606) 3200303 ext 6010 - (+57) 3174828883

DATOS DEL PACIENTE			
Nombre	UKUMARI NINO UKUMARI	**Identificación**	NU900811423
Fecha de Nacimiento	()		

DATOS DEL ESTUDIO			
Estudio	DX	**Fecha de Estudio**	2024-07-15

Entidad remitente: Clínica Veterinaria Visión de las Américas. Propietario: Bioparque Ukumary

TÉCNICA

RX tarso (tobillo) MPD

HALLAZGOS

En el estudio radiológico realizado se observa fractura fragmentada del olecranon derecho, con desplazamiento de los fragmentos hacia lateral, con posible compromiso no evidente del maléolo medial. El tejido blando adyacente con aumento de tamaño. La articulación tibiotarsiana sin imágenes concluyentes asociadas a luxación.

IMPRESIÓN DIAGNÓSTICA

Fractura fragmentada de calcáneo derecho.

OBSERVACIONES: Se recomienda relacionar los hallazgos con signos clínicos y otros paraclínicos.

Dr. JHONATAN ZAPATA MARÍN MV. ESP. Especialista en diagnóstico por imagen en pequeñas especies.

R.M N° TP 35035

Generado por GreenRAD V2.0.1 - info@tyb.co

UKUMARÍ

PRESCRIPCIÓN MÉDICA VETERINARIA

Fecha: 15/07/2024	**Historia Clínica o área*:**
Especie o raza: Canino	**Nombre:** Niño
EDB o edad: 9 Meses	**Peso:** 26kg.
Diagnóstico de trabajo:	
	CIE (v.10):

Rx

* Se remite paciente politraumatizado Para atencion de Urgencia.

* Sisben categoria B2

* Preferentemente anote el número de historia clínica del paciente. Si no es posible indique si los elementos son para una de las siguientes áreas: Cx, consultorios; CBA, Centro de Bienestar Animal; CZ, Colección zoológica; CPV, caja de procedimientos; LCV, laboratorio clínico; LP, Laboratorio de patología; SP, Sala de procedimientos; Qx, quirófano.

Firma de Profesional Veterinario

NOMBRES APELLIDOS
MP: 27655

Firma de Propietario/ Enfermero /Cuidador

NOMBRES APELLIDOS
CC: _____

FICHA CLÍNICA

Impresa el *05/08/2024*

CLINICA VETERINARIA VISION DE LAS AMERICAS

Dirección: CARRERA 13 # 9-67 AVENIDA Tel. (606) 320 03 03 EXT 6010
INSTITUCION UNIVERSITARIA VISION DE LAS AMERICAS 890985417-3
e-mail: clinicaveterinariapereira@uam.edu.co

Propietario: BIOPARQUE UKUMARI 66 NIÑO
Domicilio: KM 14 VIA PEREIRA CERRITOS POR ESTACION SANTA BARBARA
Localidad: RISARALDA
Provincia: PEREIRA
CP:
Teléfono: 606 3153848
e-mail:
Fecha de Alta: 15/07/2024
Última Visita: 05/08/2024

Paciente: NIÑO
Especie: CANINO
Raza: PASTOR ALEMAN
Sexo: MACHO ENTERO
Pelaje: CAFE NEGRO
Microchip:
Fecha de Nac.: 19/09/2023
Fecha de Alta: 15/07/2024
Última Visita: 05/08/2024

REGISTROS DE VACUNAS / DESPARASITACIONES

* * HISTORIA CLÍNICA

aciente ingresa por convenio alcaldía
PROPIETARIO
Yubiel López García
cc 4472659 de Neira caldas
cel 3116435140

****** Fecha: 15/07/2024 10:11:32 AM -- Atendido Por: AUXILIAR VETERINARIO Orlando lema
l manifiesta que el día jueves 11 de julio lo atropello un carro por el sector de la entrada 4 vía cerritos Cartago, dice que le puso 2 ml de dexametasona cada 24 horas no ha hecho popo

PESO 37kg

*** Fecha: 15/07/2024 02:25:53 PM HEMOGRAMA
*** Fecha: 15/07/2024 02:25:59 PM BIOQUIMICA

****** Fecha: 15/07/2024 03:04:06 PM -- Atendido Por: JULIÁN DÍAZ NIETO - MP. 39207
Paciente ingresa a consulta por trauma de atropellamiento hace 4 días, se desplaza con cojera 4/4 en MPD y dolor fuerte en zona sacro-coccígea, a auscultación cardiorrespiratoria no se perciben ruidos anormales, limonados no reactivos, abdomen tenso con molestia a palpación, vejiga pletórica, orina por rebosamiento, mucosas serosas, tllc: 1 seg.

se realiza Rx de cadera y de articulación de tobillo pendiente reporte
se realiza hemograma y químicas anguinas,

PENDIENTE REALIZAR ECOGRAFIA ABDOMINAL.

ya se habló con el Dr. Cesar para realizar caudectomia, está en espera reporte de ecografía para programar fecha de cirugía.

****** Fecha: 15/07/2024 07:34:56 PM -- Atendido Por: CARLOS OSPINA - MP 31610
ENTREGA DE TURNO DIA: Paciente ingresa por presentar fractura en cola y cadera, se realizó estudios radiográficos los cuales están pendientes de reporte para evaluar la necesidad de cirugía, para el día de mañana tiene programada ecografía con la Dra. Estefanía para descartar ruptura de órganos. Se inicia Laxa - Form porque propietarios informan que llevar varios días sin poder realizar deposición. Clínicamente estable de buen comer y tomando agua a voluntad. Se solicita pollo para su alimentación el día de mañana.

****** Fecha: 16/07/2024 06:21:24 AM -- Atendido Por: MARIA DANIELA LABARCA - RPP 99
TURNO NOCTURNO
Paciente estable, no presenta vómitos ni diarrea, no defeca. Se realiza drenaje de orina (300ml). Se realiza limpiezas en zonas afectadas, se continua con la medicación establecida. se la mantiene tranquilo y juicioso durante el turno. Se toman constantes

FC 100 FR 20 T 38.1, Mucosas Rosadas, TLLC 2 segundos. Se oferta alimento (Poco) y agua el cual come y bebe con apetito. Queda pendiente coordinar cirugía.

****** Fecha: 16/07/2024 06:47:19 PM -- Atendido Por: CARLOS OSPINA - MP 31610
ENTREGA DE TURNO DÍA: Paciente clínicamente estable, de buen comer y tomando agua a voluntad, se le practico ecografía bajo sedación, pero la especialista no reporto anormalidad. Se continua medicación establecida, para el día de mañana se realizara el procedimiento de caudectomía autorizado por la alcaldía por lo tanto dejar en ayuno de 8 horas mínimo.

*** Fecha: 17/07/2024 12:45:23 AM REPORTE RADIOGRAFICO CADERA
*** Fecha: 17/07/2024 12:45:39 AM REPORTE RADIOGRAFICO TALON
*** Fecha: 17/07/2024 12:48:48 AM REPORTE ECOGRAFICO

****** Fecha: 17/07/2024 06:32:42 AM -- Atendido Por: MARIA DANIELA LABARCA - RPP 99
TURNO NOCTURNO
Paciente estable, no presenta vómitos ni diarrea (Durante toda la noche deja rastros de heces con trazas de sangre en el piso ya que ano se encuentra dilatado), se mantiene durmiendo la mayoría del turno. Dolor controlado. se oferta ultima comida y agua a las 11:00 pm. Paciente no orina por lo que se instaura sonda urinaria y se drena 500 ml de orina (Favor fijar). Se toman constantes FC 76 FR 28 T 37.6 Mucosas Rosadas TLLC 2 Segundos. Se comenta a propietario de riesgos quirúrgicos y se solicita collar isabelino.

****** Fecha: 17/07/2024 07:09:39 PM -- Atendido Por: SANTIAGO PULGARIN - 47491
Paciente estable, se ingres a procedimiento de caudectomía, se realiza procedimiento, sin complicaciones intraquirurgicas, se da buena recuperación anestésica, se instaura infusión de fentanilo en horas de la tarde, se continua con la medicación antes establecida, se continua con el lactulax, aunque en el procedimiento se extrajo materia fecal, se deja vendaje en MPD, por fractura presente en la articulación tarso tibial, se recomienda reposo y esperar evolución, come y toma agua, se saca pero no orina ni defeca, dolor controlado.

****** Fecha: 18/07/2024 06:26:15 AM -- Atendido Por: MARIA DANIELA LABARCA - RPP 99
TURNO NOCTURNO
Paciente estable, no presenta vómitos ni diarrea, presenta dilatación de ano (Perdida de sensibilidad en esfínter), deja rastros de heces con trazas de sangre en el suelo (Se saca varios fecolitos del recto), no orina por lo que se instaura sonda urinaria (Se realiza drenajes 2 veces en el turno) se cambia vendaje debido a edema en falanges. Se continua con la medicación establecida, se realiza limpiezas. En horas de la mañana se toman constantes FC 116 FR 20 T 38.0, Mucosas rosadas TLLC 2 segundos. Se oferta agua y alimento el cual come y bebe con apetito. Se comenta a tutor que debe traer collar isabelino ya que el que tiene le queda muy pequeño.

****** Fecha: 19/07/2024 05:50:23 AM -- Atendido Por: MARIA DANIELA LABARCA - RPP 99
TURNO NOCTURNO
Paciente estable, al comienzo del turno presenta leve secreción serosanguinolento por la herida suturada. Se administra dosis única de duplocilina 2.6 ml SC. Se saca varios fecolitos (Presencia de piedras y de material vegetal). Al realizar limpieza en herida paciente empieza a sangrar de manera profusa por línea de herida de sutura, se coloca epinefrina y presión por 30 minutos, pero al retirar presión vuelve a sangrar. Como se puede se realiza un vendaje compresivo. Se adiciona a la medicación Quercetol 6 mg/kg IV + Acido Tranexámico 10 mg/kg IV (La administración de medicamentos sola con él es sumamente difícil, se mueve demasiado se queja y llora). Se cambia las gasas del vendaje 2 veces durante el turno. Se toman constantes FC 104 FR 16 T 38.0 Mucosas Rosadas TTLC 2 segundos. Se deja en ayunas. Se recomienda revisión de herida y de persistir sangrado se debe abrir y suturar de nuevo. Se recomienda radiografía de columna toracolumbar (pedir autorización), y realizar vendaje Robert jones (también pedir autorización) (Colocar férula), ya que ese vendaje no esta haciendo nada y se le dificulta el desplazamiento.

****** Fecha: 19/07/2024 07:24:47 PM -- Atendido Por: DANIELA RESTREPO MORALES - MP. 28558
Paciente atento al medio, tranquilo durante el día, dolor controlado, se desplaza por el área de hospital con apoyo parcial del miembro el cual en ocasiones se flexiona de forma exagerada dada la inestabilidad a nivel de metatarsos.

Paciente en el que persiste secreción sero-sanguinolenta abundante por momentos por el lado derecho de la herida, se realiza terapia de frío en la zona

En la mañana se vacía la vejiga pro medio de la sonda pero se recupera muy poca cantidad de orina y muy oscura por lo que durante el día se ofrece agua con más frecuencia, alrededor de las 2pm se quita la sonda, pero el paciente a las 5pm y en adelante se posiciona en tres ocasiones para orinar por su medios, incluso a las 6:30pm se posiciona y defeca.

Se envían imágenes radiográficas del miembro a Dra. Estefanía quien recomienda evaluar en consulta para verificar que la parte de tejidos blandos y neurológica conserven integridad. El propietario accede realiza pago directamente a la doc pero manifiesta que no tendría dinero para realizar una cirugía, se le explica que precisamente la consulta es para determinar pasos a seguir con la lesión

Se le solicita pañales al propietario indica que los traerá mañana

Por el momento se recomienda hospital hasta el día lunes o según evolución de la herida quirúrgica
Pendiente reporte de consulta ortopédica y cotización, en caso de que se vaya a hacer la cirugía solicitan que se le tome una placa radiográfica lateral con algo a un lado que se conozca cuanto mide para poder determinar el tamaño de la placa a usar

****** Fecha: 20/07/2024 06:19:46 AM -- Atendido Por: CARLOS OSPINA - MP 31610
ENTREGA DE TURNO NOCHE: Paciente durante la noche ha estado tranquilo, en 2 ocasiones se posiciona para realizar micción y deposición. Herida quirúrgica parcialmente limpia (por el área), no hay sangrado. Se recomienda cambio de catéter ya que en el momento presenta resistencia para medicar. La DRA ESTEFANIA envía reporte en la noche donde indica que el paciente requiere radiografía toracolumbar, por posible secuela neurológica por trauma en sacro, sugieren artrodesis de tarso como tratamiento quirúrgico. Por el momento paciente clínicamente estable, constantemente toca limpiar el área donde se encuentra.
****** Fecha: 20/07/2024 06:45:46 PM -- Atendido Por: SANTIAGO PULGARIN - 47491
Paciente estable, se observa secreción por la herida serosanguinolento densa, tirando a pus, se continúa con la medicación establecida, se baja meloxicam 0.05mg/kg, se administra segunda dosis de duplocilina, constantemente se posiciona para orinar, también defeca en posición buena apariencia, se observa dolor controlado, come y toma agua, no presenta vómitos, , se debe está limpiando constantemente la herida, se realiza prensión y drenaje del líquido acumulado. ****** Fecha: 21/07/2024 06:56:29 AM -- Atendido Por: CARLOS OSPINA - MP 31610

ENTREGA DE TURNO NOCHE: Paciente durante el turno ha estado muy calmado, presenta micción en repetidas oportunidades e igualmente la deposición, aunque aun es poca la que logra expulsar ya que hay que ayudarle. Dolor controlado, sin embargo, la herida esta rojiza y libera constantemente material sanguinolento por lo tanto se adiciona a la terapéutica CEFALEXINA. Se continua con manejo intrahospitalario y no se recomienda alta médica hasta que la herida haya cicatrizado del todo.
****** Fecha: 21/07/2024 06:45:32 PM -- Atendido Por: SANTIAGO PULGARIN - 47491
Paciente estable, se observa mayor cantidad de secreción por la herida, se observa que se esta abriendo la piel, aunque la mayoría de puntos están en posición, se continua con la medicación establecida, no presenta vómitos, orina y defeca, sin alteración, come y toma agua, se observa un poco más hipo dinámico que los días anteriores, vendaje en posición, se le solicita pregabalina y trimebutina al propietario, pero refiere que le queda difícil traerlo el día de mañana, pero podría transferirle a alguien que los pueda comprar.

****** Fecha: 22/07/2024 12:58:39 AM -- Atendido Por: DANIELA RESTREPO MORALES - MP. 28558
Paciente atento al medio, secreción purulenta contante en tercio medio de la herida en ocasiones es más abundante que en otras. Sin dilatación anal

El paciente Orina varias veces y defeca en una ocasión, consistencia 3 en escala bristol, poca cantidad.

Come con mucho apetito y bebe agua

****** Fecha: 22/07/2024 06:43:21 PM -- Atendido Por: CARLOS OSPINA - MP 31610
ENTREGA DE TURNO DIA: Paciente clínicamente estable, presenta menos secreción sanguinolenta proveniente de la herida en comparación con los otros días es de menor cantidad. Paciente se posiciona para micción y deposición. Come y toma agua a voluntad. Se adiciona METRONID como terapia antibiótica. Se acabó la Pregabalina, pero no se le solicita mas al propietario ya que el dolor está controlado. Por el momento no se recomienda alta médica hasta curación completa de la herida quirúrgica.

****** Fecha: 23/07/2024 06:57:09 AM -- Atendido Por: SANTIAGO PULGARIN - 47491
Paciente clínicamente estable, disminución en la secreción por la herida, no se observa dolor, se continua con la medicación establecida, no presenta vómitos, come y defeca constantemente, se le dificultad posicionarse para defecar, pero lo intenta, se recomienda realizar limpieza a presión con clorhexidina.

****** Fecha: 23/07/2024 06:49:20 PM -- Atendido Por: CARLOS OSPINA - MP 31610
ENTREGA DE TURNO DIA: Paciente clínicamente estable, de buen comer y tomando agua a voluntad, a diferencia de LULA no se observa epifora, pero de manera preventiva se administra INFERVAC 1ml/10kg y ENGYSTOL 1.5ML/IM (Autosanguis). Se continua con la medicación ya instaurada. Se realiza limpieza con Clorhexidina y se aplica capa de crema de FITOVETE, evaluar la necesidad de reforzar puntos ya que 3 ya presentan dehiscencia. Continua con limpiezas y medicación antibiótica y analgésica.

****** Fecha: 24/07/2024 06:59:59 AM -- Atendido Por: SANTIAGO PULGARIN - 47491
Paciente estable, herida con secreciones, se observa mucha costra, la cual al intentar retirar le duele, se logra quitar mas cantidad, se debe hacer limpiezas muy constantes por la secreción que tiene, se observa que ya la herida se está abriendo cada vez más, el día de hoy viene el dr cesar, preguntarle que recomienda, paciente con coprofagia, activo, come y toma agua, orina y defeca

****** Fecha: 24/07/2024 06:28:53 PM -- Atendido Por: DANIELA RESTREPO MORALES - MP. 28558
Paciente al que en horas de la mañana se realiza sedación para realziar limpieza de la zona quirúgica pues presenta costras y suciedad, una vez sedado se hace lavado de la zona y se procede a realizar sutura de nuevo instaurando una sonda para lavado con solución salina, el médico recomienda tres veces al día. Se adiciona ala terapia COLIVET: 28MG/KG CADA 12 HRS

El paciente bebe agua, come con apetito. Orina, defeca de consistencia blanda y en ocasiones presneta aparente incontinencia fecal

****** Exámen Físico Fecha: 24/07/2024 -- Atendido Por:
F.C.: 116 /minuto -- F.R.: jad /minutoCardiovascular: MUCOSAS ROSADAS Y HÚMEDAS. TLLC: 2SG

****** Fecha: 25/07/2024 06:48:30 AM -- Atendido Por: SANTIAGO PULGARIN - 47491
Paciente clínicamente estable, leve secreción por la herida, se realiza lavados con NaCL por la sonda instaurada y limpiezas con clorhexidina, orina y defeca sin alteraciones, come con apetito, toma agua, se continua con la medicación establecida, no presenta vómitos.

****** Fecha: 25/07/2024 06:40:03 PM -- Atendido Por: DANIELA RESTREPO MORALES - MP. 28558
Paciente atento al medio, buen ánimo, herida con buena apariencia, se mantiene limpia, se realiza lavado en horas de la tarde donde se obtiene poca cantidad de material purulento. El paciente consume alimento con mucho apetito y bebe agua en abundante cantidad, defeca y orina en varias ocasiones

****** Exámen Físico Fecha: 25/07/2024 -- Atendido Por:
Temperatura: 38.3 °C -- F.C.: 96 /minuto -- F.R.: 28 /minutoCardiovascular: MUCOSAS ROSADAS Y HUMEDAS. TLLC:2SG

****** Fecha: 26/07/2024 06:49:49 AM -- Atendido Por: SANTIAGO PULGARIN - 47491
Paciente estable, disminución en la secreción de la herida, bordes afrontados, sonda funcional, se realiza lavados por medio de esta sonda con solución, paciente come y toma agua, orina y defeca sin alteración, dolor controlado, Pero al momento de retirar costras de la zona perianal le duele y sangra, por lo cual poco a poco se recomienda ir limpiando y aflojando esa costra.

****** Fecha: 26/07/2024 06:26:03 PM -- Atendido Por: MARIA DANIELA LABARCA - RPP 99
TURNO DIURNO
Paciente estable, no presenta vómitos ni diarrea, en horas de la mañana se cambia vendaje (Se adiciona Férula), se continúa con la medicación establecida y limpiezas cada 8 horas. se toman constantes FC 80 FR 60 T 38.8 Mucosas Rosadas TLLC 2 segundos. Se oferta agua y alimento en cual come y bebe con apetito.

****** Fecha: 27/07/2024 06:26:36 AM -- Atendido Por: CARLOS OSPINA - MP 31610
ENTREGA DE TURNO NOCHE: Paciente clínicamente estable, herida no presenta material sanguinolento ni purulento, come y toma agua a voluntad. Se continua con terapéutica instaurada.

****** Fecha: 27/07/2024 06:40:07 PM -- Atendido Por: DANIELA RESTREPO MORALES - MP. 28558
Paciente de buen semblante, activo, atento al medio. Come con apetito. Orina varias veces y defeca. Al realizar lavado no se obtiene pus solo líquido sero-sanguinolento, presenta el ano un poco lacerado y presenta sangrado leve al realizar limpiezas, tiene algunas costras que le incomoda al retirar.

****** Exámen Físico Fecha: 27/07/2024 -- Atendido Por:
Temperatura: 38.3 °C -- F.C.: 100 /minuto -- F.R.: jad /minutoCardiovascular: MUCSOAS ROSADAS Y HUMEDAS. TLLC: 2SG

****** Fecha: 28/07/2024 06:25:14 AM -- Atendido Por: CARLOS OSPINA - MP 31610
ENTREGA DE TURNO NOCHE: Paciente activo, alerta, de buen comer y beber, no presenta secreción de pus o material sanguinolento de la herida. Se continua con la terapéutica.

****** Fecha: 28/07/2024 05:57:54 PM -- Atendido Por: DANIELA RESTREPO MORALES - MP. 28558
Atento al medio, muy cariñoso y receptivo a las caricias, come con apetito. Defeca y a su vez presenta un poco de incontinencia fecal

Se suspende medicación con AINES pues no hay manifestación de dolor. Vendaje rígido posicionado, aunque parece que se ha movido un poco. AL realizar lavados no se aprecia presencia de pus. La herida presenta un punto de 0.5cm por el que hay un poco de secreción sero-sanguinolenta y esta secreción al secarse en la zona aledaña genera un poco de costra que es complejo retirar porque al paciente le incomoda y se mueve mucho. Presenta un poco de sangrado en el no cuando se retira la materia fecal que queda adherida en la zona.

****** Exámen Físico Fecha: 28/07/2024 -- Atendido Por:
Temperatura: 38.7 °C -- F.C.: 92 /minuto -- F.R.: 48 /minutoCardiovascular: MUCOSAS ROSADAS Y HUMEDAS. TLLC:2SG

****** Fecha: 29/07/2024 06:27:35 AM -- Atendido Por: MARIA DANIELA LABARCA - RPP 99
TURNO NOCTURNO
Paciente estable y activo, presenta un vomito (Alimento con bilis) no presenta diarrea. Se realiza limpieza de herida (No se observa secreción o inflamación) Herida sin alteración. Orina y defeca (Bristol 5), en horas de la noche se observa secreción verdosa en globos oculares y esclerótica inyectada por lo que se realiza limpieza con suero fisiológico y se aplica Ojux (Gotas oftálmicas). No se puede administrar cefalexina (No hay). Constantes FC 84 FR 28 T 38.9, Mucosas rosadas, TLLC 2 segundos. Come y bebe con apetito.

****** Fecha: 30/07/2024 05:19:44 AM -- Atendido Por: DANIELA RESTREPO MORALES - MP. 28558
Paciente activo, atento al medio, buen ánimo. Orina y defeca en varias ocasiones durante el turno, sin episodios de vómito. El paciente tiene secreción ocular escasa pero no es purulenta, no presenta secreción nasal. Bebe agua y consume alimento

****** Fecha: 30/07/2024 06:34:14 PM -- Atendido Por: CARLOS OSPINA - MP 31610
ENTREGA DE TURNO DIA: Paciente activo, alegre, de buen comer y tomando agua a voluntad. Se envía vía WhatsApp diagnostico de Distemper, explicando que la enfermedad es de pronostico reservado. Se va a realizar tratamiento entendiendo que el pronostico puede ser mortal.
NOTA: Se esta averiguando con una DRA experta en el caso en el manejo de Distemper recomendación terapéutica.

****** Fecha: 31/07/2024 05:15:49 AM -- Atendido Por: DANIELA RESTREPO MORALES - MP. 28558
Paciente con buen semblante durante el turno, atento al medio y busca contacto de forma constante. Orina y defeca sin alteraciones. No presenta episodios de vómito y no se aprecia secreción ocular ni nasal.

****** Fecha: 31/07/2024 05:48:03 PM -- Atendido Por: MARIA DANIELA LABARCA - RPP 99
TURNO DIURNO
Paciente estable, aunque se mantiene acostado y durmiendo, presenta de secreción nasal y ocular (Se realiza limpieza y se aplica ojux), Presenta Hipertermia 39.7 se administra Meloxicam 0.1 mg/kg VO, Se realiza limpieza de herida (Se observa liquido sero blanquecino) se administra Clavaseptin 12 mg/Kg VO + Dipirona 1 Tableta VO. Se solicita a Tutor Neurobion + Engystol.

****** Fecha: 01/08/2024 05:42:28 AM -- Atendido Por: DANIELA RESTREPO MORALES - MP. 28558
Atento al medio, se muestra activo y de buen semblante, busca mucho la atención. Come concentrado mezclado con pollo y caldo, sin episodios de vómito. Secreción ocular y nasal escasas. El paciente orina varias y defeca.

Se adiciona a la terapia medicación enviada por propietario ENGYSTOL 15 GOT O CADA 8 HRS, NEUROBIHOV 2 CÁPSULAS CADA 12 HRS

****** Fecha: 01/08/2024 06:13:32 PM -- Atendido Por: MARIA DANIELA LABARCA - RPP 99
TURNO DIURNO
Paciente estable, se mantiene acostado y durmiendo, No presenta vómitos ni diarrea, orina y defeca (Bristol 4), tanto secreción ocular como secreción en herida disminuye. Se continua con la medicación establecida, Temperatura se normaliza. Come y bebe con apetito. Se recomienda realizar cambio de vendaje y dar alta médica de 7-14 días post signos clínicos.

****** Fecha: 02/08/2024 05:52:30 AM -- Atendido Por: DANIELA RESTREPO MORALES - MP. 28558
Paciente atento al medio, se levanta a saludar cuando se accede al lugar donde está. Bebe agua en abundante cantidad. Orina y defeca varias veces. Presenta secreción nasal seca en ambas narinas, sin secreción ocular.

****** Fecha: 02/08/2024 07:04:17 PM -- Atendido Por: SANTIAGO PULGARIN - 47491
Paciente estable, sin alteraciones durante el turno, herida con buena cicatrización, orina y defeca normal, come con apetito, toma agua, no presenta vómitos, orina y defeca sin alteraciones.

****** Fecha: 03/08/2024 05:36:33 AM -- Atendido Por: CARLOS OSPINA - MP 31610
ENTREGA DE TURNO NOCHE: Paciente estable, sin alteraciones durante el turno, herida con buena cicatrización, orina y defeca normal, come con apetito, toma agua, no presenta vómitos, orina y defeca sin alteraciones.

****** Fecha: 03/08/2024 06:30:12 PM -- Atendido Por: MARIA DANIELA LABARCA - RPP 99
TURNO DIURNO
Paciente estable, sin alteraciones durante el turno, herida con buena cicatrización, orina y defeca normal, come con apetito, toma agua, no presenta vómitos, orina y defeca sin alteraciones. Se comunica a tutor que debido a buena evolución tiene alta medica para el día lunes a las 8:00 am. Que de no poder retirarlo se empieza a cobrar hospitalización a ellos.

****** Fecha: 04/08/2024 07:17:45 AM -- Atendido Por: CARLOS OSPINA - MP 31610
ENTREGA DE TURNO NOCHE: Paciente muy alegre, activo, come y toma agua a voluntad. No presenta signos de catarro o neurológicos, no se observa secreción ocular. Se continua con la medicación establecida y se debe evaluar el alta médica con indicaciones de continuar mediación en casa.

****** Fecha: 04/08/2024 06:32:12 PM -- Atendido Por: MARIA DANIELA LABARCA - RPP 99
TURNO DIURNO
Paciente muy alegre, activo, no presenta vómitos ni diarrea, orina y defeca (Bristol 4), se continua con la medicación establecida. se realiza limpieza (Herida sin secreción y con buena cicatrización), come y bebe con apetito. Se habla con tutor que debido a evolución se dará el alta medica el día de mañana a las 8:00 am.

****** Fecha: 05/08/2024 06:45:33 AM -- Atendido Por: SANTIAGO PULGARIN - 47491
HOSPITALIZACION NOCHE
Paciente estable, activo y juguetón, come con apetito, toma agua, orina y defeca Bristol 5, se continua con la medicación establecida, se observa herida sin secreciones y con buena cicatrización, puntos en posición, el día de hoy tiene alta médica, determinar si se cambia el vendaje ya que lo está mordiendo, cambiar por otro que permita tener el miembro un poco más recto.
*** Fecha: 05/08/2024 09:26:05 AM FORMULA

****** Fecha: 05/08/2024 11:02:27 AM -- Atendido Por: JULIÁN DÍAZ NIETO - MP. 39207

Paciente activo atento al medio, come con normalidad, no presenta vomito ni diarrea, temperatura 38.1 a auscultación sonidos cardiacos y pulmonares en normalidad, herida en buen estado de cicatrización, paciente estable con alta médica. se entrega a propietarios a las 9:00 a.m. se comunica de nuevo la necesidad d cirugía ortopédica de fractura en MPD pero propietarios dicen no tener los recursos. se entrega formula medica control en 7 días.

* * * MÉTODOS COMPLEMENTARIOS

FECHA: 05/08/2024 TITULO: FORMULA
I. Previcox 227mg tabletas .....#10
Suministrar 1 tableta cada 24 horas con estomago lleno durante 10 días consecutivos.

II. Neurobion 100mg tabletas .....#15
Suministrar 1 tableta cada 24 horas con etomago lleno por 15 días consecutivos.

III. Ixer Spray .....#1
Realizar limpiezas 2 veces al día en la zona afectada.

IV. Mirrapel senor.....#1
Administrar via oral 9 ml cada 24 horas por 15 dias consecutivos.

NOTA
* Agendar control en 7 días.
* Uso de collar isabelino.
* Cualquier anormalidad que presente la herida consultar inmediatamente.
* guardar reposo y aislamiento por 1 mes.

FECHA: 17/07/2024 TITULO: REPORTE RADIOGRAFICO CADERA
VER ARCHIVO ADJUNTO

FECHA: 17/07/2024 TITULO: REPORTE RADIOGRAFICO TALON
VER ARCHIVO ADJUNTO

FECHA: 17/07/2024 TITULO: REPORTE ECOGRAFICO
VER ARCHIVO ADJUNTO

FECHA: 15/07/2024 TITULO: HEMOGRAMA
OTROS: VER ADJUNTOS

FECHA: 15/07/2024 TITULO: BIOQUIMICA
OTROS: VER ADJUNTOS

CTA. CTE.

05/08/2024

CLINICA VETERINARIA VISION DE LAS AMERICAS

CARRERA 13 # 9-67 AVENIDA CIRCUNVALAR

Tel.: (606) 320 03 03 EXT 6010

INSTITUCION UNIVERSITARIA VISION DE LAS AMERICAS 890985417-3

Señor/a: BIOPARQUE UKUMARI 66 NIÑO

Domiciliado en la calle: KM 14 VIA PEREIRA CERRITOS POR ESTACION SANTA BARBARA

Localidad: RISARALDA

Fecha	Descripción	Cantidad	Ventas	Pagos	Saldo
15/07/2024	*MELODOL INY 0,5% DE 1,1 A 2 ML - Unit. $6000 - MARIA DANIELA	1.00	6000	0	6000
15/07/2024	*COLIVET INYECTABLE DE 1,1 A 3 ML - Unit. $5600 - MARIA DANIELA	2.00	11200	0	17200
15/07/2024	*LAXAFORM TUBO X 70 GR - Unit. $36000 - MARIA DANIELA	1.00	36000	0	53200
15/07/2024	*UNICLAV INY DE 2,5 A 3,5 ML - UNIT. $8000 - MARIA DANIELA	1.00	8000	0	61200
15/07/2024	*CATETER INTRAVENOSO 22 AZUL - Unit. $3200 - MARIA DANIELA	1.00	3200	0	64400
15/07/2024	*CONSUMIBLES HOSPITAL - Unit. $16000 - MARIA DANIELA	1.00	16000	0	80400
15/07/2024	*19 JERINGA 1 ML 27G X 1/2 UNIDAD - Unit. $500 - MARIA DANIELA	1.00	500	0	80900
15/07/2024	*19 JERINGA 10 ML 21G X 1 1/2 UNIDAD - Unit. $450 - MARIA DANIELA	1.00	450	0	81350
15/07/2024	*19 JERINGA 2/3 ML X 1 UND - Unit. $350 - MARIA DANIELA	3.00	1050	0	82400
15/07/2024	*19 JERINGA 5 ML 21G X 1 1/2 UNIDAD - Unit. $350 - MARIA DANIELA	3.00	1050	0	83450
15/07/2024	*SOLUCIÓN HARTMAN X 500ML - Unit. $4900 - MARIA DANIELA	1.00	4900	0	88350
15/07/2024	*SONDA NELATHON NO 10 - Unit. $950 - MARIA DANIELA	1.00	950	0	89300
15/07/2024	*TAPON HEPARINIZADO UND - Unit. $500 - MARIA DANIELA	1.00	500	0	89800
15/07/2024	UAM HEMOGRAMA AUTOMATIZADO - Unit. $24300 - MARIA DANIELA	1.00	24300	0	114100
15/07/2024	HIDRATACION CANINO/FELINO PROCEDIMIENTO - Unit. $23400 - MARIA DANIELA	1.00	23400	0	137500
15/07/2024	HOSPITALIZACION CANINO NOCHE - Unit. $31500 - MARIA DANIELA	1.00	31500	0	169000
15/07/2024	ESTUDIO RADIOGRAFICO SIMPLE (3 PLACAS) - Unit. $79500 - MARIA DANIELA	2.00	159000	0	328000
15/07/2024	REPORTE RADIOGRAFICO - Unit. $32400 - MARIA DANIELA	2.00	64800	0	392800
15/07/2024	*ROTOR PREPARACION II (ALP,ALT,BUN,CRE,GLU,TP) - Unit. $61000 - MARIA DANIELA	1.00	61000	0	453800
15/07/2024	*KETAMINA INY DOSIS X ML - Unit. $7600 - MARIA DANIELA	3.00	22800	0	476600
15/07/2024	*DEXMEDETOMIDINA INY X ML - Unit. $7600 - MARIA DANIELA	3.00	22800	0	499400
15/07/2024	SEDACION PROCEDIMIENTO - Unit. $40000 - MARIA DANIELA	1.00	40000	0	539400
15/07/2024	*FORMULA DE CONTROL ESPECIAL - Unit. $15000 - MARIA DANIELA	1.00	15000	0	554400
16/07/2024	*MELOXIC INY 2% DE 0,6 A 2 ML - Unit. $6000 - MARIA DANIELA	1.00	6000	0	560400
16/07/2024	*COLIVET INYECTABLE DE 1,1 A 3 ML - Unit. $5600 - MARIA DANIELA	3.00	16800	0	577200

Fecha	Descripción	Cantidad	Ventas	Pagos	Saldo
16/07/2024	*UNICLAV INY DE 2,5 A 3,5 ML - UNIT. $8000 - MARIA DANIELA	1.00	8000	0	585200
16/07/2024	*CONSUMIBLES HOSPITAL - Unit. $16000 - MARIA DANIELA	1.00	16000	0	601200
16/07/2024	*19 JERINGA 1 ML 27G X 1/2 UNIDAD - Unit. $500 - MARIA DANIELA	1.00	500	0	601700
16/07/2024	*19 JERINGA 1 ML 27G X 1/2 UNIDAD - Unit. $500 - MARIA DANIELA	1.00	500	0	602200
16/07/2024	*19 JERINGA 2/3 ML X 1 UND - Unit. $350 - MARIA DANIELA	2.00	700	0	602900
16/07/2024	*19 JERINGA 5 ML 21G X 1 1/2 UNIDAD - Unit. $350 - MARIA DANIELA	2.00	700	0	603600
16/07/2024	*19 ECOGRAFIA ABDOMINAL - Unit. $110000 - MARIA DANIELA	1.00	110000	0	713600
16/07/2024	HOSPITALIZACION CANINO NOCHE - Unit. $31500 - MARIA DANIELA	1.00	31500	0	745100
17/07/2024	*DEXMEDETOMIDINA INY X ML - Unit. $7600 - MARIA DANIELA	1.50	11400	0	756500
17/07/2024	*19 CAMPO ESTERIL CERRADO XL 130/0.7 - Unit. $5200 - LAURA RENDON	2.00	10400	0	766900
17/07/2024	*19 GUANTES QUIRÚRGICOS ESTÉRILES 6,5 PAQUETE X 2 - Unit. $2800 - LAURA RENDON	1.00	2800	0	769700
17/07/2024	*19 GUANTES QUIRÚRGICOS ESTÉRILES 7,5 PAQUETE X 2 - Unit. $3200 - LAURA RENDON	1.00	3200	0	772900
17/07/2024	*19 JERINGA 1 ML 27G X 1/2 UNIDAD - Unit. $500 - LAURA RENDON	4.00	2000	0	774900
17/07/2024	*19 JERINGA 10 ML 21G X 1 1/2 UNIDAD - Unit. $450 - LAURA RENDON	2.00	900	0	775800
17/07/2024	*19 JERINGA 5 ML 21G X 1 1/2 UNIDAD - Unit. $350 - LAURA RENDON	4.00	1400	0	777200
17/07/2024	*19 LAPIZ ELECTROBISTURI - Unit. $15200 - LAURA RENDON	1.00	15200	0	792400
17/07/2024	*19 TUBO ENDOTRAQUEAL # 8.0 - Unit. $6000 - LAURA RENDON	1.00	6000	0	798400
17/07/2024	*BURETA 150 ML X UND - Unit. $4550 - LAURA RENDON	1.00	4550	0	802950
17/07/2024	*CATETER INTRAVENOSO 22 AZUL - Unit. $3200 - LAURA RENDON	2.00	6400	0	809350
17/07/2024	*COMPRESA ESTERIL 45X45 - Unit. $2900 - LAURA RENDON	3.00	8700	0	818050
17/07/2024	*SOLUCIÓN HARTMAN X 500ML - Unit. $4900 - LAURA RENDON	1.00	4900	0	822950
17/07/2024	*SUTURA A. ACIDO POLIGLICOLICO 1 - Unit. $12150 - LAURA RENDON	2.00	24300	0	847250
17/07/2024	*SUTURA N/A 2-0 (UNIDAD) - Unit. $8100 - LAURA RENDON	2.00	16200	0	863450
17/07/2024	*19 TAPON HEPARINIZADO UND - Unit. $550 - LAURA RENDON	1.00	550	0	864000
17/07/2024	*VENOCLISIS MACROGOTEO - Unit. $3400 - LAURA RENDON	1.00	3400	0	867400
17/07/2024	*FENTANILO 0.05 MG/ML DOSIS X ML - Unit. $1700 - LAURA RENDON	10.00	17000	0	884400
17/07/2024	*FORMULA DE CONTROL ESPECIAL - Unit. $15000 - LAURA RENDON	1.00	15000	0	899400
17/07/2024	*DEXMEDETOMIDINA INY X ML - Unit. $7600 - LAURA RENDON	2.00	15200	0	914600
17/07/2024	*KETAMINA INY DOSIS X ML - Unit. $7600 - LAURA RENDON	1.50	11400	0	926000
17/07/2024	*FCO PROPOFOL 1% VIAL X 20ML - Unit. $38000 - LAURA RENDON	1.00	38000	0	964000
17/07/2024	PROCEDIMIENTO ORTOPEDICO - Unit. $769500 - LAURA RENDON	1.00	769500	0	1733500

Fecha	Descripción	Cantidad	Ventas	Pagos	Saldo
17/07/2024	*CONSUMIBLES PROCEDIMIENTO - Unit. $41000 - LAURA RENDON	1.00	41000	0	1774500
17/07/2024	*ISOFLUORANO X 8,1 A 14 ML - Unit. $49000 - ANGELICA VELEZ	1.00	49000	0	1823500
17/07/2024	*OXIGENO MEDICINAL A 4L/MIN X HORA (PARED) - Unit. $6800 - ANGELICA VELEZ	2.00	13600	0	1837100
18/07/2024	*MELODOL INY 0,5% DE 0,6 A 1 ML - Unit. $5700 - MARIA DANIELA	1.00	5700	0	1842800
18/07/2024	*UNICLAV INY DE 2,5 A 3,5 ML - UNIT. $8000 - MARIA DANIELA	1.00	8000	0	1850800
18/07/2024	*COLIVET INYECTABLE MAS DE 3 ML - Unit. $6500 - MARIA DANIELA	1.00	6500	0	1857300
18/07/2024	*19 JERINGA 1 ML 27G X 1/2 UNIDAD - Unit. $500 - MARIA DANIELA	2.00	1000	0	1858300
18/07/2024	*19 JERINGA 2/3 ML X 1 UND - Unit. $350 - MARIA DANIELA	3.00	1050	0	1859350
18/07/2024	*19 JERINGA 5 ML 21G X 1 1/2 UNIDAD - Unit. $350 - MARIA DANIELA	2.00	700	0	1860050
18/07/2024	*SONDA NELATHON NO 12 - Unit. $1050 - MARIA DANIELA	1.00	1050	0	1861100
18/07/2024	*SONDA NELATHON NO 12 - Unit. $1050 - MARIA DANIELA	1.00	1050	0	1862150
18/07/2024	*CONSUMIBLES HOSPITAL - Unit. $16000 - MARIA DANIELA	1.00	16000	0	1878150
18/07/2024	HOSPITALIZACION CANINO NOCHE - Unit. $31500 - MARIA DANIELA	1.00	31500	0	1909650
18/07/2024	*MELODOL INY 0,5% DE 1,1 A 2 ML - Unit. $6000 - MARIA DANIELA	1.00	6000	0	1915650
18/07/2024	*COLIVET INYECTABLE DE 0 A 1 ML - Unit. $5000 - MARIA DANIELA	2.00	10000	0	1925650
18/07/2024	*DUPLOCILLINA LA SUSP INY DE 2.1 A 3 ML - Unit. $7600 - MARIA DANIELA	1.00	7600	0	1933250
18/07/2024	*CONSUMIBLES HOSPITAL - Unit. $16000 - MARIA DANIELA	1.00	16000	0	1949250
18/07/2024	*19 JERINGA 2/3 ML X 1 UND - Unit. $500 - MARIA DANIELA	1.00	500	0	1949750
18/07/2024	*19 JERINGA 5 ML 21G X 1 1/2 UNIDAD - Unit. $350 - MARIA DANIELA	1.00	350	0	1950100
18/07/2024	*SONDA NELATHON NO 12 - Unit. $1050 - MARIA DANIELA	1.00	1050	0	1951150
18/07/2024	HOSPITALIZACION CANINO NOCHE - Unit. $31500 - MARIA DANIELA	1.00	31500	0	1982650
18/07/2024	*19 JERINGA 5 ML 21G X 1 1/2 UNIDAD - Unit. $350 - MARIA DANIELA	1.00	350	0	1983000
18/07/2024	*QUERCETOL INY DE 2,1 A 4 ML - Unit. $6800 - MARIA DANIELA	1.00	6800	0	1989800
18/07/2024	*EPINEFRINA INY AMPLL 1 MG / ML - Unit. $6000 - MARIA DANIELA	1.00	6000	0	1995800
18/07/2024	*PREGABALINA CAP 75 MG - Unit. $3100 - ANGELICA VELEZ	6.00	18600	0	2014400
19/07/2024	*MELODOL INY 0,5% DE 1,1 A 2 ML - Unit. $6000 - CARLOS OSPINA	1.00	6000	0	2020400
19/07/2024	*COLIVET INYECTABLE DE 1,1 A 3 ML - Unit. $5600 - CARLOS OSPINA	2.00	11200	0	2031600
19/07/2024	*QUERCETOL INY DE 1,1 A 2 ML - Unit. $6800 - CARLOS OSPINA	1.00	6800	0	2038400
19/07/2024	*ACIDO TRANEXAMICO 500 MG/5 ML AMPOLLA - Unit. $6000 - CARLOS OSPINA	2.00	12000	0	2050400
19/07/2024	HOSPITALIZACION CANINO NOCHE - Unit. $31500 - CARLOS OSPINA	1.00	31500	0	2081900
19/07/2024	*CONSUMIBLES HOSPITAL - Unit. $16000 - CARLOS	1.00	16000	0	2097900

Fecha	Descripción	Cantidad	Ventas	Pagos	Saldo
	OSPINA				
20/07/2024	*MELODOL INY 0,5% DE 0 A 0,5 ML - Unit. $5300 - CARLOS OSPINA	1.00	5300	0	2103200
20/07/2024	*COLIVET INYECTABLE DE 1,1 A 3 ML - Unit. $5600 - CARLOS OSPINA	1.00	5600	0	2108800
20/07/2024	*DUPLOCILLINA LA SUSP INY DE 2.1 A 3 ML - Unit. $7600 - CARLOS OSPINA	1.00	7600	0	2116400
20/07/2024	*CEFALEXINA PA OVER X 500 MG - Unit. $1800 - CARLOS OSPINA	8.00	14400	0	2130800
20/07/2024	HOSPITALIZACION CANINO NOCHE - Unit. $31500 - CARLOS OSPINA	1.00	31500	0	2162300
20/07/2024	*19 TAPON HEPARINIZADO UND - Unit. $550 - CARLOS OSPINA	1.00	550	0	2162850
20/07/2024	*19 JERINGA 5 ML 21G X 1 1/2 UNIDAD - Unit. $350 - CARLOS OSPINA	2.00	700	0	2163550
20/07/2024	*19 JERINGA 2/3 ML X 1 UND - Unit. $500 - CARLOS OSPINA	2.00	1000	0	2164550
20/07/2024	*19 JERINGA 1 ML 27G X 1/2 UNIDAD - Unit. $500 - CARLOS OSPINA	2.00	1000	0	2165550
20/07/2024	*CONSUMIBLES HOSPITAL - Unit. $16000 - CARLOS OSPINA	1.00	16000	0	2181550
20/07/2024	*CATETER INTRAVENOSO 22 AZUL - Unit. $3200 - CARLOS OSPINA	1.00	3200	0	2184750
21/07/2024	HOSPITALIZACION CANINO NOCHE - Unit. $31500 - DANIELA RESTREPO	1.00	31500	0	2216250
21/07/2024	*CONSUMIBLES HOSPITAL - Unit. $16000 - DANIELA RESTREPO	1.00	16000	0	2232250
21/07/2024	*PREVICOX TAB 227 MG X UNIDAD - Unit. $8300 - DANIELA RESTREPO	3.00	24900	0	2257150
21/07/2024	*COLIVET INYECTABLE DE 1,1 A 3 ML - Unit. $5600 - DANIELA RESTREPO	2.00	11200	0	2268350
22/07/2024	*METRONID PET ORAL X 50 ML - Unit. $16000 - ALEJANDRA SERNA	1.00	16000	0	2284350
23/07/2024	HOSPITALIZACION CANINO NOCHE - Unit. $31500 - SANTIAGO PULGARIN	1.00	31500	0	2315850
23/07/2024	*CONSUMIBLES HOSPITAL - Unit. $16000 - SANTIAGO PULGARIN	1.00	16000	0	2331850
23/07/2024	*19 JERINGA 5 ML 21G X 1 1/2 UNIDAD - Unit. $350 - SANTIAGO PULGARIN	1.00	350	0	2332200
23/07/2024	*19 JERINGA 2/3 ML X 1 UND - Unit. $500 - SANTIAGO PULGARIN	1.00	500	0	2332700
23/07/2024	*METRONID PET ORAL X 50 ML - Unit. $16000 - SANTIAGO PULGARIN	1.00	16000	0	2348700
23/07/2024	*COLIVET INYECTABLE DE 1,1 A 3 ML - Unit. $5600 - SANTIAGO PULGARIN	2.00	11200	0	2359900
23/07/2024	*CEFALEXINA PA OVER X 500 MG - Unit. $1800 - LAURA RENDON	8.00	14400	0	2374300
24/07/2024	HOSPITALIZACION CANINO NOCHE - Unit. $31500 - SANTIAGO PULGARIN	1.00	31500	0	2405800
24/07/2024	*CONSUMIBLES HOSPITAL - Unit. $16000 - SANTIAGO PULGARIN	1.00	16000	0	2421800
24/07/2024	*EQUIPO PERICRANEAL 21G UNIDAD - Unit. $1100 - SANTIAGO PULGARIN	1.00	1100	0	2422900
24/07/2024	*19 JERINGA 10 ML 21G X 1 1/2 UNIDAD - Unit. $450 - SANTIAGO PULGARIN	1.00	450	0	2423350
24/07/2024	*SUTURA N/A 2-0 (UNIDAD) - Unit. $8100 - LAURA RENDON	1.00	8100	0	2431450
24/07/2024	*SONDA NELATHON NO 8 - Unit. $1200 - LAURA RENDON	1.00	1200	0	2432650
24/07/2024	*VENOCLISIS MACROGOTEO - Unit. $3400 - LAURA RENDON	1.00	3400	0	2436050

Fecha	Descripción	Cantidad	Ventas	Pagos	Saldo
24/07/2024	*FCO PROPOFOL 1% VIAL X 20ML - Unit. $38000 - LAURA RENDON	1.00	38000	0	2474050
24/07/2024	*19 JERINGA 50 ML UNIDAD - Unit. $2000 - LAURA RENDON	1.00	2000	0	2476050
24/07/2024	*19 JERINGA 5 ML 21G X 1 1/2 UNIDAD - Unit. $350 - LAURA RENDON	3.00	1050	0	2477100
24/07/2024	*19 JERINGA 2/3 ML X 1 UND - Unit. $500 - LAURA RENDON	3.00	1500	0	2478600
24/07/2024	*SOLUCIÓN HARTMAN X 500ML - Unit. $4900 - LAURA RENDON	1.00	4900	0	2483500
24/07/2024	*TRAMADOL 50MG/ML AMPLL - Unit. $2800 - LAURA RENDON	2.00	5600	0	2489100
24/07/2024	*XILASYNA 2% INY DOSIS X ML - Unit. $5500 - LAURA RENDON	1.50	8250	0	2497350
24/07/2024	*19 JERINGA 10 ML 21G X 1 1/2 UNIDAD - Unit. $450 - LAURA RENDON	1.00	450	0	2497800
24/07/2024	HOSPITALIZACION CANINO NOCHE - Unit. $31500 - SANTIAGO PULGARIN	1.00	31500	0	2529300
24/07/2024	*CONSUMIBLES HOSPITAL - Unit. $16000 - SANTIAGO PULGARIN	1.00	16000	0	2545300
24/07/2024	*19 JERINGA 5 ML 21G X 1 1/2 UNIDAD - Unit. $350 - SANTIAGO PULGARIN	2.00	700	0	2546000
24/07/2024	*19 JERINGA 2/3 ML X 1 UND - Unit. $500 - SANTIAGO PULGARIN	3.00	1500	0	2547500
24/07/2024	*19 JERINGA 1 ML 27G X 1/2 UNIDAD - Unit. $500 - SANTIAGO PULGARIN	2.00	1000	0	2548500
24/07/2024	*PREVICOX TAB 227 MG X UNIDAD - Unit. $8300 - SANTIAGO PULGARIN	1.00	8300	0	2556800
24/07/2024	*CEFALEXINA PA OVER X 500 MG - Unit. $1800 - SANTIAGO PULGARIN	2.00	3600	0	2560400
24/07/2024	*CEFALEXINA PA OVER X 500 MG - Unit. $1800 - SANTIAGO PULGARIN	2.00	3600	0	2564000
24/07/2024	LIMPIEZA HERIDA PROFUNDA - Unit. $162000 - DANIELA RESTREPO	1.00	162000	0	2726000
24/07/2024	*CONSUMIBLES PROCEDIMIENTO - Unit. $41000 - DANIELA RESTREPO	1.00	41000	0	2767000
26/07/2024	HOSPITALIZACION CANINO NOCHE - Unit. $31500 - SANTIAGO PULGARIN	1.00	31500	0	2798500
26/07/2024	*CONSUMIBLES HOSPITAL - Unit. $16000 - SANTIAGO PULGARIN	1.00	16000	0	2814500
26/07/2024	*19 JERINGA 10 ML 21G X 1 1/2 UNIDAD - Unit. $450 - SANTIAGO PULGARIN	1.00	450	0	2814950
26/07/2024	*19 JERINGA 5 ML 21G X 1 1/2 UNIDAD - Unit. $350 - SANTIAGO PULGARIN	2.00	700	0	2815650
26/07/2024	*PREVICOX TAB 227 MG X UNIDAD - Unit. $8300 - SANTIAGO PULGARIN	1.00	8300	0	2823950
26/07/2024	*PREVICOX TAB 227 MG X UNIDAD - Unit. $8300 - LAURA RENDON	1.00	8300	0	2832250
26/07/2024	HOSPITALIZACION CANINO NOCHE - Unit. $31500 - CARLOS OSPINA	1.00	31500	0	2863750
26/07/2024	*CONSUMIBLES HOSPITAL - Unit. $16000 - CARLOS OSPINA	1.00	16000	0	2879750
26/07/2024	*PREVICOX TAB 227 MG X UNIDAD - Unit. $8300 - CARLOS OSPINA	1.00	8300	0	2888050
26/07/2024	*CEFALEXINA PA OVER X 500 MG - Unit. $1800 - CARLOS OSPINA	3.00	5400	0	2893450
27/07/2024	*CEFALEXINA PA OVER X 500 MG - Unit. $1800 - CARLOS OSPINA	3.00	5400	0	2898850
27/07/2024	*PREVICOX TAB 227 MG X UNIDAD - Unit. $8300 - CARLOS OSPINA	1.00	8300	0	2907150
27/07/2024	HOSPITALIZACION CANINO NOCHE - Unit. $31500 -	1.00	31500	0	2938650

Fecha	Descripción	Cantidad	Ventas	Pagos	Saldo
	CARLOS OSPINA				
27/07/2024	*CONSUMIBLES HOSPITAL - Unit. $16000 - CARLOS OSPINA	1.00	16000	0	2954650
27/07/2024	*19 JERINGA 5 ML 21G X 1 1/2 UNIDAD - Unit. $350 - CARLOS OSPINA	2.00	700	0	2955350
27/07/2024	*CEFALEXINA PA OVER X 500 MG - Unit. $1800 - CARLOS OSPINA	2.00	3600	0	2958950
28/07/2024	HOSPITALIZACION CANINO NOCHE - Unit. $31500 - MARIA DANIELA	1.00	31500	0	2990450
28/07/2024	*CONSUMIBLES HOSPITAL - Unit. $16000 - MARIA DANIELA	1.00	16000	0	3006450
29/07/2024	HOSPITALIZACION CANINO NOCHE - Unit. $31500 - DANIELA RESTREPO	1.00	31500	0	3037950
29/07/2024	*CONSUMIBLES HOSPITAL - Unit. $16000 - DANIELA RESTREPO	1.00	16000	0	3053950
29/07/2024	*TEST MOQUILLO Y ADENOVIRUS UND - Unit. $47500 - ANGELICA VELEZ	1.00	47500	0	3101450
30/07/2024	HOSPITALIZACION CANINO NOCHE - Unit. $31500 - DANIELA RESTREPO	1.00	31500	0	3132950
30/07/2024	*CONSUMIBLES HOSPITAL - Unit. $16000 - DANIELA RESTREPO	1.00	16000	0	3148950
31/07/2024	*MELOXIMAX 3 TAB X UNIDAD - Unit. $2600 - MARIA DANIELA	3.00	7800	0	3156750
31/07/2024	*CLAVASEPTIN 250MG TABLETAS - Unit. $4500 - LAURA RENDON	10.00	45000	0	3201750
31/07/2024	HOSPITALIZACION CANINO NOCHE - Unit. $31500 - DANIELA RESTREPO	1.00	31500	0	3233250
31/07/2024	*CONSUMIBLES HOSPITAL - Unit. $16000 - DANIELA RESTREPO	1.00	16000	0	3249250
31/07/2024	*19 JERINGA 2/3 ML X 1 UND - Unit. $500 - DANIELA RESTREPO	2.00	1000	0	3250250
01/08/2024	HOSPITALIZACION CANINO NOCHE - Unit. $31500 - DANIELA RESTREPO	1.00	31500	0	3281750
01/08/2024	*CONSUMIBLES HOSPITAL - Unit. $16000 - DANIELA RESTREPO	1.00	16000	0	3297750
01/08/2024	LIMPIEZA HERIDA PROCEDIMIENTO - Unit. $15300 - ANGELICA VELEZ	6.00	91800	0	3389550
03/08/2024	HOSPITALIZACION CANINO NOCHE - Unit. $31500 - CARLOS OSPINA	1.00	31500	0	3421050
03/08/2024	*CONSUMIBLES HOSPITAL - Unit. $16000 - CARLOS OSPINA	1.00	16000	0	3437050
03/08/2024	HOSPITALIZACION CANINO NOCHE - Unit. $31500 - CARLOS OSPINA	1.00	31500	0	3468550
03/08/2024	*CONSUMIBLES HOSPITAL - Unit. $16000 - CARLOS OSPINA	1.00	16000	0	3484550
05/08/2024	HOSPITALIZACION CANINO NOCHE - Unit. $31500 - SANTIAGO PULGARIN	1.00	31500	0	3516050
05/08/2024	*CONSUMIBLES HOSPITAL - Unit. $16000 - SANTIAGO PULGARIN	1.00	16000	0	3532050
05/08/2024	SUMINISTRO VENDAJE MEDIANO - Unit. $33500 - ANGELICA VELEZ	1.00	33500	0	3565550
05/08/2024	*MELOXIMAX 3 TAB X UNIDAD - Unit. $2600 - ANGELICA VELEZ	2.00	5200	0	3570750

Moneda: $

SALDO: 3570750

PRESCRIPCIÓN MÉDICA VETERINARIA

Fecha: 15/07/2024	**Historia Clínica o área*:**
Especie o raza: Canino	**Nombre:** Niño
EDB o edad: 9 Meses	**Peso:** 26kg.
Diagnóstico de trabajo:	
	CIE (v.10): .

Rx

* Se remite paciente politraumatizado Para atencion de Urgencia.

* Sisben categoria B2

* Preferentemente anote el número de historia clínica del paciente. Si no es posible indique si los elementos son para una de las siguientes áreas: Cx, consultorios; CBA, Centro de Bienestar Animal; CZ, Colección zoológica; CPV, caja de procedimientos; LCV, laboratorio clínico; LP, Laboratorio de patología; SP, Sala de procedimientos; Qx, quirófano.

Firma de Profesional Veterinario

NOMBRES APELLIDOS
MP: 27655

Firma de Propietario/ Enfermero /Cuidador

NOMBRES APELLIDOS
CC: _____

Institución Universitaria Visión de las Américas
Facultad de Medicina Veterinaria y Zootecnia
Clínica Veterinaria

CONSENTIMIENTO INFORMADO DE HOSPITALIZACION Y PROCEDIMIENTOS PARA PACIENTES REMITIDOS DEL HOSPITAL PUBLICO VETERINARIO

Yo YUBIEL LOPEZ GARCIA identificado con cédula de ciudadanía número 4472659 de NEIVA en calidad de responsable de MIO, especie CANO, raza P. Alemán, sexo M X H ___, de 10 meses años, con 37.0 Kg de peso e historia clínica número 2648. Manifiesto que he sido informado a mi entera satisfacción del estado de salud del paciente, por lo que autorizo y asumo el riesgo, para que los médicos veterinarios de la **Institución Universitaria Visión de las Américas,** realicen los tratamientos médico-quirúrgicos, pruebas diagnósticas y/o procedimientos necesarios para recuperar su estado de salud.

Comprendo que los gastos derivados de la presente atención serán asumidos de manera parcial por la secretaria de desarrollo rural del municipio de Pereira a través de un convenio de cooperación suscrito con la clínica Visión de las Américas, por lo que dicha secretaria podrá solicitar información sobre los avances del tratamiento, historia clínica e imágenes del paciente y definirá el monto máximo por el cual se prestará el servicio. En caso que los costos excedan el tope por ellos establecidos, yo como tutor deberé asumir los costos adicionales del tratamiento del paciente en este u otro centro veterinario de mi elección.

he recibido y entendido la información sobre las posibles necesidades de atención del paciente que incluyen hospitalización, diagnóstico por imágenes, diagnósticos de laboratorio, cirugía, consulta especializada, suministro de medicamentos-quimioterapéuticos-transfusiones y en el peor de los casos eutanasia, y de necesitar ser anestesiado o tranquilizado comprendo que la **CLASIFICACIÓN DE RIESGO ANESTÉSICO ASA** de mi mascota es II. Entiendo que, dentro de los riesgos posibles y efectos colaterales del procedimiento a realizarse se encuentran: Infecciones en heridas, shock anafiláctico por medicación, paro cardiorespiratorio. muerte,

Entiendo que el/la paciente, será atendido siguiendo todos los protocolos médico-quirúrgicos establecidos. Sin embargo, existen algunos riesgos imposibles de prever y pueden surgir complicaciones tales como: infecciones, alteraciones fisiológicas por variaciones anatómicas individuales o reacciones adversas a medicamentos; estas posibles complicaciones, se pueden minimizar conociendo el estado de salud actual del/la paciente y los antecedentes médicos, por lo tanto, doy fe que los datos aquí consignados son reales y cualquier olvido u omisión son de mi responsabilidad.

La Institución Universitaria Visión de las Américas no se hace responsable por reacciones individuales, inmediatas o tardías adversas, producidas por efectos del tratamiento, medicamento o procedimiento quirúrgico, mientras estos hayan sido aplicados conforme a los protocolos médicos, quirúrgicos y de bienestar animal. En caso de agravamiento de la enfermedad o perdida de la calidad de vida, autorizo a los profesionales de la **Institución Universitaria Visión de las Américas** para aplicar la eutanasia en caso de yo no estar presente, siempre y cuando se me solicite autorización previa y pueda hacerlo por mensaje de texto o e-mail.

La Institución Universitaria Visión de las Américas no se hace responsable de los animales que por su naturaleza no puedan manejarse sin la presencia del dueño y en ausencia de éste, tampoco se hace responsable de los daños a terceros. Así mismo, autorizo a la **Institución Universitaria Visión de las Américas** de manera expresa para que su personal auxiliar, médicos veterinarios y auditores, accedan a la información consignada en la historia clínica para la realización de trámites internos y externos que sean necesarios, debiendo guardar la reserva necesaria.

Institución Universitaria Visión de las Américas no se hace responsable de la perdida de animales como consecuencia de fuerza mayor o caso fortuito, ni de aquellos que por negligencia de su propietario permanezcan sin autorización de tratamiento dentro del hospital 2 días después de notificado su diagnóstico y requerimientos o 2 días después de notificada la salida del paciente sin que nadie se presente a recogerlo, evento en el cual la **Institución Universitaria Visión de las Américas** podrá libremente disponer del paciente y el Tutor o responsable no tendrá derecho a realizar ningún tipo de reclamación contra la clínica o el médico veterinario.

Declaro que he sido informado acerca del pronóstico, evolución, alternativas terapéuticas, presupuesto y posibles complicaciones. Además, me comprometo a cumplir las recomendaciones médicas y a seguir las políticas de atención establecidas por la institución. He leído y entendido el instructivo hospitalización y procedimientos y declaro que acepto las condiciones del presente documento, exonerando de toda responsabilidad civil contractual y extracontractual en virtud del servicio que se me presta en la **Institución Universitaria Visión de las Américas.**

Autorizo la obtención, divulgación y publicación de imágenes y datos de la historia clínica del paciente por parte de la Institución Universitaria Visión de las Américas con fines académicos y/o para difusión en redes sociales.

Mi consentimiento es voluntario, libre de toda presión de terceros, médicos veterinarios y demás personal de la **Institución Universitaria Visión de las Américas.**

En contraparte yo J. D. N. con tarjeta profesional número 39607 en calidad de médico veterinario, suscribo este documento como constancia de haber brindado al tutor del paciente, la información sobre la naturaleza, propósito, ventajas, riesgos y alternativas de la propuesta intervención o procedimiento especial, he contestado todas las preguntas formuladas por el propietario como me lo indica la Ley 576 2000, Capítulo II, Artículo 27, además considero que el responsable comprende lo que se le ha explicado y ha manifestado de manera libre y voluntaria su aceptación para llevar el/los procedimientos a cabo.

Nota: Quien firma como acudiente acepta ser el responsable por el paciente; En caso que el paciente no tenga acudiente el hospital público veterinario de la ciudad de Pereira será el único responsable y tomador de decisiones autorizado y será el encargado de ubicar un hogar o definir el destino final del paciente una vez completada su recuperación.

Para constancia se firma en la ciudad de Pereira el 15 de 07 del 2024

Robiel Lopez G
Tutor/Acudiente
CC: 4672659
Tel: 3116435140

J. D. N.
Médico Veterinario Visión de las Américas
MP: 39207

En caso de pacientes sin acudiente por favor diligenciar la siguiente información:

Lugar de procedencia o hallazgo	**Descripción de los hechos**	
*Especificar sector/barrio/vereda		
Datos de quien entrega		
Nombre completo	**Cedula**	**Teléfono**
Dirección:		

Autoriza el ingreso Hospital público veterinario
Nombre:
CC:
Cargo:

CONSENTIMIENTO INFORMADO DE PROCEDIMIENTOS ESPECIALES, CIRUGÍA Y ANESTESIA

Yo Yubil Lopez Garcia identificado(a) con cédula de ciudadanía número. 4971659 de Neiva y en pleno uso de mis facultades mentales, autorizo a la **Institución Universitaria Visión de las Américas** y a su equipo de trabajo, para realizar el procedimiento anestésico/quirúrgico a N.E., paciente Coco, de raza F. Alemán, sexo M X H ___ de _____ años, con 37 Kg de peso y número de historia clínica 2643.

Manifiesto que he **recibido y entendido** la información sobre el procedimiento a realizarse denominado Cardiotomía, en el cual la **CLASIFICACIÓN DE RIESGO ANESTÉSICO ASA** es II y entiendo que, dentro de los riesgos, posibles consecuencias y efectos colaterales del procedimiento a realizar se encuentran **Shock anafiláctico, Muerte súbita, Paro cardiorrespiratorio, dehiscencia de puntos en la herida** (En caso de haber sido sometido a un procedimiento que así los requiera) entre otros que me han sido explicados.

En constancia que el paciente ha sido valorad@, que yo he sido interrogado y de haber recibido la información relacionada con el procedimiento, de haber aclarado las inquietudes, comprendido la información y de haber leído y comprendido lo consignado en este documento; en mi calidad de Tutor, procedo a autorizar al médico veterinario designado por la **Institución Universitaria Visión de las Américas** para la realización del procedimiento y procedo a firmar de manera libre y voluntaria, como constancia de aceptación.

Así mismo sé de mi derecho a rechazar los procedimientos o revocar esta autorización. También entiendo que existen situaciones extraordinarias, cuya probabilidad de ocurrencia es baja las cuales, he comprendido y aceptado.

Además, autorizo la obtención, divulgación y publicación de imágenes y datos de la historia clínica del paciente por parte de la Institución Universitaria Visión de las Américas con fines académicos y/o para difusión en redes sociales.

En contraparte yo _____ con tarjeta profesional número 39207 en calidad de médico veterinario, suscribo este documento como constancia de haber brindado al tutor del paciente, la información sobre la naturaleza, propósito, ventajas, riesgos y alternativas de la propuesta intervención o procedimiento especial, he contestado todas las preguntas formuladas por el propietario como me lo indica la Ley 576 2000, Capítulo II, Artículo 27, además considero que el responsable comprende lo que se le ha explicado y ha manifestado de manera libre y voluntaria su aceptación para llevar el/los procedimientos a cabo.

Para constancia se firma el 15 de 07 del 20 24

Nota: Quien firma como propietario acepta ser el responsable por el paciente.

Tutor/acudiente:
CC: 1012004 9

Médico Veterinario:
MP: 39207

CONTROL DE MEDICACION DE PACIENTE HOSPITALIZADO

Fecha de Ingreso: 15/07/24
Paciente: Niño # HC: 7648
Diagnostico presuntivo: Trauma por atropellamiento

Sexo: M X H ___
Especie: Canino
Edad: 11 meses

Peso: 37 Kg. Cta $ 3
Médico tratante: [illegible] D.
Obs. ___

FECHA	MEDICAMENTO	FRE	VIA	MG/KG	DOSIS ML	1	2	3	4	5	6	7	8	9	10	11	12	13	14	15	16	17	18	19	20	21	22	23	24
15/07	Meloxicam 0,2%	SID	IV	0,2	3,7												⊗												
	Coliver	TID	IV	28	2												⊗								⊗				
	LAXA FORM	TID	PO	6gm (1/2)	1/2 cucharadita																	⊗							
	UNICLAV	SID	SC	12.5	2.7ml																			⊗					
16/07																													
	Meloxicam 0,2%	C/24	IV	0.1mg	1.8ml												⊗												
	Coliver	C/8	IV	28mg	2ml				⊗								⊗								⊗				
	Laxaform	C/8	VO	—	1/2cuchra				⊗								⊗								⊗				
	Uniclav	C/24	SC	12.5mg	2.7ml																			⊗					
	Pregabalina 75	BID	PO	2	1 cap																	⊗							
17/07																													
	Meloxicam 0,2%	C/24	IV	0.1mg	1.8ml												⊗			⊗									
	Coliver	C/8	IV	28mg	2ml				⊗								⊗								⊗				
	Laxaform	C/8	VO	—	1/2cdta				⊗								⊗			⊗							⊗		
	Uniclav	C/24	SC	12.5mg	2.7ml																			⊗					
	Pregabalina 75	C/12	VO	2mg	1cap							⊗												⊗					
18/07																													
	Meloxicam 0,2%	C/24h	IV	0.1mg	1.8ml															⊗									
	Coliver	C/8h	IV	28mg	2ml				⊗								⊗			⊗					⊗			⊗	
	Laxaform	C/8h	VO	—	1/2cdta						⊗								⊗								⊗		
	Uniclav	C/24h	SC	12.5mg	2.7ml																			⊗					
	Pregabalina 75	C/12h	VO	2mg	1cap							⊗												⊗					
	dipirona	DU	SC	10 gotas	2.6ml																			⊗					
19/07																													
	Meloxicam 0,2%	C/24	IV	0.1mg	1.8ml															⊗									
	Coliver	C/12	IV	28mg	2ml												⊗												⊗
	Laxaform	C/8	VO	—	1/2 cuch						⊗								⊗								⊗		
75mg	Pregabalina	C/12	VO	2mg	1cap							⊗												⊗					
	Quercetol	C/8	IV	[illegible]	1.5ml	⊗								⊗								⊗							
	Traneramico	C/12	IM	10mg	3ml	⊗												⊗											

Pertenencias dejadas/observaciones adicionales:

FC: 100
FR: 20
T: [illegible]
M: R
TLC: 2S

Programado O / Aplicado X

Clínica Veterinaria Visión de las Américas

CONTROL DE MEDICACION DE PACIENTE HOSPITALIZADO

Fecha de Ingreso: 15/09/24 Numero de HC: 2648 Médico tratante:

Paciente: NIÑO Peso: 39 Kg Obs.

FECHA	MEDICAMENTO	FRE	VIA	MG/KG	DOSIS ML	1	2	3	4	5	6	7	8	9	10	11	12	13	14	15	16	17	18	19	20	21	22	23	24
20/09	Meloxicam 0,2%	SID	IV	0,05	1,8 l															⊗									
	COLIVET	BID	IV	28	2												⊖												⊗
	LAXO POM	TID	PO	—	1/2 CUCH.						⊗								⊗								⊗		
	PREGOBOLINO 75	BID	PO	2	1 CAP							⊗												⊗					
	AC. TRANEXAMICO	BID	IV	10	3	⊗												⊖											
	Duplocitina	48h	SC	1ml/15kg	2,5 ml																	⊗							
21/09	PREVICOX 227	SID	PO	5	1 TAB															⊗									
	COLIVET	BID	IV	25	1,8 ml												⊗												⊗
	LAXO POM	TID	PO	—	1/2 CUCHDA.						⊗								⊗								⊗		
	PREGABOLINO 75	BID	PO	2	1 CAP.							⊖												⊖					
	AC. TRANEXAMICO	BID	IV	10	3	⊖												⊖											
	CEFALEXINA XP	BID	PO	30	2 TAB	⊗												⊗											
22/9/10	Previcox 227mg	24h	VO	5mg/kg	1 tab															⊗									
	Colivet	12h	IV	25mg/kg	1.8ml												⊗												⊗
	Laxaform	12h	VO		1/2 cda										⊗												⊗		
	Cefalexina	12h	VO	30mg/kg	2 tab	⊗												⊗											
	Metronid	12h	VO	20mg/kg	3 ml									⊗												⊗			
	Pregabalina 75mg	12h	VO	2mg/kg	1 cap																								
23/9/10	previcox 227	24h	VO	5mg	1 tab															⊗									
	Colivet	12h	IV	25mg	1.8ml												⊗												⊗
	laxaform	12h	VO		1/2 cda										⊗												⊗		
	cefalexina	12h	VO	30mg	2 Tab	⊗												⊗											
	Metronid	12h	VO	20mg	3ml									⊗												⊗			
	INTERVET	SEROU	IV/SC	1ml/10kg	4 ml								⊗																

Pertenencias dejadas/observaciones adicionales:

Programado O / Aplicado X

Clínica Veterinaria Visión de las Américas

CONTROL DE MEDICACION DE PACIENTE HOSPITALIZADO

Fecha de ingreso: 13/07/24
Paciente: NINO # HC: 2648
Diagnostico presuntivo:

Sexo: M X H
Especie: CANINO
Edad: 11 meses

Peso: 37 kg Cta $ 3
Médico tratante:
Obs.

FECHA	MEDICAMENTO	FRE	VIA	MG/KG	DOSIS ML	1	2	3	4	5	6	7	8	9	10	11	12	13	14	15	16	17	18	19	20	21	22	23	24
24/07	Previcox 227	24h	PO	5mg	1 tab														⊗										
	Lincoform	12h	PO	—	1.9ml										⊗												⊗		
	Cefalexina	12h	PO	30mg	2 tab	⊗												⊗											
	Metronid	12h	PO	20mg	3ml							⊗												⊗					
25/07	Previcox 227mg	24h	PO	5mg	1 tab														⊗										
	Cefalexina	12h	PO	30	1.9ml	⊗												⊗											
	Metronid	12h	PO	20mg	3ml							⊗												⊗					
26/07	Previcox 227 mg	24h	PO	5mg	1 tab														⊗										
	Cefalexina 500mg	12h	PO	20mg	1 tab 1/2	⊗												⊗											
	Metronid	12h	PO	20mg	3ml							⊗												⊗					
	Limpiezas	8h										⊗								⊗								⊗	
27/07	Previcox 227 mg	SID	PO	5	1 TAB														⊗										
	Cefalexina 500mg	BID	PO	20	1.5 TAB.	⊗												⊗											
	Metronid	BID	PO	20	3 ml						⊗													⊗					
	Limpiezas										⊗									⊗								⊗	
28/07	Previcox 227mg	SID	PO	5	1 TAB														⊖										
	Cefalexina 500mg	BID	PO	20	1.5 TAB	⊗												⊗											
	Metronid	BID	PO	20	3 ml							⊗												⊗					
	Limpiezas	TID										⊗								⊗								⊗	
29/07																													
	Cefalexina 500mg	c/12	VO	20mg	1 1/2 Tab	⊖												⊗	IVO										
	Metronid	c/12	VO	20mg	3ml							⊗												○					
	Limpiezas	c/8										⊗								⊗								○	
30/Jul	Limpiezas	24h													⊗														
31/Jul	Limpiezas	24h													⊗														

Pertenencias dejadas/observaciones adicionales:

Programado O
Aplicado X

Clínica Veterinaria Visión de las Américas

Exámen físico diario paciente hospitalizado

Paciente: Nino Numero de HC: 2648 Peso de ingreso: 37Kg

Ingresa: Obs:

FECHA																
HORA	25/07	26/07	27/07	28/07	29/07											
PARAMETRO		3:00	6:10pm	4:10pm	5:00											
T°	38.3	38.8°	38.3C	38.7C	38.9C											
FC	96	80	100	92	84											
FR	28	60	Jad	48	28											
PULSO	—	F	F/C	F/C	F											
MUCOSAS	R.	R	R/H	R/H	R											
TLLC	1 seg	2s	2sg	2sg	2s											
COME	Si	Si	SI	SI	Si											
BEBE	Si	Si	SI	SI	Si											
VOMITO	No	No	NO	NO	—											
HECES	No	Si	SI	Si	Si											
MICCION	No		SI	SI	Si											
PESO																
PRESION ARTERIAL MEDIA																
% DESHIDRATACION																
FLUIDOS *NaCl-Ringer-Dex																
Vol. FLUIDOS 7 am-7 pm																
Vol. FLUIDOS 7 pm-7 am																
SCORE GLASGOW *dolor																
SCORE GLASGOW *neuro																
REALIZADO POR *iniciales	S.T.	EHG	DRM	DRM	NDLD											
PENDIENTES																
OBSERVACIONES																

Clínica Veterinaria Visión de las Américas

CONTROL DE MEDICACION DE PACIENTE HOSPITALIZADO

Fecha de ingreso: 15/07/24
Paciente: Niño # HC: 2648
Diagnostico presuntivo: d

Sexo: M X H
Especie: Canino
Edad: 11m

Peso: 37Kg Cta $ 3
Médico tratante:
Obs.

FECHA	MEDICAMENTO	FRE	VIA	MG/KG	DOSIS ML	1	2	3	4	5	6	7	8	9	10	11	12	13	14	15	16	17	18	19	20	21	22	23	24
30/07	Limpieza	C/24													⊗														
	Mebxicam 3mg	C/24	VO	0.1mg	1Tab										⊗														
	Clavaseptin 250mg	C/12	VO		1 1/2T										⊗												⊗		
	dipirona	C/12	VO		1Tabl																		⊗						
	Engystol.	8h	VO		15gt																						⊗		
	Neurobihov	12hp	VO		2cap																						⊗		
1Ago	Limpieza	24h													⊗														
	Meloxicam 3	24h	VO	0,1mg/kg	1Tab										⊗														
	Clavaseptin	12h	VO		1 1/2tab										⊗												⊗		
	Dipirona	12h	VO		1Tab						⊗												⊗						
	Engystol	8h	VO		15gt/1ml						⊗								⊗								⊗		
	Neurobihov	12h	VO		2cap										⊗												⊗		
	Infervac.																												
2Ago	Limpieza	24h													⊗														
	Meloxicam 3	24h	VO	0,1mg/kg	1Tab										⊗														
	Clavaseptin	12h	VO		1 1/2Tab										⊗												⊗		
	Dipirona	12h	VO		1Tab						⊗												⊗						
	Engystol	8h	VO		1ml						⊗								⊗								⊗		
	Neurobihov	12h	VO		2 cap										⊗												⊗		
03/08	LIMPIEZA	SID													⊗														
	MELOXIMAX 3	SID	PO	0,1	1 TAB										⊗														
	CLAVASEPTIN	BID	PO		1 ½ TAB										⊗												⊗		
	DIPIRONA	BID	PO		1 TAB						⊗												⊗						
	ENGYSTOL	TID	PO		1 ml						⊗								⊗								⊗		
	NEUROBION	BID	PO		2 CAP										⊗												⊗		

Pertenencias dejadas/observaciones adicionales:

Programado O
Aplicado X

Clínica Veterinaria Visión de las Américas

Exámen físico diario paciente hospitalizado

Paciente: _____ Numero de HC: _____ Peso de ingreso: _____

Ingresa: _____ Obs: _____

FECHA															
HORA															
PARAMETRO															
T°															
FC															
FR															
PULSO															
MUCOSAS															
TLLC															
COME															
BEBE															
VOMITO															
HECES															
MICCION															
PESO															
PRESION ARTERIAL MEDIA															
% DESHIDRATACION															
FLUIDOS *NaCl-Ringer-Dex															
Vol. FLUIDOS 7 am-7 pm															
Vol. FLUIDOS 7 pm-7 am															
SCORE GLASGOW *dolor															
SCORE GLASGOW *neuro															
REALIZADO POR *iniciales															
PENDIENTES															
OBSERVACIONES															

Clínica Veterinaria Visión de las Américas

CONTROL DE MEDICACION DE PACIENTE HOSPITALIZADO

Fecha de ingreso: 15/07/24
Paciente: NIÑO # HC: 7648
Diagnostico presuntivo: _____

Sexo: M X H ___
Especie: CANINO
Edad: 11 MES

Peso: 3.7 K, Cta $ 3
Médico tratante: _____
Obs. _____

FECHA	MEDICAMENTO	FRE	VIA	MG/KG	DOSIS ML	1	2	3	4	5	6	7	8	9	10	11	12	13	14	15	16	17	18	19	20	21	22	23	24
04/08	LITOCES	SID													⊗														
	MELOXIMAX 3	SID	PO	0,1	1 TAB										⊗														
	EUGYSTOL	TID	PO		1 ml						⊗								⊗										
	NEUROBION	1 1/2 D	PO		2 GOT										⊗												⊗		
05/08	Meloximax 3	SID	PO	0.1	1 Tab										⊖														
	Engystol	TID	PO		1 ml							⊖								⊖								⊖	
	Neurobion	BID	PO		2 GOT							⊖												⊖					

Clínica Veterinaria Visión de las Américas

CONTROL DE MEDICACION DE PACIENTE HOSPITALIZADO

Fecha de ingreso: _____

Paciente: _____ # HC: _____

Diagnostico presuntivo: _____

Sexo: M___ H____

Especie: _____

Edad: _____

Peso: _____ Cta $ _____

Médico tratante: _____

Obs. _____

FECHA	MEDICAMENTO	FRE	VIA	MG/KG	DOSIS ML	1	2	3	4	5	6	7	8	9	10	11	12	13	14	15	16	17	18	19	20	21	22	23	24

Clínica Veterinaria Visión de las Américas

Exámen físico diario paciente hospitalizado

Paciente: Niño Numero de HC: 2648 Peso de ingreso: 37 KG

Ingresa: 15/07/2024 Obs: Convenio

FECHA	16/07	17/07	18/07	19/07											
HORA	5:00	4:30	4:30	3:30											
PARAMETRO	AM	AM	AM	AM											
T°	38.1°C	37.6°C	38°C	38°C											
FC	100	76	116	104											
FR	20	28	20	16											
PULSO	F	F	F	F											
MUCOSAS	R	R	R	R											
TLLC	2s	2s	2s	2s											
COME	Si	Ayuno		Ayuno											
BEBE	Si	Ayuno	Si	Ayuno											
VOMITO	NO	NO	NO	NO											
HECES	No	NO	Poco	Poco											
MICCION	Sonda	Sonda	Sonda	Sonda											
PESO	—	—													
PRESION ARTERIAL MEDIA	—	—													
% DESHIDRATACION	—	—													
FLUIDOS *NaCl-Ringer-Dex															
Vol. FLUIDOS 7 am-7 pm															
Vol. FLUIDOS 7 pm-7 am															
SCORE GLASGOW *dolor															
SCORE GLASGOW *neuro															
REALIZADO POR *iniciales	MDVB	MDVB	MDVB	MDVB											
PENDIENTES															
OBSERVACIONES															

CONTROL DE INSUMOS PACIENTE HOSPITALIZADO

PACIENTE: Milo	FECHA	FECHA		FECHA	# HC 7648	FECHA		FECHA	FECHA			FECHA	FECHA	FECHA
ARTICULO	5/07	10/09	7/07	18/07	ARTICULO	15/07	17/07	19/07		ARTICULO	15/07	16/07	13/07	18/07
ARENA PARA GATOS X LB					LATA CANINE I/D 13 OZ					TIRAS PARA GLUCOSA CANI/FELI				
ACIFLUX TAB 500 MG					LATA E/N CANINO 377 G					TUBO ENDOTRAQUEAL #				
BATA BLANCA DESECHA.					LATA FELINO I/D 5.5 OZ					TUBO ENDOTRAQUEAL #				
BURETA 150 ML X UND					LATA HA CANINE X 377 GR					VENDA COBAN PET-FLEX				
CANULA NASAL DE OXIGENO					LLAVE DE TRES VIAS					VENDA TELA O GASA 4X5 UND				
CATETER IV 18					MILPRO ADULTO 16MG/40MG					VENOCLISIS MACROGOTEO				
CATETER IV 20 ROSADO					MILPRO CACHORRO TAB					VENOCLISIS MICROGOTEO				
CATETER IV 22 AZUL	1				OXIGENO MEDICINAL (PARED)					VLIWASORB APOSITO				
CATETER IV 24 AMARILLO					OXIGENOTERAPIA CONCENTRA.					VS UA 14 STRIP(TIRILLA ORINA)				
COMPRESA ESTERIL PQT 2 UND					SET DE TRANSFUSION SANGRE					CITOLOGIA				
CONSUMIBLES HOSPITAL	1	1	1	1	SOL. DEXTROSA 5% 500 ML					ECOGRAFIA ABDOMINAL		1		
COPITO MADERA ESTERIL					SOLUCION CLORURO X 100ML					ESTUDIO RADIOGRAFICO SIMPLE				
CUCHILLA BISTURI #					SOLUCION CLORURO X 500ML					HEMOGRAMA UAM	1			
CUCHILLA BISTURI #					SOLUCIÓN HARTMAN X 500ML	1				HIDRATACION	1			
ENTEREX POLVO X 8 GR					SONDA FOLEY 2 VIAS #					HISTOPATOLOGIA				
EQUIPO PERICRANEAL 21G					SONDA LEVIN NASOGA. #					HOSPITALIZACION	1	1	1	1
EXTENCION PARA ANESTAESIA					SONDA NELATHON # 10	1				NEBULIZACION				
FCO GOTERO X ___ ML					SONDA NELATHON # 12		2	1		REPORTE RADIOGRAFICO				
FCO RECOLECTOR COPRO.					SONDA URINARIA FELINO					SERVICIOS Y OTROS				
FCO RECOLECTOR ORINA					SUPRASOB A COMPRESA					Retiro prequirúrgico	1			
FORMULA DE CONTROL ESPE.	1				SUT. AC POLIGLICOLICO #					Rayos X UAM	2			
GUANTES QX ESTERIL 7,5					SUT. POLIDIOXANONA #					Repeti RX	2			
GUANTES QX ESTERIL 6,5					SUT. POLIGALACTINA #					Ketamina	3 ml			
JERINGA PUNTA CATE.					SUTURA N/A #					Dexmetomidina	3 ml			
JERINGA 1 ML	1	2	2		TAPON HEPARINIZADO	1				Solución	1			
JERINGA 10 ML	1				TEST DE FLUORESCEINA					LAXA HOLM PATAS	1			
JERINGA 20 ML					TEST DE LEUCEMIA					DEXTROMETORINA		1,5		
JERINGA 2-3 ML	2+1	2	3	1	TEST DE MOQUILLO					[illegible]				
JERINGA 5 ML	2+1	2	1+1	1+1	TEST DE PARVOVIRUS					epinefrina			1	
JERINGA 50 ML					TEST DE SCHIMER TIRILLA					Hospi 19/09	1			
KIT MICRONEBULIZACION					TGFIXVENDA TUBULAR ELAS mt					Consulta 19/09	1			
LATA C/N 156 G					TIRA PARA CETONA EN SANGRE									

CONTROL DE INSUMOS PACIENTE HOSPITALIZADO

PACIENTE:	FECHA	FECHA	FECHA	FECHA	# HC	FECHA	FECHA	FECHA	FECHA		FECHA	FECHA	FECHA	FECHA
ARTICULO					ARTICULO					ARTICULO				
ARENA PARA GATOS X LB					LATA CANINE I/D 13 OZ					TIRAS PARA GLUCOSA CANI/FELI				
ACIFLUX TAB 500 MG					LATA E/N CANINO 377 G					TUBO ENDOTRAQUEAL #				
BATA BLANCA DESECHA.					LATA FELINO I/D 5.5 OZ					TUBO ENDOTRAQUEAL #				
BURETA 150 ML X UND					LATA HA CANINE X 377 GR					VENDA COBAN PET-FLEX				
CANULA NASAL DE OXIGENO					LLAVE DE TRES VIAS					VENDA TELA O GASA 4X5 UND				
CATETER IV 18					MILPRO ADULTO 16MG/40MG					VENOCLISIS MACROGOTEO				
CATETER IV 20 ROSADO					MILPRO CACHORRO TAB					VENOCLISIS MICROGOTEO				
CATETER IV 22 AZUL					OXIGENO MEDICINAL (PARED)					VLIWASORB APOSITO				
CATETER IV 24 AMARILLO					OXIGENOTERAPIA CONCENTRA.					VS UA 14 STRIP(TIRILLA ORINA)				
COMPRESA ESTERIL PQT 2 UND					SET DE TRANSFUSION SANGRE					**CITOLOGIA**				
CONSUMIBLES HOSPITAL					SOL. DEXTROSA 5% 500 ML					**ECOGRAFIA ABDOMINAL**				
COPITO MADERA ESTERIL					SOLUCION CLORURO X 100ML					**ESTUDIO RADIOGRAFICO SIMPLE**				
CUCHILLA BISTURI #					SOLUCION CLORURO X 500ML					**HEMOGRAMA UAM**				
CUCHILLA BISTURI #					SOLUCIÓN HARTMAN X 500ML					**HIDRATACION**				
ENTEREX POLVO X 8 GR					SONDA FOLEY 2 VIAS #					**HISTOPATOLOGIA**				
EQUIPO PERICRANEAL 21G					SONDA LEVIN NASOGA. #					**HOSPITALIZACION**				
EXTENCION PARA ANESTAESIA					SONDA NELATHON #					**NEBULIZACION**				
FCO GOTERO X ____ ML					SONDA NELATHON #					**REPORTE RADIOGRAFICO**				
FCO RECOLECTOR COPRO.					SONDA URINARIA FELINO					**SERVICIOS Y OTROS**				
FCO RECOLECTOR ORINA					SUPRASOB A COMPRESA									
FORMULA DE CONTROL ESPE.					SUT. AC POLIGLICOLICO #									
GUANTES QX ESTERIL 7,5					SUT. POLIDIOXANONA #									
GUANTES QX ESTERIL 6,5					SUT. POLIGALACTINA #									
JERINGA PUNTA CATE.					SUTURA N/A #									
JERINGA 1 ML					TAPON HEPARINIZADO									
JERINGA 10 ML					TEST DE FLUORESCEINA									
JERINGA 20 ML					TEST DE LEUCEMIA									
JERINGA 2-3 ML					TEST DE MOQUILLO									
JERINGA 5 ML					TEST DE PARVOVIRUS									
JERINGA 50 ML					TEST DE SCHIMER TIRILLA									
KIT MICRONEBULIZACION					TGFIXVENDA TUBULAR ELAS mt									
LATA C/N 156 G					TIRA PARA CETONA EN SANGRE									

CONTROL DE INSUMOS PACIENTE HOSPITALIZADO

PACIENTE:	FECHA	FECHA	FECHA	FECHA
ARTICULO	20/07	21/07	22/07	23/07
ARENA PARA GATOS X LB				
ACIFLUX TAB 500 MG				
BATA BLANCA DESECHA.				
BURETA 150 ML X UND				
CANULA NASAL DE OXIGENO				
CATETER IV 18				
CATETER IV 20 ROSADO				
CATETER IV 22 AZUL	1			
CATETER IV 24 AMARILLO				
COMPRESA ESTERIL PQT 2 UND				
CONSUMIBLES HOSPITAL	1	1	1	
COPITO MADERA ESTERIL				
CUCHILLA BISTURI #				
CUCHILLA BISTURI #				
ENTEREX POLVO X 8 GR				
EQUIPO PERICRANEAL 21G				1
EXTENCION PARA ANESTAESIA				
FCO GOTERO X ___ ML				
FCO RECOLECTOR COPRO.				
FCO RECOLECTOR ORINA				
FORMULA DE CONTROL ESPE.				
GUANTES QX ESTERIL 7,5				
GUANTES QX ESTERIL 6,5				
JERINGA PUNTA CATE.				
JERINGA 1 ML	2	1		
JERINGA 10 ML				1
JERINGA 20 ML				
JERINGA 2-3 ML	2	1		
JERINGA 5 ML	2			
JERINGA 50 ML				
KIT MICRONEBULIZACION				
LATA C/N 156 G				

# HC	FECHA	FECHA	FECHA	FECHA
ARTICULO	20/07	21/07		
LATA CANINE I/D 13 OZ				
LATA E/N CANINO 377 G				
LATA FELINO I/D 5.5 OZ				
LATA HA CANINE X 377 GR				
LLAVE DE TRES VIAS				
MILPRO ADULTO 16MG/40MG				
MILPRO CACHORRO TAB				
OXIGENO MEDICINAL (PARED)				
OXIGENOTERAPIA CONCENTRA.				
SET DE TRANSFUSION SANGRE				
SOL. DEXTROSA 5% 500 ML				
SOLUCION CLORURO X 100ML				
SOLUCION CLORURO X 500ML				
SOLUCIÓN HARTMAN X 500ML				
SONDA FOLEY 2 VIAS #				
SONDA LEVIN NASOGA. #				
SONDA NELATHON #				
SONDA NELATHON #				
SONDA URINARIA FELINO				
SUPRASOB A COMPRESA				
SUT. AC POLIGLICOLICO #				
SUT. POLIDIOXANONA #				
SUT. POLIGALACTINA #				
SUTURA N/A #				
TAPON HEPARINIZADO	1			
TEST DE FLUORESCEINA				
TEST DE LEUCEMIA				
TEST DE MOQUILLO				
TEST DE PARVOVIRUS				
TEST DE SCHIMER TIRILLA				
TGFIXVENDA TUBULAR ELAS mt				
TIRA PARA CETONA EN SANGRE				

	FECHA	FECHA	FECHA	FECHA
ARTICULO	20/07	21/07	22/07	23/07
TIRAS PARA GLUCOSA CANI/FELI				
TUBO ENDOTRAQUEAL #				
TUBO ENDOTRAQUEAL #				
VENDA COBAN PET-FLEX				
VENDA TELA O GASA 4X5 UND				
VENOCLISIS MACROGOTEO				
VENOCLISIS MICROGOTEO				
VLIWASORB APOSITO				
VS UA 14 STRIP(TIRILLA ORINA)				
CITOLOGIA				
ECOGRAFIA ABDOMINAL				
ESTUDIO RADIOGRAFICO SIMPLE				
HEMOGRAMA UAM				
HIDRATACION				
HISTOPATOLOGIA				
HOSPITALIZACION	1	1	1	1
NEBULIZACION				
REPORTE RADIOGRAFICO				
SERVICIOS Y OTROS				
Cefalexina 1DB x 500g	8			
previcox 227 mg		3		

CONTROL DE INSUMOS PACIENTE HOSPITALIZADO

PACIENTE:	FECHA	FECHA		FECHA	# HC	FECHA		FECHA	FECHA			FECHA	FECHA	FECHA
ARTICULO	24/07		26/07		ARTICULO	29/07				ARTICULO	24/07		26/07	
ARENA PARA GATOS X LB					LATA CANINE I/D 13 OZ					TIRAS PARA GLUCOSA CANI/FELI				
ACIFLUX TAB 500 MG					LATA E/N CANINO 377 G					TUBO ENDOTRAQUEAL #				
BATA BLANCA DESECHA.					LATA FELINO I/D 5.5 OZ					TUBO ENDOTRAQUEAL #				
BURETA 150 ML X UND					LATA HA CANINE X 377 GR					VENDA COBAN PET-FLEX				
CANULA NASAL DE OXIGENO					LLAVE DE TRES VIAS					VENDA TELA O GASA 4X5 UND				
CATETER IV 18					MILPRO ADULTO 16MG/40MG					VENOCLISIS MACROGOTEO				
CATETER IV 20 ROSADO					MILPRO CACHORRO TAB					VENOCLISIS MICROGOTEO				
CATETER IV 22 AZUL					OXIGENO MEDICINAL (PARED)					VLIWASORB APOSITO				
CATETER IV 24 AMARILLO					OXIGENOTERAPIA CONCENTRA.					VS UA 14 STRIP(TIRILLA ORINA)				
COMPRESA ESTERIL PQT 2 UND					SET DE TRANSFUSION SANGRE					**CITOLOGIA**				
CONSUMIBLES HOSPITAL	1	1	1	1	SOL. DEXTROSA 5% 500 ML					**ECOGRAFIA ABDOMINAL**				
COPITO MADERA ESTERIL					SOLUCION CLORURO X 100ML					**ESTUDIO RADIOGRAFICO SIMPLE**				
CUCHILLA BISTURI #					SOLUCION CLORURO X 500ML					**HEMOGRAMA UAM**				
CUCHILLA BISTURI #					SOLUCIÓN HARTMAN X 500ML					**HIDRATACION**				
ENTEREX POLVO X 8 GR					SONDA FOLEY 2 VIAS #					**HISTOPATOLOGIA**				
EQUIPO PERICRANEAL 21G					SONDA LEVIN NASOGA. #					**HOSPITALIZACION**	1	1	1	1
EXTENCION PARA ANESTAESIA					SONDA NELATHON #					**NEBULIZACION**				
FCO GOTERO X ____ ML					SONDA NELATHON #					**REPORTE RADIOGRAFICO**				
FCO RECOLECTOR COPRO.					SONDA URINARIA FELINO					**SERVICIOS Y OTROS**				
FCO RECOLECTOR ORINA					SUPRASOB A COMPRESA					Cefalexina 500mg				3
FORMULA DE CONTROL ESPE.					SUT. AC POLIGLICOLICO #					hospital 28/07	1			
GUANTES QX ESTERIL 7,5					SUT. POLIDIOXANONA #					Consumible 28/07	1			
GUANTES QX ESTERIL 6,5					SUT. POLIGALACTINA #					Jeringa 3ml	1			
JERINGA PUNTA CATE.					SUTURA N/A #					mebxcam 3	3			
JERINGA 1 ML					TAPON HEPARINIZADO					Hosp 04/08	1			
JERINGA 10 ML		1			TEST DE FLUORESCEINA					Consum 04/08	1			
JERINGA 20 ML					TEST DE LEUCEMIA									
JERINGA 2-3 ML	1				TEST DE MOQUILLO	1								
JERINGA 5 ML	1	1		2	TEST DE PARVOVIRUS									
JERINGA 50 ML					TEST DE SCHIMER TIRILLA									
KIT MICRONEBULIZACION					TGFIXVENDA TUBULAR ELAS mt									
LATA C/N 156 G					TIRA PARA CETONA EN SANGRE									

Clínica Veterinaria Visión de las Américas

FORMULARIO DE MONITORIZACIÓN ANESTÉSICA DEL PACIENTE QUIRUGICO

Procedimiento (s): Cond. Tarsa. Paciente: Niño HC: 2640 Fecha: 17/07/24

Diagnostico: Fractura. Sacro. Canino: X Felino: ___ Raza: Pastor Aleman Peso (kg): 37 Kg

Temperatura: 38.1 Fc: 120 Fr: 32 Pulso: fc Mucosas: Rosa # Catéter: 22 ASA: I

PREMEDICACIÓN

Profesional Encargado:		Rotante:		Tipo de líquidos:
Medicamento *nombre/concentracion	**Dosis (mg/kg)**	**Dosis (ml)**	**Vía de admin**	**Hora de aplicación**
Dantando.	3mg.	1,1 ml	I.V	10:55 am
Ketamina.	2mg.	1,4 ml	I.V	10:55 am
Tramadol	3mcg. /Kg/h	2,2 ml	I.V.	10:30

Nivel de sedación: ninguno ____ leve ____ adecuado ____ excesivo _____ Tubo endotraqueal: # _____ Hora de intubación: _____

INDUCCIÓN

Profesional Encargado:		Rotante:		Tipo de líquidos:
Medicamento *nombre/concentracion	**Dosis (mg/kg)**	**Dosis (ml)**	**Vía de admin**	**Hora de aplicación**
Propofol.	3mg/kg	10 ml	I.V.	11:30

HIDRATACIÓN ANESTÉSICA

Tipo de solución	Primera hora (ml/kg/h) *Perro : 10 ml/kg/h **Gato: 5 ml/kg/h)	Después de 1 hora (ml/kg/h) *Perro : 5 ml/kg/h **Gato: 2.5 ml/kg/h	Volumen total administrado

ALTERACIONES Y/O COMPLICACIONES PRESENTADAS DURANTE EL PROCEDIMIENTO QUIRÚRGICO

Tipo de Complicación	Hora	Observaciones

Clínica Veterinaria Visión de las Américas

MANTENIMIENTO ANESTESICO

MV en anestesia: J. D. V. **MV cirujano:** Cod Ospe **Estudiante:** _____

Hora de inicio cirugía: _____ **Hora de finalización cirugía:** _____

Minutos	5"	10"	15"	20"	25"	30"	35"	40"	45"	50"	55"	60"	65"	70"	75"	80"
Hora	11:35	11:40	11:45	11:50	11:55	12:00	12:05	12:20	12:25	12:30						
ISO%	2	2	1	1	1	1	1	2	2	2						
O2 L/m	4	4	4	4	4	4	4	4	4	4						
FC	116	116	85	82	88	100	115	110	112	118						
FR	8	8	16	12	12	12	12	12	12	12						
T°C																
SpO2	99	98	98	99	99	99	98	98	99	99						
Pulso	fc	fc	//	//	//	//	//	//	//	//						
Fluidos ml/h	40ml/h	90ml/h	//	//	//	//	//	//	//	//						
PA	121/81		139/90		119/69		120/50		125/82							
OBS.		Fentanilo	a dosis		de	3mcg/kg/h			X	3h.						

Minutos	85"	90"	95"	100"	105"	110"	115"	120"	125"	130"	135"	140"	145"	150"	150"	155"
Hora																
ISO%																
O2 L/m																
FC																
FR																
T°C																
SpO2																
Pulso																
Fluidos ml/h																
PA																
OBS.																

SOLICITUD DE MEDICAMENTOS E INSUMOS PARA CIRUGIA Y PROCEDIMEINTOS

FECHA_____ PACIENTE _____ HC _____ PROCEDIMIENTO _____

ARTICULO	S	D	U	ARTICULO	S	D	U	MEDICAMENTOS	S	D	U
*19 AGUJA ESPINOCAN 20G X 3 1/2				*SOLUCION CLORURO D SODIO X 500ML				*EUTHANEX INY X ML			
*19 AGUJA HIPODERMICA 18G 1 1/2				*SOLUCION OSMORIN MANITOL 20% X 500 ML				*FENTANILO 0.05 MG/ML x dosis (AMP 10 ML)			
*19 AGUJA HIPODERMICA 21G 1 1/2				*SOLUCIÓN DEXTROSA AL 5% X 500 ML				*FENTANILO 0.1 MG/2ML x dosis (AMP 2 ML)			
*19 AGUJA HIPODERMICA 23G X 1				*SOLUCIÓN DEXTROSA AL 50% X 1 ML				*ISOFLUORANO RECARGA			
*19 ARENA PARA GATOS X LB				*SOLUCIÓN HARTMAN X 500ML	1		1	*KAVITEX F1			
*19 BAJALENGUAS X UNIDAD				*SONDA FOLEY 2 VIAS N10				*KETAMINA INY DOSIS X ML			
*19 BATA BLANCA DESECHABLE MANGA LARGA				SONDA FOLEY 2 VIAS N20				*MANITOL 20% X ML			
*19 BATAS AZUL PACIENTE PUÑO RIB UNIDAD				*SONDA LEVIN NASOGASTRICAS #14				*MELODOL INY 0,5% X ML			
*19 CAMPO ESTERIL CERRADO 0,80/0,80 X	1		1	*SONDA LEVIN NASOGASTRICAS #16				*MELOXIC INY 2% X ML			
*19 COPITO MADERA ESTERIL UND				*SONDA LEVIN NASOGASTRICAS #18				*MIDAZOLAM INY X ML			
*19 COPITOS DE MADERA X UND				*SONDA LEVIN NASOGASTRICAS #6				*MULTIBIO INY X ML			
*19 CUCHILLA BISTURI #10 UD	1			*SONDA LEVIN NASOGASTRICAS #8				*OMEPRAZOL AMP X 40 MG/ML			
*19 CUCHILLA BISTURI #15 UNIDAD				*SONDA NELATHON NO 10				*ONDANSETRON AMPLL 8 MG/4L			
*19 CUCHILLA BISTURI #21 UND	1			*SONDA NELATHON NO 12				*OXITOCINA DOSIS X ML			
*19 CUCHILLA MINORA CAJA X 5 UND				*SONDA NELATHON NO 14				*PENTHAL INY X ML			
*19 FRASCO GOTERO X 10 ML				*SONDA NELATHON NO 16				*PROCAINA INY X ML			
*19 FRASCO GOTERO X 120 ML				*SONDA NELATHON NO 18				*PROPOFOL INY 1% DOSIS X ML			
*19 FRASCO GOTERO X 60 ML				*SONDA NELATHON NO 20				*QUERCETOL INY XML			
*19 FRASCO RECOLECTOR ORINA				*SONDA NELATHON NO 4				*RANIDIN INY X ML			
19 GORROS CIRUGÍA DESECHABLES UNIDAD				*SONDA NELATHON NO 6				*RESUPRAM INY DOSIS X ML			
*19 GUANTES QUIRÚRGICOS 6,5 PAQUETE X 2	1		1	*SONDA FOLEY 2 VIAS N12				*RONCAINA INY DOSIS X ML			
*19 GUANTES QUIRÚRGICOS 7,5 PAQUETE X 2	1		1	*SONDA FOLEY 2 VIAS N14				*TRAMADOL 50MG/ML AMPLL X 2 ML			
*19 GUANTES QUIRÚRGICOS 8,5 PAQUETE X 2				*SONDA FOLEY 2 VIAS N16				*TRANQUILAN INY X ML			
*19 JERINGA 1 ML 27G X 1/2 UNIDAD			1+2	*SONDA FOLEY 2 VIAS N18				*VETHISTAM INY X ML			
*19 JERINGA 10 ML 21G X 1 1/2 UNIDAD			1	*SONDA FOLEY 2 VIAS N22				*XILASYNA 2% INY DOSIS X ML			
*19 JERINGA 2/3 ML X 1 UND				*SONDA LEVIN NASOGASTRICAS #10				*ZOLETIL INY X ML			
*19 JERINGA 20 ML 21G X 1 1/2 UNIDAD				*SONDA LEVIN NASOGASTRICAS #12				*HEPARINA SODICA 5000 UI/ML X ML			
*19 JERINGA 5 ML 21G X 1 1/2 UNIDAD			1+3	*SONDA NELATHON NO 8				fentanilo			10 ml
*19 JERINGA 50 ML UNIDAD				*SONDA URINARIA FELINO X UND				fondo control			1
*19 JERINGA 60 ML PUNTA CATETER				*SUPRASOB A COMPRESA							
*19 KIT DE MICRONEBULIZACION PEDIATRICO				*SUTURA A. ACIDO POLIGLICOLICO							
*19 LAPIZ ELECTROBISTURI	1		1	*SUTURA A. ACIDO POLIGLICOLICO 1	12						
*19 LLAVE DE TRES VIAS				*SUTURA A. ACIDO POLIGLICOLICO 2-0							
*19 POLAINAS DESECHABLES PAR.				*SUTURA A. ACIDO POLIGLICOLICO 3-0							
*19 PUNCH PARA BIOPSIA 3 MM				*SUTURA A. ACIDO POLIGLICOLICO 5-0							
*19 TAPABOCAS ELAST X UNIDAD				*SUTURA A. POLIDIOXANONA 2-0							
*19 TUBO ENDOTRAQUEAL # 2				*SUTURA A. POLIGALACTINA 0 (UNIDAD)							
*19 TUBO ENDOTRAQUEAL # 2.5				*SUTURA A. POLIGALACTINA 1 (UNIDAD)							
*19 TUBO ENDOTRAQUEAL # 3.0				*SUTURA A. POLIGALACTINA 2-0 (UNIDAD)							
*19 TUBO ENDOTRAQUEAL # 3.5				*SUTURA A. POLIGALACTINA 3-0 (UNIDAD)							
*19 TUBO ENDOTRAQUEAL # 4.0				*SUTURA A. POLIGALACTINA 4-0 (UNIDAD)							
*19 TUBO ENDOTRAQUEAL # 4.5				*SUTURA N/A 0 (UNIDAD)							
*19 TUBO ENDOTRAQUEAL # 5.0				*SUTURA N/A 2-0 (UNIDAD)	1+1						
*19 TUBO ENDOTRAQUEAL # 5.5				*SUTURA N/A 3-0 (UNIDAD)							
*19 TUBO ENDOTRAQUEAL # 6.0				*SUTURA N/A 4-0 (UNIDAD)							
*19 TUBO ENDOTRAQUEAL # 6.5				*SUTURA N/A 5-0 (UNIDAD)							
*19 TUBO ENDOTRAQUEAL # 7.0				*TAPON HEPARINIZADO UND	1		1				
*19 TUBO ENDOTRAQUEAL # 7.5				*TEST DE FLUORESCEINA OFTALMICO							
*19 TUBO ENDOTRAQUEAL # 8.0	1		1	*TEST DE SCHIMER OFTALMICO TIRILLA UND							
*19 TUBO ENDOTRAQUEAL # 8.5				*TG FIX VENDA TUBULAR ELASTICA X METRO							
*19 TUBO ENDOTRAQUEAL # 9.0				*VENDA COBAN PET-FLEX 10 X 4,5 TS							
*AGUA ESTERIL X 500M				*VENDA TELA O GASA 4X5 UND							
*BURETA 150 ML X UND	1		1	*VENOCLISIS MACROGOTEO	1		1				
*CANULA NASAL DE OXIGENO ADULTO				*VENOCLISIS MICROGOTEO							
*CATETER INTRAVENOSO 18				*VLIWASORB APOSITO							
*CATETER INTRAVENOSO 20 ROSADO				*ADRENALINA INY X ML							
*CATETER INTRAVENOSO 22 AZUL	1		1	*ATROPINA SUSP INY X 1 ML							
*CATETER INTRAVENOSO 24 AMARILLO				*BUTORMIN INY X ML				Observaciones:			
*COMPRESA ESTERIL 45X45	2		2	*CERENIA SUSP INY X ML							
*EQUIPO PERICRANEAL 21G UNIDAD				*COLIVET INYECTABLE X ML							
*EXTENCION PARA ANESTAESIA ADULTO				*CONVENIA SUSP INY X ML							
*FCO PROPOFOL 1% VIAL X 20ML				*DEXAMETASONA 8MG/2ML							
*OXIGENO MEDICINAL A 2L/MIN X HORA (PARED)				*DEXMEDETOMIDINA INY X ML							
*OXIGENO MEDICINAL A 4L/MIN X HORA (PARED)				*DUPLOCILLINA LA SUSP INY X ML							
*SET DE TRANSFUSION SANGRE				*EDO ATP SUSP INY X ML							
*SOLUCION CLORURO D SODIO X 100ML				*EPINEFRINA INY AMPLL 1 MG / ML							

Suministra:	Devuelve:	Carga cuenta:

*S suministrados o alistados *D Devueltos o no usados *U utilizados = S-D



REGISTRO PARA ENTREGA DE PACIENTES HOSPITALIZADOS REMITIDOS POR EL HOSPITAL PUBLICO VETERINARIO DEL MUNICIPIO DE PEREIRA

Yo, Yubi Lopez Garcia., identificado con cedula de ciudadanía número 4472659 de Nva entiendo que N.Ño identificad@ con historia clínica número 2643, ha terminado su proceso de hospitalización y tiene alta médica, comprendo que el proceso medico aún no ha terminado y me comprometo a seguir con controles médicos y realizar exámenes según necesidad para lograr su recuperación completa. Además, a partir de este momento me hago responsable económicamente de su manutención y de sus gastos médicos, que pueden incluir a futuro radiografías, ecografías, exámenes de sangre y/o procedimientos adicionales a los que ya se le han practicado.

Certifico que el/la paciente recibió la atención primaria que requería, fue sometida a procedimientos quirúrgicos y servicios hospitalarios por valor de $ 3'570.750, y yo no he tenido que incurrir en ningún pago para la prestación de estos servicios.

Comprendo que en caso de no seguir el plan de terapéutico instaurado y las recomendaciones pos quirúrgicas dadas por los médicos puede haber complicaciones tales como: Infección de herida,

Soy consciente de estos riesgos, he comprendido la información suministrada y por ende me comprometo a seguir al pie de la letra las recomendaciones recibidas y la recuperación del/la paciente está ahora bajo mi entera responsabilidad y en constancia de ello firmo libre y voluntariamente.

Yo, Yuli Dorn. en calidad de médico veterinario certifico que he explicado la naturaleza, propósito, ventajas y riesgos a los que el paciente puede estar expuesto al dar alta médica, he contestado todas las preguntas y considero que el tutor/acudiente comprende todo lo explicado.

Yubi Lopez G
Tutor/acudiente:
Institución:
CC: 4472659.

Médico Veterinario:
Visión de las Américas
M.P: 39207

Funcionario Hospital público veterinario
Nombre:
CC:
Cargo:

Para constancia se firma en la ciudad de Pereira el 5 de 8 de 2024
Nota: Quien firma el documento acepta ser el responsable del/la paciente.

Institución Universitaria Visión de las Américas
Facultad de Medicina Veterinaria y Zootecnia
Clínica Veterinaria

DISENTIMIENTO INFORMADO

PROCEDIMIENTO, ACTIVIDAD O TRATAMIENTO: Cirugia Ortopedica en MPD

Yo, Yubid Lopez Garcia., identificado con cedula de ciudadanía número 4472659 y en calidad de tutor de N.N., con historia clínica número 2698 entiendo que este procedimiento hace parte del plan de tratamiento instaurado y que el Médico Veterinario posee la idoneidad y el entrenamiento suficiente para realizarlo, me han sido explicadas las implicaciones y posibles complicaciones por su **NO** realización. No obstante, me niego al mismo, asumiendo los riesgos bajo mi propia responsabilidad y en constancia de ello firmo.

Yubid Lopez G
Tutor/acudiente:
CC 4472659.

Yo, Yuh D. N. en calidad de médico veterinario certifico que he explicado la naturaleza, propósito, ventajas y riesgos del procedimiento, he contestado todas las preguntas y considero que el tutor comprende todo lo explicado.

Médico Veterinario:
MP: 39204

Para constancia se firma en la ciudad de **Pereira** el 5 de 8 de 2024
Nota: Quien firma como propietario acepta ser el responsable por el/la paciente.

RECIBO Nº 4853

13/08/2024

CLINICA VETERINARIA VISION DE LAS AMERICAS

CARRERA 13 # 9-67 AVENIDA CIRCUNVALAR
(606) 320 03 03 EXT 6010
RISARALDA

Nombre
BIOPARQUE UKUMARI 66 NIÑO

Direccion
KM 14 VIA PEREIRA CERRITOS POR

Pago pendiente segunda acta
Corte 17 de junio a 16 de julio
Paciente NIÑO 2648

IMPORTE: **745100** Moneda: $

DUPLICADO

_____

Clinica Veterinaria UAM
Avenida Circunvalar #9-67.
Pereira, Risaralda - Colombia
320303-ext 6024

zoetis

NIÑO

ID del paciente: 2648

Especie: Perro
Fecha de nacimiento: 1/09/2023
Dueño: Bioparque ukumari, Convenio

Sexo: Macho
Raza: PASTOR ALEMAN
Doctor: Desconocido/a

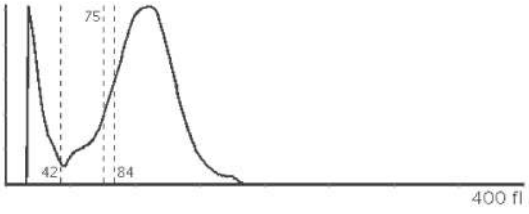
Hematología

Fecha: 15/07/2024 11:37 AM N° de serie del analizador: 360017749

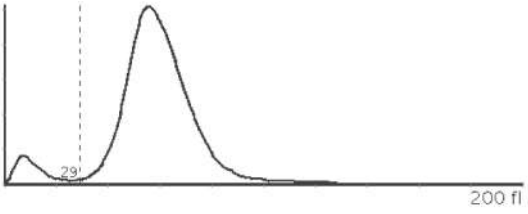
	RESULTADO	BAJO	NORMAL	ALTO
LEU Leucocitos/Glóbulos blancos	24.72 10^3/µl	ALTO	6.0	17.0
LIN Linfocito	2.89 10^3/µl		1.0	4.8
MON Monocito	1.91 10^3/µl	ALTO	0.2	1.5
NEU Neutrófilo	19.76 10^3/µl	ALTO	3.0	12.0
EOS Eosinófilo	0.10 10^3/µl		0.0	0.8
BAS Basófilo	0.05 10^3/µl		0.0	0.4
LIN% Linfocito (%)	11.7 %			
MON% Monocito (%)	7.7 %			
NEU% Neutrófilo (%)	79.9 %			
EOS% Eosinófilo (%)	0.4 %			
BAS% Basófilo (%)	0.2 %			
ERI Eritrocitos/Glóbulos rojos	6.73 10^6/µl		5.5	8.5

	RESULTADO	BAJO	NORMAL	ALTO
Hb Hemoglobina	13.6 g/dl		12.0	18.0
Hto Hematocrito	40.86 %		37.0	55.0
VCM Volumen corpuscular medio	61 fl		60.0	77.0
HCM Hemoglobina corpuscular media	20.2 pg		19.5	24.5
CHCM Concentración de HCM	33.3 g/dl		31.0	39.0
RDWc Ancho de distribución de eritrocitos, coef. de variación	19.8 %		14.0	20.0
RDWs Ancho de distribución de eritrocitos, desviación estándar	39.1 fl			
PLT Plaquetas	394 10^3/µl		165.0	500.0
VPM Volumen plaquetario medio	10.5 fl		3.9	11.1
PCT Plaquetocrito	0.41 %			
PDWc Ancho de distribución de plaquetas, coef. de variación	36.9 %			
PDWs Ancho de distribución de plaquetas, desviación estándar	14.9 fl			

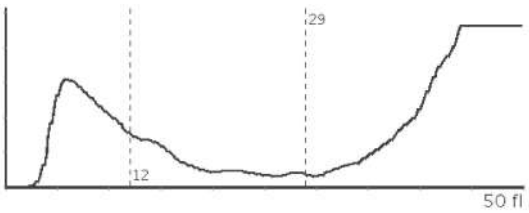
Histograma: LEU



Histograma: ERI



Histograma: PLT



Histograma: EOS



INFORME CONSULTA

CLINICA VETERINARIA VISION DE LAS AMERICAS

FECHA: 19 DE JULIO DE 2024

PACIENTE: NIÑO

EDAD Y PESO: 10 MESES, 37KG

ESPECIE: CANINO - MESTIZO

ANAMNESIS: TRAUMA DE DIEZ DIAS DE EVOLUCION.

VALORACIÓN CLÍNICA: INESTABILIDAD TARSAL, FRACTURA DE CALCANEO.SE RECOMIENDA RADIOGRAFIA TORACOLUMBAR, POSIBLE SECUELA NEUROLOGICA POR TRAUMA EN SACRO.

SUGERENCIA: ARTRODESIS DE TARSO.

COTIZACIÓN:

PROCEDIMIENTO QUIRÚRGICO: $900.000

IMPLANTES PLACA ARTRODESIS BLOQUEADA + TORNILLOS BLOQUEADOS: $805.000

QUIROFANO: ADICIONAL

PRONOSTICO: RESERVADO

ESTEFANIA PARRA CASTRO

MVZ, MSC

MP.29909

JUAN CARLOS GIRALDO VILLEGAS

MVZ, MSC

MP. 06117

Clinica Veterinaria UAM
Avenida Circunvalar #9-67.
Pereira, Risaralda - Colombia
320303-ext 6024

zoetis

NIÑO

ID del paciente: 2648

Especie: Perro
Fecha de nacimiento: 1/09/2023
Dueño: Bioparque ukumari, Convenio

Sexo: Macho
Raza: PASTOR ALEMAN
Doctor: Desconocido/a

Prep Profile II

Fecha: 15/07/2024 11:58 AM N° de serie del analizador: 0000V20583 Lote: 3492AE5

	RESULTADO	BAJO	NORMAL	ALTO
ALP Fosfatasa alcalina	69 U/L		20.0 – 150.0	
ALT Alanina aminotransferasa	181 * U/L	ALTO	10.0 – 118.0	
BUN Nitrógeno ureico en sangre	14 mg/dL		7.0 – 25.0	
CRE Creatinina	0.8 mg/dL		0.3 – 1.4	
GLU Glucosa	107 mg/dL		60.0 – 110.0	
TP Proteinas totales	6.9 g/dL		5.4 – 8.2	

Hemólisis
0

Lipemia
0

Ictericia
0

Ultrasonido Veterinario
Pereira

Servicio de ultrasonido veterinario
Calle 14#23-147 álamos,Teléfono:3207229249
ultrasonidovetpereira@gmail.com
16 de julio de 2024

ESTUDIO ULTRASONOGRAFICO DE ABDOMEN

Nombre del paciente:Niño	Medico/clinica referente:C.V UAM
Edad: 1 año.	Raza:Pastor Aleman.
Sexo: M/E	Historial:Trauma.

Hallazgos ultrasonográficos:

Vejiga: contenido luminal anecoico abundante, grosor de la pared normal (1.9mm).
Próstata: ecogenicidad y ecotextura normal, tamaño normal (19mmx29mm).
Colon descendente con patrón de contenido fecal, mucoso y gaseoso, pared normal, (0.7mm).
Riñones : ecogenicidad y ecotextura normal, adecuada diferenciación corteza-medula, márgenes lisos, longitud del riñón izquierdo (58mm), longitud del riñón derecho (68mm).
intestino delgado (yeyuno):pared estratificada engrosada, contenido luminal mucoso y gaseoso, grosor de la pared (7.3mm).
Estomago: patrón de contenido luminal de mucus y gas, pared estratificada normal.(3.8mm).
Bazo: ecogenicidad y ecotextura normal, grosor a nivel del hilio (16mm).
Hígado: ecogenicidad y ecotextura normal, patrón vascular normal.
Vesícula biliar : contenido luminal anecoico, pared normal.(1.8mm).
Se observa escasa cantidad de fluido libre anecoico en el cuadrante cisto cólico, se observa fluido libre anecoico escaso en la región peri escrotal derecho.

Opinión y diagnósticos diferenciales:

- Hallazgos ultrasonográficos en cuadrante cisto cólico sugieren exudado vs trasudado.
- Hallazgos en intestino delgado sugieren enteritis.

Recomendaciones: Monitoreo ultrasonografico A/FAST en hasta 24 horas.

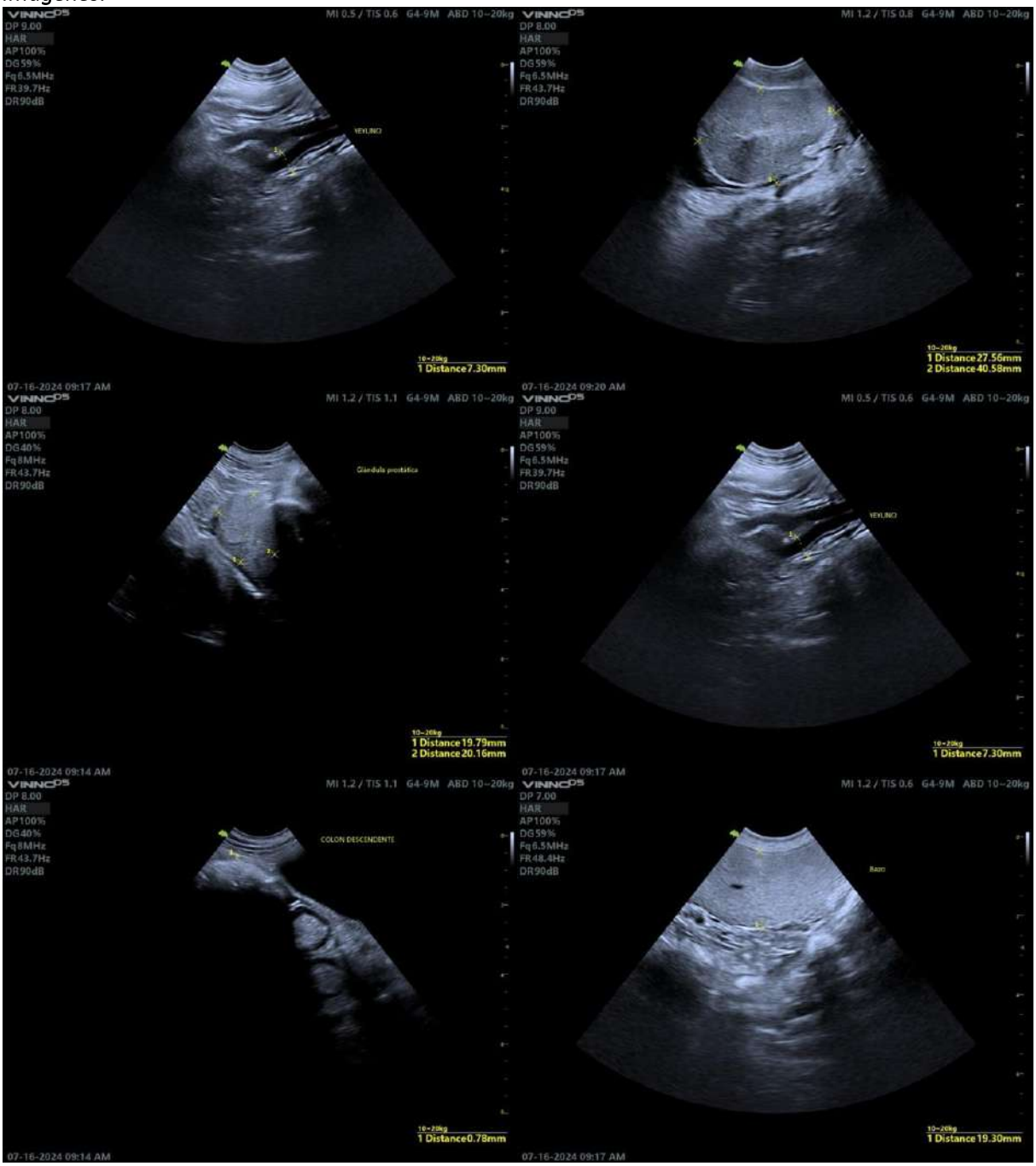
Estefania Cardona

MVZ Estefanía Cardona Cruz
M.P. 26174

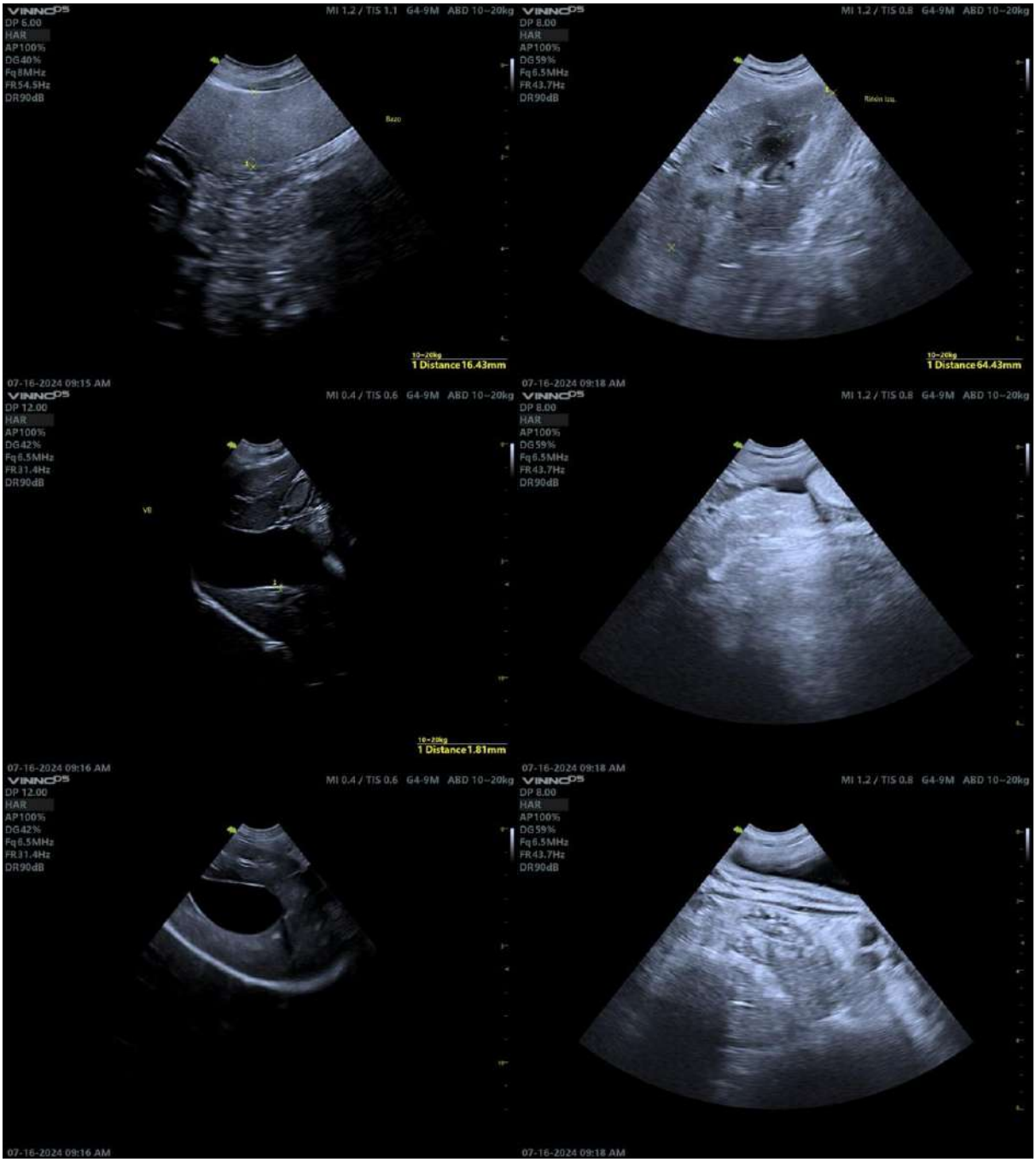
Estimado propietario : El ultrasonido es una herramienta complementaria que ayuda a visualizar estructuras internas y posibles anomalías. Sin embargo, para obtener un diagnóstico preciso y completo, es crucial integrar estos resultados con el cuadro clínico de su mascota y otros exámenes realizados previamente.

Se recomienda programar una consulta con el médico veterinario tratante para discutir los hallazgos del ultrasonido y cómo se relacionan con la salud general de su mascota. De esta manera, se podrán tomar decisiones informadas sobre el plan de tratamiento y cuidado futuro.

Imágenes:



@ultrasonidovetpereira - 3207229249 – calle 14 # 23-147 Álamos, Pereira.



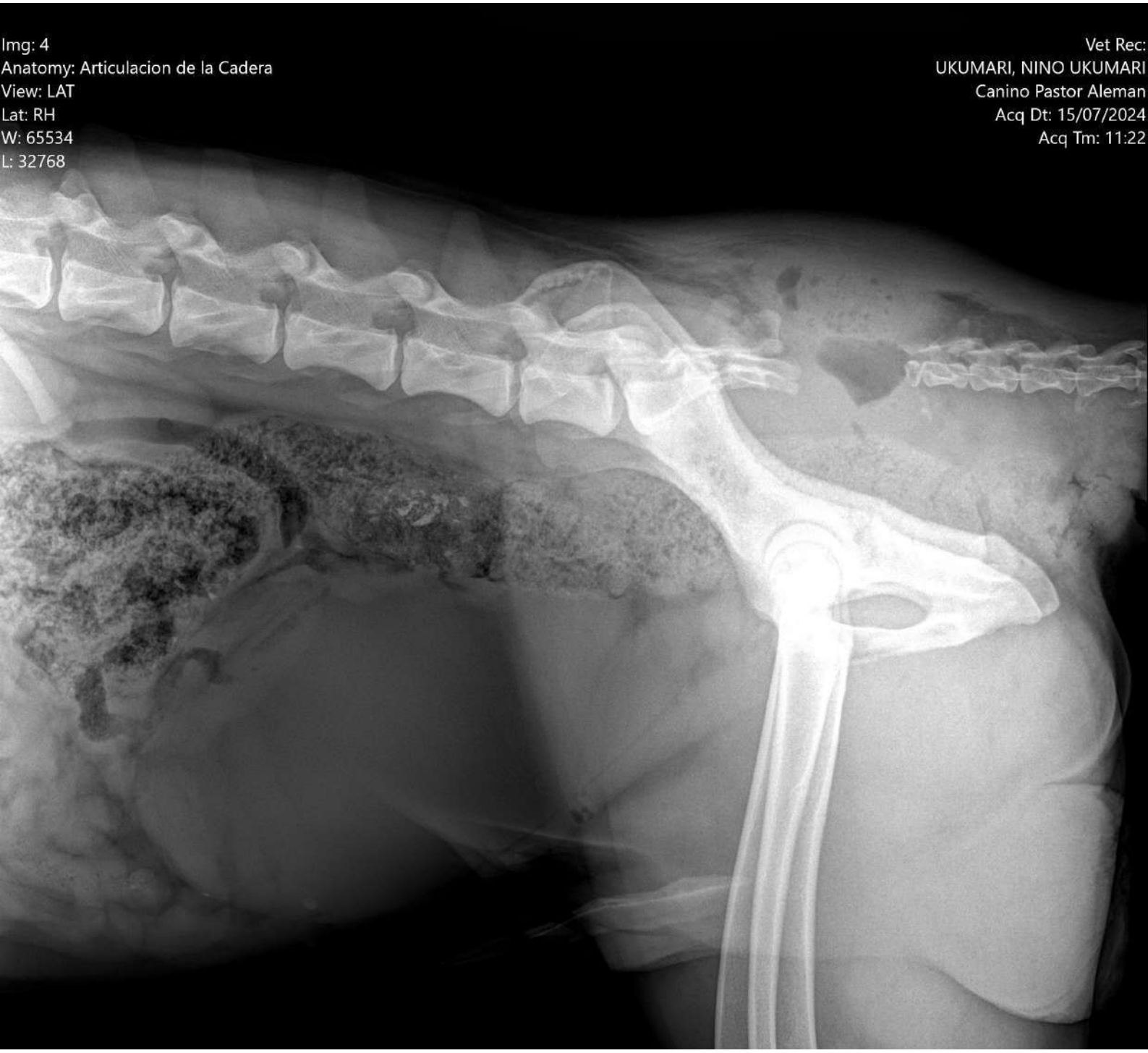
@ultrasonidovetpereira - 3207229249 – calle 14 # 23-147 Álamos, Pereira.



o Veterinario
reira

@ultrasonidovetpereira - 3207229249 – calle 14 # 23-147 Álamos, Pereira.


Img: 5
Anatomy: Babilla
View: AP
Lat: RH
W: 62181
L: 31091.5
Vet Rec:
UKUMARI, NINO UKUMARI
Canino Pastor Aleman
Acq Dt: 15/07/2024
Acq Tm: 11:26
MPD


Img: 4
Anatomy: Articulacion de la Cadera
View: LAT
Lat: RH
W: 65534
L: 32768
Vet Rec:
UKUMARI, NINO UKUMARI
Canino Pastor Aleman
Acq Dt: 15/07/2024
Acq Tm: 11:22


Img: 1
Anatomy: Articulacion de la Cadera
View: LAT
Lat: LH
W: 65534
L: 32768
Vet Rec:
UKUMARI, NINO UKUMARI
Canino Pastor Aleman
Acq Dt: 15/07/2024
Acq Tm: 11:05


Img: 3
Anatomy: Pata
View: LAT
Lat: RH
W: 65534
L: 32768
Vet Rec:
UKUMARI, NINO UKUMARI
Canino Pastor Aleman
Acq Dt: 15/07/2024
Acq Tm: 11:12
MPD

FICHA CLÍNICA

Impresa el *22/07/2024*

CLINICA VETERINARIA VISION DE LAS AMERICAS

Dirección: CARRERA 13 # 9-67 AVENIDA Tel. (606) 320 03 03 EXT 6010
INSTITUCION UNIVERSITARIA VISION DE LAS AMERICAS 890985417-3
e-mail: clinicaveterinariapereira@uam.edu.co

Propietario: BIOPARQUE UKUMARI 67 FLORINDA
Domicilio: KM 14 VIA PEREIRA CERRITOS POR ESTACION SANTA BARBARA
Localidad: RISARALDA
Provincia: PEREIRA
CP:
Teléfono: 606 3153848
e-mail: director.af@ukumari.co
Fecha de Alta: 15/07/2024
Última Visita: 22/07/2024

Paciente: FLORINDA
Especie: CANINO
Raza: MESTIZO
Sexo: HEMBRA ENTERA
Pelaje: NEGRA
Microchip:
Fecha de Nac.: 16/07/2021
Fecha de Alta: 15/07/2024
Última Visita: 20/07/2024

REGISTROS DE VACUNAS / DESPARASITACIONES

* * HISTORIA CLÍNICA

****** Fecha: 15/07/2024 06:50:48 PM -- Atendido Por: CARLOS OSPINA - MP 31610
Paciente es traído por medio del convenio para manejo intrahospitalario. La paciente fue recogida en la Florida junto a 9 cachorros. Paciente lactante de aproximadamente 3-4 años, fue valorada por un médico veterinario el cual informa que tiene fiebre y temblores.

Paciente al examen clínico es nerviosa, presenta hipertermia, glándulas mamarias aumentadas de tamaño. Junto a ella los 9 cachorros aun no han abierto los ojos pero no se hayan signos de enfermedad. Por el momento debido a la hipertermia se inicia con dosis de Dipirona 25 mg/kg, se toman muestras de sangre para hemograma y rotor de químicas, y según resultados instaurar plan terapéutico de ser necesario.

DIAGNOSTICO DIFERENCIAL: Fiebre de leche, hipocalcemia, golpe de calor, miedo.

****** Exámen Físico Fecha: 15/07/2024 -- Atendido Por: CARLOS OSPINA - MP 31610
Temperatura: 39.5 °C -- Peso: 19.7 Kg. -- F.C.: 136 /minuto -- Pulso: F/C /minuto -- F.R.: 40 /minutoGeneral: ANSIOSA, NERVIOSO
Ojos - Orejas - Nariz - Garganta: EPIFORA LEVE EN OJO DERECHO
Piel tegumento: DESHIDRATACION 6%
Músculo esquelético: SLA
Cardiovascular: SLA
Respiratorio: SLA
Gastrointestinal: SLA
Genital - Reproductor: AUMENTO DE TAMAÑO DE VULVA
Neurológico: ANSIEDAD, MIEDO
Linfático: SLA

****** Fecha: 15/07/2024 07:35:35 PM -- Atendido Por: CARLOS OSPINA - MP 31610
ENTREGA DE TURNO DIA: Paciente ingresa por convenio con Ukumari debido a que fue encontrada abandonada en la Florida junto a 9 cachorros. Al examen clínico se observa hipertermia, pero no fiebre. Se canaliza y se instaura medicación con Dipirona. Se deja aislada junto a sus cachorros. Según evolución considerar alta médica.
PENDIENTE: Procesar muestras de sangre para hemograma y rotor de químicas. Crear carpeta de convenio.

*** Fecha: 15/07/2024 10:12:39 PM HEMOGRAMA
*** Fecha: 15/07/2024 10:12:48 PM ROTOR PREVENTIVO

****** Fecha: 16/07/2024 06:28:36 AM -- Atendido Por: MARIA DANIELA LABARCA - RPP 99
TURNO NOCTURNO
Paciente estable, ansiosa y nerviosa, se mantiene en una sola posición durante toda la noche, se realiza Hemograma (Neutrofilia

leve) Rotor Preventivo (Albumina y sodio disminuido, Globulinas Levemente aumentadas). Se adiciona Aminolyte 5 ml/kg IV. Presenta buena secreción de leche por las glándulas mamarias. Se toman constantes FC 84 FR 80 T 38.6. Se oferta agua no ingiere, se deja comida húmeda (La ingiere cuando se deja sola). Se trata de sacar de jaula pero se niega e inclusive tira a morder.
CACHORROS: 8 machos y 1 hembra. (Se realiza limpieza ya que la mama no los acicala o no cuando se le ve).

****** Fecha: 16/07/2024 06:47:52 PM -- Atendido Por: CARLOS OSPINA - MP 31610
ENTREGA DE TURNO DÍA: Paciente aun continua nerviosa, pero en menor medida que cuando llego, la paciente muestra interés en alimentar a los cachorros. Se comento al convenio la necesidad de realizar alta medica y en el momento se inició la búsqueda de hogar de paso para la madre y los cachorros. Clínicamente estable.

****** Fecha: 17/07/2024 06:34:00 AM -- Atendido Por: MARIA DANIELA LABARCA - RPP 99
TURNO NOCTURNO
Paciente estable, se la mantiene en una única posición, pero cuando está sola si se cambia o desplaza. No orina ni defeca se continua con la medicación establecida. se oferta alimento el cual come con apetito (Cuando no la ven).
****** Fecha: 17/07/2024 07:12:08 PM -- Atendido Por: SANTIAGO PULGARIN - 47491
Paciente hipodinamica, no se mueve en la posición que se deja, no se puede sacar se intenta volar y es agresiva, cachorros estables, se intenta que todos se peguen para alimentar.

****** Fecha: 18/07/2024 06:36:34 AM -- Atendido Por: MARIA DANIELA LABARCA - RPP 99
TURNO NOCTURNO
Paciente Estable no se mueve en la posición que se deja, no orina ni defeca. come con abundante apetito. Al cambiar de puesto para limpiar paciente muerde. Cachorros estables sin cambios. Se recomienda alta médica.

****** Fecha: 19/07/2024 05:56:30 AM -- Atendido Por: MARIA DANIELA LABARCA - RPP 99
TURNO NOCTURNO
Paciente sin cambios, se mantiene en un solo punto cuando me ve, pero se ve que deambula cuando está sola. Se comienza con cefalexina, pero se recomienda empezar con Clavaseptin (No se administra ya que no hay en la caja de insumos). Come y bebe con apetito. Se sube por equivocación test de parvo Favor borrar.

****** Fecha: 19/07/2024 07:44:12 PM -- Atendido Por: CARLOS OSPINA - MP 31610
ALTA MEDICA: Paciente clínicamente estable, pero de manejo difícil a la hora de transportarla en jaula. Con ayuda del personal de UKUMARI se ingresa a canil con sus cachorros, se envía vía WhatsApp formula a base de CLAVASEPTIM por 5 días. Se recomienda concentrado de cachorros para la madre por una semana y evaluar signos de enfermedad en cachorros. Aparte se recomienda realizar test de distemper a cada cachorro en 1 semana y repetir en 15 días.

*** Fecha: 19/07/2024 11:51:34 PM FORMULA MEDICA

* * * MÉTODOS COMPLEMENTARIOS

FECHA: 19/07/2024 TITULO: FORMULA MEDICA
I) CLAVASEPTIM X 250 MG ---------- # 10
Suministrar via oral 1 tableta cada 12 horas por 5 dias.

RECOMENDACIONES

1) Suministrar concentrado para cachorros a las madre durante 1 semana y luego ir cambiando para adultos.

2) Aislar a madre y cachorros de otros perros.

3) Realizar en 1 semana test de moquillo a cada cachorro y repetir en 15 dias.

FECHA: 15/07/2024 TITULO: HEMOGRAMA
VER ARCHIVO ADJUNTO

FECHA: 15/07/2024 TITULO: ROTOR PREVENTIVO
VER ARCHIVO ADJUNTO

CTA. CTE.

22/07/2024

CLINICA VETERINARIA VISION DE LAS AMERICAS

CARRERA 13 # 9-67 AVENIDA CIRCUNVALAR

Tel.: (606) 320 03 03 EXT 6010

INSTITUCION UNIVERSITARIA VISION DE LAS AMERICAS 890985417-3

Señor/a: BIOPARQUE UKUMARI 67 FLORINDA

Domiciliado en la calle: KM 14 VIA PEREIRA CERRITOS POR ESTACION SANTA BARBARA

Localidad: RISARALDA

Fecha	Descripción	Cantidad	Ventas	Pagos	Saldo
15/07/2024	*COLIVET INYECTABLE DE 1,1 A 3 ML - Unit. $5600 - MARIA DANIELA	1.00	5600	0	5600
15/07/2024	*CATETER INTRAVENOSO 22 AZUL - Unit. $3200 - MARIA DANIELA	1.00	3200	0	8800
15/07/2024	*19 JERINGA 1 ML 27G X 1/2 UNIDAD - Unit. $500 - MARIA DANIELA	1.00	500	0	9300
15/07/2024	*19 JERINGA 2/3 ML X 1 UND - Unit. $350 - MARIA DANIELA	1.00	350	0	9650
15/07/2024	*TAPON HEPARINIZADO UND - Unit. $500 - MARIA DANIELA	1.00	500	0	10150
15/07/2024	UAM HEMOGRAMA AUTOMATIZADO - Unit. $24300 - MARIA DANIELA	1.00	24300	0	34450
15/07/2024	HOSPITALIZACION CANINO NOCHE - Unit. $31500 - MARIA DANIELA	1.00	31500	0	65950
15/07/2024	*ROTOR CUIDADO PRENTIVO ALB,ALP,ALT,AST,BUN,CA,CL-,CRE,GLOB*,GLU,K+,NA+, TBIL,TC - Unit. $95000 - MARIA DANIELA	1.00	95000	0	160950
15/07/2024	*CONSUMIBLES HOSPITAL - Unit. $16000 - MARIA DANIELA	1.00	16000	0	176950
15/07/2024	*VENOCLISIS MACROGOTEO - Unit. $3400 - MARIA DANIELA	1.00	3400	0	180350
15/07/2024	*AMINOLYTE SUS INY X ML - Unit. $100 - MARIA DANIELA	100.00	10000	0	190350
15/07/2024	HOSPITALIZACIÓN CAMADA - Unit. $64800 - MARIA DANIELA	1.00	64800	0	255150
16/07/2024	*COLIVET INYECTABLE DE 1,1 A 3 ML - Unit. $5600 - MARIA DANIELA	1.00	5600	0	260750
16/07/2024	*AMINOLYTE SUS INY X ML - Unit. $100 - MARIA DANIELA	100.00	10000	0	270750
16/07/2024	*19 JERINGA 2/3 ML X 1 UND - Unit. $350 - MARIA DANIELA	1.00	350	0	271100
16/07/2024	*CONSUMIBLES HOSPITAL - Unit. $16000 - MARIA DANIELA	1.00	16000	0	287100
16/07/2024	HOSPITALIZACION CANINO NOCHE - Unit. $31500 - MARIA DANIELA	1.00	31500	0	318600
16/07/2024	HOSPITALIZACIÓN CAMADA - Unit. $64800 - MARIA DANIELA	1.00	64800	0	383400
17/07/2024	*CONSUMIBLES HOSPITAL - Unit. $16000 - MARIA DANIELA	1.00	16000	0	399400
17/07/2024	HOSPITALIZACION CANINO NOCHE - Unit. $31500 - MARIA DANIELA	1.00	31500	0	430900
17/07/2024	*5 LATA CANINE I/D 13 OZ - Unit. $25500 - MARIA DANIELA	1.00	25500	0	456400
18/07/2024	*CEFALEXINA PA OVER X 500 MG - Unit. $1800 - MARIA DANIELA	2.00	3600	0	460000
18/07/2024	*COLIVET INYECTABLE DE 0 A 1 ML - Unit. $5000 - MARIA DANIELA	1.00	5000	0	465000
18/07/2024	*CATETER INTRAVENOSO 22 AZUL - Unit. $3200 - MARIA DANIELA	2.00	6400	0	471400

Fecha	Descripción	Cantidad	Ventas	Pagos	Saldo
18/07/2024	*CONSUMIBLES HOSPITAL - Unit. $16000 - MARIA DANIELA	1.00	16000	0	487400
18/07/2024	*19 GUANTES QUIRÚRGICOS ESTÉRILES 7,5 PAQUETE X 2 - Unit. $3200 - MARIA DANIELA	1.00	3200	0	490600
18/07/2024	*19 JERINGA 1 ML 27G X 1/2 UNIDAD - Unit. $500 - MARIA DANIELA	2.00	1000	0	491600
18/07/2024	*19 JERINGA 10 ML 21G X 1 1/2 UNIDAD - Unit. $450 - MARIA DANIELA	1.00	450	0	492050
18/07/2024	*19 JERINGA 2/3 ML X 1 UND - Unit. $500 - MARIA DANIELA	3.00	1500	0	493550
18/07/2024	*19 JERINGA 5 ML 21G X 1 1/2 UNIDAD - Unit. $350 - MARIA DANIELA	3.00	1050	0	494600
18/07/2024	*19 TAPON HEPARINIZADO UND - Unit. $550 - MARIA DANIELA	1.00	550	0	495150
18/07/2024	HOSPITALIZACION CANINO NOCHE - Unit. $31500 - MARIA DANIELA	1.00	31500	0	526650
18/07/2024	*19 AGUJA ESPINOCAN 20G X 3 1/2 - Unit. $21300 - MARIA DANIELA	1.00	21300	0	547950
18/07/2024	*19 CAMPO ESTERIL CERRADO L 100/0.7 - Unit. $4400 - MARIA DANIELA	1.00	4400	0	552350
18/07/2024	UAM TOMA DE MUESTRA LCR - Unit. $153900 - MARIA DANIELA	1.00	153900	0	706250
18/07/2024	HOSPITALIZACIÓN CAMADA - Unit. $64800 - MARIA DANIELA	1.00	64800	0	771050
19/07/2024	*TEST MOQUILLO Y ADENOVIRUS UND - Unit. $42000 - MARIA DANIELA	1.00	42000	0	813050
19/07/2024	*CLAVASEPTIN 250MG TABLETAS - Unit. $4500 - LAURA RENDON	1.00	4500	0	817550
19/07/2024	HOSPITALIZACIÓN CAMADA - Unit. $64800 - LAURA RENDON	1.00	64800	0	882350

Moneda: $

SALDO: 882350

Angélica Vélez H.

FECHA DE CORTE FACTURA 2
17-06-2027 A 16-07-2024
383.400

PASA A SIGUIENTE FACTURACION
498.950

RECIBO Nº 4854

13/08/2024

CLINICA VETERINARIA VISION DE LAS AMERICAS

CARRERA 13 # 9-67 AVENIDA CIRCUNVALAR
(606) 320 03 03 EXT 6010
RISARALDA

Nombre	**Direccion**
BIOPARQUE UKUMARI 67 FLORINDA	KM 14 VIA PEREIRA CERRITOS POR

Pago pendiente segunda acta
Corte 17 de junio a 16 de julio
Paciente FLORINDA 2654

IMPORTE: **383400** Moneda: $

ORIGINAL

_____

Clinica Veterinaria UAM
Avenida Circunvalar #9-67.
Pereira, Risaralda - Colombia
320303-ext 6024

zoetis

FLORINDA

ID del paciente: 2654

Especie: Perro
Fecha de nacimiento: 15/07/2022
Dueño: UKUMARY, CONVENIO

Sexo: Hembra
Raza: MESTIZO
Doctor: Desconocido/a

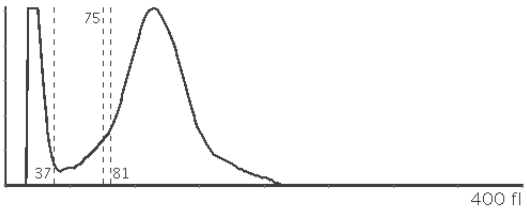
Hematología

Fecha: 15/07/2024 07:46 PM N° de serie del analizador: 360017749

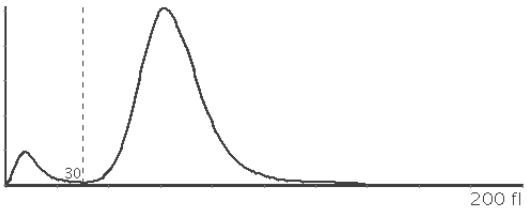
	RESULTADO	BAJO	NORMAL	ALTO
LEU Leucocitos/Glóbulos blancos	14.09 10^3/µl		6.0	17.0
LIN Linfocito	1.17 10^3/µl		1.0	4.8
MON Monocito	0.40 10^3/µl		0.2	1.5
NEU Neutrófilo	12.07 10^3/µl	ALTO	3.0	12.0
EOS Eosinófilo	0.30 10^3/µl		0.0	0.8
BAS Basófilo	0.15 10^3/µl		0.0	0.4
LIN% Linfocito (%)	8.3 %			
MON% Monocito (%)	2.9 %			
NEU% Neutrófilo (%)	85.7 %			
EOS% Eosinófilo (%)	2.2 %			
BAS% Basófilo (%)	1.0 %			
ERI Eritrocitos/Glóbulos rojos	5.87 10^6/µl		5.5	8.5

	RESULTADO	BAJO	NORMAL	ALTO
Hb Hemoglobina	12.3 g/dl		12.0	18.0
Hto Hematocrito	39.08 %		37.0	55.0
VCM Volumen corpuscular medio	67 fl		60.0	77.0
HCM Hemoglobina corpuscular media	20.9 pg		19.5	24.5
CHCM Concentración de HCM	31.4 g/dl		31.0	39.0
RDWc Ancho de distribución de eritrocitos, coef. de variación	19.1 %		14.0	20.0
RDWs Ancho de distribución de eritrocitos, desviación estándar	41.4 fl			
PLT Plaquetas	366 10^3/µl		165.0	500.0
VPM Volumen plaquetario medio	10.3 fl		3.9	11.1
PCT Plaquetocrito	0.38 %			
PDWc Ancho de distribución de plaquetas, coef. de variación	37.8 %			
PDWs Ancho de distribución de plaquetas, desviación estándar	16.1 fl			

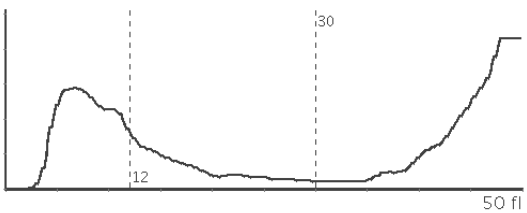
Histograma: LEU



Histograma: ERI



Histograma: PLT



Histograma: EOS



Clinica Veterinaria UAM
Avenida Circunvalar #9-67.
Pereira, Risaralda - Colombia
320303-ext 6024

FLORINDA

ID del paciente: 2654

Especie: Perro
Fecha de nacimiento: 15/07/2022
Dueño: UKUMARY, CONVENIO

Sexo: Hembra
Raza: MESTIZO
Doctor: Desconocido/a

Preventive Care Profile Plus

Fecha: 15/07/2024 07:48 PM N° de serie del analizador: 0000V20583 Lote: 4081AB3

	RESULTADO	BAJO	NORMAL	ALTO
BUN Nitrógeno ureico en sangre	11 mg/dL		7.0 – 25.0	
CRE Creatinina	0.7 mg/dL		0.3 – 1.4	
ALT Alanina aminotransferasa	33 U/L		10.0 – 118.0	
ALP Fosfatasa alcalina	22 U/L		20.0 – 150.0	
AST Aspartato aminotransferasa	43 U/L		14.0 – 45.0	
TBIL Bilirrubina total	0.4 mg/dL		0.1 – 0.6	
GLU Glucosa	100 mg/dL		60.0 – 110.0	
CA Calcio	9.7 mg/dL		8.6 – 11.8	
TP Proteinas totales	7.6 g/dL		5.4 – 8.2	
ALB Albúmina	2.2 * g/dL	BAJO	2.5 – 4.4	
GLOB Globulina	5.4 * g/dL		2.3 – 5.2	ALTO
NA+ Sodio	138 * mmol/L	BAJO	138.0 – 160.0	
K+ Potasio	4.7 mmol/L		3.7 – 5.8	
CL- Cloruros	112 mmol/L		95.0 – 119.0	
tCO2 Dióxido de carbono total	21 mmol/L		12.0 – 27.0	

Hemólisis
0

Lipemia
0

Ictericia
0

Alcaldía de PEREIRA

CONCEPTO TÉCNICO

Versión: 1 Fecha de vigencia: 12/02/2024

INFORMACION DEL PREDIO	
Corregimiento:	LA FLORIDA
Vereda:	
Nombre Finca:	
Ficha catastral:	
Coordenadas: N:	W:

INFORMACION DEL PROPIETARIO	
Nombres:	FABIO
Apellidos:	CARDONA
Cédula N°	79368194
Tel fijo:	Celular: 3136175460

Fecha visita:	15/07/2024

Diario de Labores N°:

COMPONENTE: BIENESTAR ANIMAL

ASUNTO: ATENCIÓN MÉDICA CANINA ABANDONADA CON 9 CACHORROS

DESCRIPCION: ANTECEDENTES: HABITANTES DEL CORREGIMIENTO DE LA FLORIDA REPORTAN A CANINA CON 9 CACHORROS EN SITUACIÓN DE ABANDONO.

OBSERVACIONES : LA CANINA PRESENTA DEBILIDAD EN MIEMBROS POSTERIORES, TEMBLORES CONSTANTES Y FIEBRE. LOS CACHORROS APARENTEMENTE SE ENCUENTRAN EN ÓPTIMAS CONDICIONES DE SALUD. TODOS LOS CANINOS REPORTADOS SON DE COLOR NEGRO Y DE RAZA MESTIZA.

CONCLUSIONES: CANINA CON POSIBLE FIEBRE DE LECHE O ECLAMPSIA EN CONDICIÓN DE ABANDONO JUNTO A SUS 9 CACHORROS.

RECOMENDACIONES:

- LOS CACHORROS INGRESAN AL PROGRAMA DE ADOPCIONES.
- ESTABILIZAR A LA MADRE DE LOS CACHORROS.

Nota. Este concepto se complementa con registro fotográfico

NOMBRE DEL TÉCNICO: FRANK ARBELÁEZ **FIRMA**

Alcaldía de PEREIRA

CONCEPTO TÉCNICO

Versión: 1

Fecha de vigencia: 12/02/2024

INFORMACION DEL PREDIO	
Corregimiento:	LA FLORIDA
Vereda:	EL CEDRAL
Nombre Finca:	
Ficha catastral:	
Coordenadas: N:	W:

INFORMACION DEL PROPIETARIO	
Nombres:	
Apellidos:	
Cédula N°	
Tel fijo:	Celular:

Fecha visita: 16/07/2024

Diario de Labores N°:

COMPONENTE: BIENESTAR ANIMAL

ASUNTO: CAPTURA DE CANINO EN ZONA DE RESERVA DE FAUNA SILVESTRE.

DESCRIPCION: ANTECEDENTES: REPORTAN CANINO EN SECTOR DEL CEDRAL (ZONA DE PROTECCIÓN DE FAUNA Y FLORA). LA PETICIÓN DE LOS HABITANTES DEL SECTOR ES RAUBICAR AL CANINO, YA QUE RESULTA SER UNA AMENAZA PARA LA FAUNA Y FLORA Y DEL LUGAR.

OBSERVACIONES : CANINO COLOR ATIGRADO DE CONDICIÓN CORPORAL 2,5/5, SIN AFECCIONES VISIBLES O DE CONSIDERACIÓN. EL CANINO SE MANTIENE ALERTA A LOS ESTÍMULOS, CON TEMPERATURA CORPORAL NORMAL, MUCOSAS ROSADAS, TIEMPO DE LLENADO CAPILAR 2 SEGUNDOS, TEMPERAMENTO DÓCIL.

CONCLUSIONES: SE REALIZA CAPTURA DEL CANINO, PARA POSTERIORMENTE HACERLE ATENCIÓN MÉDICA Y REUBICARLA EN EL CBA. EL CANINO INGRESARÁ AL PROGRAMA DE ADOPCIONES.

RECOMENDACIONES:

- NINGUNA

Nota. Este concepto se complementa con registro fotográfico

NOMBRE DEL TÉCNICO: FRANK ARBELÁEZ **FIRMA** _____

ACTA DE ENTREGA-RECEPCIÓN ANIMALES DE COMPAÑÍA EN LA MODALIDAD DE CUSTODIA TEMPORAL

Siendo las 5:10PM horas del día 16 de JULIO de, 2024, estando reunidos en el CORREGIMIENTO LA FLORIDA - EL CEDRAL de la ciudad de Pereira, en representación del municipio de Pereira, yo, FRANK ARBELÁEZ, identificado con cédula de ciudadanía N°1088349349 en condición de Funcionario (__) o Contratista (X) de la Secretaría de Desarrollo Rural y Gestión Ambiental, y el/la señor(a), YOVANY CARDONA, mayor de edad identificado(a) con cédula de ciudadanía N° 1020396917, se procedió al levantamiento de la Presente Acta de Entrega-Recepción de los siguientes animales de compañía en la modalidad de custodia temporal:

Nombre de la mascota: TIGRE
Especie: CANINO
Raza: MESTIZO
Sexo: MACHO
Características Físicas: CANINO MESTIZO, COLOR ATIGRADO, CONDICIÓN CORPORAL 2,5/5, TEMPERAMENTO DÓCIL, ALERTA A LOS ESTÍMULOS.
Observaciones: SE CAPTURA A CANINO EN ZONA DEL CEDRAL YA QUE PUEDE SER UNA AMENAZA PARA LA FAUNA Y FLORA DE CONSERVACIÓN DEL LUGAR.

El Municipio de Pereira a través de quien firma la presente declara que recibe el/los animal(es) objeto de esta Acta con las reservas de Ley, para que si procede, hacer valer sus derechos en su oportunidad, teniendo determinado que los mismos serán resguardados por el Municipio de Pereira por un tiempo de 30 días calendario, tiempo perentorio en el cual el propietario (__) tenedor (__) o autoridad (X) deberá encargarse de la reubicación del animal o tomar las determinaciones de Ley según las condiciones bajo las cuales se realice la entrega.

En caso de que un animal sea dejado según los términos de Ley por un periodo mayor a 30 días sin tener contacto o ser reclamado por sus propietarios, se aplicarán los términos establecidos en el marco de la Ley 1801 de 2016, y se aplicarán las medidas correctivas a que haya lugar, siendo destinado el animal para procesos de adopción sin derecho al reclamo posterior.

Se cierra la presente acta a las 5:42PM horas del día de la fecha firmando los que en ella intervinieron.

ENTREGA	RECIBE
POLICÍA NACIONAL	MP 27655

Institución Universitaria Visión de las Américas
Facultad de Medicina Veterinaria y Zootecnia
Clínica Veterinaria

REGISTRO DE ATENCION AMBULATORIA PARA PACIENTES REMITIDOS POR EL HOSPITAL PUBLICO VETERINARIO DEL MUNICIPIO DE PEREIRA

Yo, Andrea Trejos Baena, identificado con cedula de ciudadanía número 1053800768 de Manizales certifico que Tigre identificado/a con historia clínica número _____, he recibido atención médica por parte de la clínica veterinaria visión de la Américas, comprendo que el proceso medico aún no ha terminado y me comprometo a seguir con controles médicos y realizar exámenes según necesidad para lograr su recuperación completa.

Certifico que el/la paciente recibió durante su atención los siguientes servicios y productos:
Test parvo, test Distemper, Perfil Hematologico,

y yo no he tenido que incurrir en ningún pago para la prestación de los mismos.

Comprendo que en caso de no seguir el plan de terapéutico instaurado y las recomendaciones dadas por los médicos puede haber complicaciones y soy consciente de esto.

He comprendido la información suministrada por ende me comprometo a seguir al pie de la letra las recomendaciones recibidas y la recuperación del/la paciente, está ahora bajo mi entera responsabilidad. En constancia de ello firmo libre y voluntariamente.

Para constancia se firma en la ciudad de Pereira el 17 de Julio de 2024

Nota: Quien firma como acudiente acepta ser el responsable del/la paciente.

Propietario/acudiente:
CC:
TEL:

Angelica Velez.
Médico Veterinario:
Visión de las Américas
M.P: 13316.

Autoriza el servicio Hospital público veterinario
Nombre: Andrea Trejos Baena
CC: 1053800768
Cargo: Directora Medica

ACTA DE ENTREGA-RECEPCIÓN ANIMALES DE COMPAÑÍA EN LA MODALIDAD DE CUSTODIA TEMPORAL

Siendo las 5:40PM horas del día 16 de JULIO de, 2024, estando reunidos en el CORREGIMIENTO LA FLORIDA - EL CEDRAL de la ciudad de Pereira, en representación del municipio de Pereira, yo, FRANK ARBELÁEZ, identificado con cédula de ciudadanía N°1088349319 en condición de Funcionario (__) o Contratista (X) de la Secretaría de Desarrollo Rural y Gestión Ambiental, y el/la señor(a), YOVANY CARDONA, mayor de edad identificado(a) con cédula de ciudadanía N° 1020396917, se procedió al levantamiento de la Presente Acta de Entrega-Recepción de los siguientes animales de compañía en la modalidad de custodia temporal:

Nombre de la mascota: TIGRE
Especie: CANINO
Raza: MESTIZO
Sexo: MACHO
Características Físicas: CANINO MESTIZO, COLOR ATIGRADO, CONDICIÓN CORPORAL 2,5/5, TEMPERAMENTO DÓCIL, ALERTA A LOS ESTÍMULOS.
Observaciones: SE CAPTURA A CANINO EN ZONA DEL CEDRAL YA QUE PUEDE SER UNA AMENAZA PARA LA FAUNA Y FLORA DE CONSERVACIÓN DEL LUGAR.

El Municipio de Pereira a través de quien firma la presente declara que recibe el/los animal(es) objeto de esta Acta con las reservas de Ley, para que si procede, hacer valer sus derechos en su oportunidad, teniendo determinado que los mismos serán resguardados por el Municipio de Pereira por un tiempo de __ días calendario, tiempo perentorio en el cual el propietario (__) tenedor (__) o autoridad (__) deberá encargarse de la reubicación del animal o tomar las determinaciones de Ley según las condiciones bajo las cuales se realice la entrega.

En caso de que un animal sea dejado según los términos de Ley por un periodo mayor a 30 días sin tener contacto o ser reclamado por sus propietarios, se aplicarán los términos establecidos en el marco de la Ley 1801 de 2016, y se aplicarán las medidas correctivas a que haya lugar, siendo destinado el animal para procesos de adopción sin derecho al reclamo posterior.

Se cierra la presente acta a las 5:47PM horas del día de la fecha firmando los que en ella intervinieron.

ENTREGA RECIBE

POLICÍA NACIONAL

Clinica Veterinaria UAM
Avenida Circunvalar #9-67.
Pereira, Risaralda - Colombia
320303-ext 6024

zoetis

Tigre

ID del paciente: 2663 o

Especie: Perro
Fecha de nacimiento: 18/07/2022
Dueño: Bioparque ukumari, Convenio

Sexo: Macho
Raza: Mestizo
Doctor: Desconocido/a

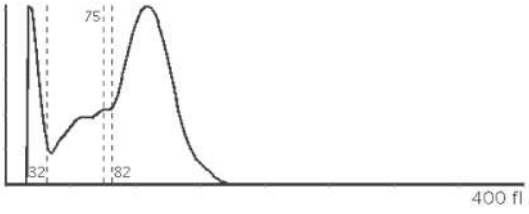
Hematología

Fecha: 17/07/2024 11:46 AM N° de serie del analizador: 360017749

	RESULTADO	BAJO	NORMAL	ALTO
LEU Leucocitos/Glóbulos blancos	9.51 10^3/µl		6.0 – 17.0	
LIN Linfocito	2.10 10^3/µl		1.0 – 4.8	
MON Monocito	0.54 10^3/µl		0.2 – 1.5	
NEU Neutrófilo	6.80 10^3/µl		3.0 – 12.0	
EOS Eosinófilo	0.05 10^3/µl		0.0 – 0.8	
BAS Basófilo	0.02 10^3/µl		0.0 – 0.4	
LIN% Linfocito (%)	22.1 %			
MON% Monocito (%)	5.6 %			
NEU% Neutrófilo (%)	71.6 %			
EOS% Eosinófilo (%)	0.5 %			
BAS% Basófilo (%)	0.2 %			
ERI Eritrocitos/Glóbulos rojos	6.34 10^6/µl		5.5 – 8.5	

	RESULTADO	BAJO	NORMAL	ALTO
Hb Hemoglobina	13.1 g/dl		12.0 – 18.0	
Hto Hematocrito	41.63 %		37.0 – 55.0	
VCM Volumen corpuscular medio	66 fl		60.0 – 77.0	
HCM Hemoglobina corpuscular media	20.6 pg		19.5 – 24.5	
CHCM Concentración de HCM	31.4 g/dl		31.0 – 39.0	
RDWc Ancho de distribución de eritrocitos, coef. de variación	19.3 %		14.0 – 20.0	
RDWs Ancho de distribución de eritrocitos, desviación estándar	41.4 fl			
PLT Plaquetas	302 10^3/µl		165.0 – 500.0	
VPM Volumen plaquetario medio	10.4 fl		3.9 – 11.1	
PCT Plaquetocrito	0.31 %			
PDWc Ancho de distribución de plaquetas, coef. de variación	38.1 %			
PDWs Ancho de distribución de plaquetas, desviación estándar	16.4 fl			

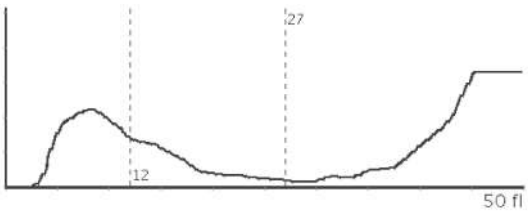
Histograma: LEU



Histograma: ERI



Histograma: PLT



Histograma: EOS



Clinica Veterinaria UAM
Avenida Circunvalar #9-67.
Pereira, Risaralda - Colombia
320303-ext 6024

zoetis

Tigre

ID del paciente: 2663 o

Especie: Perro
Fecha de nacimiento: 18/07/2022
Dueño: Bioparque ukumari, Convenio
Sexo: Macho
Raza: Mestizo
Doctor: Desconocido/a

Prep Profile II

Fecha: 17/07/2024 11:28 AM N° de serie del analizador: 0000V20583 Lote: 3492AE5

	RESULTADO	BAJO	NORMAL	ALTO
ALP Fosfatasa alcalina	44 U/L	20.0	150.0	
ALT Alanina aminotransferasa	48 U/L	10.0	118.0	
BUN Nitrógeno ureico en sangre	14 mg/dL	7.0	25.0	
CRE Creatinina	0.8 mg/dL	0.3	1.4	
GLU Glucosa	106 mg/dL	60.0	110.0	
TP Proteinas totales	7.1 g/dL	5.4	8.2	

Hemólisis
0

Lipemia
0

Ictericia
0

Alcaldía de PEREIRA

CONCEPTO TÉCNICO

Versión: 1 Fecha de vigencia: 12/02/2024

INFORMACION DEL PREDIO	
Corregimiento:	LA FLORIDA
Vereda:	EL CEDRAL
Nombre Finca:	
Ficha catastral:	
Coordenadas: N:	W:

INFORMACION DEL PROPIETARIO	
Nombres:	
Apellidos:	
Cédula N°	
Tel fijo:	Celular:

Fecha visita:	16/07/2024

Diario de Labores N°:

COMPONENTE: BIENESTAR ANIMAL

ASUNTO: CAPTURA DE CANINO EN ZONA DE RESERVA DE FAUNA SILVESTRE.

DESCRIPCION: ANTECEDENTES: REPORTAN CANINO EN SECTOR DEL CEDRAL (ZONA DE PROTECCIÓN DE FAUNA Y FLORA). LA PETICIÓN DE LOS HABITANTES DEL SECTOR ES REUBICAR AL CANINO, YA QUE RESULTA SER UNA AMENAZA PARA LA FAUNA Y FLORA Y DEL LUGAR.

OBSERVACIONES : CANINO COLOR ATIGRADO DE CONDICIÓN CORPORAL 2,5/5, SIN AFECCIONES VISIBLES O DE CONSIDERACIÓN. EL CANINO SE MANTIENE ALERTA A LOS ESTÍMULOS, CON TEMPERATURA CORPORAL NORMAL, MUCOSAS ROSADAS, TIEMPO DE LLENADO CAPILAR 2 SEGUNDOS, TEMPERAMENTO ÓPTIMO.

CONCLUSIONES: SE REALIZA CAPTURA DEL CANINO, PARA POSTERIORMENTE HACERLE ATENCIÓN MÉDICA Y REUBICARLO EN EL CBA. EL CANINO INGRESARÁ AL PROGRAMA DE ADOPCIONES.

RECOMENDACIONES:

- NINGUNA

Nota. Este concepto se complementa con registro fotográfico

NOMBRE DEL TÉCNICO: FRANK ARBELÁEZ **FIRMA** _____

FICHA CLÍNICA

Impresa el *22/07/2024*

CLINICA VETERINARIA VISION DE LAS AMERICAS

Dirección: CARRERA 13 # 9-67 AVENIDA Tel. (606) 320 03 03 EXT 6010
INSTITUCION UNIVERSITARIA VISION DE LAS AMERICAS 890985417-3
e-mail: clinicaveterinariapereira@uam.edu.co

Propietario: BIOPARQUE UKUMARI 68-TIGRE
Domicilio: KM 14 VIA PEREIRA CERRITOS POR ESTACION SANTA BARBARA
Localidad: RISARALDA
Provincia: PEREIRA
CP:
Teléfono: 606 3153848
e-mail: director.af@ukumari.co
Fecha de Alta: 17/07/2024
Última Visita: 17/07/2024

Paciente: TIGRE
Especie: CANINO
Raza: MESTIZO
Sexo: MACHO
Pelaje: ATIGRADO
Microchip:
Fecha de Nac.: 18/07/2022
Fecha de Alta: 17/07/2024
Última Visita: 17/07/2024

REGISTROS DE VACUNAS / DESPARASITACIONES

* * HISTORIA CLÍNICA

****** Fecha: 17/07/2024 03:46:16 PM -- Atendido Por: SANTIAGO PULGARIN - 47491
Ingresa paciente para realizacion de test de parvo y de distemper, sin alteraciones medicas, en transito para el CBA. Test negativo para ambas entidades.
REportan vomito durante el transporte sin evidencia de alteracion fisica

* * * MÉTODOS COMPLEMENTARIOS

FECHA: 17/07/2024 TITULO: HEMOGRAMA
ver archivos adjuntos

FECHA: 17/07/2024 TITULO: PREPARACION II
ver archivos adjuntos

CTA. CTE.

25/07/2024

CLINICA VETERINARIA VISION DE LAS AMERICAS

CARRERA 13 # 9-67 AVENIDA CIRCUNVALAR

Tel.: (606) 320 03 03 EXT 6010

INSTITUCION UNIVERSITARIA VISION DE LAS AMERICAS 890985417-3

Señor/a: BIOPARQUE UKUMARI 68-TIGRE

Domiciliado en la calle: KM 14 VIA PEREIRA CERRITOS POR ESTACION SANTA BARBARA

Localidad: RISARALDA

Fecha	Descripción	Cantidad	Ventas	Pagos	Saldo
17/07/2024	*TEST MOQUILLO Y ADENOVIRUS UND - Unit. $42000 - LAURA RENDON	1.00	42000	0	42000
17/07/2024	*TEST PARVO / PARVO-CORONA - Unit. $43700 - LAURA RENDON	1.00	43700	0	85700
17/07/2024	UAM HEMOGRAMA AUTOMATIZADO - Unit. $24300 - LAURA RENDON	1.00	24300	0	110000
17/07/2024	*ROTOR PREPARACION II (ALP,ALT,BUN,CRE,GLU,TP) - Unit. $61000 - LAURA RENDON	1.00	61000	0	171000
17/07/2024	TOMA DE MUESTRA - Unit. $5000 - LAURA RENDON	1.00	5000	0	176000

Moneda: $

SALDO: 176000

Tigre

CCV Ag

CPV Ag

C T

17-07

S S

Tigre

CPV Ag

C 2 1

C T

17-07

S

CTA. CTE.

12/08/2024

CLINICA VETERINARIA VISION DE LAS AMERICAS

CARRERA 13 # 9-67 AVENIDA CIRCUNVALAR

Tel.: (606) 320 03 03 EXT 6010

INSTITUCION UNIVERSITARIA VISION DE LAS AMERICAS 890985417-3

Señor/a: BIOPARQUE UKUMARI 69-GABRIELA

Domiciliado en la calle: KM 14 VIA PEREIRA CERRITOS POR ESTACION SANTA BARBARA

Localidad: RISARALDA

Fecha	Descripción	Cantidad	Ventas	Pagos	Saldo
17/07/2024	*ROTOR CUIDADO PRENTIVO ALB,ALP,ALT,AST,BUN,CA,CL-,CRE,GLOB*,GLU,K+,NA+, TBIL,TC - Unit. $95000 - ORLANDO LEMA	1.00	95000	0	95000
17/07/2024	UAM LAB PARCIAL DE ORINA (SEDIMENTO+UA14) - Unit. $19000 - MARIA DANIELA	1.00	19000	0	114000
17/07/2024	UAM HEMOGRAMA AUTOMATIZADO - Unit. $24300 - ORLANDO LEMA	1.00	24300	0	138300
18/07/2024	*19 ECOGRAFIA ABDOMINAL - Unit. $110000 - ANGELICA VELEZ	1.00	110000	0	248300
06/08/2024	HISTOPATOLOGIA MAXIMO 3 MUESTRAS POR PACIENTE - Unit. $0 - LAURA RENDON	1.00	0	0	248300
06/08/2024	*19 JERINGA 1 ML 27G X 1/2 UNIDAD - Unit. $500 - MARIA DANIELA	1.00	500	0	248800
06/08/2024	*19 JERINGA 2/3 ML X 1 UND - Unit. $500 - MARIA DANIELA	2.00	1000	0	249800
06/08/2024	*19 JERINGA 10 ML 21G X 1 1/2 UNIDAD - Unit. $450 - MARIA DANIELA	1.00	450	0	250250
06/08/2024	*AMPICILINA + SULBACTAM VIAL 1,5 G - Unit. $7500 - MARIA DANIELA	1.00	7500	0	257750
06/08/2024	*OMEPRAZOL AMP X 40 MG/ML - Unit. $13000 - MARIA DANIELA	1.00	13000	0	270750
06/08/2024	HOSPITALIZACION CANINO NOCHE - Unit. $31500 - MARIA DANIELA	4.00	126000	0	396750
06/08/2024	*CONSUMIBLES HOSPITAL - Unit. $16000 - MARIA DANIELA	2.00	32000	0	428750

Moneda: $

SALDO: 428750

Clinica Veterinaria UAM
Avenida Circunvalar #9-67.
Pereira, Risaralda - Colombia
320303-ext 6024

zoetis

Gabriela ID del paciente: 2665

Especie: Perro
Fecha de nacimiento: 20/07/2015
Dueño: Bioparque ukumari, Convenio

Sexo: Hembra
Raza: Mestizo
Doctor: Desconocido/a

Hematología

Fecha: 17/07/2024 07:14 PM N° de serie del analizador: 360017749

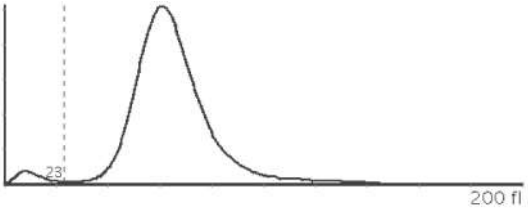
	RESULTADO	BAJO	NORMAL	ALTO
LEU Leucocitos/Glóbulos blancos	12.42 10^3/µl		6.0 – 17.0	
LIN Linfocito	1.04 10^3/µl		1.0 – 4.8	
MON Monocito	1.11 10^3/µl		0.2 – 1.5	
NEU Neutrófilo	9.99 10^3/µl		3.0 – 12.0	
EOS Eosinófilo	0.24 10^3/µl		0.0 – 0.8	
BAS Basófilo	0.05 10^3/µl		0.0 – 0.4	
LIN% Linfocito (%)	8.4 %			
MON% Monocito (%)	8.9 %			
NEU% Neutrófilo (%)	80.4 %			
EOS% Eosinófilo (%)	1.9 %			
BAS% Basófilo (%)	0.4 %			
ERI Eritrocitos/Glóbulos rojos	6.88 10^6/µl		5.5 – 8.5	

	RESULTADO	BAJO	NORMAL	ALTO
Hb Hemoglobina	14.0 g/dl		12.0 – 18.0	
Hto Hematocrito	45.22 %		37.0 – 55.0	
VCM Volumen corpuscular medio	66 fl		60.0 – 77.0	
HCM Hemoglobina corpuscular media	20.3 pg		19.5 – 24.5	
CHCM Concentración de HCM	30.9 g/dl	BAJO	31.0 – 39.0	
RDWc Ancho de distribución de eritrocitos, coef. de variación	19.1 %		14.0 – 20.0	
RDWs Ancho de distribución de eritrocitos, desviación estándar	40.6 fl			
PLT Plaquetas	167 10^3/µl		165.0 – 500.0	
VPM Volumen plaquetario medio	10.0 fl		3.9 – 11.1	
PCT Plaquetocrito	0.17 %			
PDWc Ancho de distribución de plaquetas, coef. de variación	38.9 %			
PDWs Ancho de distribución de plaquetas, desviación estándar	17.6 fl			

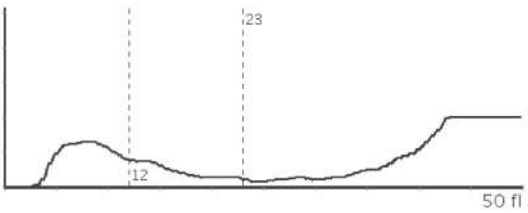
Histograma: LEU



Histograma: ERI



Histograma: PLT



Histograma: EOS



Datos del Propietario	
Identificación:	**Nombre: BIOPARQUE UKUMARY**
Teléfono:	**Dirección:**

Datos del Paciente		
Nombre: GABRIELA	**Especie: CANINO**	**Raza: MESTIZA**
Edad: 9 AÑOS	**Peso:**	**Sexo: HEMBRA**

REPORTE PARCIAL DE ORINA

CARACTERÍSTICAS	PARÁMETROS CANINOS	PARÁMETROS FELINOS	VALOR
CARACTERÍSTICAS FÍSICAS			
Color	Ámbar	Ámbar	MARRON
Aspecto	Líquido y no turbio	Líquido y no turbio	TURBIO
Olor	Sui Generis	Sui generis	SUI GENERIS
Test héller	Negativo	Negativo	-
Densidad por refractómetro	1030 - 1050	1040 – 1050	1029
TIRILLA			
LEU	-	-	POSITIVO (+)
KET	-	-	NEGATIVO (-)
NIT	-	-	NEGATIVO (-)
URO	-	-	POSITIVO (+)
BIL	-	-	NEGATIVO (-)
GLU	-	-	NEGATIVO (-)
PRO	-	-	POSITIVO (+++)
SG	-	-	1029
pH	-	-	9.0
BLD	-	-	POSITIVO (++)
ASC	-	-	NEGATIVO (-)
SEDIMENTO URINARIO			
Eritrocitos	-	-	**FRECUENTES (+++)**
Bacterias	-	-	**FRECUENTES (+++)**
Células epiteliales	-	-	**ESCASAS (++)**
Leucocitos	-	-	**ESCASOS (++)**
Cilindros	-	-	NEGATIVO (-)
Cristales	-	-	**FRECUENTES (++++)**
Tipo de cristales	-	-	

Observaciones: Eritrocitos frecuentes (++++), leucocitos escasos (++), células transicionales escasas (++), cristales de fosfato amorfo frecuentes (++++), cristales de estruvita frecuentes (++++). Bacterias tipo bacilos frecuentes (++++).

Clinica Veterinaria UAM
Avenida Circunvalar #9-67.
Pereira, Risaralda - Colombia
320303-ext 6024

zoetis

Gabriela

ID del paciente: 2665

Especie: Perro
Fecha de nacimiento: 20/07/2015
Dueño: Bioparque ukumari, Convenio

Sexo: Hembra
Raza: Mestizo
Doctor: Desconocido/a

Preventive Care Profile Plus

Fecha: 17/07/2024 06:42 PM N° de serie del analizador: 0000V20583 Lote: 4081AB3

	RESULTADO	BAJO	NORMAL	ALTO
BUN Nitrógeno ureico en sangre	22 mg/dL		7.0 – 25.0	
CRE Creatinina	1.1 mg/dL		0.3 – 1.4	
ALT Alanina aminotransferasa	37 U/L		10.0 – 118.0	
ALP Fosfatasa alcalina	21 U/L		20.0 – 150.0	
AST Aspartato aminotransferasa	33 U/L		14.0 – 45.0	
TBIL Bilirrubina total	0.3 mg/dL		0.1 – 0.6	
GLU Glucosa	57 * mg/dL	BAJO	60.0 – 110.0	
CA Calcio	10.6 mg/dL		8.6 – 11.8	
TP Proteinas totales	7.9 g/dL		5.4 – 8.2	
ALB Albúmina	2.8 g/dL		2.5 – 4.4	
GLOB Globulina	5.1 g/dL		2.3 – 5.2	
NA+ Sodio	139 mmol/L		138.0 – 160.0	
K+ Potasio	4.4 mmol/L		3.7 – 5.8	
CL- Cloruros	108 mmol/L		95.0 – 119.0	
tCO2 Dióxido de carbono total	22 mmol/L		12.0 – 27.0	

Hemólisis
0

Lipemia
0

Ictericia
0

Ultrasonido Veterinario
Pereira

Servicio de ultrasonido veterinario
Calle 14#23-147 álamos,Teléfono:3207229249
ultrasonidovetpereira@gmail.com
18 de julio de 2024

ESTUDIO ULTRASONOGRAFICO DE ABDOMEN

Nombre del paciente:Gabriela	Medico/clinica referente:C.V UAM/UKUMARI
Edad: 9 años.	Raza:Mix.
Sexo: H/C	Historial:Hematuria.

Hallazgos ultrasonográficos:

Vejiga: contenido luminal moderado con presencia de material hiperecoico suspendido en su lumen y que se desprende desde los márgenes ventrales en la región cráneo ventral, grosor aumentado de manera difusa, grosor (11mm), en la región cráneo ventral se observa lesión de aspecto polipoide que protruye hacia el lumen, tamaño (7mmx10mm).
Colon descendente con patrón de contenido fecal, mucoso y gaseoso, pared normal, (3mm).
Glándula adrenal izquierda ecogenicidad y ecotextura normal,grosor del polo craneal (5.1mm), grosor del polo caudal (4.8mm).
Glándula adrenal derecha: ecogenicidad y ecotextura normal,grosor del polo craneal (6.3mm), grosor del polo caudal (6.5mm).
Riñones : hiperecogenicidad medular externa, y ecotextura normal, moderada perdida de la diferenciación corteza-medula, márgenes lisos, longitud del riñón izquierdo (53mm), grosor de la pelvis renal (3mm),longitud del riñón derecho (61mm), en su corteza se observan dos lesiones redondeadas con paredes ecogenicas y con márgenes lisos, tamaño (4mmx3mm),(3mmx2mm),(4mmx7mm).
intestino delgado (yeyuno):pared estratificada normal, contenido luminal mucoso y gaseoso, grosor de la pared (5mm).
Estomago: patrón de contenido luminal de mucus y gas, pared estratificada normal.(3.5mm).
Rama pancreática derecha: ecogenicidad y ecotextura normal,grosor (10mm).
Bazo: ecogenicidad y ecotextura normal, grosor a nivel del hilio (21mm).
Hígado: ecogenicidad y ecotextura normal, patrón vascular normal.
Vesícula biliar : contenido luminal anecoico, pared normal.(1.5mm).
Duodeno: contenido luminal mucoso y gaseoso, pared estratificada normal,grosor normal (4.6mm).
En la región mesogastrica, se observa lesión redondeada con paredes ecogenicas y múltiples lesiones anecoicas de aspecto heterogéneo en su interior, tamaño (40mmx22mm).

Opinión y diagnósticos diferenciales:

Los hallazgos ultrasonográficos en vejiga son sugerentes de cistitis/cistitis pseudomembranosa/cistitis polipoide, no se puede descartar proceso neoproliferativo.
Hallazgos ultrasonográficos en riñones son sugerentes de nefropatía inflamatoria vs cambios por edad de la paciente, quistes renales simples corticales en riñón derecho.
Hallazgos en región mesogastrica sugieren linfonodo mesentérico quístico vs quiste complejo asociado a mesenterio.

Recomendaciones: Monitoreo ultrasonografico, parcial de orina, urocultivo/antibiograma, pruebas pertinentes de evaluación renal.

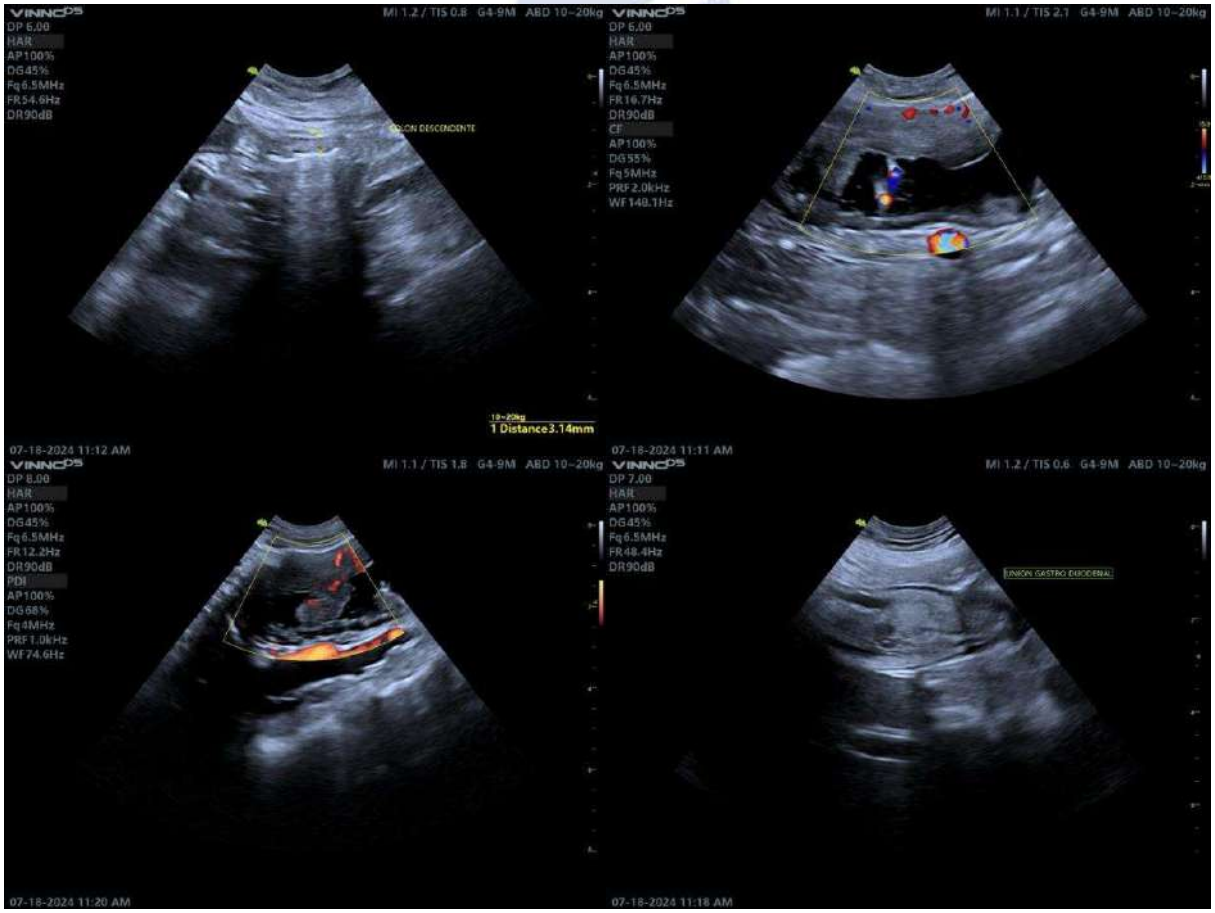
Estefania Cardona

MVZ Estefanía Cardona Cruz
M.P. 26174

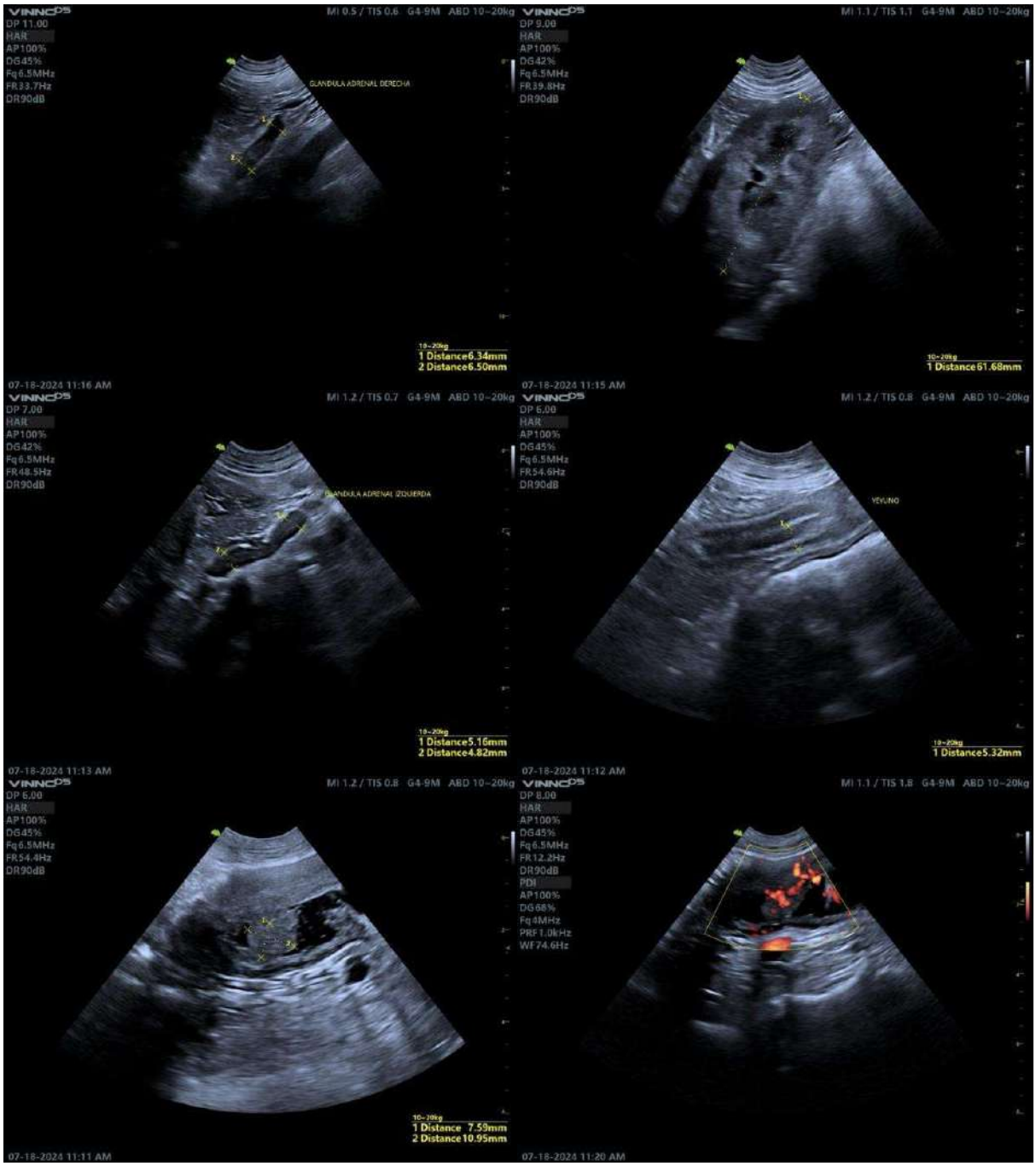
Estimado propietario : El ultrasonido es una herramienta complementaria que ayuda a visualizar estructuras internas y posibles anomalías. Sin embargo, para obtener un diagnóstico preciso y completo, es crucial integrar estos resultados con el cuadro clínico de su mascota y otros exámenes realizados previamente.

Se recomienda programar una consulta con el médico veterinario tratante para discutir los hallazgos del ultrasonido y cómo se relacionan con la salud general de su mascota. De esta manera, se podrán tomar decisiones informadas sobre el plan de tratamiento y cuidado futuro.

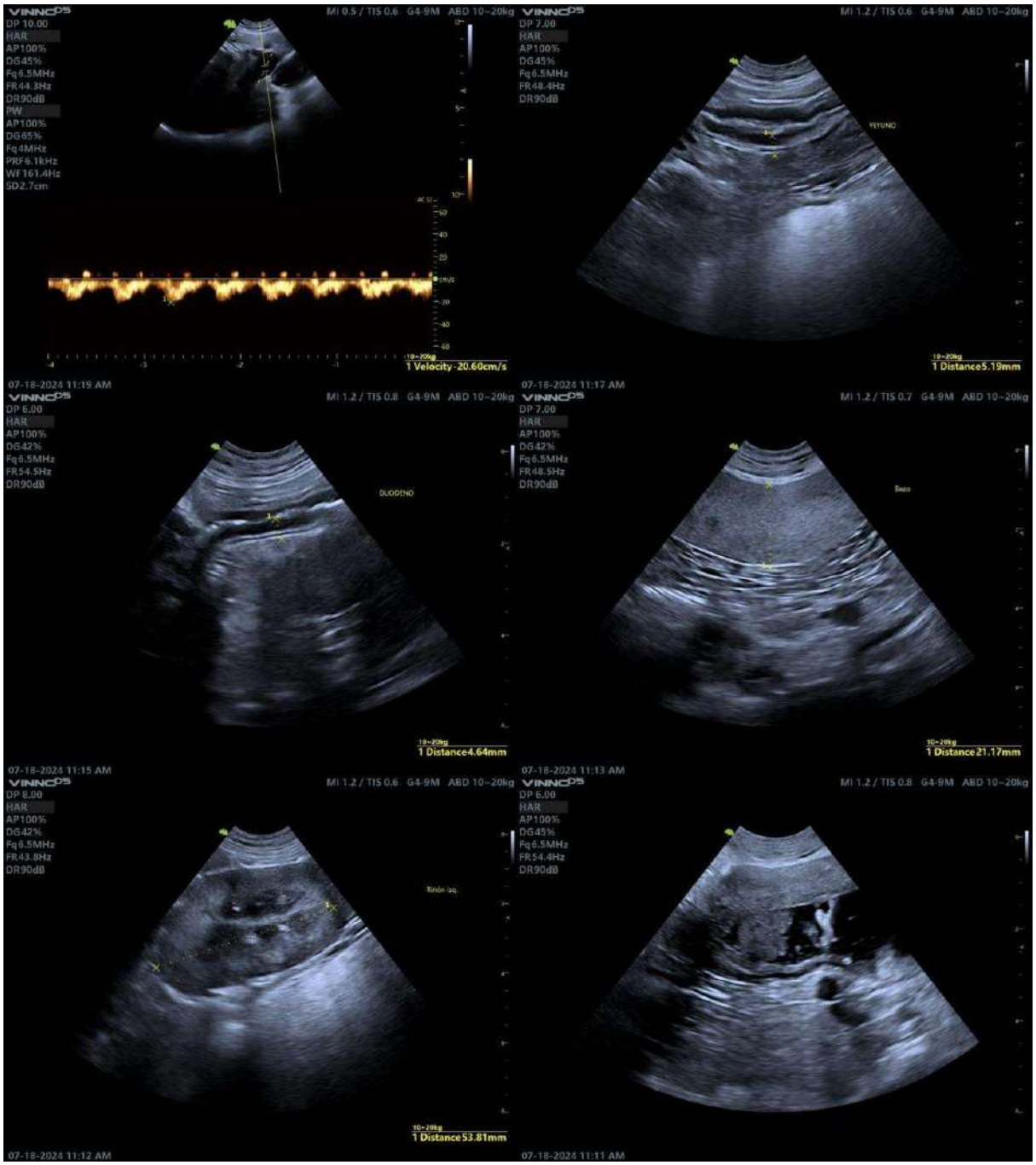
Imágenes:



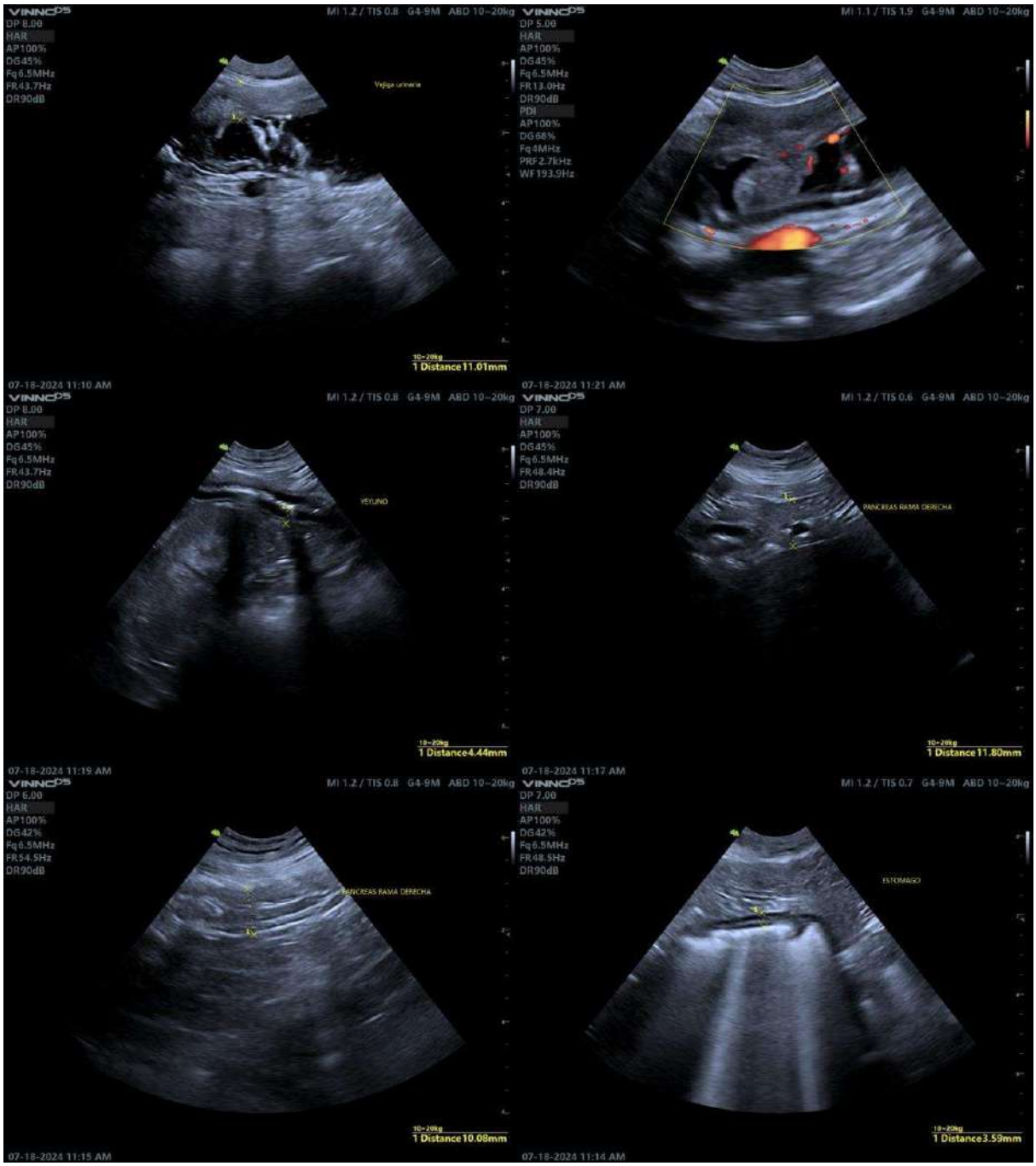
@ultrasonidovetpereira - 3207229249 – calle 14 # 23-147 Álamos, Pereira.



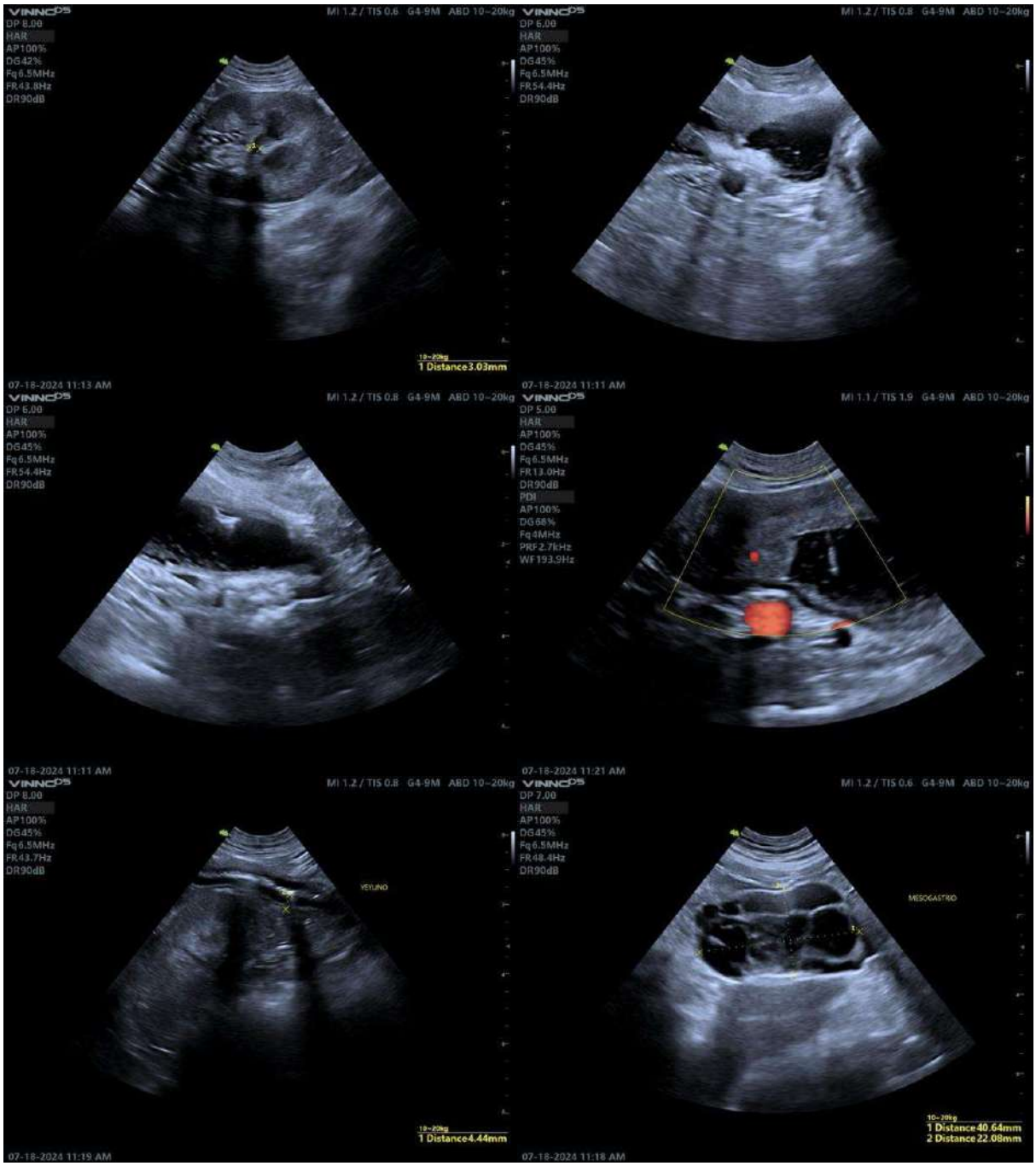
@ultrasonidovetpereira - 3207229249 – calle 14 # 23-147 Álamos, Pereira.



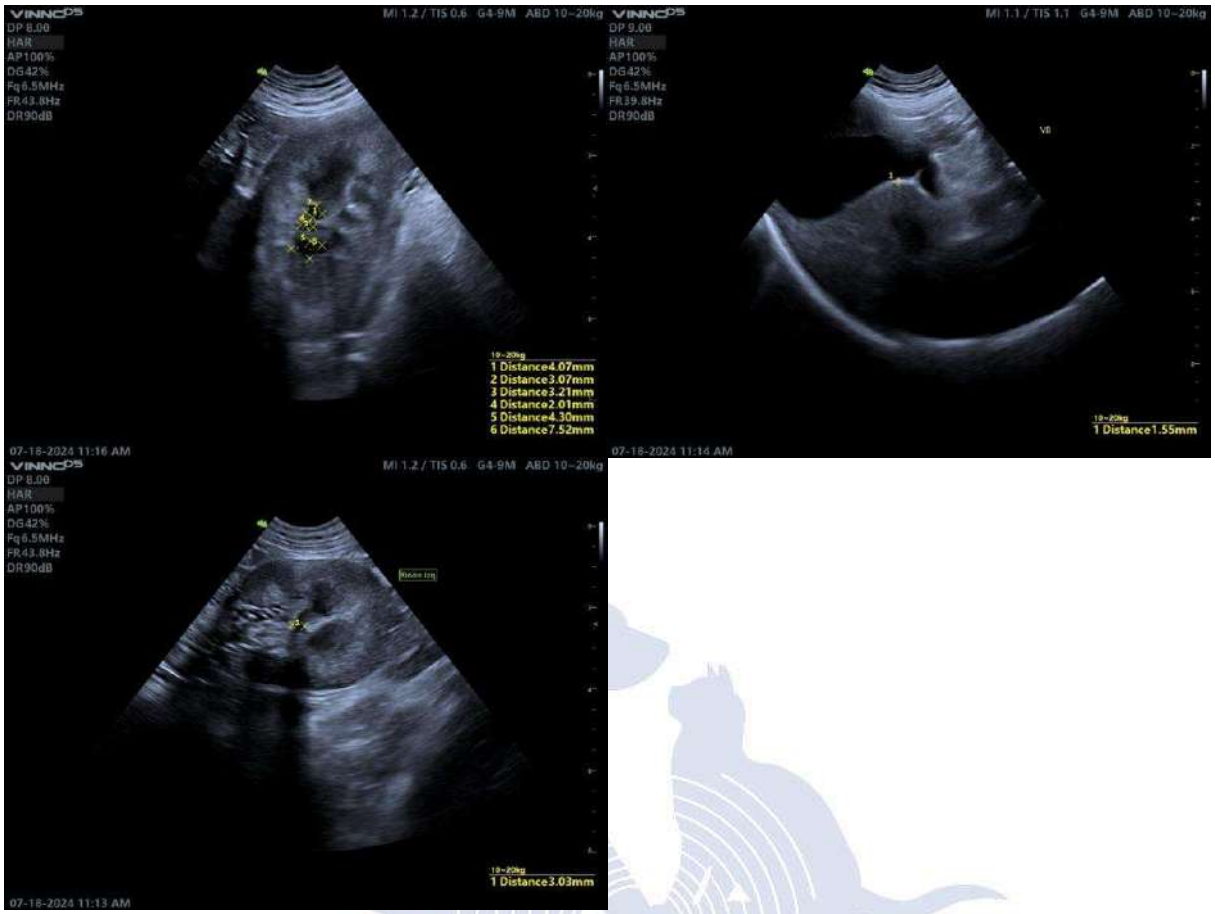
@ultrasonidovetpereira - 3207229249 – calle 14 # 23-147 Álamos, Pereira.



@ultrasonidovetpereira - 3207229249 – calle 14 # 23-147 Álamos, Pereira.



@ultrasonidovetpereira - 3207229249 – calle 14 # 23-147 Álamos, Pereira.



Ultrasonido Veterinario
Pereira

@ultrasonidovetpereira - 3207229249 – calle 14 # 23-147 Álamos, Pereira.

UKUMARÍ

PRESCRIPCIÓN MÉDICA VETERINARIA

Fecha: 17/07/2024	**Historia Clínica o área*:**
Especie o raza: Mestizo	**Nombre:** Gabriela
EDB o edad: 9 años	**Peso:**
Diagnóstico de trabajo: Hematuria	
	CIE (v.10):

Rx - Se remite muestras para perfil renal completo de paciente geriatrico de aprox 9 años con hematuria de aproximadamente de 9 días

- Se solicita cita para ecografia abdominal

* Preferentemente anote el número de historia clínica del paciente. Si no es posible indique si los elementos son para una de las siguientes áreas: Cx, consultorios; CBA, Centro de Bienestar Animal; CZ, Colección zoológica; CPV, caja de procedimientos; LCV, laboratorio clínico; LP, Laboratorio de patología; SP, Sala de procedimientos; Qx, quirófano.

Firma de Profesional Veterinario

NOMBRES APELLIDOS
MP: 27655

Firma de Propietario/ Enfermero /Cuidador

NOMBRES APELLIDOS
CC: _____

Alcaldía de PEREIRA | Hospital Público VETERINARIO

REMISIÓN

Fecha: 06/08/2024

Remitido por: Hospital Publico Veterinario.

Especie / Raza: Canino

Nombre: Gabriela/HC1576

Diagnóstico presuntivo: Polipo en vejiga.

Quién traslada nombre / Cédula: Cristian Cardona

- Se remite paciente para cistoscopia, ecografia, radiografia.

Firma de Profesional Veterinario

Cristian Cardona

Nombres y Apellidos

MP: 39551.

Firma del encargado

Nombres y Apellidos

CC: _____

FICHA CLÍNICA

Impresa el *12/08/2024*

CLINICA VETERINARIA VISION DE LAS AMERICAS

Dirección: CARRERA 13 # 9-67 AVENIDA Tel. (606) 320 03 03 EXT 6010
INSTITUCION UNIVERSITARIA VISION DE LAS AMERICAS 890985417-3
e-mail: clinicaveterinariapereira@uam.edu.co

Propietario: BIOPARQUE UKUMARI 69-GABRIELA
Domicilio: KM 14 VIA PEREIRA CERRITOS POR ESTACION SANTA BARBARA
Localidad: RISARALDA
Provincia: PEREIRA
CP:
Teléfono: 606 3153848
e-mail: director.af@ukumari.co
Fecha de Alta: 17/07/2024
Última Visita: 12/08/2024

Paciente: GABRIELA
Especie: CANINO
Raza: MESTIZO
Sexo: HEMBRA
Pelaje:
Microchip:
Fecha de Nac.: 20/07/2015
Fecha de Alta: 17/07/2024
Última Visita: 06/08/2024

REGISTROS DE VACUNAS / DESPARASITACIONES

* * HISTORIA CLÍNICA

****** Fecha: 17/07/2024 10:44:31 PM -- Atendido Por: MARIA DANIELA LABARCA - RPP 99
Se recibe muestras de paciente del CBA para analisis, se procesan y envian resultados a Medica Tratante por via Whatsapp.

*** Fecha: 18/07/2024 10:54:37 PM REPORTE ECOGRAFICO

****** Fecha: 05/08/2024 02:18:55 PM -- Atendido Por: AUXILIAR VETERINARIO
paciente es ingresada para realizar procedimiento de cistoscopia, se deja pasar la noche en la clinica, a la espera de medicacion. ingresan tambien pluto y paciente canina de edad avanzada para procedimientos.

****** Fecha: 06/08/2024 04:58:46 PM -- Atendido Por: JULIÁN DÍAZ NIETO - MP. 39207
Paciente dócil ingresa a la clínica por convenio con Bioparque Ukumari para el Congreso Veterinario, le realizaron procedimiento de cistoscopia, se deja en hospitalización para manejo del dolor. Constantes FC 100, FR 32, TEMP 37.5, TLLC 2 segundos, medicar según establecido por el DR. Cesar Mayorga
Meloxicam
Dipirona
Ampicilina + sulb.
Omeprazol
Se toma patología, pendiente si autorizan enviarla.

****** Fecha: 06/08/2024 05:59:47 PM -- Atendido Por: AUXILIAR VETERINARIO
Se toma muestra durante cistoscopi, se envia a patologia y queda pendiente el resultado. No se cargan procedimientos por que internacional vet no realiza cobro. Reporte solicitarlo directamente a ellos.

* * * MÉTODOS COMPLEMENTARIOS

FECHA: 18/07/2024 TITULO: REPORTE ECOGRAFICO
ver archivo adjunto

FECHA: 17/07/2024 TITULO: HEMOGRAMA
ver archivos adjuntos

FECHA: 17/07/2024 TITULO: PREVENTIVE CARE PROFILE PLUS
ver archivos adjuntos

ver archivo adjunto

Clinica Veterinaria UAM
Avenida Circunvalar #9-67.
Pereira, Risaralda - Colombia
320303-ext 6024

zoetis

MILAGROS

ID del paciente: 2675

Especie: Gato
Fecha de nacimiento: 20/07/2015
Dueño: UKUMARY, CONVENIO

Sexo: Hembra
Raza: MESTIZO
Doctor: Desconocido/a

Preventive Care Profile Plus

Fecha: 21/07/2024 01:54 AM N° de serie del analizador: 0000V20583 Lote: 4081AB3

	RESULTADO	BAJO	NORMAL	ALTO
BUN Nitrógeno ureico en sangre	22 mg/dL		10.0 – 30.0	
CRE Creatinina	1.2 mg/dL		0.3 – 2.1	
ALT Alanina aminotransferasa	35 U/L		20.0 – 100.0	
ALP Fosfatasa alcalina	22 U/L		10.0 – 90.0	
AST Aspartato aminotransferasa	54 * U/L		12.0 – 43.0	ALTO
TBIL Bilirrubina total	0.3 mg/dL		0.1 – 0.6	
GLU Glucosa	145 mg/dL		70.0 – 150.0	
CA Calcio	11.1 mg/dL		8.0 – 11.8	
TP Proteinas totales	5.9 g/dL		5.4 – 8.2	
ALB Albúmina	2.0 * g/dL	BAJO	2.2 – 4.4	
GLOB Globulina	3.9 g/dL		1.5 – 5.7	
NA+ Sodio	149 mmol/L		142.0 – 164.0	
K+ Potasio	4.2 mmol/L		3.7 – 5.8	
CL- Cloruros	120 mmol/L		99.0 – 122.0	
tCO2 Dióxido de carbono total	20 mmol/L		15.0 – 24.0	

Hemólisis
0

Lipemia
0

Ictericia
0

PRESCRIPCIÓN MÉDICA VETERINARIA

Fecha: 20/07/2024	**Historia Clínica o área*:**
Especie o raza: Felino, Americano Comun	**Nombre: Milagro**
EDB o edad: NR	**Peso: NR**
Diagnóstico de trabajo: Diastasis Mandibular por posible trauma	
CIE (v.10): .	

Rx

SE REMITE PACIENTE FELINO ENCONTRADO EN LA CALLE POSIBLEMENTE ATROPELLADO, LA PERSONA QUE LO ENCUENTRA LO LLEVA PARA ATENCION BASICA PERO MANIFIESTA NO SER EL TUTOR Y NO CONTAR CON LOS RECURSOS PARA CONTINUAR CON LA ATENCION.

SE SOLICITA REALIZAR SNAP DE VIF/VILEF
SE RECOMIENDA MANEJO DE DOLOR, EVALUACION DE LAS RX TOMADAS Y CORRECCION DE LA APARENTE DIASTASIS MANDIBULAR.

LA PERSONA COMPRENDE QUE UNA VEZ LA PACIENTE SEA ENTREGADA A LA CLINICA LAS DECISIONES MEDICAS Y LA CUSTODIA DEL PACIENTE ES DEL HOSPITAL PUBLICO VETERINARIO.

* Preferentemente anote el número de historia clínica del paciente. Si no es posible indique si los elementos son para una de las siguientes áreas: Cx, consultorios; CBA, Centro de Bienestar Animal; CZ, Colección zoológica; CPV, caja de procedimientos; LCV, laboratorio clínico; LP, Laboratorio de patología; SP, Sala de procedimientos; Qx, quirófano.

Firma de Profesional Veterinario

1053800768

NOMBRES APELLIDOS
MP: 27655
DIRECTORA MEDICA HPVP

Firma de Propietario/ Enfermero /Cuidador

NOMBRES APELLIDOS
CC: _____

FICHA CLÍNICA

Impresa el *25/07/2024*

CLINICA VETERINARIA VISION DE LAS AMERICAS

Dirección: CARRERA 13 # 9-67 AVENIDA Tel. (606) 320 03 03 EXT 6010
INSTITUCION UNIVERSITARIA VISION DE LAS AMERICAS 890985417-3
e-mail: clinicaveterinariapereira@uam.edu.co

Propietario: BIOPARQUE UKUMARI 70-MILAGROS
Domicilio: KM 14 VIA PEREIRA CERRITOS POR ESTACION SANTA BARBARA
Localidad: RISARALDA
Provincia: PEREIRA
CP:
Teléfono: 606 3153848
e-mail: director.af@ukumari.co
Fecha de Alta: 20/07/2024
Última Visita: 23/07/2024

Paciente: MILAGROS
Especie: FELINO
Raza: MESTIZO
Sexo: HEMBRA
Pelaje:
Microchip:
Fecha de Nac.: 23/07/2014
Fecha de Alta: 20/07/2024
Última Visita: 23/07/2024

REGISTROS DE VACUNAS / DESPARASITACIONES

* * HISTORIA CLÍNICA

****** Fecha: 20/07/2024 09:53:04 PM -- Atendido Por: CARLOS OSPINA - MP 31610
NOMBRE: GLORIA ESCOBAR
CEDULA: 55061377 GARZON - HUILA
DIRECCION: CALLE 27 BIS 11B-56 LA VICTORIA, PEREIRA
CELULAR: 3004617914

Paciente ingresa por medio del convenio ya que fue atropellado el día de hoy, persona que lo trae indica que no es propietaria, pero según testigos la persona que lo atropello le paso por encima dos veces. Fue atendido en otro centro veterinario donde lo estabilizaron y luego pidió ayuda a UKUMARI donde lo remiten con autorización de la DRA ANDREA TREJOS todo esto debido a que la persona manifiesta no tener los recursos en el momento para hacerse cargo de los gastos del paciente. Paciente llega canalizado del antebrazo derecho.

Al examen clínico la paciente se desplaza algo de incoordinación leve, no hay dolor a la manipulación de miembros pélvicos o cadera pero si se percibe ocasionalmente crepitación en columna lumbar y cadera. Aparte, paciente presenta mentón inflamado por posible fractura del mismo. Por el momento paciente ingresa para manejo intrahospitalario y control de síntomas.

Paciente es canalizado nuevamente en MTI debido a que la via con la que llega no es funcional. Se instaura cateter # 22 y se procede a iniciar manejo analgésico a base de Meloxicam 0.2% 0.2mg/kg/SID, Colivet 15 mg/kg/TID, Butormin 0.2 mg/kg/QID; antibioterapia con Ampiclina + Sulbactam 20 mg/kg/TID; prevención de vómito y coadyuvante analgésico Cerenia 1 mg/kg/SID.

Se toman muestras de sangre para procesar test VIF/Leucemia, hemograma y rotor cuidado preventivo.

Se recomienda estudio radiográfico para descartar fractura en mandíbula, articulación tempero-mandibular o paladar.

****** Exámen Físico Fecha: 20/07/2024 -- Atendido Por: CARLOS OSPINA - MP 31610
Temperatura: 38.7 °C -- Peso: 4.2 Kg. -- F.C.: 180 /minuto -- Pulso: F/C /minuto -- F.R.: 36 /minutoGeneral: ACTIVO, ALERTA
Ojos - Orejas - Nariz - Garganta: SLA
Piel tegumento: PRUEBA PLIEGUE CUTANEO 2"
Músculo esquelético: MARCHA E INCOORDINACION LEVE
Cardiovascular: SLA
Respiratorio: SLA
Gastrointestinal: FRACTURA SINFISIS DEL MENTON
Genital - Reproductor: SLA
Neurológico: SLA
Linfático: SLA
Otros: ESCALA DE GLASGOW 7/20

****** Fecha: 21/07/2024 06:38:48 AM -- Atendido Por: CARLOS OSPINA - MP 31610

ENTREGA DE TURNO NOCHE: Paciente ingresa por medio del convenio con UKUMARI por poli trauma por atropellamiento, la persona que lo trae manifiesta que lo llevo a otro centro veterinario en la mañana donde la estabilizaron y ya con autorización por parte del convenio es trasladado a la clínica UAM para hospitalización y manejo. Paciente presenta marcha con leve incoordinación posiblemente por la ceguera que padece, se desconoce si es resultado del trauma, clínicamente se observa activa, todo el turno se desplaza dentro de la jaula en círculos y se enreda con el venoclisis, por lo tanto, se decide administrar 0.02ml de Acepromacina nasal y luego de 15 minutos la paciente se calma y duerme en todo el turno. La escala de Glasgow marca 6/20, por el momento solo se realiza manejo analgésico con Meloxicam, Butormint, Dipirona. Adicionalmente presenta inflamación de mentón por fractura de la sínfisis por lo tanto se adiciona antibioterapia con Ampicilina+Sulbactam y Cerenia para prevenir vomito y como coadyuvante en la analgesia multimodal. Se le practica Test de VIF/Leucemia, pero arroja resultado negativo, el hemograma muestra anemia moderada (hto 23.24%) con trombocitopenia en 123, el rotor de cuidado preventivo muestra AST 54 y ALBUMINA 2.0. Se recomienda una vez el paciente este más estable practicar estudio radiográfico de mandíbula y de cadera + columna lumbar ya que por momentos se percibe crepitar a nivel dorsal en columna lumbar e instaurar cerclaje en mandíbula.

****** Fecha: 21/07/2024 06:40:51 PM -- Atendido Por: SANTIAGO PULGARIN - 47491
Paciente sedada, se evalúa cavidad oral y se observa fractura de sínfisis mandibular, creo que el molar esta fracturado, lesiones en los labios con engrosamiento, se observa secreción purulenta por el labio, por lo cual se adiciona a la medicación METRONIDAZOL 20mg/kg/BID, también se adiciona MANITOL 0.5g/kg/BID O TID según criterio médico, se continua con la demás medicación establecida, se instaura sonda nasoesofágica, se prueba con 3 ml de agua, luego se da un poco de caldo y ya después se prepara lata recovery felino y lo tolera, no presenta vómitos, se observa ceguera, su cabeza siempre se inclina hacia el lado derecho, se pone compresa de hielo y se nota que la calma, tambien se da un poco de agua fría en la boca y la tolera, al caminar no se observa ataxia, ni claudicación, ni fractura de huesos largos, pero si camina en círculos hacia el lado derecho siempre, se percibe un crepitar en región toracolumbar, se recomienda radiografía de columna toracolumbar, determinar si se toma nuevamente estudio radiográfico de cráneo, ya que ingresa ya con unas placas (están en el grupo del convenio), orina en las cobijas, pero no se ve necesario sedarla ya que por momentos se queda en un solo punto indiferente al medio, pero después de las 3 pm se queda dormida, muy decaída, pronóstico reservado-malo. Constantes FC 160 FR 24 tem 38, mucosas pálidas, se vuelve a dar alimento por la sonda 15 ml cerca de las 5pm.

****** Fecha: 22/07/2024 06:20:30 AM -- Atendido Por: DANIELA RESTREPO MORALES - MP. 28558
Paciente desorientado, permanece con la cabeza apoyada en las paredes de la jaula, tiene momentos que se desplaza en círculos mientras se cambia cobijas se sale de la jaula y logra desplazarse en línea recta. Tolera bien el alimento suministrado por la sonda. Orina, no defeca. Posición plantígrada de miembros posteriores.

****** Exámen Físico Fecha: 22/07/2024 -- Atendido Por:
Temperatura: 38.3 °C -- F.C.: 180 /minuto -- F.R.: 46 /minuto

****** Fecha: 22/07/2024 06:43:55 PM -- Atendido Por: CARLOS OSPINA - MP 31610
ENTREGA DE TURNO DIA: Paciente ha estado de buen ánimo, se continua con la alimentación por medio de sonda nasoesofágica, activa, persiste la ceguera (irreversible), no se observa posición plantígrada, se recomienda continuar con la terapéutica, el día de mañana está pendiente la autorización para radiográfica toraco-lumbar y sedación para instaurar cerclaje mandibular. Paciente de mejor semblante y mas activa.

****** Fecha: 23/07/2024 06:59:24 AM -- Atendido Por: SANTIAGO PULGARIN - 47491
paciente con leve mejoría, ya no camina en círculos y su cabeza no permanece inclinada hacia el lado derecho como ayer, se ve mejor desplazamiento, no se choca casi con las cosas no se si ve sombras o esta recuperando levemente la visión, sonda funcional, se da comida asistida a la 1 am, y desde allí esta en ayuno completo, no presenta vómitos ni deposiciones, orina en la cobija, pendiente el día de hoy radiográfica de columna y cerclaje, y poner sonda de esfagostomia.

****** Fecha: 23/07/2024 03:40:04 PM -- Atendido Por: CARLOS OSPINA - MP 31610
EUTANASIA: Paciente clínicamente se observa de mejor estado anímico, sin embargo aun no come por sus propios medios, se practica bajo sedación estudio radiográfico de cráneo donde se observa fractura de sínfisis del mentón, y a nivel torácico la vertebra entre T8-T9 se observa de tamaño reducido con compresión intervertebral sugerente de extrusión discal por trauma. Paciente no come por sus propios medios, aunque la posición plantígrada no está presente, su marcha es en círculos con incoordinación de la misma. La Dra. Andrea Trejos solicita aplicar la eutanasia humanitaria debido a su estado ya que es un paciente con pocas probabilidades de éxito ante un tratamiento quirúrgico. Se realiza pre medicación con Dexmetomidina 3 mcgm/kg seguido de la inducción y mantenimiento con Propofol 3 mg/kg, una vez la paciente se encuentra en plano anestésico, se procede aplicar EUTHANEX IV a razón de 1ml/5kg y al momento paciente presenta parada cardiaca y respiratoria declarando fallecida a la paciente MILAGROS.

* * * MÉTODOS COMPLEMENTARIOS

CTA. CTE.

25/07/2024

CLINICA VETERINARIA VISION DE LAS AMERICAS

CARRERA 13 # 9-67 AVENIDA CIRCUNVALAR

Tel.: (606) 320 03 03 EXT 6010

INSTITUCION UNIVERSITARIA VISION DE LAS AMERICAS 890985417-3

Señor/a: BIOPARQUE UKUMARI 70-MILAGROS

Domiciliado en la calle: KM 14 VIA PEREIRA CERRITOS POR ESTACION SANTA BARBARA

Localidad: RISARALDA

Fecha	Descripción	Cantidad	Ventas	Pagos	Saldo
20/07/2024	*MELODOL INY 0,5% DE 0 A 0,5 ML - Unit. $5300 - CARLOS OSPINA	1.00	5300	0	5300
20/07/2024	*COLIVET INYECTABLE DE 0 A 1 ML - Unit. $5000 - CARLOS OSPINA	1.00	5000	0	10300
20/07/2024	*BUTORMIN INY X ML - Unit. $55000 - CARLOS OSPINA	0.10	5500	0	15800
20/07/2024	*AMPICILINA + SULBACTAM VIAL 1,5 G - Unit. $7500 - CARLOS OSPINA	1.00	7500	0	23300
20/07/2024	HOSPITALIZACION FELINO NOCHE - Unit. $35000 - CARLOS OSPINA	1.00	35000	0	58300
20/07/2024	HIDRATACION CANINO/FELINO PROCEDIMIENTO - Unit. $23400 - CARLOS OSPINA	1.00	23400	0	81700
20/07/2024	UAM HEMOGRAMA AUTOMATIZADO - Unit. $24300 - CARLOS OSPINA	1.00	24300	0	106000
20/07/2024	*VENOCLISIS MICROGOTEO - Unit. $3400 - CARLOS OSPINA	1.00	3400	0	109400
20/07/2024	*TEST LEUCEMIA FELV-FIV UND - Unit. $49500 - CARLOS OSPINA	1.00	49500	0	158900
20/07/2024	*19 TAPON HEPARINIZADO UND - Unit. $550 - CARLOS OSPINA	1.00	550	0	159450
20/07/2024	*SOLUCIÓN HARTMAN X 500ML - Unit. $4900 - CARLOS OSPINA	1.00	4900	0	164350
20/07/2024	*19 JERINGA 5 ML 21G X 1 1/2 UNIDAD - Unit. $350 - CARLOS OSPINA	3.00	1050	0	165400
20/07/2024	*19 JERINGA 2/3 ML X 1 UND - Unit. $500 - CARLOS OSPINA	3.00	1500	0	166900
20/07/2024	*19 JERINGA 1 ML 27G X 1/2 UNIDAD - Unit. $500 - CARLOS OSPINA	3.00	1500	0	168400
20/07/2024	*FORMULA DE CONTROL ESPECIAL - Unit. $15000 - CARLOS OSPINA	1.00	15000	0	183400
20/07/2024	*EQUIPO PERICRANEAL 21G UNIDAD - Unit. $1100 - CARLOS OSPINA	1.00	1100	0	184500
20/07/2024	*CONSUMIBLES HOSPITAL - Unit. $16000 - CARLOS OSPINA	1.00	16000	0	200500
20/07/2024	*CATETER INTRAVENOSO 22 AZUL - Unit. $3200 - CARLOS OSPINA	1.00	3200	0	203700
20/07/2024	*BURETA 150 ML X UND - Unit. $4550 - CARLOS OSPINA	1.00	4550	0	208250
20/07/2024	CONSULTA UAM DIURNA - Unit. $0 - CARLOS OSPINA	1.00	0	0	208250
20/07/2024	*ROTOR CUIDADO PRENTIVO ALB,ALP,ALT,AST,BUN,CA,CL-,CRE,GLOB*,GLU,K+,NA+, TBIL,TC - Unit. $95000 - CARLOS OSPINA	1.00	95000	0	303250
21/07/2024	HOSPITALIZACION FELINO NOCHE - Unit. $35000 - DANIELA RESTREPO	1.00	35000	0	338250
21/07/2024	*CONSUMIBLES HOSPITAL - Unit. $16000 - DANIELA RESTREPO	1.00	16000	0	354250
21/07/2024	HIDRATACION CANINO/FELINO PROCEDIMIENTO - Unit. $23400 - DANIELA RESTREPO	1.00	23400	0	377650
21/07/2024	*5 RECOVERY FELINO 100 GR - Unit. $7800 - DANIELA RESTREPO	1.00	7800	0	385450
21/07/2024	*SONDA NELATHON NO 6 - Unit. $1000 - DANIELA	1.00	1000	0	386450

Fecha	Descripción	Cantidad	Ventas	Pagos	Saldo
	RESTREPO				
21/07/2024	*SOLUCION CLORURO D SODIO X 100ML - Unit. $3400 - DANIELA RESTREPO	1.00	3400	0	389850
21/07/2024	*19 JERINGA 5 ML 21G X 1 1/2 UNIDAD - Unit. $350 - DANIELA RESTREPO	2.00	700	0	390550
21/07/2024	*19 JERINGA 10 ML 21G X 1 1/2 UNIDAD - Unit. $450 - DANIELA RESTREPO	2.00	900	0	391450
21/07/2024	*19 JERINGA 1 ML 27G X 1/2 UNIDAD - Unit. $500 - DANIELA RESTREPO	2.00	1000	0	392450
21/07/2024	*MELODOL INY 0,5% DE 0 A 0,5 ML - Unit. $5300 - DANIELA RESTREPO	1.00	5300	0	397750
21/07/2024	*COLIVET INYECTABLE DE 0 A 1 ML - Unit. $5000 - DANIELA RESTREPO	3.00	15000	0	412750
21/07/2024	*BUTORMIN INY X ML - Unit. $55000 - DANIELA RESTREPO	0.50	27500	0	440250
21/07/2024	*METRONIDAZOL VIAL X 100 ML - Unit. $16000 - DANIELA RESTREPO	1.00	16000	0	456250
21/07/2024	*MANITOL 20% X ML - Unit. $700 - DANIELA RESTREPO	33.00	23100	0	479350
23/07/2024	*BUTORMIN INY X ML - Unit. $55000 - SANTIAGO PULGARIN	0.20	11000	0	490350
23/07/2024	*MANITOL 20% X ML - Unit. $700 - SANTIAGO PULGARIN	22.00	15400	0	505750
23/07/2024	*MELODOL INY 0,5% DE 0 A 0,5 ML - Unit. $5300 - SANTIAGO PULGARIN	1.00	5300	0	511050
23/07/2024	HOSPITALIZACION FELINO NOCHE - Unit. $35000 - SANTIAGO PULGARIN	1.00	35000	0	546050
23/07/2024	*CONSUMIBLES HOSPITAL - Unit. $16000 - SANTIAGO PULGARIN	1.00	16000	0	562050
23/07/2024	*COLIVET INYECTABLE DE 0 A 1 ML - Unit. $5000 - LAURA RENDON	1.00	5000	0	567050
23/07/2024	*BUTORMIN INY X ML - Unit. $55000 - LAURA RENDON	0.10	5500	0	572550
23/07/2024	ESTUDIO RADIOGRAFICO SIMPLE (3 PLACAS) - Unit. $79500 - LAURA RENDON	2.00	159000	0	731550
23/07/2024	SEDACION PROCEDIMIENTO - Unit. $40000 - LAURA RENDON	1.00	40000	0	771550
23/07/2024	*FCO PROPOFOL 1% VIAL X 20ML - Unit. $38000 - LAURA RENDON	1.00	38000	0	809550
23/07/2024	*DEXMEDETOMIDINA INY X ML - Unit. $7600 - LAURA RENDON	1.00	7600	0	817150
23/07/2024	*19 EUTANASIA PROCEDIMIENTO - Unit. $58900 - LAURA RENDON	1.00	58900	0	876050
23/07/2024	*EUTHANEX INY X ML - Unit. $14000 - LAURA RENDON	1.00	14000	0	890050
23/07/2024	*EQUIPO PERICRANEAL 21G UNIDAD - Unit. $1350 - LAURA RENDON	2.00	2700	0	892750
23/07/2024	*19 JERINGA 1 ML 27G X 1/2 UNIDAD - Unit. $500 - LAURA RENDON	2.00	1000	0	893750
23/07/2024	*19 JERINGA 2/3 ML X 1 UND - Unit. $500 - LAURA RENDON	2.00	1000	0	894750
23/07/2024	*DISPOSICION X KG - Unit. $5600 - ANGELICA VELEZ	4.50	25200	0	919950

Moneda: $

SALDO: 919950

Institución Universitaria Visión de las Américas
Facultad de Medicina Veterinaria y Zootecnia
Clínica Veterinaria

AUTORIZACION DE EUTANASIA Y DISPOSICION FINAL

Yo, **ANDREA TREJOS BAENA** identificado(a) con cédula de ciudadanía número **1053800768** manifiesto que he recibido información clara sobre el procedimiento de **EUTANASIA,** y autorizo voluntariamente a la **Institución Universitaria visión de las Américas** y a su cuerpo médico veterinario para aplicar la eutanasia a MILAGROS, paciente FELINO, raza MESTIZO, sexo HEMBRA de 10 AÑOS 0 MESES 0 DÍAS años, con **4.2** kg de peso y número de historia clínica **2675** que fue diagnosticada con **FRACTURA MANDIBULAR, LESION VERTEBRAL TORACICA Y CEGUERA BILATERAL.**

Entiendo que:

1. El Médico Veterinario está autorizado para utilizar los fármacos necesarios y a las dosis indicadas para causar el deceso del paciente**.**
2. Es importante haber evaluado con el Médico Veterinario los problemas de salud que mi mascota presenta, para tomar la decisión de acuerdo al deterioro del problema actual.
3. La eutanasia será realizada solo en casos de enfermedades terminales o problemas de salud que se puedan potencializar y que vayan en contra del bienestar del paciente.
4. La **Institución Universitaria visión de las Américas** pone a mi disposición todos sus servicios y recursos, pero no asume el costo de servicios adicionales a los requeridos, para el procedimiento a realizar. Como tutor debo asumir el costo de los servicios adicionales luego de que el paciente fallezca.

He sido informado de los costos y las opciones de destino final para el paciente y he decidido:

Cremación individual			Disposición en casa	
Incineración colectiva (Emdepsa)	X		Donación con fines académicos	

Declaro con la suscripción del presente documento que desde ahora acepto las condiciones de la **Institución universitaria visión de las Américas** y exonero de toda responsabilidad civil contractual o extracontractual en virtud del servicio que me han prestado; Declaro con fundamento en el artículo 33 de la constitución nacional que soy el tutor de la mascota aquí descrita y por tanto puedo disponer o que estoy autorizado para disponer en este contrato de los testimonios expresados.

Además, certifico que MILAGROS no ha mordido a ninguna persona o animal durante los últimos 15 días y no ha estado expuesto a brotes de rabia en este periodo de tiempo.

Yo **CARLOS OSPINA** con tarjeta profesional número 31610 en calidad de médico veterinario, hago constar que he suministrado toda la información requerida por el propietario y que se da de baja la historia clínica del paciente en el sistema de historias clínicas.

Para constancia se firma el **23** de JULIO de**2024**
Nota: Quien firma como propietario acepta ser el responsable por el paciente**.**

MP 27655

Funcionario Hospital Público Veterinario
Nombre: Andrea trejos baena
CC: 1053800768
Cargo: Directora médica HPV

Médico Veterinario:
Matricula Profesional:

Institución Universitaria Visión de las Américas
Facultad de Medicina Veterinaria y Zootecnia
Clínica Veterinaria

AUTORIZACION DE EUTANASIA Y DISPOSICION FINAL

Yo, **ANDREA TREJOS BAENA** identificado(a) con cédula de ciudadanía número **1053800768** manifiesto que he recibido información clara sobre el procedimiento de **EUTANASIA,** y autorizo voluntariamente a la **Institución Universitaria visión de las Américas** y a su cuerpo médico veterinario para aplicar la eutanasia a MILAGROS, paciente FELINO, raza MESTIZO, sexo HEMBRA de 10 AÑOS 0 MESES 0 DÍAS años, con **4.2** kg de peso y número de historia clínica **2675** que fue diagnosticada con **FRACTURA MANDIBULAR, LESION VERTEBRAL TORACICA Y CEGUERA BILATERAL.**

Entiendo que:

1. El Médico Veterinario está autorizado para utilizar los fármacos necesarios y a las dosis indicadas para causar el deceso del paciente**.**
2. Es importante haber evaluado con el Médico Veterinario los problemas de salud que mi mascota presenta, para tomar la decisión de acuerdo al deterioro del problema actual.
3. La eutanasia será realizada solo en casos de enfermedades terminales o problemas de salud que se puedan potencializar y que vayan en contra del bienestar del paciente.
4. La **Institución Universitaria visión de las Américas** pone a mi disposición todos sus servicios y recursos, pero no asume el costo de servicios adicionales a los requeridos, para el procedimiento a realizar. Como tutor debo asumir el costo de los servicios adicionales luego de que el paciente fallezca.

He sido informado de los costos y las opciones de destino final para el paciente y he decidido:

Cremación individual			Disposición en casa	
Incineración colectiva (Emdepsa)	X		Donación con fines académicos	

Declaro con la suscripción del presente documento que desde ahora acepto las condiciones de la **Institución universitaria visión de las Américas** y exonero de toda responsabilidad civil contractual o extracontractual en virtud del servicio que me han prestado; Declaro con fundamento en el artículo 33 de la constitución nacional que soy el tutor de la mascota aquí descrita y por tanto puedo disponer o que estoy autorizado para disponer en este contrato de los testimonios expresados.

Además, certifico que MILAGROS no ha mordido a ninguna persona o animal durante los últimos 15 días y no ha estado expuesto a brotes de rabia en este periodo de tiempo.

Yo **CARLOS OSPINA** con tarjeta profesional número 31610 en calidad de médico veterinario, hago constar que he suministrado toda la información requerida por el propietario y que se da de baja la historia clínica del paciente en el sistema de historias clínicas.

Para constancia se firma el **23** de JULIO de**2024**
Nota: Quien firma como propietario acepta ser el responsable por el paciente**.**

_____
Funcionario Hospital Público Veterinario
Nombre:
CC:
Cargo:

_____
Médico Veterinario:
Matricula Profesional:

Clinica Veterinaria UAM
Avenida Circunvalar #9-67.
Pereira, Risaralda - Colombia
320303-ext 6024

zoetis

MILAGROS

ID del paciente: 2675

Especie: Gato
Fecha de nacimiento: 20/07/2015
Dueño: UKUMARY, CONVENIO

Sexo: Hembra
Raza: MESTIZO
Doctor: Desconocido/a

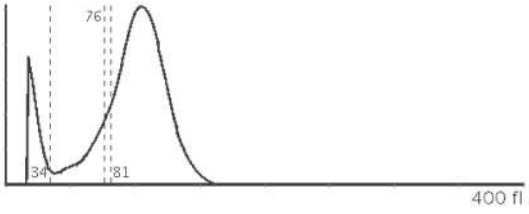
Hematología

Fecha: 21/07/2024 01:58 AM N° de serie del analizador: 360017749

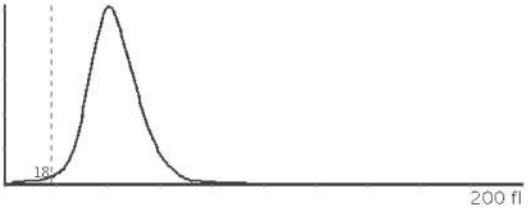
	RESULTADO	BAJO	NORMAL	ALTO
LEU Leucocitos/Glóbulos blancos	17.77 10^3/µl		3.5	20.7
LIN Linfocito	2.40 10^3/µl		0.83	9.1
MON Monocito	0.78 10^3/µl		0.09	1.21
NEU Neutrófilo	14.55 10^3/µl	ALTO	1.63	13.37
EOS Eosinófilo	0.04 10^3/µl		0.02	0.49
BAS Basófilo	0.00 10^3/µl		0.0	0.2
LIN% Linfocito (%)	13.5 %			
MON% Monocito (%)	4.4 %			
NEU% Neutrófilo (%)	81.9 %			
EOS% Eosinófilo (%)	0.2 %			
BAS% Basófilo (%)	0.0 %			
ERI Eritrocitos/Glóbulos rojos	6.02 10^6/µl	BAJO	7.7	12.8

	RESULTADO	BAJO	NORMAL	ALTO
Hb Hemoglobina	7.2 g/dl	BAJO	10.0	17.0
Hto Hematocrito	23.24 %	BAJO	33.7	55.4
VCM Volumen corpuscular medio	39 fl		35.0	52.0
HCM Hemoglobina corpuscular media	11.9 pg		10.0	16.9
CHCM Concentración de HCM	30.8 g/dl		27.0	35.0
RDWc Ancho de distribución de eritrocitos, coef. de variación	24.6 %	ALTO	18.3	24.1
RDWs Ancho de distribución de eritrocitos, desviación estándar	31.2 fl			
PLT Plaquetas	123 10^3/µl	BAJO	125.0	618.0
VPM Volumen plaquetario medio	12.0 fl		8.6	14.9
PCT Plaquetocrito	0.15 %			
PDWc Ancho de distribución de plaquetas, coef. de variación	25.8 %			
PDWs Ancho de distribución de plaquetas, desviación estándar	12.6 fl			

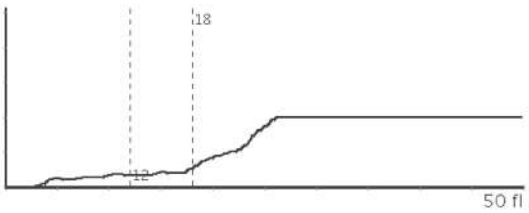
Histograma: LEU



Histograma: ERI

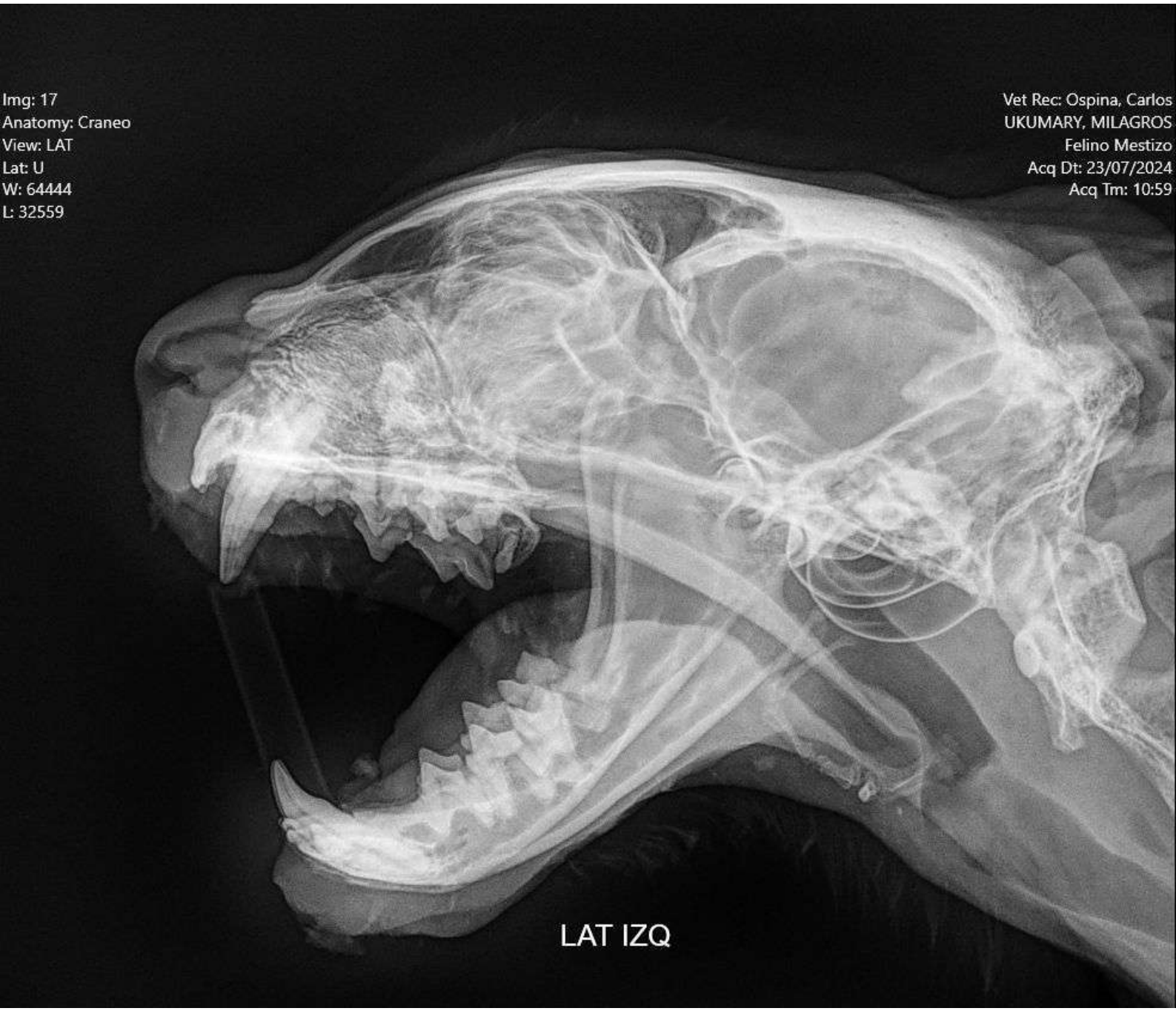


Histograma: PLT



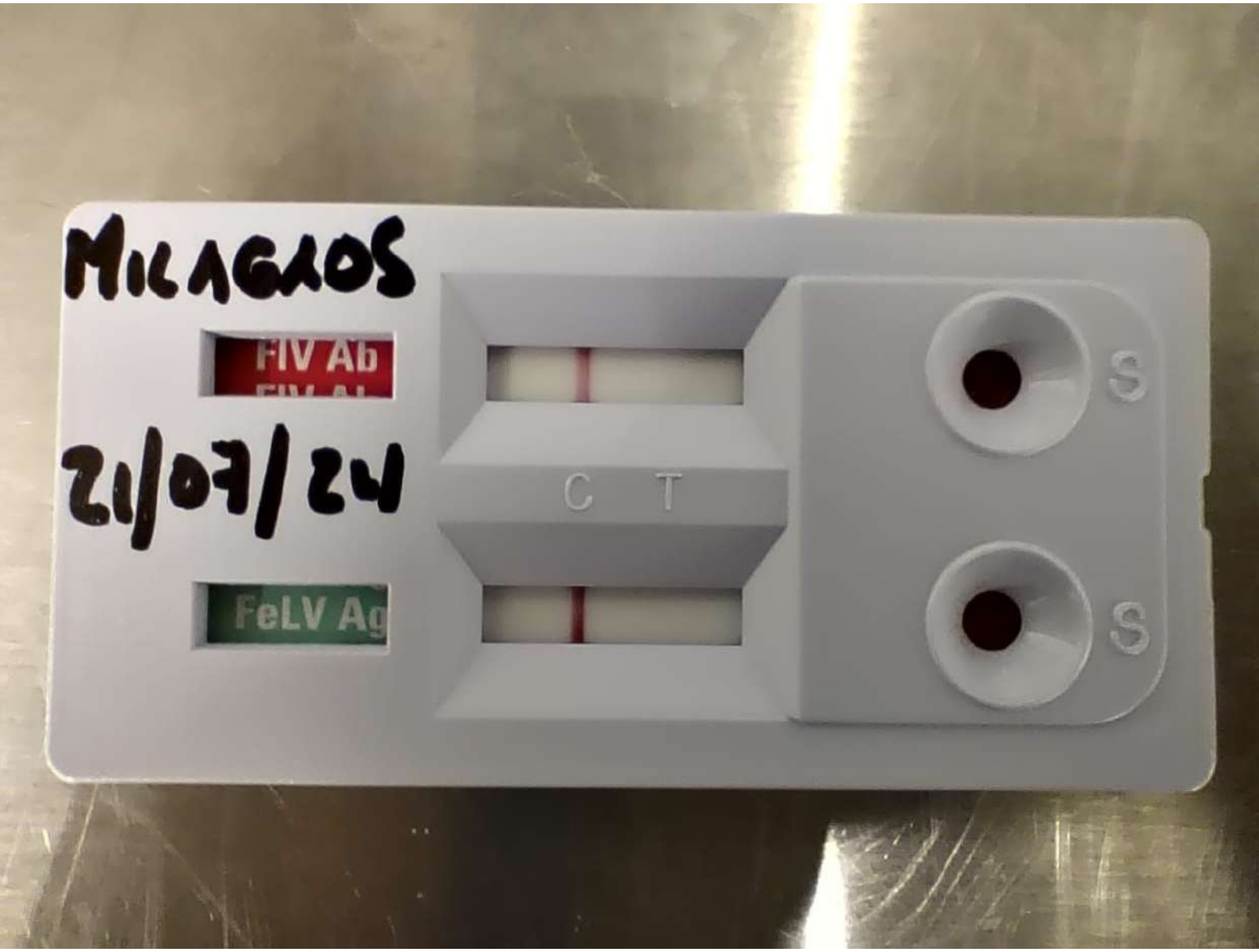
Histograma: EOS




Img: 17
Anatomy: Craneo
View: LAT
Lat: U
W: 64444
L: 32559
Vet Rec: Ospina, Carlos
UKUMARY, MILAGROS
Felino Mestizo
Acq Dt: 23/07/2024
Acq Tm: 10:59
LAT IZQ


Img: 16
Anatomy: Craneo
View: OBL
Lat: U
W: 64134
L: 32716
Vet Rec: Ospina, Carlos
UKUMARY, MILAGROS
Felino Mestizo
Acq Dt: 23/07/2024
Acq Tm: 10:52
R


Img: 7
Anatomy: Columna Lumbar
View: VD
Lat: U
W: 65534
L: 32768
Ver Rec: Ospina, Carlos
LIKUMARY, MILAGROS
Felino Mestizo
Acq Dt: 23/07/2024
Acq Tim: 10:23
LAT-LAT DER

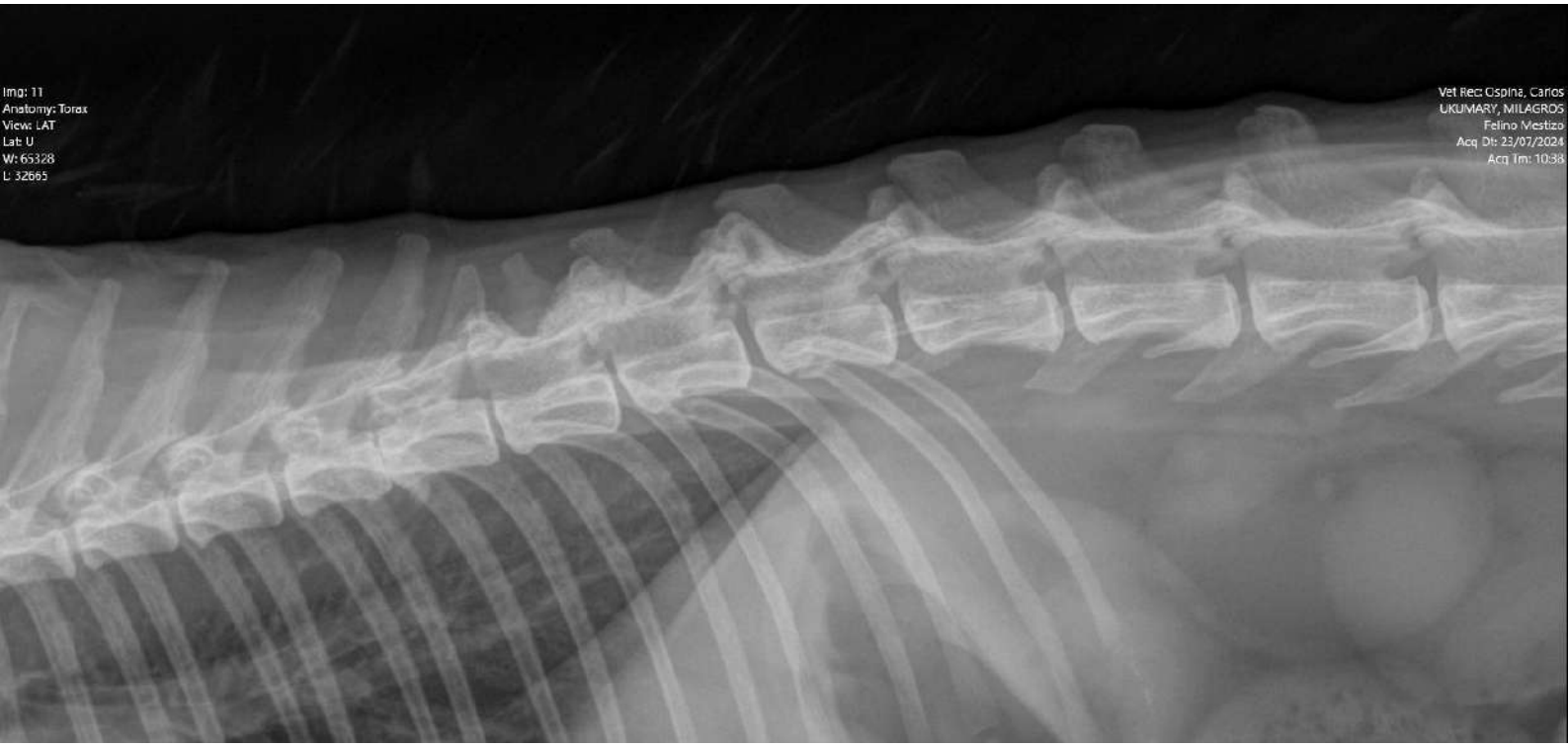

MILAGROS
FIV Ab
21/07/24
FeLV Ag
C T
S
S








Img: 9
Anatomy: Columna Lumbar
View: LAT
Lat: U
W: 65534
L: 32768
Vet Rec: Ospina, Carlos
UKUMARY, MILAGROS
Felino Mestizo
Acq Dt: 23/07/2024
Acq Tm: 10:28
R


Img: 11
Anatomy: Torax
View: LAT
Lat: U
W: 65328
L: 32665
Vet Rec: Ospina, Carlos
UKUMARY, MILAGROS
Felino Mestizo
Acq Dt: 23/07/2024
Acq Tm: 10:38


Img: 14
Anatomy: Torax
View: VD
Lat: U
W: 64023
L: 32012.5
R
Vet Rec: Ospina, Carlos
UKUMARY, MILAGROS
Felino Mestizo
Acq Dt: 23/07/2024
Acq Tm: 10:46


Img: 15
Anatomy: Craneo
View: DV
Lat: U
W: 62038
L: 32296
Vet Rec: Ospina, Carlos
UKUMARY, MILAGROS
Felino Mestizo
Acq Dt: 23/07/2024
Acq Tm: 10:49
R

CTA. CTE.

01/08/2024

CLINICA VETERINARIA VISION DE LAS AMERICAS

CARRERA 13 # 9-67 AVENIDA CIRCUNVALAR

Tel.: (606) 320 03 03 EXT 6010

INSTITUCION UNIVERSITARIA VISION DE LAS AMERICAS 890985417-3

Señor/a: BIOPARQUE UKUMARI 71- MONO

Domiciliado en la calle: KM 14 VIA PEREIRA CERRITOS POR ESTACION SANTA BARBARA

Localidad: RISARALDA

Fecha	Descripción	Cantidad	Ventas	Pagos	Saldo
25/07/2024	EJ 1 OIDO CULTIVO BACTERIOLOGICO+MICOLOGICO - Unit. $89550 - LAURA RENDON	1.00	89550	0	89550

Moneda: $

SALDO: 89550

Informe Resultados MONO 2683, Numero de reporte IR-P30557 F

Profesional solicitante:		**Identificación:**	MONO 2683
Empresa :	CLINICA UAM	**Propietario:**	BIOPARQUE UKUMARY
Dirección Empresa:	NR	**Especie / Edad:**	CANINA / 3 AÑOS
Teléfono Empresa:	NR	**Raza / Sexo:**	MESTIZO / MACHO
Fecha de Ingreso:	2024-07-24 11:24	**Fecha de Reporte:**	2024-07-31 09:58

Examen	Resultado	Unidad	Rango Sugerido
12 Cultivo y Antibiograma Bacteriológico y Micologico un solo Oído.			
Muestra Analizada.	Secrecion otica		
Bacteria Aislada	Staphylococcus coagulasa negativo		
Coloración de GRAM.	No aplica		
Sensibilidad	Oxacilina // Amoxacilina-clavulanico// Cefalexina // Ciprofloxacina// Enrofloxacina // Doxiciclina /// fosfomicina		
Sensibilidad Intermedia	No aplica		
Resistencia	Gentamicina		
Resistencia Intrinseca	No aplica		
Pruebas de Resistencia Adquirida	Cepa susceptible a todas las penicilinas, combinaciones de betalactamicos con inhibidores de betalactamasas (ampicilina/Sulbactam, amoxacilina/Acido clavulánico, entre otros), Cefalosporinas y carbapenems		
Fecha reporte cultivo bacteriano:	31/07/2024		
Agente Micotico Aislado	Malassezia pachydermatis		
Eficaz	ketoconazol		
Eficacia Moderada	Fluconazol, Itraconazol, Enilconazol		
Ineficaz	Nistatina (Tópico), Miconazol (Tópico)		
Fecha reporte cultivo micológico:	31/07/2024		
Observaciones			

Estado de la muestra: Satisfactorio
Metodo(s): Siembra en cultivo MDM Cientifica //////ATENCION: Los antibióticos relacionados en éste resultado son sólo principios activos. TESTLAB no relaciona nombres comerciales. Por lo tanto la elección del mismo queda a criterio del Médico veterinario tratante o que solicitó el cultivo. //**Analista**: TEST LAB MEDELLIN / **Fecha de análisis:**

Procesado por: TEST LAB MEDELLIN **Revisado por:** Josept Curiel Peña.

Director Científico: Luis Rúa Ceballos, M.V.
Coordinador: Josept Curiel Peña, Microbiólogo.

Clausulas informativas:
1.La organización o persona que realiza la toma de la muestra es responsable de las condiciones de almacenamiento y entrega al Laboratorio.
2.Resultado válido para la(s) muestra(s) analizada(s). EJELAB Laboratorio de diagnostico agro-veterinario S.A.S se ciñe a la identificación del vial o tubo primario de la muestra.
3.Documento válido sólo si contiene firma manuscrita y sello del laboratorio, por tanto no debe reproducirse sin la aprobación de EJELAB Laboratorio de diagnostico agro-veterinario S.A.S. Cuando sea necesario, solicite la copia del original con firma y sello.

Fin del Informe de resultados N°:IR-P30557

Dirección Crr 2 #32c - 03. Piso 1 **sede administrativa.** Piso 2 **laboratorio** PBX +57 (6) 606 3136919 y 606 3136922
Whatsapp: 3113824997 | **E-mail:** testlabeje@gmail.com | **Web:** www.laboratorioejelab.com

UKUMARÍ

PRESCRIPCIÓN MÉDICA VETERINARIA

Fecha: 23/07/2024	Historia Clínica o área*: CBA 2824
Especie o raza: Canino	Nombre: Ginebra
EDB o edad: 3 años	Peso: 14 kg
Diagnóstico de trabajo:	
	CIE (v.10):

Rx

Ginebra (HC 2824). Raspado de piel heridas en ambas orejas.

Mono (HC 2882) Cultivo de oido y antibiograma. – Medio Stuart.

* Preferentemente anote el número de historia clínica del paciente. Si no es posible indique si los elementos son para una de las siguientes áreas: Cx, consultorios; CBA, Centro de Bienestar Animal; CZ, Colección zoológica; CPV, caja de procedimientos; LCV, laboratorio clínico; LP, Laboratorio de patología; SP, Sala de procedimientos; Qx, quirófano.

Firma de Profesional Veterinario

Cristian Cardona

NOMBRES APELLIDOS

MP: 39551

Firma de Propietario/ Enfermero /Cuidador

NOMBRES APELLIDOS

CC: _____

FICHA CLÍNICA

Impresa el *01/08/2024*

CLINICA VETERINARIA VISION DE LAS AMERICAS

Dirección: CARRERA 13 # 9-67 AVENIDA Tel. (606) 320 03 03 EXT 6010
INSTITUCION UNIVERSITARIA VISION DE LAS AMERICAS 890985417-3
e-mail: clinicaveterinariapereira@uam.edu.co

Propietario: BIOPARQUE UKUMARI 71- MONO
Domicilio: KM 14 VIA PEREIRA CERRITOS POR ESTACION SANTA BARBARA
Localidad: RISARALDA
Provincia: PEREIRA
CP:
Teléfono: 606 3153848
e-mail: director.af@ukumari.co
Fecha de Alta: 23/07/2024
Última Visita: 31/07/2024

Paciente: MONO
Especie: CANINO
Raza: MESTIZO
Sexo: MACHO CASTRADO
Pelaje: AMARILLO
Microchip:
Fecha de Nac.: 24/07/2021
Fecha de Alta: 23/07/2024
Última Visita: 31/07/2024

REGISTROS DE VACUNAS / DESPARASITACIONES

* * HISTORIA CLÍNICA

****** Fecha: 25/07/2024 09:40:35 AM -- Atendido Por: AUXILIAR VETERINARIO
Ingresa muestra y remision para analisis de laboratorio, pendiente reporte de resultados

*** Fecha: 31/07/2024 06:50:15 PM CULTIVO+ANTIBIOGRAMA

****** Fecha: 31/07/2024 06:52:30 PM -- Atendido Por: MARIA DANIELA LABARCA - RPP 99
Se envian resultados a convenio via whatsapp

* * * MÉTODOS COMPLEMENTARIOS

FECHA: 31/07/2024 TITULO: CULTIVO+ANTIBIOGRAMA
Ver Archivo adjunto

FICHA CLÍNICA

Impresa el *01/08/2024*

CLINICA VETERINARIA VISION DE LAS AMERICAS

Dirección: CARRERA 13 # 9-67 AVENIDA Tel. (606) 320 03 03 EXT 6010
INSTITUCION UNIVERSITARIA VISION DE LAS AMERICAS 890985417-3
e-mail: clinicaveterinariapereira@uam.edu.co

Propietario: BIOPARQUE UKUMARI 72-GINEBRA
Domicilio: KM 14 VIA PEREIRA CERRITOS POR ESTACION SANTA BARBARA
Localidad: RISARALDA
Provincia: PEREIRA
CP:
Teléfono: 606 3153848
e-mail: director.af@ukumari.co
Fecha de Alta: 23/07/2024
Última Visita: 26/07/2024

Paciente: GINEBRA
Especie: CANINO
Raza: MESTIZO
Sexo: HEMBRA CASTRADA
Pelaje: BLANCA
Microchip:
Fecha de Nac.: 24/07/2020
Fecha de Alta: 23/07/2024
Última Visita: 01/08/2024

REGISTROS DE VACUNAS / DESPARASITACIONES

* * HISTORIA CLÍNICA

****** Fecha: 25/07/2024 09:40:35 AM -- Atendido Por: AUXILIAR VETERINARIO
Ingresa muestra y remision para analisis de laboratorio, pendiente reporte de resultados

****** Fecha: 01/08/2024 11:44:45 AM -- Atendido Por: ANGELICA VELEZ HOLGUIN - MP 13316
SE envia reasultado via whasap a medico tratante

* * * MÉTODOS COMPLEMENTARIOS

CTA. CTE.

01/08/2024

CLINICA VETERINARIA VISION DE LAS AMERICAS

CARRERA 13 # 9-67 AVENIDA CIRCUNVALAR

Tel.: (606) 320 03 03 EXT 6010

INSTITUCION UNIVERSITARIA VISION DE LAS AMERICAS 890985417-3

Señor/a: BIOPARQUE UKUMARI 72-GINEBRA

Domiciliado en la calle: KM 14 VIA PEREIRA CERRITOS POR ESTACION SANTA BARBARA

Localidad: RISARALDA

Fecha	Descripción	Cantidad	Ventas	Pagos	Saldo
01/08/2024	UAM RASPADO DE PIEL (ACAROS+KOH+TRICOGRAMA) - Unit. $18000 - ANGELICA VELEZ	1.00	18000	0	18000

Moneda: $

SALDO: 18000

Datos del Propietario	
Identificación:	**Nombre: BIOPARQUE UKUMARI**
Teléfono:	**Dirección:**

Datos del Paciente		
Nombre: GINEBRA	**Especie: CANINO**	**Raza: MESTIZO**
Edad: 4 AÑOS	**Peso:**	**Sexo: HEMBRA**

RASPADO DE PIEL, HONGOS Y ACAROS

Examen	Resultado
Descamación epitelial	FRECUENTE (++++)
Bacterias	NEGATIVO (-)
Hongos	NEGATIVO (-)
Otros hallazgos	PELOS ROTOS, CON PUNTAS APOLILLADAS.
Directo	
Ácaros	NO SE OBSERVAN FORMAR EVOLUTIVAS DE ACAROS (-)

Observaciones: Se recomienda de solo poder traer el material a evaluar realizar citología (realizando un raspado profundo y colocar el material en una lamina portaobjetos para que quede fijada).

UKUMARÍ

PRESCRIPCIÓN MÉDICA VETERINARIA

Fecha: 23/07/2024	Historia Clínica o área*: CBA 2824
Especie o raza: Canino	Nombre: Ginebra
EDB o edad: 3 años	Peso: 14 kg
Diagnóstico de trabajo:	
	CIE (v.10):

Rx

Ginebra (HC 2824). Raspado de piel heridas en ambas orejas.

Mono (HC 2882) Cultivo de oido y antibiograma. – Medio Stuart.

* Preferentemente anote el número de historia clínica del paciente. Si no es posible indique si los elementos son para una de las siguientes áreas: Cx, consultorios; CBA, Centro de Bienestar Animal; CZ, Colección zoológica; CPV, caja de procedimientos; LCV, laboratorio clínico; LP, Laboratorio de patología; SP, Sala de procedimientos; Qx, quirófano.

Firma de Profesional Veterinario

Cristian Cardona

NOMBRES APELLIDOS

MP: 39551

Firma de Propietario/ Enfermero /Cuidador

NOMBRES APELLIDOS

CC: _____

Clinica Veterinaria UAM
Avenida Circunvalar #9-67.
Pereira, Risaralda - Colombia
320303-ext 6024

zoetis

ROMEO

ID del paciente: 2693

Especie: Perro
Fecha de nacimiento: Desconocido/a
Dueño: Bioparque ukumari, Convenio

Sexo: Macho
Raza: PASTOR ALEMAN
Doctor: Desconocido/a

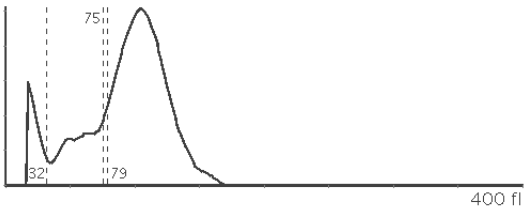
Hematología

Fecha: 25/07/2024 12:09 PM N° de serie del analizador: 360017749

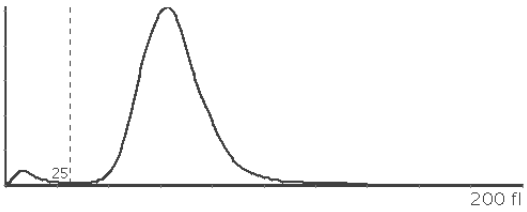
	RESULTADO	BAJO	NORMAL	ALTO
LEU Leucocitos/Glóbulos blancos	15.03 10^3/µl		6.0	17.0
LIN Linfocito	2.80 10^3/µl		1.0	4.8
MON Monocito	0.60 10^3/µl		0.2	1.5
NEU Neutrófilo	11.58 10^3/µl		3.0	12.0
EOS Eosinófilo	0.05 10^3/µl		0.0	0.8
BAS Basófilo	0.01 10^3/µl		0.0	0.4
LIN% Linfocito (%)	18.6 %			
MON% Monocito (%)	4.0 %			
NEU% Neutrófilo (%)	77.0 %			
EOS% Eosinófilo (%)	0.3 %			
BAS% Basófilo (%)	0.1 %			
ERI Eritrocitos/Glóbulos rojos	5.97 10^6/µl		5.5	8.5

	RESULTADO	BAJO	NORMAL	ALTO
Hb Hemoglobina	12.0 g/dl	BAJO	12.0	18.0
Hto Hematocrito	39.32 %		37.0	55.0
VCM Volumen corpuscular medio	66 fl		60.0	77.0
HCM Hemoglobina corpuscular media	20.1 pg		19.5	24.5
CHCM Concentración de HCM	30.5 g/dl	BAJO	31.0	39.0
RDWc Ancho de distribución de eritrocitos, coef. de variación	19.1 %		14.0	20.0
RDWs Ancho de distribución de eritrocitos, desviación estándar	41.4 fl			
PLT Plaquetas	151 10^3/µl	BAJO	165.0	500.0
VPM Volumen plaquetario medio	9.6 fl		3.9	11.1
PCT Plaquetocrito	0.15 %			
PDWc Ancho de distribución de plaquetas, coef. de variación	37.4 %			
PDWs Ancho de distribución de plaquetas, desviación estándar	14.4 fl			

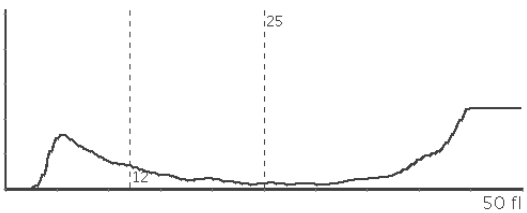
Histograma: LEU



Histograma: ERI



Histograma: PLT



Histograma: EOS



Informe de resultados ROMEO, No.:MOL-53928

***Fecha de Toma de Muestra:** 25 Jul 2024	**Fecha de Ingreso:** 26 Jul 2024	**Fecha de Reporte:** 26 Jul 2024	
Caso: MOL-53928	***Especie:** Caninos	***Motivo del Análisis:** SIGNOS CLINICOS	**Cantidad y Descripcion de la Muestra:** Sangre EDTA. SANGRE EDTA - ORINA
***Solicitante/Tarjeta Profesional:** DANIELA RESTREPO MORALES/28558	***Empresa:** EJE-LAB PEREIRA	***Dirección (Empresa):** CARRERA 2 # 34-17	***Teléfono (Empresa):** 3147572
***Propietario:** UKUMARI	***Prueba(s) Solicitadas(s):** Hepatozoon sp Babesia sp Leptospira Rickettsiales (Rickettsia sp, Anaplasma sp, Ehrlichia sp, Wolbachia sp, Orientia sp, y Occientia sp, Diferenciadas) Mycoplasma sp y Candidatus Bartonella sp		

(*) **#:** 1 **Identificación:** ROMEO **Raza:** MESTIZO **Sexo:** Macho **Edad:** NR

Examen	Resultado	Tipo de prueba
Hemotrópicos básicos-Leptospira sp		
Hepatozoon sp		
Detección	Negativo	PCR en tiempo real qPCR
Metodo(s): qPCR para la detección cuantitativa de ADN o ARN del agente infeccioso analizado. //**Procesó**: 2301 **Fecha de análisis:** 2024-07-26 **Muestra analizada:**: Sangre EDTA		
Babesia sp		
Detección	Negativo	PCR en tiempo real qPCR
Metodo(s): qPCR para la detección cuantitativa de ADN o ARN del agente infeccioso analizado. //**Procesó**: 2301 **Fecha de análisis:** 2024-07-26 **Muestra analizada:**: Sangre EDTA		
Leptospira		
Detección	Negativo	PCR en tiempo real qPCR
Metodo(s): qPCR para la detección cuantitativa de ADN o ARN del agente infeccioso analizado. //**Procesó**: 2301 **Fecha de análisis:** 2024-07-26 **Muestra analizada:**: Sangre EDTA		
Rickettsiales (Rickettsia sp, Anaplasma sp, Ehrlichia sp, Wolbachia sp, Orientia sp, y Occientia sp, Diferenciadas)		
Detección	POSITIVO	PCR en tiempo real qPCR
Número de copias/ul	2.400	
Anotaciones	Patrón compatible con Anaplasma sp.	
Metodo(s): qPCR para la detección cuantitativa de ADN o ARN del agente infeccioso analizado. //**Procesó**: 2301 **Fecha de análisis:** 2024-07-26 **Muestra analizada:**: Sangre EDTA		
Mycoplasma sp y Candidatus		
Detección	POSITIVO	PCR en tiempo real qPCR
Número de copias/ul	8.000	
Metodo(s): qPCR para la detección cuantitativa de ADN o ARN del agente infeccioso analizado. //**Procesó**: 2301 **Fecha de análisis:** 2024-07-26 **Muestra analizada:**: Sangre EDTA		
Bartonella sp		
Detección	Negativo	PCR en tiempo real qPCR
Metodo(s): qPCR para la detección cuantitativa de ADN o ARN del agente infeccioso analizado. //**Procesó**: 2301 **Fecha de análisis:** 2024-07-26 **Muestra analizada:**: Sangre EDTA		

Observaciones: La cuantificación absoluta está sujeta al tipo de muestras, cantidad representativa, preservación y cuadro clínico del paciente. Se recomienda correlacionar los resultados con la sintomatología y estado clínico del paciente. Si tu resultado es producto de una investigación, ten en cuenta que no tiene ninguna validez como resultado diagnóstico ante un ente gubernamental o de exportación. Solo nuestras pruebas registradas antes ICA tienen validez oficial.

* Información suministrada por el cliente

Sede Administrativa y de Procesos. PBX +57 (604) 3224248
Movil/Whatsapp:3246804330 | **E-mail:**comercial@testmol.com | **Web:**www.testmol.com
| Calle 9c sur #50ff-116 oficina 205-206, Medellin - Colombia

Informe de resultados ROMEO, No.:MOL-53928

Clausulas informativas:
1.La organización o persona que realiza la toma de la muestra es responsable de las condiciones de almacenamiento y entrega al Laboratorio.
2.Resultado válido para la(s) muestra(s) analizada(s). TESTMOL S.A.S se ciñe a la identificación del vial o tubo primario de la muestra.
3.Documento válido sólo si contiene firma manuscrita y sello del laboratorio, por tanto no debe reproducirse sin la aprobación de TESTMOL. Cuando sea necesario, solicite la copia del original con firma y sello.
4.En el caso de las pruebas de enfermedades controladas, la empresa emite los resultados óptimos para el diagnóstico, pero no emite ningún tipo de certificación, se debe seguir el conducto regular de diagnóstico establecido por el ICA y OIE.
5.Antes de enviar una prueba cerciorarse que la muestra es la indicada, en caso de usar las indicaciones del portafolio tenga en cuenta que se deben enviar todas las muestras ahí recomendadas. El laboratorio no se hace responsable en caso de enviar la muestra no indicada.
6.TestMol no se hace responsable de la información suministrada por el cliente, los datos corresponden a la muestra tal y como ingreso al laboratorio.

2301
Analistas de Laboratorio
analizó

2313
Analista tipo 4
Revisado (VoBo)

Carlos Palacios
Director técnico y de investigación
direccionlab@testmol.com

Fin del Informe de resultados N°:MOL 53928

Sede Administrativa y de Procesos. PBX +57 (604) 3224248
Movil/Whatsapp:3246804330 | **E-mail:**comercial@testmol.com | **Web:**www.testmol.com
| Calle 9c sur #50ff-116 oficina 205-206, Medellin - Colombia

Clinica Veterinaria UAM
Avenida Circunvalar #9-67.
Pereira, Risaralda - Colombia
320303-ext 6024

zoetis

ROMEO

ID del paciente: 2693

Especie: Perro
Fecha de nacimiento: Desconocido/a
Dueño: Bioparque ukumari, Convenio

Sexo: Macho
Raza: PASTOR ALEMAN
Doctor: Desconocido/a

Prep Profile II

Fecha: 25/07/2024 12:35 PM N° de serie del analizador: 0000V20583 Lote: 3492AE5

	RESULTADO	BAJO	NORMAL	ALTO
ALP Fosfatasa alcalina	209 * U/L	ALTO	20.0 – 150.0	
ALT Alanina aminotransferasa	201 * U/L	ALTO	10.0 – 118.0	
BUN Nitrógeno ureico en sangre	13 mg/dL		7.0 – 25.0	
CRE Creatinina	1.0 mg/dL		0.3 – 1.4	
GLU Glucosa	80 mg/dL		60.0 – 110.0	
TP Proteinas totales	5.7 g/dL		5.4 – 8.2	

Hemólisis
0

Lipemia
0

Ictericia
0

Informe Resultados ROMEO 2693, Numero de reporte IR-P30868 **F**

Profesional solicitante:	DANIELA RESTREPO	**Identificación:**	ROMEO 2693
Empresa :	CLINICA UAM	**Propietario:**	BIOPARQUE UKUMARI
Dirección Empresa:	NR	**Especie / Edad:**	CANINA /
Teléfono Empresa:	NR	**Raza / Sexo:**	MESTIZO / MACHO
Fecha de Ingreso:	2024-07-25 17:30	**Fecha de Reporte:**	2024-07-25 18:22

Examen	Resultado	Unidad	Rango Sugerido
Brucella canis	NEGATIVO		

Interpretación: Interpretación: Este resultado debera ser interpretado por un Médico veterinario teniendo en cuenta factores como: historia clínica, Signos clínicos, y entorno epidemiológico del paciente.// En infecciones o tratamientos con antibioticos recientes (menos de 4 semanas) es posible que se presenten falsos negativos.// Si el resultado es positivo se recomienda repetir la prueba 20 dias despues o realizar prueba complementaria de PCR Brucella spp.// Si el resultado es negativo y el paciente presenta signos y sintomas compatibles con la enfermedad, se recomienda realizar hemocultivo dada la posibilidad de una fase aguda. // Interpretation: This result must be interpreted by a veterinarian taking into account factors such as: clinical history, clinical signs, and epidemiological environment of the patient.// In recent infections or treatments with antibiotics (less than 4 weeks) it is possible that false negative.// If the result is positive, it is recommended to repeat the test 20 days later or perform a complementary Brucella spp. PCR test.// If the The result is negative and the patient presents signs and symptoms compatible with the disease, it is recommended to perform a blood culture given the possibility of an acute phase.

Estado de la muestra: Satisfactorio
Metodo(s): ELISA- Fase solida- Lote 2103D073/ FV -AUG /20/ 2026. //**Analista**: / **Fecha de análisis:**

PCR HEMOTROPICOS + LEPTOSPIRA

Estado de la muestra: Satisfactorio
//**Analista**: / **Fecha de análisis:**

Dirección Crr 2 #32c - 03. Piso 1 **sede administrativa.** Piso 2 **laboratorio** PBX +57 (6) 606 3136919 y 606 3136922
Whatsapp: 3113824997 | **E-mail:** testlabeje@gmail.com | **Web:** www.laboratorioejelab.com

Informe Resultados ROMEO 2693, Numero de reporte IR-P30868



Procesado por:	**Revisado por:** Josept Curiel Peña.

Director Científico: Luis Rúa Ceballos, M.V.
Coordinador: Josept Curiel Peña, Microbiólogo.

Clausulas informativas:
1.La organización o persona que realiza la toma de la muestra es responsable de las condiciones de almacenamiento y entrega al Laboratorio.
2.Resultado válido para la(s) muestra(s) analizada(s). EJELAB Laboratorio de diagnostico agro-veterinario S.A.S se ciñe a la identificación del vial o tubo primario de la muestra.
3.Documento válido sólo si contiene firma manuscrita y sello del laboratorio, por tanto no debe reproducirse sin la aprobación de EJELAB Laboratorio de diagnostico agro-veterinario S.A.S. Cuando sea necesario, solicite la copia del original con firma y sello.

Fin del Informe de resultados N°:IR-P30868

Dirección Crr 2 #32c - 03. Piso 1 **sede administrativa.** Piso 2 **laboratorio** PBX +57 (6) 606 3136919 y 606 3136922
Whatsapp: 3113824997 | **E-mail:** testlabeje@gmail.com | **Web:** www.laboratorioejelab.com

Alcaldía de PEREIRA

CONCEPTO TÉCNICO

Versión: 1 Fecha de vigencia: 12/02/2024

INFORMACION DEL PREDIO	
Corregimiento:	BARRIO
Vereda:	NACEDEROS
Nombre Finca:	Cra 10BIS 62-22
Ficha catastral:	
Coordenadas: N:	W:

INFORMACION DEL PROPIETARIO	
Nombres:	EDWARD
Apellidos:	ZULETA
Cédula N°	4515813
Tel fijo:	Celular: 3042724884

Fecha visita: 24/07/2024

Diario de Labores N°:

COMPONENTE: BIENESTAR ANIMAL

ASUNTO: ATENCIÓN MÉDICA A CANINO NOMBRE: ROMEO

DESCRIPCION: ANTECEDENTES: SU PROPIETARIO REPORTA QUE ROMEO HA MOSTRADO DECAIMIENTO, PÉRDIDA DE PESO, FIEBRE, E INAPETENCIA, HACE APROXIMADAMENTE 1 MES.

OBSERVACIONES : OBSERVO A UN CANINO DECAÍDO, INAPETENTE, ALERTA AL MEDIO, INFLAMACIÓN EN PREPUCIO Y PÉRDIDA DE PESO (CC 1/5). LINFONODOS SUBMANDIBULARES REACTIVOS. EL CANINO NO ESTÁ DESPARACITADO, NI VACUNADO.

CONCLUSIONES: EL PACIENTE POSIBLEMENTE ESTÁ ATRAVESANDO UN PROCESO INFECCIOSO O DE HEMOPARÁSITOS.

RECOMENDACIONES:

- REALIZAR TEST DE HEMOPARÁSITOS. E INFECCIOSO.
- REALIZAR FLUIDOTERAPIA

Nota. Este concepto se complementa con registro fotográfico

NOMBRE DEL TÉCNICO: FRANK ARBELÁEZ **FIRMA** _____

FICHA CLÍNICA

Impresa el *29/07/2024*

CLINICA VETERINARIA VISION DE LAS AMERICAS

Dirección: CARRERA 13 # 9-67 AVENIDA Tel. (606) 320 03 03 EXT 6010
INSTITUCION UNIVERSITARIA VISION DE LAS AMERICAS 890985417-3
e-mail: clinicaveterinariapereira@uam.edu.co

Propietario: BIOPARQUE UKUMARI 73-ROMEO
Domicilio: KM 14 VIA PEREIRA CERRITOS POR ESTACION SANTA BARBARA
Localidad: RISARALDA
Provincia: PEREIRA
CP:
Teléfono: 606 3153848
e-mail: director.af@ukumari.co
Fecha de Alta: 25/07/2024
Última Visita: 27/07/2024

Paciente: ROMEO
Especie: CANINO
Raza: PASTOR BELGA (MALINES)
Sexo: MACHO
Pelaje:
Microchip:
Fecha de Nac.: 27/07/2018
Fecha de Alta: 25/07/2024
Última Visita: 27/07/2024

REGISTROS DE VACUNAS / DESPARASITACIONES

* * HISTORIA CLÍNICA

****** Fecha: 25/07/2024 11:01:27 AM -- Atendido Por: DANIELA RESTREPO MORALES - MP. 28558
PACIENTE TRAIDO POR
EDWARD STID ZULETA OROZCO CC: 4515813
CEL: 3042724884
DIR: CRA 10 BIS #62 B-22

PACIENTE REMITIDO DE LA RED DE ATENCIÓN PÚBLICA VETERINARIA CON EL SIGUIENTE CONCEPTO

Canino decaído, inapetente, deshidratado, con linfonodos submandibulares reactivos, fiebre, inflamación del prepucio y pérdida de peso excesiva en el último mes (hace un mes tenía condición corporal 2/5, actualmente tiene una condición corporal 1/5).El canino no tiene vacunas al día y tampoco le han suministrado productos para tratar hectoparásitos.Se sospecha de enfermedades infecciosas o bacterianas (Ehrlichia Canis).Se recomienda hospitalización para realizar fluidoterapia, cuadro hemático y test de hemoparásitos.

MOTIVO DE CONSULTA: Mas o menos hace un mes yo noté que el perro ha desmejorado en alimentación, no quería comer el cuido, se le mezcló un caldo y solo se tomaba el caldo y no masticaba. Yo empecé a revisarlo y le noté las amígdalas inflamadas, después la nariz la tenía seca, entonces posiblemente le daba fiebre de noche, ya después le empecé a dar suero, pero no le gustaba, le empecé a hacer caldos de pollo y así comía un poco de caldo. Lo seguí revisando y he notado que en la parte de lo genitales tiene un salpullido y está inflamado

El veterinario me dice que puede ser fiebre de garrapata y ya debido a eso estamos aquí.

No se le han hecho exámenes, no se ha medicado, solo tiene la primera vacuna, nunca s ele hizo refuerzo de vacunas, yo si lo he desparasitado.

En este tiempo ha tenido vómito, primero amarillo y después verde con pedazos de pasto, la diarrea era un poco olorosa, sin sangre y sin moco, la última vez que tuvo diarrea fue la semana pasada y vómito hace 15 días.

La orina ha sido más amarilla, no ha tenido sangrado en las encías, él es muy activo.

Los últimos días ha estado comiendo un poco de cuido, yo le di salchichón mezclado y comía un poco, pero no igual que siempre.

****** Exámen Físico Fecha: 25/07/2024 -- Atendido Por:
Peso: 26 Kg. --
*** Fecha: 25/07/2024 11:50:36 AM FÓRMULA MÉDICA
*** Fecha: 25/07/2024 12:28:24 PM HEMOGRAMA
*** Fecha: 25/07/2024 12:47:04 PM BIOQUIMICA

*** Fecha: 25/07/2024 07:16:08 PM TEST DE BRUCELLA

****** Fecha: 26/07/2024 11:36:52 AM -- Atendido Por: DANIELA RESTREPO MORALES - MP. 28558
Paciente ingresa a inyectologia, propietario reporta que ha notado mejoría en el semblante del paciente, comió con más apetito

*** Fecha: 27/07/2024 02:08:11 PM PCR HEMOPARASITOS
*** Fecha: 27/07/2024 02:25:28 PM FÓRMULA MÉDICA

****** Fecha: 27/07/2024 02:57:32 PM -- Atendido Por: DANIELA RESTREPO MORALES - MP. 28558
Paciente que debía ingresar el día de hoy a ultima dosis de inyectología, propietario se comunica vía WhatsApp informando que por un inconveniente familiar no le es posible traerlo, ante esto se envía fórmula médica vía WhatsApp y se explica que es muy importante continuar con la terapia oral desde el día de hoy.

Indica que el paciente está comiendo bien y se muestra de mejor semblante.
Se recomienda hemograma de control y se explica que el valor de estos deberá ser asumidos por el cómo propietario

* * * MÉTODOS COMPLEMENTARIOS

FECHA: 27/07/2024 TITULO: PCR HEMOPARASITOS
Ver archivo adjunto

FECHA: 27/07/2024 TITULO: FÓRMULA MÉDICA
I. DOXICAN 200 ---------- # 35
Administrar vía oral 1 1/4 (una tableta y un cuarto) cada 24 horas durante 28 días. Dar con estómago lleno

II. HEMOLITAN PET 60 ML---------- # 2
Administrar vía oral 3ml cada 12 horas durante 20 días. Dar en horario diferente al doxican

RECOMENDACIONES
-Realizar hemograma de control en 15 días y al menos uno o dos días antes de terminar el tratamiento (30.000 cada uno - agendar cita)

DANIELA RESTREPO MORALES
MP: 28558

FECHA: 25/07/2024 TITULO: FÓRMULA MÉDICA
I. NOVALGINA TAB 500 MG ---------- # 18
Administrar vía oral 1 tableta cada 8 horas durante 6 días

II. ESOMEPRAZOL TAB 20 MG ---------- #
Administrar vía oral 1 tableta cada 24 horas durante 10 días. Dar media hora antes del alimento

PENDIENTE RESULTADOS DE EXÁMENES, POR EL MOMENTO DEBE VENIR DIARIO A MEDICACIÓN INYECTADA:
-OXITETRACICLINA: 5.2ML IV CADA 24 HRS POR 3 DÍAS INICIALMENTE
-DEXAMETASONA: 3 ML IV CADA 24 HRS POR 3 DÍAS
- CATOSAL: 1 ML IV CADA 24 HRS POR 3 DÍAS

DANIELA RESTREPO MORALES
MP: 28558

FECHA: 25/07/2024 TITULO: HEMOGRAMA
OTROS: VER ADJUNTOS

FECHA: 25/07/2024 TITULO: BIOQUIMICA
OTROS: VER ADJUNTOS ROTOR PREPARACION II

FECHA: 25/07/2024 TITULO: TEST DE BRUCELLA
ver archivos adjutnos

CTA. CTE.

29/07/2024

CLINICA VETERINARIA VISION DE LAS AMERICAS

CARRERA 13 # 9-67 AVENIDA CIRCUNVALAR

Tel.: (606) 320 03 03 EXT 6010

INSTITUCION UNIVERSITARIA VISION DE LAS AMERICAS 890985417-3

Señor/a: BIOPARQUE UKUMARI 73-ROMEO

Domiciliado en la calle: KM 14 VIA PEREIRA CERRITOS POR ESTACION SANTA BARBARA

Localidad: RISARALDA

Fecha	Descripción	Cantidad	Ventas	Pagos	Saldo
25/07/2024	*19 FRASCO RECOLECTOR ORINA - Unit. $550 - ORLANDO LEMA	1.00	550	0	550
25/07/2024	CONSULTA UAM DIURNA - Unit. $0 - ORLANDO LEMA	1.00	0	0	550
25/07/2024	*19 JERINGA 5 ML 21G X 1 1/2 UNIDAD - Unit. $350 - ORLANDO LEMA	4.00	1400	0	1950
25/07/2024	*CATETER INTRAVENOSO 22 AZUL - Unit. $3200 - ORLANDO LEMA	1.00	3200	0	5150
25/07/2024	*19 TAPON HEPARINIZADO UND - Unit. $550 - ORLANDO LEMA	1.00	550	0	5700
25/07/2024	*SOLUCION CLORURO D SODIO X 500ML - Unit. $4300 - ORLANDO LEMA	1.00	4300	0	10000
25/07/2024	*DEXAMETASONA 8MG/2ML - Unit. $2500 - ORLANDO LEMA	2.00	5000	0	15000
25/07/2024	*OXITETRACICLINA 50 INY MAS DE 4 ML - Unit. $6800 - ORLANDO LEMA	1.00	6800	0	21800
25/07/2024	*VENOCLISIS MACROGOTEO - Unit. $3400 - ORLANDO LEMA	1.00	3400	0	25200
25/07/2024	UAM HEMOGRAMA AUTOMATIZADO - Unit. $24300 - ORLANDO LEMA	1.00	24300	0	49500
25/07/2024	*ROTOR PREPARACION II (ALP,ALT,BUN,CRE,GLU,TP) - Unit. $61000 - ORLANDO LEMA	1.00	61000	0	110500
25/07/2024	*19 FRASCO RECOLECTOR ORINA - Unit. $550 - DANIELA RESTREPO	1.00	550	0	111050
25/07/2024	TOMA DE MUESTRA - Unit. $5000 - DANIELA RESTREPO	1.00	5000	0	116050
25/07/2024	EJ SEROLOGIA BRUCELA CANIS - Unit. $70600 - DANIELA RESTREPO	1.00	70600	0	186650
25/07/2024	EJE PCR CANINO HEMOTROPICO BASICO - Unit. $342000 - DANIELA RESTREPO	1.00	342000	0	528650
25/07/2024	HIDRATACION CANINO/FELINO PROCEDIMIENTO - Unit. $23400 - DANIELA RESTREPO	1.00	23400	0	552050
26/07/2024	*SOLUCION CLORURO D SODIO X 500ML - Unit. $3500 - DANIELA RESTREPO	1.00	3500	0	555550
26/07/2024	*VENOCLISIS MACROGOTEO - Unit. $3400 - DANIELA RESTREPO	1.00	3400	0	558950
26/07/2024	*OXITETRACICLINA 50 INY MAS DE 4 ML - Unit. $6800 - DANIELA RESTREPO	1.00	6800	0	565750
26/07/2024	*DEXAMETASONA 8MG/2ML - Unit. $2500 - DANIELA RESTREPO	2.00	5000	0	570750
26/07/2024	*CATOSAL INY X ML - Unit. $3500 - DANIELA RESTREPO	1.00	3500	0	574250
26/07/2024	*19 JERINGA 5 ML 21G X 1 1/2 UNIDAD - Unit. $350 - DANIELA RESTREPO	3.00	1050	0	575300
26/07/2024	HOSPITALIZACION HORA - Unit. $3600 - DANIELA RESTREPO	2.00	7200	0	582500

Moneda: $

SALDO: 582500

Institución Universitaria Visión de las Américas
Facultad de Medicina Veterinaria y Zootecnia
Clínica Veterinaria

REGISTRO DE ATENCION AMBULATORIA PARA PACIENTES REMITIDOS POR EL HOSPITAL PUBLICO VETERINARIO DEL MUNICIPIO DE PEREIRA

Yo, Edward Zuleta., identificado con cedula de ciudadanía número 4515813 de Pereira. certifico que Romeo identificado/a con historia clínica número 2693, he recibido atención médica por parte de la clínica veterinaria visión de la Américas, comprendo que el proceso medico aún no ha terminado y me comprometo a seguir con controles médicos y realizar exámenes según necesidad para lograr su recuperación completa.

Certifico que el/la paciente recibió durante su atención los siguientes servicios y productos:
Consulta, examenes sanguineos (Hemograma, bioquimicas, PCR hemoparasitos serologia Brucella). Medicación inicialmente por 3 dias (Oxitetraciclina 5.2ml, Dexametasona 3ml, Catosal 1 ml)
y yo no he tenido que incurrir en ningún pago para la prestación de los mismos.

Comprendo que en caso de no seguir el plan de terapéutico instaurado y las recomendaciones dadas por los médicos puede haber complicaciones y soy consciente de esto.

He comprendido la información suministrada por ende me comprometo a seguir al pie de la letra las recomendaciones recibidas y la recuperación del/la paciente, está ahora bajo mi entera responsabilidad. En constancia de ello firmo libre y voluntariamente.

Para constancia se firma en la ciudad de Pereira el 25 de Julio de 2014

Nota: Quien firma como acudiente acepta ser el responsable del/la paciente.

Propietario/acudiente:
CC: 4515813
TEL: 3042724884

Médico Veterinario:
Visión de las Américas
M.P: 28558

Autoriza el servicio Hospital público veterinario
Nombre:
CC:
Cargo:

REPUBLICA DE COLOMBIA
IDENTIFICACION PERSONAL
CEDULA DE CIUDADANIA
4515813
NUMERO

ZULETA OROZCO
APELLIDOS

EDUAR ESTID
NOMBRES

FIRMA





INDICE DERECHO

FECHA DE NACIMIENTO 14-MAR-1984
PEREIRA
(RISARALDA)
LUGAR DE NACIMIENTO

1.71 ESTATURA
O+ G.S. RH
M SEXO

17-MAY-2002 PEREIRA
FECHA Y LUGAR DE EXPEDICION

REGISTRADOR NACIONAL
IVAN DUQUE ESCOBAR

P-2400100-54105481-M-0004515813-20020715 0481502193A 01 128810532

Registro válido

C3

GRUPO SISBÉN IV
Vulnerable

Fecha de consulta: 24/07/2024

Ficha: 66001059571000000641

DATOS PERSONALES

Nombres: EDUAR ESTID

Apellidos: ZULETA OROZCO

Tipo de documento: Cédula de ciudadanía

Número de documento: 4515813

Municipio: Pereira

Departamento: Risaralda

INFORMACIÓN ADMINISTRATIVA

Encuesta vigente: 02/12/2019

Última actualización ciudadano: 02/12/2019

Última actualización via registros administrativos:

*Si encuentra alguna inconsistencia o dezea actualizar su información por favor acérquese a la oficina del Sisbén

Alcaldía de PEREIRA

CONCEPTO TÉCNICO

Versión: 1 Fecha de vigencia: 12/02/2024

INFORMACION DEL PREDIO	
Corregimiento:	BARRIO
Vereda:	NACEDEROS
Nombre Finca:	Cra 10BIS 62-22
Ficha catastral:	
Coordenadas: N:	W:

INFORMACION DEL PROPIETARIO	
Nombres:	EDWARD
Apellidos:	ZULETA
Cédula N°	4515813
Tel fijo:	Celular: 3042724884

Fecha visita: 24/07/2024

Diario de Labores N°:

COMPONENTE: BIENESTAR ANIMAL

ASUNTO: ATENCIÓN MEDICA A CANINO NOMBRE: ROMEO

DESCRIPCION: ANTECEDENTES: SU PROPIETARIO REPORTA QUE ROMEO HA MOSTRADO DECAIMIENTO, PERDIDA DE PESO, FIEBRE, E INAPETENCIA, HACE APROXIMADAMENTE 1 MES.

OBSERVACIONES : OBSERVO A UN CANINO DECAÍDO, INAPETENTE, ALERTA AL MEDIO, INFLAMACION EN PREPUCIO Y PERDIDA DE PESO (CC 1/5). LINFONODOS SUBMANDIBULARES REACTIVOS. EL CANINO NO ESTÁ DESPARACITADO, NI VACUNADO.

CONCLUSIONES: EL PACIENTE POSIBLEMENTE ESTÁ ATRAVESANDO UN PROCESO INFECCIOSO O DE HEMOPARÁSITOS.

RECOMENDACIONES:

- REALIZAR TEST DE HEMOPARÁSITOS E INFECCIOSO.
- REALIZAR FLUIDO-TERAPIA

Nota. Este concepto se complementa con registro fotográfico

NOMBRE DEL TÉCNICO: FRANK ARBELÁEZ **FIRMA** _____





CTA. CTE.

01/08/2024

CLINICA VETERINARIA VISION DE LAS AMERICAS

CARRERA 13 # 9-67 AVENIDA CIRCUNVALAR

Tel.: (606) 320 03 03 EXT 6010

INSTITUCION UNIVERSITARIA VISION DE LAS AMERICAS 890985417-3

Señor/a: BIOPARQUE UKUMARI 74-COPITO

Domiciliado en la calle: KM 14 VIA PEREIRA CERRITOS POR ESTACION SANTA BARBARA

Localidad: RISARALDA

Fecha	Descripción	Cantidad	Ventas	Pagos	Saldo
27/07/2024	*19 ECOGRAFIA ABDOMINAL - Unit. $110000 - DANIELA RESTREPO	1.00	110000	0	110000
27/07/2024	CONSULTA UAM DIURNA - Unit. $37000 - DANIELA RESTREPO	0.00	0	0	110000
27/07/2024	UAM HEMOGRAMA AUTOMATIZADO - Unit. $24300 - DANIELA RESTREPO	1.00	24300	0	134300
27/07/2024	UAM LAB PARCIAL DE ORINA (SEDIMENTO+UA14) - Unit. $19000 - DANIELA RESTREPO	1.00	19000	0	153300
27/07/2024	*19 FRASCO RECOLECTOR ORINA - Unit. $550 - DANIELA RESTREPO	1.00	550	0	153850
27/07/2024	*ROTOR CUIDADO PRENTIVO ALB,ALP,ALT,AST,BUN,CA,CL-,CRE,GLOB*,GLU,K+,NA+, TBIL,TC - Unit. $95000 - DANIELA RESTREPO	1.00	95000	0	248850
27/07/2024	*19 JERINGA 2/3 ML X 1 UND - Unit. $500 - DANIELA RESTREPO	1.00	500	0	249350
27/07/2024	*SONDA NELATHON NO 6 - Unit. $1000 - DANIELA RESTREPO	1.00	1000	0	250350
27/07/2024	ESTUDIO RADIOGRAFICO SIMPLE VISTA ADICIONAL/CONTROL (1) - Unit. $22000 - DANIELA RESTREPO	1.00	22000	0	272350

Moneda: $

SALDO: 272350

Institución Universitaria Visión de las Américas
Facultad de Medicina Veterinaria y Zootecnia
Clínica Veterinaria

REGISTRO DE ATENCION AMBULATORIA PARA PACIENTES REMITIDOS POR EL HOSPITAL PUBLICO VETERINARIO DEL MUNICIPIO DE PEREIRA

Yo, Martha Cecilia Galvis O, identificado con cedula de ciudadanía número 42124830 de Pereira certifico que Copito identificado/a con historia clínica número 2695, he recibido atención médica por parte de la clínica veterinaria visión de la Américas, comprendo que el proceso medico aún no ha terminado y me comprometo a seguir con controles médicos y realizar exámenes según necesidad para lograr su recuperación completa.

Certifico que el/la paciente recibió durante su atención los siguientes servicios y productos:
Consulta, Ecografía, Exámenes sanguineos, Parcial de Orina

y yo no he tenido que incurrir en ningún pago para la prestación de los mismos.

Comprendo que en caso de no seguir el plan de terapéutico instaurado y las recomendaciones dadas por los médicos puede haber complicaciones y soy consciente de esto.

He comprendido la información suministrada por ende me comprometo a seguir al pie de la letra las recomendaciones recibidas y la recuperación del/la paciente, está ahora bajo mi entera responsabilidad. En constancia de ello firmo libre y voluntariamente.

Para constancia se firma en la ciudad de Pereira el 27 de Julio de 2024

Nota: Quien firma como acudiente acepta ser el responsable del/la paciente.

MARTHA CECILIA
Propietario/acudiente:
CC: 42124830
TEL:

Médico Veterinario:
Visión de las Américas
M.P:28559

Autoriza el servicio Hospital público veterinario
Nombre:
CC:
Cargo:



REPÚBLICA DE COLOMBIA

NUIP 42.124.830

GALVIS OROZCO

MARTHA CECILIA

COL 1.52 F

15 JUL 1966 O+

PEREIRA (RISARALDA)

30 SEPT 1985 PEREIRA

11 MAYO 2028



0218928028

REGISTRADOR NACIONAL

ICCOL0218928028624001<<<<<<<<<<
6607157F3305119COL42124830<<<9
GALVIS<OROZCO<<MARTHA<CECILIA<

Sisbén

Fecha de consulta: 27/07/2024

Ficha: 66001015568500000597

B3

Pobreza moderada

DATOS PERSONALES

Nombres: MARTHA CECILIA

Apellidos: GALVIS OROZCO

Tipo de documento: Cédula de ciudadanía

Número de documento: 42124830

Municipio: Pereira

Departamento: Risaralda

INFORMACIÓN ADMINISTRATIVA

Encuesta vigente: 18/11/2022

Última actualización ciudadano: 18/11/2022

Última actualización via registros administrativos:

*Si encuentra alguna inconsistencia o desea actualizar su información por favor acérquese a la oficina del Sisbén del municipio donde reside actualmente

"La información de su encuesta debe ser revisada por inconsistencias presentadas en los procedimientos atribuibles a la recolección de información. La oficina Sisben debe realizar en un plazo no mayor a 12 meses, un proceso para dar solución a este hallazgo. En caso de que la oficina no realice este proceso en el plazo mencionado, se realizará un bloqueo preventivo de su encuesta. Si requiere mayor información por favor comunicarse con la oficina Sisbén de su municipio"

Contacto Oficina SISBEN

Nombre administrador: JAIME ARISTOBULO MENA BUENAÑOS

Dirección: Carrera 10 No 17 – 59 – Piso 1

Teléfono: 3248703 - 3206765419

Correo Electrónico: sisben@pereira.gov.co

CONTROL DE INSUMOS PACIENTE HOSPITALIZADO

PACIENTE: Copito	FECHA	FECHA	FECHA	FECHA
ARTICULO				
ARENA PARA GATOS X LB				
ACIFLUX TAB 500 MG				
BATA BLANCA DESECHA.				
BURETA 150 ML X UND				
CANULA NASAL DE OXIGENO				
CATETER IV 18				
CATETER IV 20 ROSADO				
CATETER IV 22 AZUL				
CATETER IV 24 AMARILLO				
COMPRESA ESTERIL PQT 2 UND				
CONSUMIBLES HOSPITAL				
COPITO MADERA ESTERIL				
CUCHILLA BISTURI #				
CUCHILLA BISTURI #				
ENTEREX POLVO X 8 GR				
EQUIPO PERICRANEAL 21G				
EXTENCION PARA ANESTAESIA				
FCO GOTERO X ____ ML				
FCO RECOLECTOR COPRO.				
FCO RECOLECTOR ORINA	1			
FORMULA DE CONTROL ESPE.				
GUANTES QX ESTERIL 7,5				
GUANTES QX ESTERIL 6,5				
JERINGA PUNTA CATE.				
JERINGA 1 ML				
JERINGA 10 ML				
JERINGA 20 ML				
JERINGA 2-3 ML				
JERINGA 5 ML				
JERINGA 50 ML				
KIT MICRONEBULIZACION				
LATA C/N 156 G				

# HC	FECHA	FECHA	FECHA	FECHA
ARTICULO				
LATA CANINE I/D 13 OZ				
LATA E/N CANINO 377 G				
LATA FELINO I/D 5.5 OZ				
LATA HA CANINE X 377 GR				
LLAVE DE TRES VIAS				
MILPRO ADULTO 16MG/40MG				
MILPRO CACHORRO TAB				
OXIGENO MEDICINAL (PARED)				
OXIGENOTERAPIA CONCENTRA.				
SET DE TRANSFUSION SANGRE				
SOL. DEXTROSA 5% 500 ML				
SOLUCION CLORURO X 100ML				
SOLUCION CLORURO X 500ML				
SOLUCIÓN HARTMAN X 500ML				
SONDA FOLEY 2 VIAS #				
SONDA LEVIN NASOGA. #				
SONDA NELATHON # 6	1			
SONDA NELATHON #				
SONDA URINARIA FELINO				
SUPRASOB A COMPRESA				
SUT. AC POLIGLICOLICO #				
SUT. POLIDIOXANONA #				
SUT. POLIGALACTINA #				
SUTURA N/A #				
TAPON HEPARINIZADO				
TEST DE FLUORESCEINA				
TEST DE LEUCEMIA				
TEST DE MOQUILLO				
TEST DE PARVOVIRUS				
TEST DE SCHIMER TIRILLA				
TGFIXVENDA TUBULAR ELAS mt				
TIRA PARA CETONA EN SANGRE				

	FECHA	FECHA	FECHA	FECHA
ARTICULO				
TIRAS PARA GLUCOSA CANI/FELI				
TUBO ENDOTRAQUEAL #				
TUBO ENDOTRAQUEAL #				
VENDA COBAN PET-FLEX				
VENDA TELA O GASA 4X5 UND				
VENOCLISIS MACROGOTEO				
VENOCLISIS MICROGOTEO				
VLIWASORB APOSITO				
VS UA 14 STRIP(TIRILLA ORINA)				
CITOLOGIA				
ECOGRAFIA ABDOMINAL	1			
ESTUDIO RADIOGRAFICO SIMPLE	Mimgan			
HEMOGRAMA UAM	1			
HIDRATACION				
HISTOPATOLOGIA				
HOSPITALIZACION				
NEBULIZACION				
REPORTE RADIOGRAFICO				
SERVICIOS Y OTROS				
Retiro puntos	1			
Parenteral La Chara	1			
Radiografia	1			

CONTROL DE INSUMOS PACIENTE HOSPITALIZADO

PACIENTE:	FECHA	FECHA		FECHA	# HC	FECHA		FECHA	FECHA			FECHA	FECHA	FECHA
ARTICULO					ARTICULO					ARTICULO				
ARENA PARA GATOS X LB					LATA CANINE I/D 13 OZ					TIRAS PARA GLUCOSA CANI/FELI				
ACIFLUX TAB 500 MG					LATA E/N CANINO 377 G					TUBO ENDOTRAQUEAL #				
BATA BLANCA DESECHA.					LATA FELINO I/D 5.5 OZ					TUBO ENDOTRAQUEAL #				
BURETA 150 ML X UND					LATA HA CANINE X 377 GR					VENDA COBAN PET-FLEX				
CANULA NASAL DE OXIGENO					LLAVE DE TRES VIAS					VENDA TELA O GASA 4X5 UND				
CATETER IV 18					MILPRO ADULTO 16MG/40MG					VENOCLISIS MACROGOTEO				
CATETER IV 20 ROSADO					MILPRO CACHORRO TAB					VENOCLISIS MICROGOTEO				
CATETER IV 22 AZUL					OXIGENO MEDICINAL (PARED)					VLIWASORB APOSITO				
CATETER IV 24 AMARILLO					OXIGENOTERAPIA CONCENTRA.					VS UA 14 STRIP(TIRILLA ORINA)				
COMPRESA ESTERIL PQT 2 UND					SET DE TRANSFUSION SANGRE					**CITOLOGIA**				
CONSUMIBLES HOSPITAL					SOL. DEXTROSA 5% 500 ML					**ECOGRAFIA ABDOMINAL**				
COPITO MADERA ESTERIL					SOLUCION CLORURO X 100ML					**ESTUDIO RADIOGRAFICO SIMPLE**				
CUCHILLA BISTURI #					SOLUCION CLORURO X 500ML					**HEMOGRAMA UAM**				
CUCHILLA BISTURI #					SOLUCIÓN HARTMAN X 500ML					**HIDRATACION**				
ENTEREX POLVO X 8 GR					SONDA FOLEY 2 VIAS #					**HISTOPATOLOGIA**				
EQUIPO PERICRANEAL 21G					SONDA LEVIN NASOGA. #					**HOSPITALIZACION**				
EXTENCION PARA ANESTAESIA					SONDA NELATHON #					**NEBULIZACION**				
FCO GOTERO X ____ ML					SONDA NELATHON #					**REPORTE RADIOGRAFICO**				
FCO RECOLECTOR COPRO.					SONDA URINARIA FELINO					**SERVICIOS Y OTROS**				
FCO RECOLECTOR ORINA					SUPRASOB A COMPRESA									
FORMULA DE CONTROL ESPE.					SUT. AC POLIGLICOLICO #									
GUANTES QX ESTERIL 7,5					SUT. POLIDIOXANONA #									
GUANTES QX ESTERIL 6,5					SUT. POLIGALACTINA #									
JERINGA PUNTA CATE.					SUTURA N/A #									
JERINGA 1 ML					TAPON HEPARINIZADO									
JERINGA 10 ML					TEST DE FLUORESCEINA									
JERINGA 20 ML					TEST DE LEUCEMIA									
JERINGA 2-3 ML					TEST DE MOQUILLO									
JERINGA 5 ML					TEST DE PARVOVIRUS									
JERINGA 50 ML					TEST DE SCHIMER TIRILLA									
KIT MICRONEBULIZACION					TGFIXVENDA TUBULAR ELAS mt									
LATA C/N 156 G					TIRA PARA CETONA EN SANGRE									

Clinica Veterinaria UAM
Avenida Circunvalar #9-67.
Pereira, Risaralda - Colombia
320303-ext 6024

zoetis

Copito ID del paciente: 2695

Especie: Perro
Fecha de nacimiento: 27/07/2016
Dueño: Bioparque ukumari, Convenio

Sexo: Macho
Raza: Poodle
Doctor: Desconocido/a

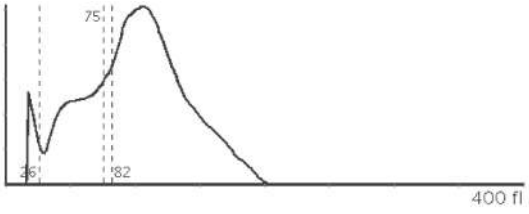
Hematología

Fecha: 27/07/2024 12:17 PM N° de serie del analizador: 360017749

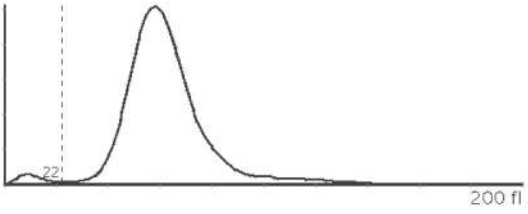
	RESULTADO	BAJO	NORMAL	ALTO
LEU Leucocitos/Glóbulos blancos	11.81 10^3/µl		6.0	17.0
LIN Linfocito	2.84 10^3/µl		1.0	4.8
MON Monocito	0.73 10^3/µl		0.2	1.5
NEU Neutrófilo	8.01 10^3/µl		3.0	12.0
EOS Eosinófilo	0.20 10^3/µl		0.0	0.8
BAS Basófilo	0.03 10^3/µl		0.0	0.4
LIN% Linfocito (%)	24.0 %			
MON% Monocito (%)	6.2 %			
NEU% Neutrófilo (%)	67.8 %			
EOS% Eosinófilo (%)	1.7 %			
BAS% Basófilo (%)	0.3 %			
ERI Eritrocitos/Glóbulos rojos	6.90 10^6/µl		5.5	8.5

	RESULTADO	BAJO	NORMAL	ALTO
Hb Hemoglobina	14.1 g/dl		12.0	18.0
Hto Hematocrito	43.49 %		37.0	55.0
VCM Volumen corpuscular medio	63 fl		60.0	77.0
HCM Hemoglobina corpuscular media	20.5 pg		19.5	24.5
CHCM Concentración de HCM	32.5 g/dl		31.0	39.0
RDWc Ancho de distribución de eritrocitos, coef. de variación	20.1 %		14.0	ALTO 20.0
RDWs Ancho de distribución de eritrocitos, desviación estándar	40.6 fl			
PLT Plaquetas	123 10^3/µl	BAJO	165.0	500.0
VPM Volumen plaquetario medio	9.9 fl		3.9	11.1
PCT Plaquetocrito	0.12 %			
PDWc Ancho de distribución de plaquetas, coef. de variación	37.8 %			
PDWs Ancho de distribución de plaquetas, desviación estándar	16.1 fl			

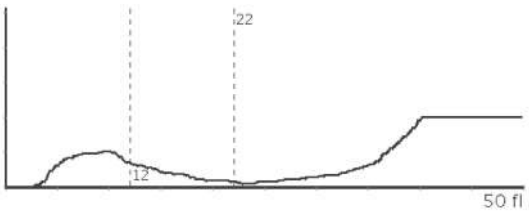
Histograma: LEU



Histograma: ERI



Histograma: PLT



Histograma: EOS



Datos del Propietario	
Identificación:	**Nombre: BIOPARQUE UKUMARI**
Teléfono:	**Dirección:**

Datos del Paciente		
Nombre: COPITO	**Especie: CANINO**	**Raza:** POODLE
Edad: 8 AÑOS	**Peso:**	**Sexo: MACHO**

REPORTE PARCIAL DE ORINA

CARACTERISTICAS FISICAS			
CARACTERISTICAS	**RESULTADO**	**RANGO SUGERIDO**	**UNIDAD**
Color	AMARILLO	Ámbar	-
Aspecto	LIG. TURBIO	Líquido y no turbio	-
Densidad (medida con refracto)	1017	1030 - 1035	mg/dl
Proteinuria	NEGATIVO (-)	Negativo	mg/dl
Sangre orina	NEGATIVO (-)	Negativo	eri/ul
Bilirrubina	NEGATIVO (-)	Negativo débil a positivo	mg/dl
Urobilinogeno	NORMAL	0.2 – 1 Negativo a débil positivo	mg/dl
Cuerpos cetónicos	NEGATIVO (-)	Negativo	mg/dl
Nitritos	NEGATIVO (-)	Negativo	mg/dl
Glucosuria	NEGATIVO (-)	Negativo	mg/dl
pH	9.0	5.5-7.0	-
Leucocitos	NEGATIVO (-)	Negativo	Leu/ul
ANALISIS SEDIMENTO URINARIO			
Cantidad de sedimento	OCASIONAL (+)	-	-
Leucocitos	NEGATIVO (-)	-	-
Eritrocitos	NEGATIVO (-)	-	-
Bacterias	NEGATIVO (-)	-	-
Células altas	ESCASAS (++)	-	-
Células bajas	OCASIONAL (+)	-	-
Cristales	NEGATIVO (-)	-	-
Cilindros	NEGATIVO (-)	-	-
Otros hallazgos		-	-

Observaciones:

Clinica Veterinaria UAM
Avenida Circunvalar #9-67.
Pereira, Risaralda - Colombia
320303-ext 6024

zoetis

Copito ID del paciente: 2695

Especie: Perro
Fecha de nacimiento: 27/07/2016
Dueño: Bioparque ukumari, Convenio

Sexo: Macho
Raza: Poodle
Doctor: Desconocido/a

Preventive Care Profile Plus

Fecha: 27/07/2024 12:31 PM | N° de serie del analizador: 0000V20583 | Lote: 4081AB3

	RESULTADO	BAJO	NORMAL	ALTO
BUN Nitrógeno ureico en sangre	10 mg/dL		7.0 – 25.0	
CRE Creatinina	0.9 mg/dL		0.3 – 1.4	
ALT Alanina aminotransferasa	25 U/L		10.0 – 118.0	
ALP Fosfatasa alcalina	28 U/L		20.0 – 150.0	
AST Aspartato aminotransferasa	47 * U/L	ALTO	14.0 – 45.0	
TBIL Bilirrubina total	0.4 mg/dL		0.1 – 0.6	
GLU Glucosa	87 mg/dL		60.0 – 110.0	
CA Calcio	10.0 mg/dL		8.6 – 11.8	
TP Proteinas totales	7.3 g/dL		5.4 – 8.2	
ALB Albúmina	2.5 * g/dL	BAJO	2.5 – 4.4	
GLOB Globulina	4.8 g/dL		2.3 – 5.2	
NA+ Sodio	138 mmol/L		138.0 – 160.0	
K+ Potasio	4.6 mmol/L		3.7 – 5.8	
CL- Cloruros	111 mmol/L		95.0 – 119.0	
tCO2 Dióxido de carbono total	22 mmol/L		12.0 – 27.0	

Hemólisis
0

Lipemia
0

Ictericia
0

Ultrasonido Veterinario
Pereira

Servicio de ultrasonido veterinario
Calle 14#23-147 álamos,Teléfono:3207229249
ultrasonidovetpereira@gmail.com
27 de julio de 2024

ESTUDIO ULTRASONOGRAFICO DE ABDOMEN

Nombre del paciente:Copito	Medico/clinica referente: C.V UAM
Edad: 8 años.	Raza:Poodle.
Sexo: M/C	Historial: Antecedentes de cistolitiasis.

Hallazgos ultrasonográficos:

Vejiga: contenido luminal anecoico abundante, grosor de la pared normal (1.4mm).
próstata: ecogenicidad y ecotextura normal, tamaño normal (21mmx11mm).
Colon descendente con patrón de contenido fecal, mucoso y gaseoso, pared normal,grosor (0.9mm).
Colon ascendente con patrón de contenido fecal, mucoso y gaseoso, pared normal,grosor (2.3mm).
íleon: pared estratificada con engrosamiento de capa muscular, grosor (3mm).
Riñones :ecogenicidad y ecotextura normal, adecuada definición/diferenciación, márgenes lisos, longitud riñón izquierdo (47mm),IR 0.66, longitud riñón derecho (48mm).
Glándula adrenal izquierda: ecogenicidad y ecotextura normal,grosor del polo craneal (4.3mm),grosor del polo caudal (4.1mm).
intestino delgado (yeyuno):pared estratificada normal, contenido luminal mucoso y gaseoso,grosor (2.6mm).
Estomago: patrón de contenido luminal de ingesta, mucus y gas, pared estratificada normal.
Unión gastro duodenal con aspecto usual.
Rama pancreática derecha: ecogenicidad y ecotextura normal,grosor (9.4mm).
Bazo: ecogenicidad y ecotextura normal, grosor a nivel del hilio, grosor (13mm).
Hígado: ecogenicidad y ecotextura normal.
Vesícula biliar : contenido luminal anecoico, pared normal,grosor (1.1mm).
Duodeno: contenido luminal mucoso y gaseoso, pared estratificada normal,grosor (4.7mm).
Linfonodo yeyunal: ecogenicidad y ecotextura normal, tamaño aumentado (22mmx7mm).

Opinión y diagnósticos diferenciales:

- Hallazgos ultrasonográficos en íleon sugieren Ileitis.
- Hallazgos ultrasonográficos en linfonodo yeyunal sugieren reactividad.

Recomendaciones: correlacionar hallazgos con signos clínicos y exámenes laboratoriales realizados al paciente.

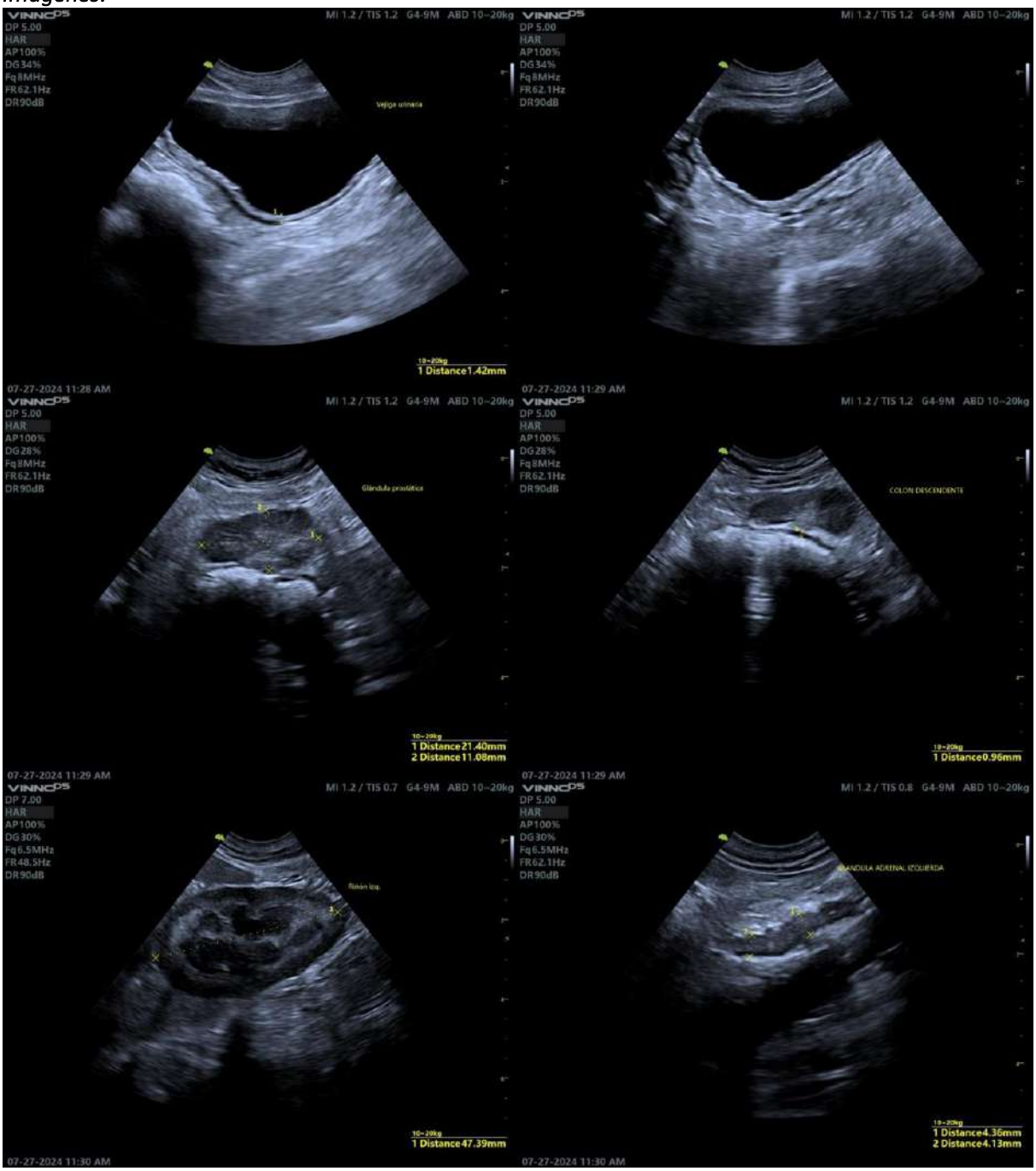
Estefania Cardona

MVZ Estefanía Cardona Cruz
M.P. 26174

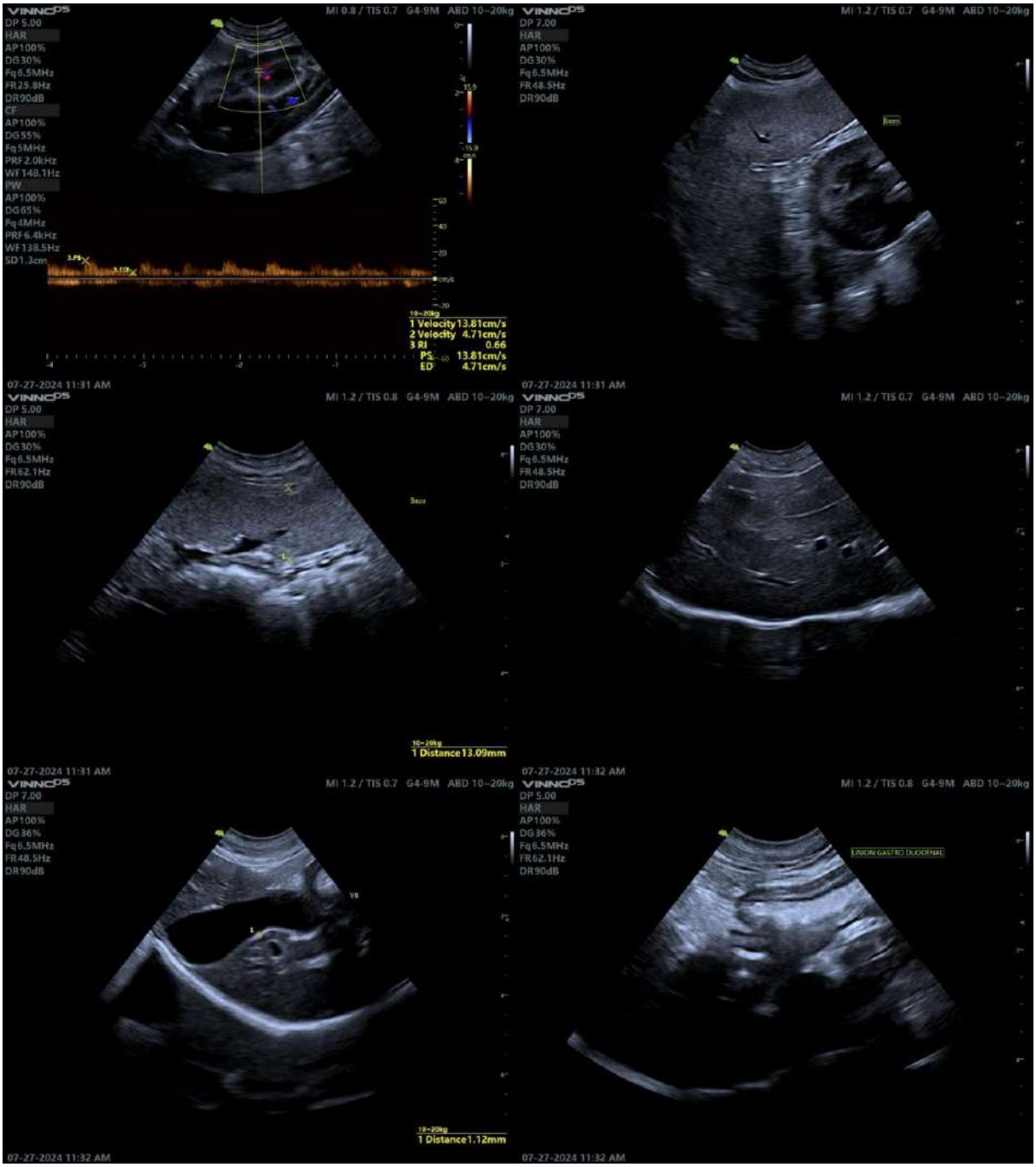
Estimado propietario : El ultrasonido es una herramienta complementaria que ayuda a visualizar estructuras internas y posibles anomalías. Sin embargo, para obtener un diagnóstico preciso y completo, es crucial integrar estos resultados con el cuadro clínico de su mascota y otros exámenes realizados previamente.

Se recomienda programar una consulta con el médico veterinario tratante para discutir los hallazgos del ultrasonido y cómo se relacionan con la salud general de su mascota. De esta manera, se podrán tomar decisiones informadas sobre el plan de tratamiento y cuidado futuro.

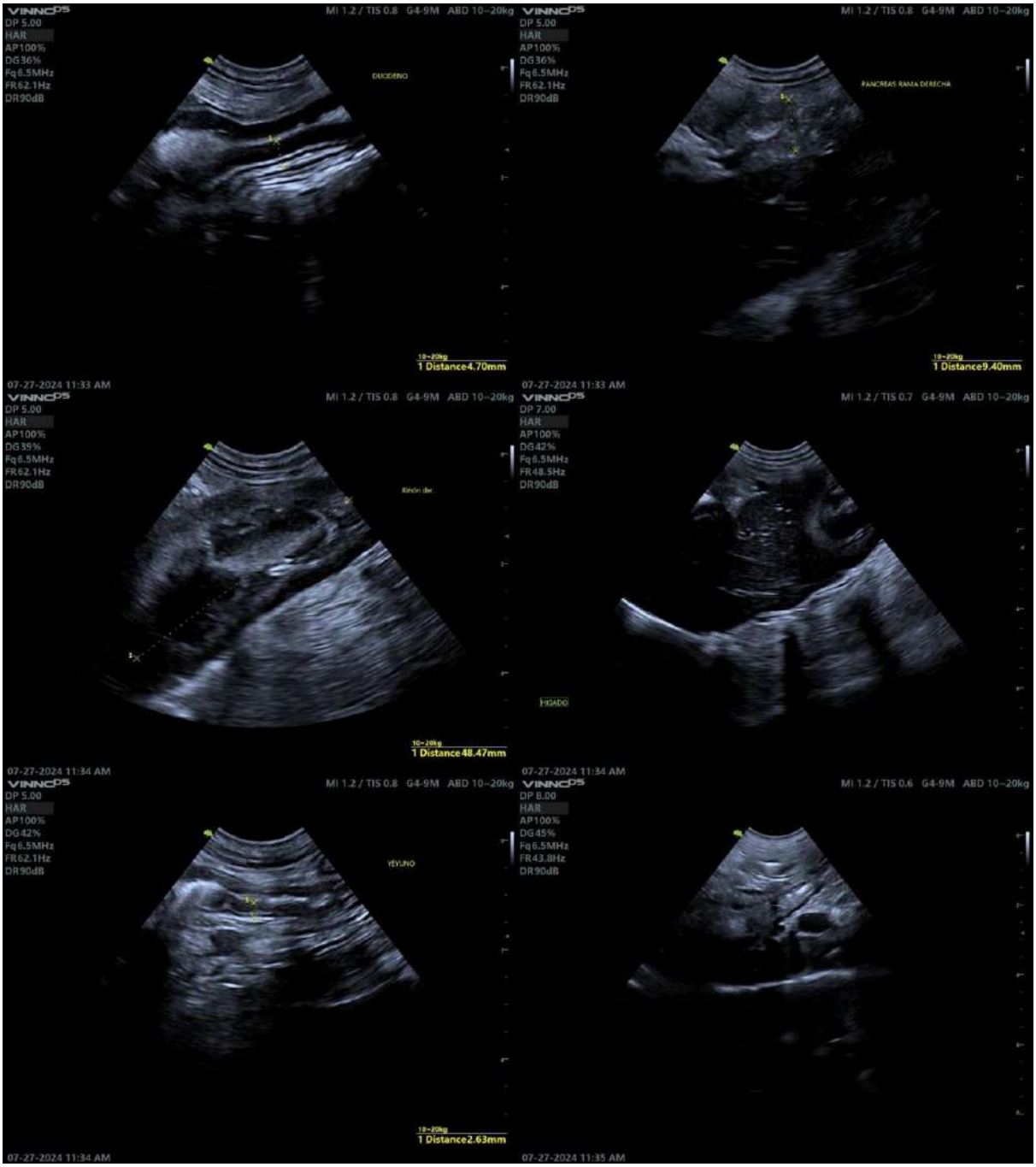
Imágenes:



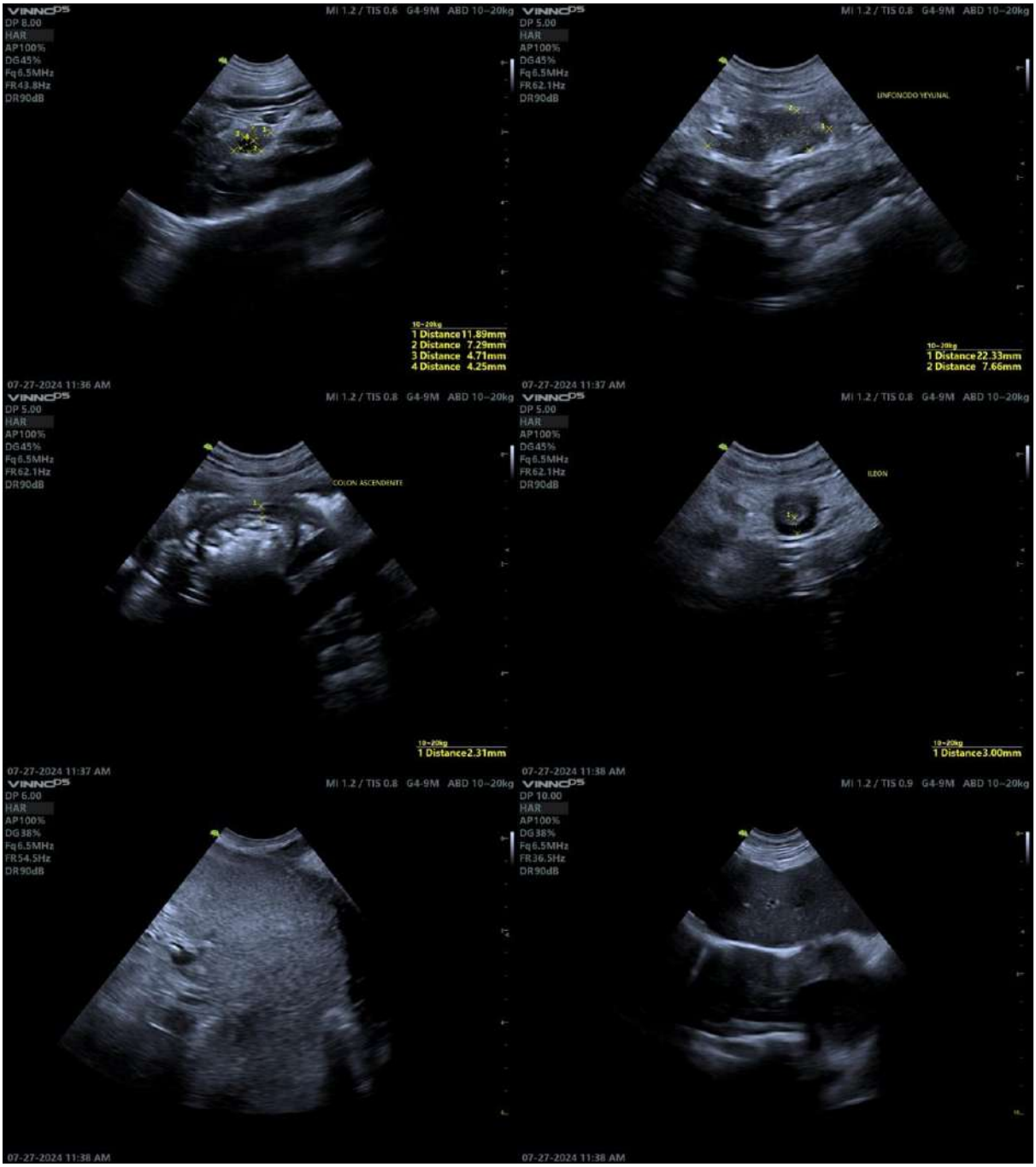
@ultrasonidovetpereira - 3207229249 – calle 14 # 23-147 Álamos, Pereira.



@ultrasonidovetpereira - 3207229249 – calle 14 # 23-147 Álamos, Pereira.



@ultrasonidovetpereira - 3207229249 – calle 14 # 23-147 Álamos, Pereira.



@ultrasonidovetpereira - 3207229249 – calle 14 # 23-147 Álamos, Pereira.



Ultrasonido Veterinario
Pereira

@ultrasonidovetpereira - 3207229249 – calle 14 # 23-147 Álamos, Pereira.

Alcaldía de PEREIRA

CONCEPTO TÉCNICO

Versión: 1 Fecha de vigencia: 12/02/2024

INFORMACION DEL PREDIO	
Corregimiento:	VILLA SANTANA
Vereda:	SECTOR INTERMEDIO
Nombre Finca:	MZ 5 - Cs 15
Ficha catastral:	
Coordenadas: N:	W:

INFORMACION DEL PROPIETARIO	
Nombres:	MARTHA CECILIA
Apellidos:	GALVIS OROZCO
Cédula N°	42124830
Tel fijo:	Celular: 3105940995

LA CONTESTA MAURICIO ISAZA

Fecha visita: 26/07/2024	Diario de Labores N°:

COMPONENTE: BIENESTAR ANIMAL

ASUNTO: ATENCIÓN MÉDICA (ECOGRAFÍA)
CANINO - NOMBRE: COPITO

DESCRIPCION: ANTECEDENTES: LOS PROPIETARIOS DE COPITO MANIFIESTAN QUE HACE APROXIMADAMENTE UN MES, SU MASCOTA PRESENTÓ CÁLCULOS EN VEJIGA Y SOLICITAN REALIZAR UNA ECOGRAFÍA DE CONTROL YA QUE HAN NOTADO DECAÍDO A COPITO Y CON SIGNOS DE DOLOR.

OBSERVACIONES : A LA PALPACIÓN, ENCUENTRO DOLOR Y ABDOMEN DISTENDIDO. EL CANINO REALIZÓ UNA MICCIÓN CON DIFICULTAD Y DOLOR. SE OBSERVA DECAÍDO Y ALERTA AL MEDIO. CC 3/5.

CONCLUSIONES: EL CANINO NECESITA ECOGRAFÍA DE CONTROL E INICIAR TRATAMIENTO, ADEMÁS DE HACER MANEJO DE DOLOR Y ANTIINFLAMATORIO.

RECOMENDACIONES:

- ECOGRAFÍA.
- MANEJO DE DOLOR.
- MANEJO ANTIINFLAMATORIO.

Nota. Este concepto se complementa con registro fotográfico

NOMBRE DEL TÉCNICO: FRANK ARBELÁEZ **FIRMA** _____

FICHA CLÍNICA

Impresa el *29/07/2024*

CLINICA VETERINARIA VISION DE LAS AMERICAS

Dirección: CARRERA 13 # 9-67 AVENIDA Tel. (606) 320 03 03 EXT 6010
INSTITUCION UNIVERSITARIA VISION DE LAS AMERICAS 890985417-3
e-mail: clinicaveterinariapereira@uam.edu.co

Propietario: BIOPARQUE UKUMARI 74-COPITO
Domicilio: KM 14 VIA PEREIRA CERRITOS POR ESTACION SANTA BARBARA
Localidad: RISARALDA
Provincia: PEREIRA
CP:
Teléfono: 606 3153848
e-mail: director.af@ukumari.co
Fecha de Alta: 26/07/2024
Última Visita: 28/07/2024

Paciente: COPITO
Especie: CANINO
Raza: POODLE (ESTANDAR)
Sexo: MACHO
Pelaje: BLANCO
Microchip:
Fecha de Nac.: 27/07/2016
Fecha de Alta: 26/07/2024
Última Visita: 28/07/2024

REGISTROS DE VACUNAS / DESPARASITACIONES

* * HISTORIA CLÍNICA

PACIENTE REMITIDO DE LA RED - CONVENIO UKUMARÍ
TRAIDO POR LA SEÑORA
MARTHA CECILIA GALVIS OROZCO CC42124830
VILLA SANTANA SAN VICENTE BAJO
3137079219

****** Fecha: 27/07/2024 11:04:13 AM -- Atendido Por: DANIELA RESTREPO MORALES - MP. 28558
MOTIVO DE CONSULTA: El orina mucho, siempre orina por toda parte va orinando, eso está pasando hace días.

El hace más o menos un año le hicieron la ecografía y le salieron cálculos, después le volvieron hace otra ecografía y nos dijeron que había que castrarlo y lo hicimos castrar hace 3 meses, la última ecografía fue hace 6 meses

El orina mucho, levanta la pata en todas partes, me pidieron un vídeo peor no fui capaz

El levanta la pata y hace, a veces es más o menos y otras veces de a poquitos. No le hemos visto que orine con sangre.

El come bien, está de buen ánimo.

****** Exámen Físico Fecha: 27/07/2024 -- Atendido Por:
Temperatura: 38.4 °C -- Peso: 8.6 Kg. -- F.C.: 64 /minuto -- Pulso: 64 /minuto -- F.R.: 40 /minuto
****** Exámen Físico Fecha: 27/07/2024 -- Atendido Por:
General: PACIENTE ATENTO AL MEDIO, DOCIL, UN POCO NERVIOSO
Ojos - Orejas - Nariz - Garganta: SIN SECRECIONES
Piel tegumento: SIN LESIONES
Músculo esquelético: CC:4/5 SIN CLAUDICACIÓN
Cardiovascular: MUCOSAS ROSADAS Y HÚMEDAS. TLLC:2SG
Respiratorio: SIN SONIDOS ANORMALES
Gastrointestinal: SIN DOLOR NI DISTENSIÓN ABDOMINAL
Genital - Reproductor: MACHO CASTRADO
Neurológico: SLA
Tratamiento: Se realiza ecografía abdominal y una vista radiográfica de abdomen lateral para evaluar presencia de urolitos en vejiga o uretra, no se aprecian cueros extraños en sistema genitourinario.

Se explica a propietarios que es necesario determinar procesos infecciosos o tipo metabólico / hormonal que se relacionen con los signos clínicos

Se realiza hemograma, bioquímicas y parcial de orina

Se entrega fórmula de analgésico / antiinflamatorio por el dolor reportado en concepto técnico y recomendaciones de realizar perfil tiroideo y test de supresión con dexametasona a dosis bajas

*** Fecha: 27/07/2024 11:59:30 AM FÓRMULA MÉDICA
*** Fecha: 27/07/2024 12:22:33 PM HEMOGRAMA
*** Fecha: 27/07/2024 01:50:25 PM ROTOR PREVENTIVO
*** Fecha: 27/07/2024 01:53:55 PM PARCIAL DE ORINA
*** Fecha: 28/07/2024 08:10:11 AM INFORME ECOGRÁFICO

****** Fecha: 28/07/2024 08:16:41 AM -- Atendido Por: DANIELA RESTREPO MORALES - MP. 28558
Se envía y explica resultados de exámenes vía WhatsApp comentando que no se aprecian alteraciones que generen los signos clínicos actuales en el paciente

Se recomienda realizar HEMOGRAMA DE CONTROL en 15 días por disminución a nivel de plaquetas y complementar con pruebas hormonales previamente sugeridas

* * * MÉTODOS COMPLEMENTARIOS

FECHA: 28/07/2024 TITULO: INFORME ECOGRÁFICO
Opinión y diagnósticos diferenciales:

• Hallazgos ultrasonográficos en íleon sugieren Ileitis.
• Hallazgos ultrasonográficos en linfonodo yeyunal sugieren reactividad.

Recomendaciones: correlacionar hallazgos con signos clínicos y exámenes laboratoriales realizados al paciente.

FECHA: 27/07/2024 TITULO: FÓRMULA MÉDICA
Paciente clínicamente sano, sin dolor ni distensión abdominal. En el momento se descarta enfermedad urinaria obstructiva por ecografía.

Es importante considerar otros diagnósticos diferenciales para el cuadro clínico como enfermedad infecciosa o enfermedades metabólicas (diabetes, hiperadrenocorticismo, hipotiroidismo)

I. MELOXIMAX 1 ---------- #
Administrar vía oral 3/4 (tres cuartos) de tableta cada 24 horas durante 4 días

REACOMENDACIONES
-Según evolución considerar realizar PERFIL TIROIDEO(180.000) Y TEST DE SUPRESIÓN CON DEXAMETASONA A DOSI SBAJAS ($235.000)

DANIELA RESTREPO MORALES
MP: 28558

FECHA: 27/07/2024 TITULO: HEMOGRAMA
Ver archivo adjunto.

FECHA: 27/07/2024 TITULO: ROTOR PREVENTIVO
VER ARCHIVO ADJUNTO

FECHA: 27/07/2024 TITULO: PARCIAL DE ORINA
VER ARCHIVO ADJUNTO


Img: 1
Anatomy: Abdomen
View: LAT
Lat: D
W: 65534
L: 32768
Vet Rec:
BIOPARQUE, CDPITO
Canino Poodle
Acq Dt: 27/07/2024
Acq Tm: 11:21



CTA. CTE.

02/08/2024

CLINICA VETERINARIA VISION DE LAS AMERICAS

CARRERA 13 # 9-67 AVENIDA CIRCUNVALAR

Tel.: (606) 320 03 03 EXT 6010

INSTITUCION UNIVERSITARIA VISION DE LAS AMERICAS 890985417-3

Señor/a: BIOPARQUE UKUMARI 75-SEBASTIAN

Domiciliado en la calle: KM 14 VIA PEREIRA CERRITOS POR ESTACION SANTA BARBARA

Localidad: RISARALDA

Fecha	Descripción	Cantidad	Ventas	Pagos	Saldo
26/07/2024	EJ CULTIVO BACTERIOLOGICO DE CUALQUIER SECRECION, HISOPADO O LIQUIDO CORPORAL - Unit. $94500 - ANGELICA VELEZ	1.00	94500	0	94500

Moneda: $

SALDO: 94500

Informe Resultados SEBASTIAN 2699, Numero de reporte IR-P31047 **F**

Profesional solicitante:		**Identificación:**	SEBASTIAN 2699
Empresa :	CLINICA UAM	**Propietario:**	BIOPARQUE UKUMARY
Dirección Empresa:	NR	**Especie / Edad:**	CANINA / 4 AÑOS
Teléfono Empresa:	NR	**Raza / Sexo:**	MIX / MACHO
Fecha de Ingreso:	2024-07-26 20:34	**Fecha de Reporte:**	2024-08-01 16:06

Examen	Resultado	Unidad	Rango Sugerido
1 Cultivo, Identificación y Antibiograma (Bacteriológico)			
Muestra Analizada.	Hisopado MPI		
Coloración de GRAM	No aplica		
Bacteria Aislada	Escherichia coli		
Sensibilidad	Gentamicina // Ciprofloxacina // Enrofloxacina// Norfloxacina		
Sensibilidad Intermedia	No aplica		
Resistencia	Ceftazidime// Amoxacilina-clavulanico // Cefalexia // Trimetropim-sulfametoxazol // Ceftriazona.		
Resistencia Intrinseca	Azitromicina, Rifampicina, Vancomicina, Eritromicina, Lincosamidas (Lincomicina, Clindamicina).		
Pruebas de Resistencia Adquirida	Cepa resistente a todas las penicilinas, combinaciones de betalactamicos con inhibidores de betalactamasas (ampicilina/Sulbactam, amoxacilina/Acido clavulánico, entre otros), cefalosporinas (a excepción de ceftarolina y ceftibiprole) y carbapenems		
Fecha reporte cultivo bacteriano:	01/08/2024		
Observaciones			
Estado de la muestra: Satisfactorio **Metodo(s)**: Siembra en cultivo MDM Cientifica //////ATENCION: Los antibióticos relacionados en éste resultado son sólo principios activos. TESTLAB no relaciona nombres comerciales. Por lo tanto la elección del mismo queda a criterio del Médico veterinario tratante o que solicitó el cultivo. //**Analista**: TEST LAB MEDELLIN / **Fecha de análisis:**			
Cultivo y Antibiograma de segunda bacteria de la misma muestra			
Muestra Analizada	Hisopado MPI		
Coloración de GRAM.	No aplica		
Bacteria Aislada.	Proteus mirabilis		
Sensibilidad	Ceftazidime// Amoxacilina-clavulanico // Cefalexia //Gentamicina // Ciprofloxacina // Trimetropim-sulfametoxazol //Ceftriazona //Meropenem		
Sensibilidad Intermedia	No aplica		
Resistencia	Enrofloxacina // Cloranfenicol		
Resistencia Intrinseca.	Tetraciclinas		
Pruebas de Resistencia Adquirida	La cepa encontrada NO es una productora de beta-lactamasa de espectro extendido BLEEs.		
Observaciones			
Fecha reporte cultivo bacteriano:	01/08/2024		
Estado de la muestra: Satisfactorio **Metodo(s)**: Siembra en cultivo MDM Cientifica //////ATENCION: Los antibióticos relacionados en éste resultado son sólo principios activos. TESTLAB no relaciona nombres comerciales. Por lo tanto la elección del mismo queda a criterio del Médico veterinario tratante o que solicitó el cultivo. //**Analista**: TEST LAB MEDELLIN / **Fecha de análisis:**			

Procesado por: TEST LAB MEDELLIN **Revisado por:** Josept Curiel Peña.

Director Científico: Luis Rúa Ceballos, M.V.
Coordinador: Josept Curiel Peña, Microbiólogo.

Clausulas informativas:
1.La organización o persona que realiza la toma de la muestra es responsable de las condiciones de almacenamiento y entrega al Laboratorio.
2.Resultado válido para la(s) muestra(s) analizada(s). EJELAB Laboratorio de diagnostico agro-veterinario S.A.S se ciñe a la identificación del vial o tubo primario de la muestra.
3.Documento válido sólo si contiene firma manuscrita y sello del laboratorio, por tanto no debe reproducirse sin la aprobación de EJELAB Laboratorio de diagnostico agro-veterinario S.A.S. Cuando sea necesario, solicite la copia del original con firma y sello.

Fin del Informe de resultados N°:IR-P31047

Dirección Crr 2 #32c - 03. Piso 1 **sede administrativa.** Piso 2 **laboratorio** PBX +57 (6) 606 3136919 y 606 3136922
Whatsapp: 3113824997 | **E-mail:** testlabeje@gmail.com | **Web:** www.laboratorioejelab.com

- Canino: 4 años de edad.
- Nombre: Sebastian
- HC: 2743

Se envia medio de cultivo stuart ~~muestra~~ tomada de secreción del MPI, posterior a una cirugia de tibia.

FICHA CLÍNICA

Impresa el *29/07/2024*

CLINICA VETERINARIA VISION DE LAS AMERICAS

Dirección: CARRERA 13 # 9-67 AVENIDA Tel. (606) 320 03 03 EXT 6010
INSTITUCION UNIVERSITARIA VISION DE LAS AMERICAS 890985417-3
e-mail: clinicaveterinariapereira@uam.edu.co

Propietario: BIOPARQUE UKUMARI 75-SEBASTIAN
Domicilio: KM 14 VIA PEREIRA CERRITOS POR ESTACION SANTA BARBARA
Localidad: RISARALDA
Provincia: PEREIRA
CP:
Teléfono: 606 3153848
e-mail: director.af@ukumari.co
Fecha de Alta: 26/07/2024
Última Visita: 26/07/2024

Paciente: SEBASTIAN
Especie: CANINO
Raza: MESTIZO
Sexo: MACHO
Pelaje:
Microchip:
Fecha de Nac.: 27/07/2020
Fecha de Alta: 26/07/2024
Última Visita: 26/07/2024

REGISTROS DE VACUNAS / DESPARASITACIONES

* * HISTORIA CLÍNICA

****** Fecha: 26/07/2024 03:54:50 PM -- Atendido Por: AUXILIAR VETERINARIO
ingresa muestra y remision enviada desde el cba, para analisis de laboratorio, pendiente reporte de resultados.

* * * MÉTODOS COMPLEMENTARIOS

CTA. CTE.

02/08/2024

CLINICA VETERINARIA VISION DE LAS AMERICAS

CARRERA 13 # 9-67 AVENIDA CIRCUNVALAR

Tel.: (606) 320 03 03 EXT 6010

INSTITUCION UNIVERSITARIA VISION DE LAS AMERICAS 890985417-3

Señor/a: BIOPARQUE UKUMARI 77-SACHA

Domiciliado en la calle: KM 14 VIA PEREIRA CERRITOS POR ESTACION SANTA BARBARA

Localidad: RISARALDA

Fecha	Descripción	Cantidad	Ventas	Pagos	Saldo
26/07/2024	*SUPRASOB A COMPRESA - Unit. $86500 - LAURA RENDON	1.00	86500	0	86500
26/07/2024	*CATETER INTRAVENOSO 22 AZUL - Unit. $3200 - LAURA RENDON	1.00	3200	0	89700
26/07/2024	*19 TAPON HEPARINIZADO UND - Unit. $550 - LAURA RENDON	1.00	550	0	90250
26/07/2024	*SOLUCIÓN HARTMAN X 500ML - Unit. $4900 - LAURA RENDON	1.00	4900	0	95150
26/07/2024	*VENDA COBAN PEQUEÑA - Unit. $5900 - LAURA RENDON	1.00	5900	0	101050
26/07/2024	*VENDA ALGODON LAMINADO 4X5 UNIDAD - Unit. $3100 - LAURA RENDON	1.00	3100	0	104150
26/07/2024	*VENOCLISIS MACROGOTEO - Unit. $3400 - LAURA RENDON	1.00	3400	0	107550
26/07/2024	UAM HEMOGRAMA AUTOMATIZADO - Unit. $24300 - LAURA RENDON	1.00	24300	0	131850
26/07/2024	*ROTOR CUIDADO PRENTIVO ALB,ALP,ALT,AST,BUN,CA,CL-,CRE,GLOB*,GLU,K+,NA+, TBIL,TC - Unit. $95000 - LAURA RENDON	1.00	95000	0	226850
26/07/2024	*DEXMEDETOMIDINA INY X ML - Unit. $8900 - LAURA RENDON	0.50	4450	0	231300
26/07/2024	*19 JERINGA 5 ML 21G X 1 1/2 UNIDAD - Unit. $350 - LAURA RENDON	2.00	700	0	232000
26/07/2024	*SOLUCION CLORURO D SODIO X 100ML - Unit. $3400 - LAURA RENDON	1.00	3400	0	235400
26/07/2024	*COLIVET INYECTABLE DE 0 A 1 ML - Unit. $5000 - CARLOS OSPINA	1.00	5000	0	240400
26/07/2024	*UNIDOL TAB 100 MG X UNIDAD - Unit. $4200 - CARLOS OSPINA	1.00	4200	0	244600
26/07/2024	*AMPICILINA + SULBACTAM VIAL 1,5 G - Unit. $7500 - CARLOS OSPINA	1.00	7500	0	252100
26/07/2024	HOSPITALIZACION CANINO NOCHE - Unit. $31500 - CARLOS OSPINA	1.00	31500	0	283600
26/07/2024	HIDRATACION CANINO/FELINO PROCEDIMIENTO - Unit. $23400 - CARLOS OSPINA	1.00	23400	0	307000
26/07/2024	*19 JERINGA 2/3 ML X 1 UND - Unit. $500 - CARLOS OSPINA	2.00	1000	0	308000
26/07/2024	*19 JERINGA 5 ML 21G X 1 1/2 UNIDAD - Unit. $350 - CARLOS OSPINA	2.00	700	0	308700
26/07/2024	*CONSUMIBLES HOSPITAL - Unit. $16000 - DANIELA RESTREPO	1.00	16000	0	324700
26/07/2024	CONSULTA UAM DIURNA - Unit. $0 - ANGELICA VELEZ	1.00	0	0	324700
27/07/2024	*NEXGARD SPECTRA L LILA 15-30 KG - Unit. $63000 - ALEJANDRA SERNA	1.00	63000	0	387700
27/07/2024	*COLIVET INYECTABLE DE 0 A 1 ML - Unit. $5000 - CARLOS OSPINA	1.00	5000	0	392700
27/07/2024	*CONSUMIBLES HOSPITAL - Unit. $16000 - CARLOS OSPINA	1.00	16000	0	408700
27/07/2024	HOSPITALIZACION CANINO NOCHE - Unit. $31500 -	1.00	31500	0	440200

Fecha	Descripción	Cantidad	Ventas	Pagos	Saldo
	CARLOS OSPINA				
27/07/2024	ESTUDIO RADIOGRAFICO SIMPLE (3 PLACAS) - Unit. $79500 - CARLOS OSPINA	1.00	79500	0	519700
27/07/2024	*19 JERINGA 1 ML 27G X 1/2 UNIDAD - Unit. $500 - CARLOS OSPINA	2.00	1000	0	520700
27/07/2024	*TRANQUILAN INY DE 0 A 0,5 ML - Unit. $4000 - CARLOS OSPINA	1.00	4000	0	524700
28/07/2024	*UNIDOL TAB 100 MG X UNIDAD - Unit. $4200 - MARIA DANIELA	2.00	8400	0	533100
28/07/2024	*AMPICILINA + SULBACTAM VIAL 1,5 G - Unit. $7500 - MARIA DANIELA	1.00	7500	0	540600
28/07/2024	HOSPITALIZACION CANINO NOCHE - Unit. $31500 - MARIA DANIELA	1.00	31500	0	572100
28/07/2024	*CONSUMIBLES HOSPITAL - Unit. $16000 - MARIA DANIELA	1.00	16000	0	588100
28/07/2024	*UNIDOL TAB 100 MG X UNIDAD - Unit. $4200 - MARIA DANIELA	1.00	4200	0	592300
29/07/2024	HOSPITALIZACION CANINO NOCHE - Unit. $31500 - DANIELA RESTREPO	1.00	31500	0	623800
29/07/2024	*CONSUMIBLES HOSPITAL - Unit. $16000 - DANIELA RESTREPO	1.00	16000	0	639800
29/07/2024	*VENDA ALGODON LAMINADO 4X5 UNIDAD - Unit. $3100 - DANIELA RESTREPO	1.00	3100	0	642900
29/07/2024	*VENDA COBAN PEQUEÑA - Unit. $5900 - DANIELA RESTREPO	1.00	5900	0	648800
29/07/2024	*19 JERINGA 5 ML 21G X 1 1/2 UNIDAD - Unit. $350 - DANIELA RESTREPO	1.00	350	0	649150
30/07/2024	HOSPITALIZACION CANINO NOCHE - Unit. $31500 - DANIELA RESTREPO	1.00	31500	0	680650
30/07/2024	*CONSUMIBLES HOSPITAL - Unit. $16000 - DANIELA RESTREPO	1.00	16000	0	696650
30/07/2024	*AMPICILINA + SULBACTAM VIAL 1,5 G - Unit. $7500 - DANIELA RESTREPO	1.00	7500	0	704150
31/07/2024	HOSPITALIZACION CANINO NOCHE - Unit. $31500 - DANIELA RESTREPO	1.00	31500	0	735650
31/07/2024	*CONSUMIBLES HOSPITAL - Unit. $16000 - DANIELA RESTREPO	1.00	16000	0	751650
31/07/2024	*19 JERINGA 5 ML 21G X 1 1/2 UNIDAD - Unit. $350 - DANIELA RESTREPO	1.00	350	0	752000
01/08/2024	*VENDA ALGODON LAMINADO 4X5 UNIDAD - Unit. $3100 - ANGELICA VELEZ	1.00	3100	0	755100
01/08/2024	*VENDA COBAN PET-FLEX 10 X 4,5 TS - Unit. $15600 - ANGELICA VELEZ	1.00	15600	0	770700
01/08/2024	*19 JERINGA 5 ML 21G X 1 1/2 UNIDAD - Unit. $350 - ANGELICA VELEZ	1.00	350	0	771050
01/08/2024	*19 JERINGA 2/3 ML X 1 UND - Unit. $500 - ANGELICA VELEZ	1.00	500	0	771550

Moneda: $

SALDO: 771550

Clinica Veterinaria UAM
Avenida Circunvalar #9-67.
Pereira, Risaralda - Colombia
320303-ext 6024

zoetis

SACHA

ID del paciente: 2702

Especie: Perro
Fecha de nacimiento: Desconocido/a
Dueño: Bioparque ukumari, Convenio

Sexo: Hembra
Raza: MESTIZO
Doctor: Desconocido/a

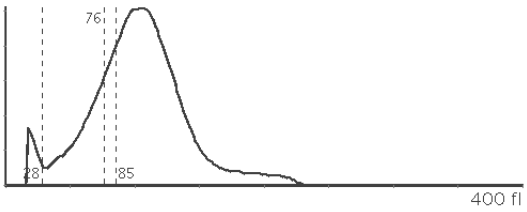
Hematología

Fecha: 26/07/2024 06:33 PM N° de serie del analizador: 360017749

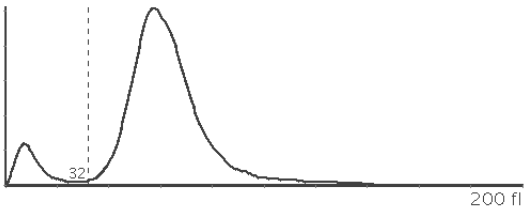
	RESULTADO	BAJO	NORMAL	ALTO
LEU Leucocitos/Glóbulos blancos	42.29 10^3/µl	ALTO	6.0	17.0
LIN Linfocito	7.77 10^3/µl	ALTO	1.0	4.8
MON Monocito	3.78 10^3/µl	ALTO	0.2	1.5
NEU Neutrófilo	30.40 10^3/µl	ALTO	3.0	12.0
EOS Eosinófilo	0.23 10^3/µl		0.0	0.8
BAS Basófilo	0.11 10^3/µl		0.0	0.4
LIN% Linfocito (%)	18.4 %			
MON% Monocito (%)	8.9 %			
NEU% Neutrófilo (%)	71.9 %			
EOS% Eosinófilo (%)	0.5 %			
BAS% Basófilo (%)	0.2 %			
ERI Eritrocitos/Glóbulos rojos	4.49 10^6/µl	BAJO	5.5	8.5

	RESULTADO	BAJO	NORMAL	ALTO
Hb Hemoglobina	9.4 g/dl	BAJO	12.0	18.0
Hto Hematocrito	28.72 %	BAJO	37.0	55.0
VCM Volumen corpuscular medio	64 fl		60.0	77.0
HCM Hemoglobina corpuscular media	21.0 pg		19.5	24.5
CHCM Concentración de HCM	32.8 g/dl		31.0	39.0
RDWc Ancho de distribución de eritrocitos, coef. de variación	19.0 %		14.0	20.0
RDWs Ancho de distribución de eritrocitos, desviación estándar	39.1 fl			
PLT Plaquetas	345 10^3/µl		165.0	500.0
VPM Volumen plaquetario medio	10.2 fl		3.9	11.1
PCT Plaquetocrito	0.35 %			
PDWc Ancho de distribución de plaquetas, coef. de variación	35.9 %			
PDWs Ancho de distribución de plaquetas, desviación estándar	13.8 fl			

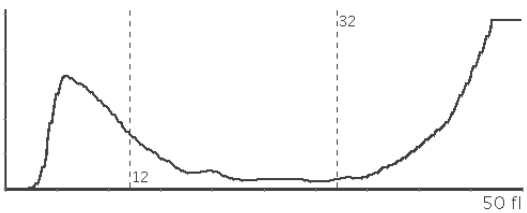
Histograma: LEU



Histograma: ERI



Histograma: PLT



Histograma: EOS



Clinica Veterinaria UAM
Avenida Circunvalar #9-67.
Pereira, Risaralda - Colombia
320303-ext 6024

zoetis

SACHA

ID del paciente: 2702

Especie: Perro
Fecha de nacimiento: Desconocido/a
Dueño: Bioparque ukumari, Convenio

Sexo: Hembra
Raza: MESTIZO
Doctor: Desconocido/a

Preventive Care Profile Plus

Fecha: 26/07/2024 06:54 PM N° de serie del analizador: 0000V20583 Lote: 4081AB3

	RESULTADO	BAJO	NORMAL	ALTO
BUN Nitrógeno ureico en sangre	9 mg/dL		7.0 – 25.0	
CRE Creatinina	0.5 mg/dL		0.3 – 1.4	
ALT Alanina aminotransferasa	21 U/L		10.0 – 118.0	
ALP Fosfatasa alcalina	68 U/L		20.0 – 150.0	
AST Aspartato aminotransferasa	63 * U/L			ALTO (14.0 – 45.0)
TBIL Bilirrubina total	0.3 mg/dL		0.1 – 0.6	
GLU Glucosa	58 * mg/dL	BAJO	60.0 – 110.0	
CA Calcio	8.9 mg/dL		8.6 – 11.8	
TP Proteinas totales	5.4 g/dL		5.4 – 8.2	
ALB Albúmina	1.1 * g/dL	BAJO	2.5 – 4.4	
GLOB Globulina	4.4 g/dL		2.3 – 5.2	
NA+ Sodio	139 mmol/L		138.0 – 160.0	
K+ Potasio	4.6 mmol/L		3.7 – 5.8	
CL- Cloruros	117 mmol/L		95.0 – 119.0	
tCO2 Dióxido de carbono total	20 mmol/L		12.0 – 27.0	

Hemólisis
0

Lipemia
0

Ictericia
0

Alcaldía de PEREIRA

CONCEPTO TÉCNICO

Versión: 1 Fecha de vigencia: 12/02/2024

INFORMACION DEL PREDIO
Corregimiento: MORELIA
Vereda: EL RETIRO
Nombre Finca:
Ficha catastral:
Coordenadas: N: W:

INFORMACION DEL PROPIETARIO
Nombres:
Apellidos:
Cédula N°
Tel fijo: Celular:

Fecha visita: 26/07/2024

Diario de Labores N°:

COMPONENTE: BIENESTAR ANIMAL

ASUNTO: ATENCIÓN MÉDICA A CANINA
NOMBRE: SASHA

DESCRIPCION: ANTECEDENTES: LOS HABITANTES DEL SECTOR LA BAMBA, REPORTAN A UNA CANINA COMUNITARIA QUE TIENE CONSIGO UNA HERIDA ABIERTA EN MIEMBRO ANTERIOR DERECHO.

OBSERVACIONES : A LA OBSERVACIÓN ENCUENTRO A UNA CANINA COLOR AMARILLO CON HERIDA TIPO LACERACIÓN, CON ERITEMA, INFLAMACIÓN, PRESENCIA DE PARÁSITOS, SANGRE Y TEJIDO NECRÓTICO.

CONCLUSIONES: LA CANINA REQUIERE MANEJO DE HERIDAS.
POR LA ZONA, NO SE RECOMIENDA SUTURAR LA HERIDA.
SE RECOMIENDA QUE LA HERIDA SANE POR SEGUNDA INTENCIÓN.

RECOMENDACIONES:

- REALIZAR MANEJO DE HERIDAS.
- REALIZAR MANEJO DE DOLOR, ANTIINFLAMATORIO Y ANTIBIÓTICO.
- SE RECOMIENDA QUE LA HERIDA SANE POR SEGUNDA INTENCIÓN.

Nota. Este concepto se complementa con registro fotográfico

NOMBRE DEL TÉCNICO: FRANK ARBELÁEZ **FIRMA** _____

FICHA CLÍNICA

Impresa el *02/08/2024*

CLINICA VETERINARIA VISION DE LAS AMERICAS

Dirección: CARRERA 13 # 9-67 AVENIDA Tel. (606) 320 03 03 EXT 6010
INSTITUCION UNIVERSITARIA VISION DE LAS AMERICAS 890985417-3
e-mail: clinicaveterinariapereira@uam.edu.co

Propietario: BIOPARQUE UKUMARI 77-SACHA
Domicilio: KM 14 VIA PEREIRA CERRITOS POR ESTACION SANTA BARBARA
Localidad: RISARALDA
Provincia: PEREIRA
CP:
Teléfono: 606 3153848
e-mail: director.af@ukumari.co
Fecha de Alta: 26/07/2024
Última Visita: 02/08/2024

Paciente: SACHA
Especie: CANINO
Raza: MESTIZO
Sexo: HEMBRA ENTERA
Pelaje:
Microchip:
Fecha de Nac.: 30/10/2023
Fecha de Alta: 26/07/2024
Última Visita: 02/08/2024

REGISTROS DE VACUNAS / DESPARASITACIONES
FECHA APLI.: 02/08/2024 A.T.P.: NEXGARD SPECTRA 15-30 KG MARCA: PROX. DOSIS: 31/10/2024

* * HISTORIA CLÍNICA

****** Fecha: 26/07/2024 06:26:31 PM -- Atendido Por: MARIA DANIELA LABARCA - RPP 99
Paciente ingresa por convenio (Sin acudientes). Por presentar herida en piel en miembro anterior izquierdo a nivel de metatarsos. Se realiza inspección FC 100 FR 20 T 39.5, Mucosas rosa pálidas TLLC 2 segundos. Presencia de ectoparásitos (Pulgas y garrapatas). Se realiza test de Distemper (Negativo) se procede a realizar sedación con dexmetomidina a 3 mcg/kg/IV. Se realiza limpieza profunda y se aplica parche cicatrizante (Suprasorb A) y vendaje. Se administra fluidoterapia + Colivet 25 mg/kg/IV. Se dejan procesando exámenes y dependiendo de resultados complementar terapéutica. Se recomienda realizar radiografía de miembro y administrar desparasitante externo.
*** Fecha: 26/07/2024 07:00:01 PM HEMOGRAMA

****** Fecha: 27/07/2024 06:27:05 AM -- Atendido Por: CARLOS OSPINA - MP 31610
ENTREGA DE TURNO NOCHE: Paciente activa, ha estado todo el tiempo en jaula ya que se deja en reposo y adicionalmente es escapista. Come y toma agua a voluntad, los resultados de sangre muestran una Leucocitosis severa, anemia leve, AST 63, glucosa 58 y Albumina 1.1. Se adiciona a la terapéutica analgesia multimodal a base de Unidol 100, Dipirona, y se inicia antibioterapia por la herida abierta con Ampicilina + Sulbactam. Paciente clínicamente estable, esta pendiente para el día de hoy realizar estudio radiográfico del miembro afectado.

*** Fecha: 27/07/2024 02:29:58 PM COMENTARIO RADIOGRÁFICO

****** Fecha: 27/07/2024 06:32:33 PM -- Atendido Por: DANIELA RESTREPO MORALES - MP. 28558
Paciente atenta al medio, buen ánimo, es muy cariñosa. En la mañana se realiza radiografía del miembro afectado donde no se aprecia lesión ósea, se realiza tranquilizarían con acepromacina 0.08mg/kg iv ya que es muy ansiosa y no se queda quieta para posicionar

Vendaje posicionado, se recomienda cambio en dos días, la paciente se desplaza con claudicación 2-3/5. Come con apetito y bebe agua, orina varias veces y defeca en dos ocasiones grado 3 en escala de bristol.

En la mañana se suministra el NEXGARD

****** Exámen Físico Fecha: 27/07/2024 -- Atendido Por:
Temperatura: 38.2 °C -- F.C.: 112 /minuto -- F.R.: 36 /minutoCardiovascular: MUCOSAS ROSADAS Y HUMEDAS. TLLC:2SG

****** Fecha: 28/07/2024 06:24:47 AM -- Atendido Por: CARLOS OSPINA - MP 31610
ENTREGA DE TURNO NOCHE: Paciente clínicamente activa, alerta y estable, come y toma agua a voluntad, presenta micción y deposición sin alteraciones. Camina apoyando el miembro afectado por momentos. Se continua con la medicación instaurada.

****** Fecha: 28/07/2024 05:33:53 PM -- Atendido Por: DANIELA RESTREPO MORALES - MP. 28558

Paciente activa, atenta al medio, se desplaza con claudicación leve del miembro, vendaje posicionado, pero se encuentra un poco húmedo en la región que coincide con la zona de la herida. La paciente come con apetito. Orina varias veces durante el turno, defeca en una ocasión de apariencia normal.

****** Exámen Físico Fecha: 28/07/2024 -- Atendido Por:
Temperatura: 38.2 °C -- F.C.: 120 /minuto -- F.R.: 28 /minutoCardiovascular: MUCOSAS ROSADA SY HUMEDAS. TLLC:2SG

****** Fecha: 29/07/2024 06:37:19 AM -- Atendido Por: MARIA DANIELA LABARCA - RPP 99
TURNO NOCTURNO
Paciente estable activa y juguetona, no presenta vómitos ni diarrea, orina y defeca (Bristol 4). persiste con claudicación 2/5 del miembro afectado, se continua con la medicación establecida. constantes FC 88 FR 24 T 37.2, Mucosas Rosadas, TLLC 2 segundos. Come y bebe con apetito. Realizar cambio de vendaje.

*** Fecha: 29/07/2024 06:43:26 AM TEST DISTEMPER

****** Fecha: 30/07/2024 05:35:38 AM -- Atendido Por: DANIELA RESTREPO MORALES - MP. 28558
Paciente de buen ánimo, atenta al medio, cariñosa. Al salir a la cale se muestra muy animada y juguetona, se desplaza con claudicación 2/5. Vendaje posicionado sin humedad. Come con mucho apetito y bebe agua varias veces durante la noche

****** Exámen Físico Fecha: 30/07/2024 -- Atendido Por:
Temperatura: 38.1 °C -- F.C.: 100 /minuto -- F.R.: 32 /minutoCardiovascular: MUCOSAS ROSADA SY HUMEDAS. TLLC:2SG

****** Fecha: 30/07/2024 06:32:19 PM -- Atendido Por: CARLOS OSPINA - MP 31610
ENTREGA DE TURNO DIA: Paciente activa, alerta, de buen comer y tomando agua a voluntad. Presenta claudicación 2/5 del MTD, se continua con la medicación establecida, esta a la espera decisión del alta medica por parte del CONVENIO UKUMARY.

****** Fecha: 31/07/2024 05:23:11 AM -- Atendido Por: DANIELA RESTREPO MORALES - MP. 28558
Atenta al medio, es muy cariñosa y le gusta mucho el contacto físico. Sale muy animada, persiste claudicación sin mejoría a ese nivel. Vendaje en posición el cual se recomienda realizar cambio el día de hoy. La paciente orina cada vez que sale a la zona verde, defeca una vez en el turno.

****** Exámen Físico Fecha: 31/07/2024 -- Atendido Por:
Temperatura: 38.6 °C -- F.C.: 96 /minuto -- F.R.: 32 /minutoCardiovascular: MUCOSAS ROSADA SY HUMEDAS. TLLC:2SG

****** Fecha: 31/07/2024 05:44:01 PM -- Atendido Por: MARIA DANIELA LABARCA - RPP 99
TURNO DIURNO
Atenta al medio, buen ánimo, apetito voraz. Orina y defeca con normalidad, se realiza cambia de vendaje (Herida con buen aspecto y tejido granular). Constantes FC 96 FR 20 T 37.6, Mucosas Rosadas TLLC 2 segundos. Se pide alimento a convenio, pero no responde.

****** Fecha: 01/08/2024 05:45:03 AM -- Atendido Por: DANIELA RESTREPO MORALES - MP. 28558
Atenta al medio, tranquila durante el turno, busca el contacto y atención. Se le ofrece un poco de alimento de otra paciente y lo consume con mucho apetito y también bebe agua. Orina y defeca sin alteraciones

Persiste claudicación 2/5

*** Fecha: 01/08/2024 12:01:40 PM FORMULA MEDICA

****** Fecha: 01/08/2024 05:00:21 PM -- Atendido Por: MARIA DANIELA LABARCA - RPP 99
TURNO DIURNO
Paciente estable, no presenta vómitos ni diarrea, orina y defeca, come y bebe con apetito. En horas de la tarde la retira el doctor Felipe Velásquez de convenio, se realiza Test rápido de Distemper, dando resultados negativos. Se envía formula con antinflamatorios, antibióticos y limpieza de herida o cambio de vendaje.

* * * MÉTODOS COMPLEMENTARIOS

FECHA: 01/08/2024 TITULO: FORMULA MEDICA
1.-MELOXICAM TABLETAS 1 MG USO VETERINARIO # 7
INDICACIONES: Administrar via oral 1 tableta cada 24 horas durante 7 dias.

2.-CLAVASEPTIN TABLETAS 250 MG USO VETERINARIO #10
INDICACIONES: Administrar via oral 1 tableta cada 12 horas durante 5 dias.

3.-CICLORAC SPRAY ANTISEPTICO USO VETERINARIO #1
INDICACIONES: Realizar limpiezas cada 12 horas hasta sanar.

4.-FITOVETE CREMA USO VETERINARIO #1
INDICACIONES: Aplicar en el area afectada, luego de la limpieza cada 12 horas hasta sanar.

NOTA
*DE APLICAR PARCHES CICATRIZANTES SE PUEDE CAMBIAR EL VENDAJE CADA 48 HORAS DE NO SER ASI, SE DEBE REALIZAR LIMPIEZAS CADA 12 A 8 HORAS.
*MANTENER HERIDA CERRADA.
*MANTENER ALEJADO DE MOSCAS PARA EVITAR MIASIS.

M.V. Ma. Daniela Labarca
RPP 99

FECHA: 29/07/2024 TITULO: TEST DISTEMPER
TEST DISTEMPER: NEGATIVO (-)

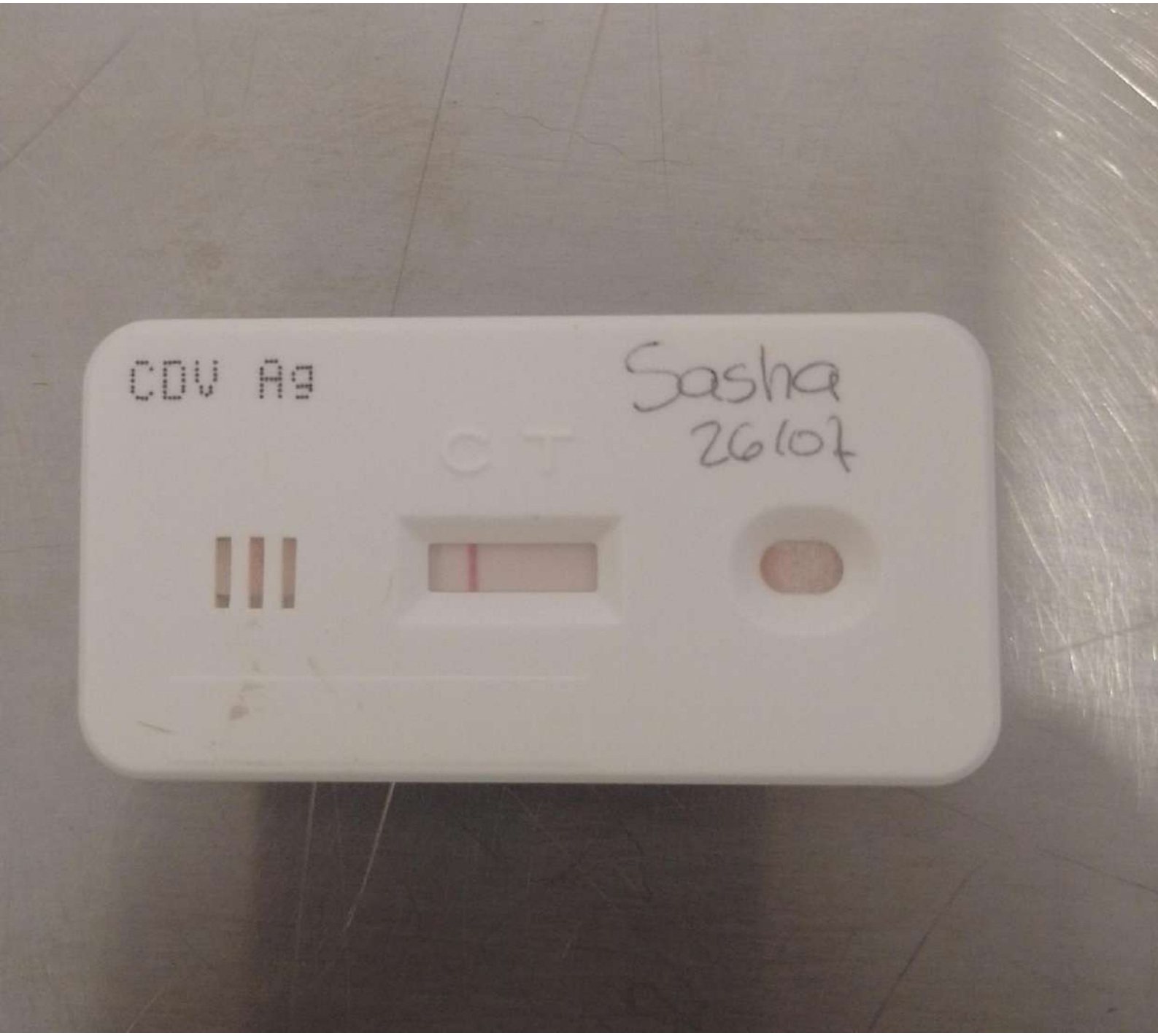
FECHA: 27/07/2024 TITULO: COMENTARIO RADIOGRÁFICO
Paciente a la que se le realiza estudio radiográfico de miembro anterior derecho para evaluar compromiso óseo al mismo nivel de lesión de tejidos blandos.

No se observan lesiones traumáticas o fracturas a nivel de tejido óseo

DANIELA RESTREPO MORALES

FECHA: 26/07/2024 TITULO: HEMOGRAMA
OTROS: VER ADJUNTOS




CDV Ag
Sasha
26/07
C T


Img: 1
Anatomy: Radius/Ulna
View: AP
Lat: RF
W: 65534
Vet Rec
Carina Allenbacher
Acq Dt: 27/07/2024
Acq Tm: 9:37
R


Img: 2
Anatomy: Radio/Cúbito
View: LAT
Lat: RF
W: 65534
L: 32768
Vet Rec:
UKUMARI SACHA 2702
Canino Affenpinscher
Acq Dt: 27/07/2024
Acq Tm: 9:38
R


GUESS

FICHA CLÍNICA

Impresa el *02/08/2024*

CLINICA VETERINARIA VISION DE LAS AMERICAS

Dirección: CARRERA 13 # 9-67 AVENIDA Tel. (606) 320 03 03 EXT 6010
INSTITUCION UNIVERSITARIA VISION DE LAS AMERICAS 890985417-3
e-mail: clinicaveterinariapereira@uam.edu.co

Propietario: BIOPARQUE UKUMARI 78-MICHI
Domicilio: KM 14 VIA PEREIRA CERRITOS POR ESTACION SANTA BARBARA
Localidad: RISARALDA
Provincia: PEREIRA
CP:
Teléfono: 606 3153848
e-mail: director.af@ukumari.co
Fecha de Alta: 26/07/2024
Última Visita: 01/08/2024

Paciente: MICHI
Especie: FELINO
Raza: MESTIZO
Sexo: MACHO
Pelaje:
Microchip:
Fecha de Nac.: 28/07/2017
Fecha de Alta: 26/07/2024
Última Visita: 01/08/2024

REGISTROS DE VACUNAS / DESPARASITACIONES

* * HISTORIA CLÍNICA

****** Fecha: 26/07/2024 10:54:54 PM -- Atendido Por: CARLOS OSPINA - MP 31610
NOMBRE: DANIEL VILLA
C.C: 1088032064 D/DAS
DIRECCION: CALLE 25 # 1-05 PISO 2
CELULAR: 3226797302/3022492435

Paciente es traído por que el 19 de julio fue atropellado por un vehículo, fue atendido en otro centro veterinario donde lo estabilizaron con Omeprazol, Tramadol, Ketoprofeno y Vitamina B. Se le practico radiografía el 22 de julio el cual fue diagnosticado con una hernia diafragmática y luxación de la cabeza del fémur izquierda. Es ingresado al convenio para atención por urgencia, el veterinario FRANK indica que el paciente está muy delicado.

Al examen clínico el paciente presenta laceración en el vientre contaminada, presenta hiperalgesia a la manipulación del MPI, se sospecha de fractura de fémur de cabeza femoral y hernia diafragmática. Paciente activo, alerta a las caricias, dolor controlado, se toma muestra de sangre para hemograma el cual arroja Leucocitosis leve, las químicas no muestran alteraciones, y el test de vif/leucemia arroja resultado positivo a VIF.

Por el momento se instaura terapia a base de Cefalotina, Dipirona, Tramadol, Cerenia, fludioterapia y limpieza de la herida. Está pendiente la autorización para realizar estudios adicionales de ecografía abdominal y radiografía de cadera.

****** Exámen Físico Fecha: 26/07/2024 -- Atendido Por: CARLOS OSPINA - MP 31610
Temperatura: 38.6 °C -- Peso: 3.7 Kg. -- F.C.: 136 /minuto -- Pulso: F/C /minuto -- F.R.: 40 /minutoGeneral: ACTIVO, ALERTA, DOCIL
Ojos - Orejas - Nariz - Garganta: SLA
Piel tegumento: LACERACION E INFECCION PIEL DEL ABDOMEN
Músculo esquelético: CLUADICACON MPI 3/5
Cardiovascular: SLA
Respiratorio: SLA
Gastrointestinal: SLA
Genital - Reproductor: SLA
Neurológico: SLA
Linfático: SLA

****** Fecha: 27/07/2024 06:27:33 AM -- Atendido Por: CARLOS OSPINA - MP 31610
ENTREGA DE TURNO NOCHE: Paciente ingresa por medio del convenio, ya que presento un poli trauma por atropellamiento días atrás, fue atendido en otro centro veterinario donde lo estabilizaron, se toman muestras de sangre, pero solo se observa una leve leucocitosis leve, test de Vif/Leucemia arroja resultado positivo a VIF. Se instaura terapéutica a base de Dipirona, Tramadol,

Cefalotina y Cerenia. Paciente presenta molestia a la manipulación del MPI por posible fractura coxo-femoral. Aparte presenta laceración (infectada) en la zona abdominal. Paciente activo, alerta, receptivo a las caricias, esta pendiente autorización por parte del convenio para programar ecografía y radiografía.

****** Fecha: 27/07/2024 06:19:20 PM -- Atendido Por: DANIELA RESTREPO MORALES - MP. 28558
Paciente atento al medio, dócil, buen ánimo, receptivo a las caricias. Presenta herida en abdomen hacia el lado izquierdo la cual tiene secreción sero-sanguinolenta leve constante, al intentar realizar limpieza de la zona el paciente se torna un poco agresivo.

En la mañana se solicita autorización para ecografía abdominal y radiografía de cadera, pero no es autorizada al ser un paciente callejero sin hogar la recomendación por parte del CBA es realizar eutanasia desde el manejo de medicina poblacional, dado el estado clínico del paciente y su pronóstico favorable me niego a realizarla y queda bajo criterio de los médicos del CBA los pasos a seguir, por el momento la paciente continua con la terapia instaurada

En la mañana se adiciona MELOXIPET GOT 0.15%: 0.2 MG/KG VO DOSIS INICIAL, CONTINUAR A 0.1MG/KG VO CADA 24 HRS POR 3 DÍAS

El paciente orina varias veces, defeca grado 6 en escala de bristol, come con mucho apetito, bebe poca agua.

****** Exámen Físico Fecha: 27/07/2024 -- Atendido Por:
Temperatura: 38.7 °C -- F.C.: 148 /minuto -- F.R.: 36 /minutoCardiovascular: MUCOSAS ROSADAS Y HUMEDAS. TLLC:2SG

****** Fecha: 28/07/2024 06:24:16 AM -- Atendido Por: CARLOS OSPINA - MP 31610
ENTREGA DE TURNO NOCHE: Paciente clínicamente estable, alerta y activo, de buen comer y tomando agua a voluntad. Presenta micción, pero no deposición. Se desplaza dentro de la jaula con normalidad, se realiza tricotomía de la lesión abdominal y se hace limpieza con clorhexidina. Esta pendiente la toma de decisiones por parte del convenio con respecto al paciente.

****** Fecha: 28/07/2024 05:43:20 PM -- Atendido Por: DANIELA RESTREPO MORALES - MP. 28558
Paciente tranquilo, atento al medio, dócil. Orina en varias ocasiones durante el turno, no defeca. Herida con escasa secreción serosa, permite limpieza, pero al intentar evaluar posible extensión de la lesión no lo permite. Come con apetito alimento húmedo y concentrado, no bebe agua. El paciente se mueve poco en la jaula, pero se le puede ver en cuadripestación por momentos y se cambia de posición por sus medios.

****** Exámen Físico Fecha: 28/07/2024 -- Atendido Por:
Temperatura: 38.4 °C -- F.C.: 160 /minuto -- F.R.: 40 /minutoCardiovascular: MUCOSAS ROSADAS Y HUMEDAS. TLLC:2SG

****** Fecha: 29/07/2024 06:33:01 AM -- Atendido Por: MARIA DANIELA LABARCA - RPP 99
TURNO NOCTURNO
Paciente estable y atento al medio, no presenta vómitos ni diarrea, orina y defeca (Bristol 3), dolor controlado, escasa secreción sero-sanguinolenta por herida en abdomen, se continua con la medicación establecida. Constantes FC 136 FR 20 T 37.2, Mucosas Rosadas, TLLC 2 segundos, Come y bebe con apetito. Consultar con personal del convenio pasos a seguir con el paciente.

****** Fecha: 30/07/2024 05:23:20 AM -- Atendido Por: DANIELA RESTREPO MORALES - MP. 28558
Paciente atento al medio, come con mucho apetito y bebe agua. Orina varias veces, defeca en una ocasion calificación 3 en escala Bristol, previo a esto se posiciona en varias ocasiones y vocaliza.

Herida en abdomen con cicatrización favorable, ya no permite visualizar tejido subcutáneo como al momento del ingreso, sin secreción

****** Exámen Físico Fecha: 30/07/2024 -- Atendido Por:
Temperatura: 38.3 °C -- F.C.: 148 /minuto -- F.R.: 56 /minutoCardiovascular: MUCOSAS ROSADAS Y HUMEDAS. TLLC:2SG

****** Fecha: 30/07/2024 01:16:11 PM -- Atendido Por: ANGELICA VELEZ HOLGUIN - MP 13316
Se procede a tranquilizar el paciente con propofol 3 mg/ kg, se realiza rx de abdomen y cadera para verificar el diagnostico anterior, se observa una zona compatible con absceso de compromiso subcutáneo únicamente, no hay hernia diafragmática ni de pared abdominal y se confirma luxación de cabeza femoral derecha. No se solicita reporte.
Reportan la posibilidad de ubicarlo en un hogar adoptivo a pesar de su condición, pendiente autorización de procedimiento de ablación de cabeza femoral, continuar tto analgésico.

****** Fecha: 30/07/2024 06:33:00 PM -- Atendido Por: CARLOS OSPINA - MP 31610
ENTREGA DE TURNO DIA: Paciente activo, de buen comer y tomando agua a voluntad. Se le practico radiografía abdominal donde se evidencia luxación coxo-femoral, se descarta hernia abdominal. Está pendiente autorización para cirugía, persona que mostraba interés en adopción aparentemente desistió. Se solicita a UKUMARY paso a seguir, haciendo énfasis en que en caso de eutanasia en las instalaciones de la UAM no se realizara.

****** Fecha: 31/07/2024 05:13:29 AM -- Atendido Por: DANIELA RESTREPO MORALES - MP. 28558
Paciente con buen semblante, receptivo a las caricias come varias veces durante el turno. Orina, defeca sin alteraciones, se queja menos que la noche anterior para defecar. Ha estado muy activo, se mueve mucho más en jaula.

****** Exámen Físico Fecha: 31/07/2024 -- Atendido Por:
Temperatura: 38.1 °C -- F.C.: 160 /minuto -- F.R.: 48 /minutoCardiovascular: MUCOSAS ROSADAS Y HUMEDAS. TLLC:2SG

****** Fecha: 31/07/2024 05:25:29 PM -- Atendido Por: MARIA DANIELA LABARCA - RPP 99
TURNO DIURNO
Paciente sin novedades clínicas come en varias ocasiones, orina y defeca.

****** Fecha: 01/08/2024 05:56:48 AM -- Atendido Por: DANIELA RESTREPO MORALES - MP. 28558
Atento al medio, cariñoso. Vocaliza mucho al entrar en caja de arena, aparentemente por incomodidad para defecar. Come con apetito y bebe agua, se mantiene de buen semblante

El paciente orina varias veces, defeca en la madrugada. Se sigue a la espera de pasos a seguir con el paciente

*** Fecha: 01/08/2024 12:03:08 PM FORMULA MEDICA

****** Fecha: 01/08/2024 04:58:57 PM -- Atendido Por: MARIA DANIELA LABARCA - RPP 99
TURNO DIURNO
Paciente estable, no presenta vómitos ni diarrea, orina mas no defeca, come y bebe con apetito. En horas de la tarde es retirado por Medico Felipe Velásquez de Convenio. Se envía formula con meloxipet, pendiente cirugia de exceresis de cabeza femoral.

* * * MÉTODOS COMPLEMENTARIOS

FECHA: 01/08/2024 TITULO: FORMULA MEDICA
1.-MELOXIPET GOTAS 0.15% USO VETERINARIO #1
INDICACIONES: Administrar via oral 0.1 ml (1 Gota) cada 24 horas durante 6 dias.

M.V. Ma. Daniela Labarca
TP RPP99

CTA. CTE.

02/08/2024

CLINICA VETERINARIA VISION DE LAS AMERICAS

CARRERA 13 # 9-67 AVENIDA CIRCUNVALAR

Tel.: (606) 320 03 03 EXT 6010

INSTITUCION UNIVERSITARIA VISION DE LAS AMERICAS 890985417-3

Señor/a: BIOPARQUE UKUMARI 78-MICHI

Domiciliado en la calle: KM 14 VIA PEREIRA CERRITOS POR ESTACION SANTA BARBARA

Localidad: RISARALDA

Fecha	Descripción	Cantidad	Ventas	Pagos	Saldo
26/07/2024	CONSULTA UAM NOCTURNA DOMINICAL O FESTIVO - Unit. $0 - ANGELICA VELEZ	1.00	0	0	0
26/07/2024	HOSPITALIZACION FELINO NOCHE - Unit. $35000 - ANGELICA VELEZ	1.00	35000	0	35000
26/07/2024	*CONSUMIBLES HOSPITAL - Unit. $16000 - ANGELICA VELEZ	1.00	16000	0	51000
26/07/2024	ARENA PARA GATOS X LB - Unit. $2800 - ANGELICA VELEZ	2.00	5600	0	56600
27/07/2024	*ROTOR CUIDADO PRENTIVO ALB,ALP,ALT,AST,BUN,CA,CL-,CRE,GLOB*,GLU,K+,NA+, TBIL,TC - Unit. $95000 - CARLOS OSPINA	1.00	95000	0	151600
27/07/2024	UAM HEMOGRAMA AUTOMATIZADO - Unit. $24300 - CARLOS OSPINA	1.00	24300	0	175900
27/07/2024	HOSPITALIZACION FELINO NOCHE - Unit. $35000 - CARLOS OSPINA	1.00	35000	0	210900
27/07/2024	HIDRATACION CANINO/FELINO PROCEDIMIENTO - Unit. $23400 - CARLOS OSPINA	1.00	23400	0	234300
27/07/2024	*VENOCLISIS MICROGOTEO - Unit. $3400 - CARLOS OSPINA	1.00	3400	0	237700
27/07/2024	*TEST LEUCEMIA FELV-FIV UND - Unit. $49500 - CARLOS OSPINA	1.00	49500	0	287200
27/07/2024	*19 TAPON HEPARINIZADO UND - Unit. $550 - CARLOS OSPINA	1.00	550	0	287750
27/07/2024	*SOLUCIÓN HARTMAN X 500ML - Unit. $4900 - CARLOS OSPINA	1.00	4900	0	292650
27/07/2024	*19 JERINGA 5 ML 21G X 1 1/2 UNIDAD - Unit. $350 - CARLOS OSPINA	2.00	700	0	293350
27/07/2024	*19 JERINGA 2/3 ML X 1 UND - Unit. $500 - CARLOS OSPINA	3.00	1500	0	294850
27/07/2024	*19 JERINGA 1 ML 27G X 1/2 UNIDAD - Unit. $500 - CARLOS OSPINA	3.00	1500	0	296350
27/07/2024	*EQUIPO PERICRANEAL 21G UNIDAD - Unit. $1100 - CARLOS OSPINA	1.00	1100	0	297450
27/07/2024	*CATETER INTRAVENOSO 24 AMARILLO - Unit. $3200 - CARLOS OSPINA	1.00	3200	0	300650
27/07/2024	*BURETA 150 ML X UND - Unit. $4550 - CARLOS OSPINA	1.00	4550	0	305200
27/07/2024	*COLIVET INYECTABLE DE 0 A 1 ML - Unit. $5000 - CARLOS OSPINA	1.00	5000	0	310200
27/07/2024	*TRAMADOL 50MG/ML AMPLL - Unit. $3500 - CARLOS OSPINA	1.00	3500	0	313700
27/07/2024	*CEFALOTINA 1GR POLVO - Unit. $6600 - CARLOS OSPINA	1.00	6600	0	320300
27/07/2024	*CERENIA SUSP INY DE 0 A 0,5 ML - Unit. $13000 - CARLOS OSPINA	1.00	13000	0	333300
27/07/2024	*MELOXIPET 0.15% SUP ORAL X 10 ML - Unit. $10900 - ALEJANDRA SERNA	1.00	10900	0	344200
27/07/2024	*19 JERINGA 1 ML 27G X 1/2 UNIDAD - Unit. $500 - CARLOS OSPINA	1.00	500	0	344700
28/07/2024	*CONSUMIBLES HOSPITAL - Unit. $16000 - MARIA	1.00	16000	0	360700

Fecha	Descripción	Cantidad	Ventas	Pagos	Saldo
	DANIELA				
28/07/2024	HOSPITALIZACION FELINO NOCHE - Unit. $35000 - MARIA DANIELA	1.00	35000	0	395700
29/07/2024	HOSPITALIZACION FELINO NOCHE - Unit. $35000 - DANIELA RESTREPO	1.00	35000	0	430700
29/07/2024	*CONSUMIBLES HOSPITAL - Unit. $16000 - DANIELA RESTREPO	1.00	16000	0	446700
30/07/2024	ESTUDIO RADIOGRAFICO SIMPLE (3 PLACAS) - Unit. $79500 - ANGELICA VELEZ	1.00	79500	0	526200
30/07/2024	SEDACION PROCEDIMIENTO - Unit. $40000 - ANGELICA VELEZ	1.00	40000	0	566200
30/07/2024	*PROPOFOL INY 1% DOSIS X ML - Unit. $7800 - ANGELICA VELEZ	1.50	11700	0	577900
30/07/2024	HOSPITALIZACION FELINO NOCHE - Unit. $35000 - DANIELA RESTREPO	1.00	35000	0	612900
30/07/2024	*CONSUMIBLES HOSPITAL - Unit. $16000 - DANIELA RESTREPO	1.00	16000	0	628900
30/07/2024	*19 JERINGA 2/3 ML X 1 UND - Unit. $500 - DANIELA RESTREPO	2.00	1000	0	629900
31/07/2024	HOSPITALIZACION FELINO NOCHE - Unit. $35000 - DANIELA RESTREPO	1.00	35000	0	664900
31/07/2024	*CONSUMIBLES HOSPITAL - Unit. $16000 - DANIELA RESTREPO	1.00	16000	0	680900

Moneda: $

SALDO: 680900

Clinica Veterinaria UAM
Avenida Circunvalar #9-67.
Pereira, Risaralda - Colombia
320303-ext 6024

zoetis

MICHI ID del paciente: 2704

Especie: Gato
Fecha de nacimiento: 28/07/2017
Dueño: UKUMARY, CONVENIO

Sexo: Macho
Raza: MESTIZO
Doctor: Desconocido/a

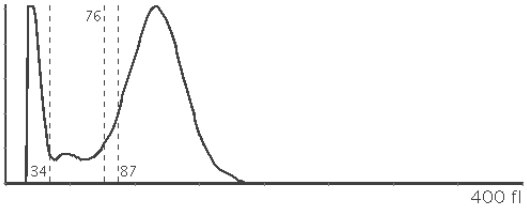
Hematología

Fecha: 26/07/2024 11:49 PM N° de serie del analizador: 360017749

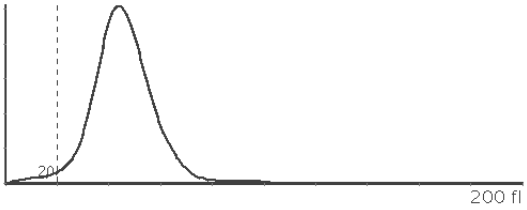
	RESULTADO	BAJO	NORMAL	ALTO
LEU Leucocitos/Glóbulos blancos	22.72 10^3/µl	ALTO	3.5	20.7
LIN Linfocito	2.64 10^3/µl		0.83	9.1
MON Monocito	1.24 10^3/µl	ALTO	0.09	1.21
NEU Neutrófilo	18.78 10^3/µl	ALTO	1.63	13.37
EOS Eosinófilo	0.06 10^3/µl		0.02	0.49
BAS Basófilo	0.00 10^3/µl		0.0	0.2
LIN% Linfocito (%)	11.6 %			
MON% Monocito (%)	5.4 %			
NEU% Neutrófilo (%)	82.7 %			
EOS% Eosinófilo (%)	0.3 %			
BAS% Basófilo (%)	0.0 %			
ERI Eritrocitos/Glóbulos rojos	8.16 10^6/µl		7.7	12.8

	RESULTADO	BAJO	NORMAL	ALTO
Hb Hemoglobina	10.4 g/dl		10.0	17.0
Hto Hematocrito	34.16 %		33.7	55.4
VCM Volumen corpuscular medio	42 fl		35.0	52.0
HCM Hemoglobina corpuscular media	12.8 pg		10.0	16.9
CHCM Concentración de HCM	30.5 g/dl		27.0	35.0
RDWc Ancho de distribución de eritrocitos, coef. de variación	24.6 %	ALTO	18.3	24.1
RDWs Ancho de distribución de eritrocitos, desviación estándar	33.6 fl			
PLT Plaquetas	251 10^3/µl		125.0	618.0
VPM Volumen plaquetario medio	11.8 fl		8.6	14.9
PCT Plaquetocrito	0.30 %			
PDWc Ancho de distribución de plaquetas, coef. de variación	33.4 %			
PDWs Ancho de distribución de plaquetas, desviación estándar	14.9 fl			

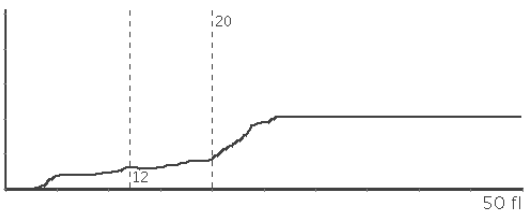
Histograma: LEU



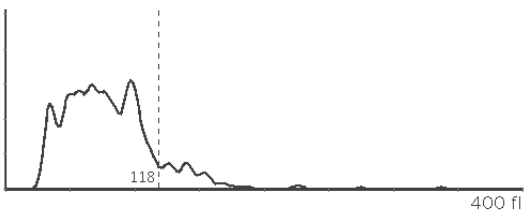
Histograma: ERI



Histograma: PLT



Histograma: EOS



Clinica Veterinaria UAM
Avenida Circunvalar #9-67.
Pereira, Risaralda - Colombia
320303-ext 6024

zoetis

MICHI

ID del paciente: 2704

Especie: Gato
Fecha de nacimiento: 28/07/2017
Dueño: UKUMARY, CONVENIO

Sexo: Macho
Raza: MESTIZO
Doctor: Desconocido/a

Preventive Care Profile Plus

Fecha: 26/07/2024 11:58 PM N° de serie del analizador: 0000V20583 Lote: 4081AB3

	RESULTADO		BAJO	NORMAL	ALTO
BUN Nitrógeno ureico en sangre	21	mg/dL	10.0	30.0	
CRE Creatinina	1.0	mg/dL	0.3	2.1	
ALT Alanina aminotransferasa	41	U/L	20.0	100.0	
ALP Fosfatasa alcalina	11	U/L	10.0	90.0	
AST Aspartato aminotransferasa	36	U/L	12.0	43.0	
TBIL Bilirrubina total	0.3	mg/dL	0.1	0.6	
GLU Glucosa	90	mg/dL	70.0	150.0	
CA Calcio	9.7	mg/dL	8.0	11.8	
TP Proteinas totales	7.3	g/dL	5.4	8.2	
ALB Albúmina	2.3	g/dL	2.2	4.4	
GLOB Globulina	5.0	g/dL	1.5	5.7	
NA+ Sodio	158	mmol/L	142.0	164.0	
K+ Potasio	5.0	mmol/L	3.7	5.8	
CL- Cloruros	115	mmol/L	99.0	122.0	
tCO2 Dióxido de carbono total	20	mmol/L	15.0	24.0	

Hemólisis
0

Lipemia
0

Ictericia
0


MICHI
FIV Ab
26/07/24
FeLV Ag
C
T
S
S

Alcaldía de PEREIRA

CONCEPTO TÉCNICO

Versión: 1 Fecha de vigencia: 12/02/2024

INFORMACION DEL PREDIO	
Corregimiento:	CALLE 25 CRA 1ra
Vereda:	BARRIO SAN JORGE
Nombre Finca:	
Ficha catastral:	
Coordenadas: N:	W:

INFORMACION DEL PROPIETARIO	
Nombres:	MARIA VALENTINA
Apellidos:	ARBOLEDA
Cédula N°	1004678823
Tel fijo:	Celular: 3226797302

Fecha visita:	26/07/2024

Diario de Labores N°:

COMPONENTE: BIENESTAR ANIMAL

ASUNTO: FELINO POLITRAUMATIZADO

DESCRIPCION: ANTECEDENTES: HABITANTES DEL SECTOR SAN JORGE REPORTAN UN FELINO COLOR AMARILLO, EL CUAL SUFRIÓ TRAUMAS MÚLTIPLES EN SU CUERPO. LAS PERSONAS DE LA ZONA REPORTAN QUE EL SUCESO OCURRIO HACE 7 DÍAS Y EL DÍA DE HOY ESTA SIENDO CRÍTICO PARA EL FELINO.

OBSERVACIONES : ENCUENTRO A UN FELINO TOTALMENTE INAPETENTE, SIN RESPUESTA A LOS ESTÍMULOS, VOCALIZANDO REPETIDAMENTE, NO SE LEVANTA Y APARENTEMENTE TIENE LESIÓN EN MIEMBROS POSTERIORES, LOS HABITANTES DE LA ZONA LO LLEVARON A UN CENTRO VETERINARIO EL DÍA DEL ACCIDENTE. EN LA CLÍNICA REPORTARON LUXACIÓN DE CABEZA DE FEMUR IZQUIERDA Y HERNIA ABDOMINAL. EL FELINO PARECE TENER LÍQUIDO EN ABDOMEN (ASCITIS).

CONCLUSIONES:
- FELINO POLITRAUMATIZADO POR ATROPELLAMIENTO.
- LUXACIÓN CABEZA DE FEMUR IZQUIERDA.
- HERNIA ABDOMINAL. (ASCITIS).
- EL ACCIDENTE OCURRIÓ HACE 7 DÍAS.

RECOMENDACIONES:
- ESTABILIZAR AL PACIENTE
- REALIZAR MANEJO DE DOLOR. Y EXÁMENES SANGUÍNEOS
- EVALUAR CALIDAD DE VIDA DEL PACIENTE
- SEGÚN PRESUPUESTO DE LA CLÍNICA, CORREGIR HERNIA Y LESIÓN DE FÉMUR IZQUIERDO.

Nota. Este concepto se complementa con registro fotográfico

NOMBRE DEL TÉCNICO: FRANK ARBOLEDA **FIRMA** _____


Img: 6
Anatomy: Pelvis
View: VD
Lat: U
W: 65534
L: 32768
Vet Rec: pulgarin, santiago
ukumari, michi
Felino Mestizo
Acq Dt: 30/07/2024
Acq Tm: 13:02
R


Img: 1
Anatomy: Abdomen
View: LAT
Lat: U
W: 65383
L: 32692.5
Vet Rec: pulgarin, santiago
ukumari, michi
Felino Mestizo
Acq Dt: 30/07/2024
Acq Tm: 12:44




Img: 7
Anatomy: Abdomen
View: VD
Lat: U
W: 65534
L: 32768
R
Vet Rec: pulgarin, santiago
ukumari, michi
Felino Mestizo
Acq Dt: 30/07/2024
Acq Tm: 13:04

CTA. CTE.

02/08/2024

CLINICA VETERINARIA VISION DE LAS AMERICAS

CARRERA 13 # 9-67 AVENIDA CIRCUNVALAR

Tel.: (606) 320 03 03 EXT 6010

INSTITUCION UNIVERSITARIA VISION DE LAS AMERICAS 890985417-3

Señor/a: BIOPARQUE UKUMARI 79-CANELA

Domiciliado en la calle: KM 14 VIA PEREIRA CERRITOS POR ESTACION SANTA BARBARA

Localidad: RISARALDA

Fecha	Descripción	Cantidad	Ventas	Pagos	Saldo
28/07/2024	CONSULTA UAM NOCTURNA DOMINICAL O FESTIVO - Unit. $49000 - MARIA DANIELA	0.00	0	0	0
28/07/2024	*19 JERINGA 2/3 ML X 1 UND - Unit. $500 - MARIA DANIELA	2.00	1000	0	1000
28/07/2024	*TRAMADOL 50MG/ML AMPLL - Unit. $2800 - MARIA DANIELA	1.00	2800	0	3800
28/07/2024	*COLIVET INYECTABLE DE 0 A 1 ML - Unit. $5000 - MARIA DANIELA	1.00	5000	0	8800
28/07/2024	LIMPIEZA HERIDA PROCEDIMIENTO - Unit. $15300 - MARIA DANIELA	1.00	15300	0	24100

Moneda: $

SALDO: 24100

FICHA CLÍNICA

Impresa el *02/08/2024*

CLINICA VETERINARIA VISION DE LAS AMERICAS

Dirección: CARRERA 13 # 9-67 AVENIDA Tel. (606) 320 03 03 EXT 6010
INSTITUCION UNIVERSITARIA VISION DE LAS AMERICAS 890985417-3
e-mail: clinicaveterinariapereira@uam.edu.co

Propietario: BIOPARQUE UKUMARI 79-CANELA
Domicilio: KM 14 VIA PEREIRA CERRITOS POR ESTACION SANTA BARBARA
Localidad: RISARALDA
Provincia: PEREIRA
CP:
Teléfono: 606 3153848
e-mail: director.af@ukumari.co
Fecha de Alta: 28/07/2024
Última Visita: 28/07/2024

Paciente: CANELA
Especie: CANINO
Raza: MESTIZO
Sexo: HEMBRA CASTRADA
Pelaje:
Microchip:
Fecha de Nac.: 29/07/2021
Fecha de Alta: 28/07/2024
Última Visita: 28/07/2024

REGISTROS DE VACUNAS / DESPARASITACIONES

* * HISTORIA CLÍNICA

****** Fecha: 28/07/2024 08:18:09 PM -- Atendido Por: MARIA DANIELA LABARCA - RPP 99
ACUDIENTE: LUZ MARIA ARIAS
CI: 24766490
DIRECCION: BARRIO EL JARDIN 2 CONJUNTO LOS CEDROS
TELEFONO: 3165222668

AMAMNESIS: Tutora comenta que la paciente se lanzó del carro hace aproximadamente hace una media hora. No le han dado ninguna medicación, la trajeron lo mas rápido posible. Está en tratamiento por un problema de piel.

****** Exámen Físico Fecha: 28/07/2024 -- Atendido Por: MARIA DANIELA LABARCA - RPP 99
Temperatura: 38.6 °C -- Peso: 19.0 Kg. -- Hidratación: NORMAL -- F.C.: 120 /minuto -- Pulso: F /minuto -- F.R.: 26 /minutoGeneral: ALERTA
Ojos - Orejas - Nariz - Garganta: MUCOSAS ROSADAS TLLC 2 SEGUNDOS
Piel tegumento: SOLUCION DE CONTINUIDAD DE 0.1 CM (2) A NIVEL DE ZONA DE RODILLA DERECHA, ZONAS ALOPECIAS CON LEVE ERITEMA A NIVEL DE MIEMBROS ANTERIORES.
Músculo esquelético: CLAUDICACION 2/4 EN MIEMBRO POSTERIOR DERECHO
Cardiovascular: SLA
Respiratorio: SLA
Gastrointestinal: SLA
Genital - Reproductor: SLA
Neurológico: SLA
Linfático: SLA
DIAGNOSTICO DIFERENCIAL: Luxación de fémur Vs Fractura Vs Ruptura de ligamentos
DIAGNOSTICO DEFINITIVO: Heridas en piel.

MANEJO: Se realiza tricotomía y limpieza de heridas, se administra Tramadol 2 mg/kg SC + Dipirona 25 mg/kg IM.
Se recomienda, estar alerta a signos de alerta como mucosas pálidas, dolor o jadeo en reposo.
Se recomienda reposo durante 7 días, medicamentos analgésicos, antinflamatorios y limpiezas.
Se recomienda realizar radiografía de miembro para descarte de diagnósticos diferenciales.

*** Fecha: 28/07/2024 08:40:58 PM FORMULA MEDICA

* * * MÉTODOS COMPLEMENTARIOS

FECHA: 28/07/2024 TITULO: FORMULA MEDICA
1.-MELOXICAM TABLETAS 3 MG USO VETERINARIO #3
INDICACIONES: Administrar via oral 1/2 tableta cada 24 horas durante 6 dias.

2.-PREGABALINA CAPSULAS 50 MG USO HUMANO #
INDICACIONES: Administrar via oral 1 capsula cada 12 horas durante 7 dias.

3.-IXER SPRAY USO VETERINARIO #1
INDICACIONES: Realizar limpiezas en el area afectada 2 veces al dia hasta sanar.

NOTA
*DE PRESENTAR ALGUNA SIGNOS DE ALERTA COMO MUCOSAS PALIDAS, COJERA, DOLOR, INAPETENCIA. DEBE REGRESAR INMEDIATAMENTE.
*SE RECOMIENDA REALIZAR RADIOGRAFIA EN MIEMBRO POSTERIOR DERECHO.

M.V. Ma. Daniela Labarca
TP RPP 99



Institución Universitaria Visión de las Américas
Facultad de Medicina Veterinaria y Zootecnia
Clínica Veterinaria

REGISTRO DE ATENCION PARA PACIENTES DE LA RED PUBLICA VETERINARIA

Yo, Luz Maria Arias, identificado con cedula de ciudadanía número 24666490 de Manizales entiendo que Canela identificada con historia clínica número 2710, ha recibido atención médica por parte de la clínica veterinaria visión de la Américas, comprendo que el proceso medico aún no ha terminado y me comprometo a seguir con controles médicos y realizar exámenes según necesidad para lograr su recuperación completa.

Certifico que el/la paciente recibió durante su atención los siguientes servicios y productos:
Consulta, Limpieza de herida, Inyectología.

y yo no he tenido que incurrir en ningún pago para la prestación de estos servicios.

Comprendo que en caso de no seguir el plan de terapéutico instaurado y las recomendaciones dadas por los médicos puede haber complicaciones y soy consciente de esto.

He comprendido la información suministrada por ende me comprometo a seguir al pie de la letra las recomendaciones recibidas y la recuperación del/la paciente, esta ahora bajo mi propia responsabilidad. En constancia de ello firmo libre y voluntariamente.

Luz Maria Arias
Propietario/acudiente:
CC: 24666490

Médico Veterinario: Maria Labarca
M.P: RPP99

Para constancia se firma en la ciudad de Pereira el 28 de julio de 2024

Nota: Quien firma como propietario acepta ser el responsable del/la paciente.



FICHA CLÍNICA

Impresa el *12/08/2024*

CLINICA VETERINARIA VISION DE LAS AMERICAS

Dirección: CARRERA 13 # 9-67 AVENIDA Tel. (606) 320 03 03 EXT 6010
INSTITUCION UNIVERSITARIA VISION DE LAS AMERICAS 890985417-3
e-mail: clinicaveterinariapereira@uam.edu.co

Propietario: BIOPARQUE UKUMARI 81-CHESTER
Domicilio: KM 14 VIA PEREIRA CERRITOS POR ESTACION SANTA BARBARA
Localidad: RISARALDA
Provincia: PEREIRA
CP:
Teléfono: 606 3153848
e-mail: director.af@ukumari.co
Fecha de Alta: 29/07/2024
Última Visita: 12/08/2024

Paciente: CHESTER
Especie: CANINO
Raza: MESTIZO
Sexo: MACHO ENTERO
Pelaje:
Microchip:
Fecha de Nac.: 31/07/2016
Fecha de Alta: 29/07/2024
Última Visita: 30/07/2024

REGISTROS DE VACUNAS / DESPARASITACIONES

* * HISTORIA CLÍNICA

****** Fecha: 29/07/2024 07:38:32 PM -- Atendido Por: DANIELA RESTREPO MORALES - MP. 28558
PACIENTE INGRESA REMITIDO DE CONVENIO ALCALDÍA, LO TRAE EL SEÑOR

JOHN ALBERT HURTADO HOYOS CC 1004702126 PEREIRA
FCA SANTA CECILIA VDA SAN VICENTE CORREGIMIENTO COMBIA
CEL- 3043998607

MOTIVO DE CONSULTA: El viene presentando como que intenta defecar y no puede, está cómo obstruido, el intenta defecar y no puede, ha estado decaído, él vive en una finca, pero ha estado deprimido, no ladra casi y jadea de forma constante.

El empezó así el lunes o martes, yo intenté hacerle enemas caseros pero eso no le ayudó para nada, el viernes fui a un centro veterinario y me recomendaron de forma verbal que le diera un laxante y que le diera fruta para ayudar a que evacuara, eso se hizo y que no era suficiente recomendó que lo llevara, lo llevamos el sábado se le hizo hemograma, enzimas hepáticas y coprológico, en el coprológico le salió una levadura y la Dra. le mandó un antibiótico y unos antimicóticos, ese día le pasaron líquidos, mientras estuvo en la clínica dejó de intentar hacer popo. Para el coprológico las heces eran muy líquidas

El sábado le hice un tacto rectal y se le sentía las heces como una piedra y le sentó como un hueso y ya la Dra. con la medicación me dijo que lo dejara y que si no mejoraba lo debía llevar hoy a ver como seguía y para remitirlo a ecografía, hoy en la mañana se trajo a San Lucas y la Dra. Estefanía dice que tiene un cúmulo de heces y que lo que presenta

El no ha comido. No ha tenido vómito.

EL no ha podido defecar, solo hace mucha fuerza y suelta gotas, hoy después de la ecografía que se encontró como esa obstrucción o retención de materia fecal, recomendaron varios enemas, con el enema lo que identificaron es que tenía pedazos de huesos y ya la doc dijo que era mejor suspender el enema porque parece que el cúmulo es puro astillas de huesos.

****** Exámen Físico Fecha: 29/07/2024 -- Atendido Por:
Temperatura: 38.4 °C -- Peso: 21.2 Kg. -- Hidratación: DSH 6% -- F.C.: 132 /minuto -- F.R.: 44 /minuto
Diagnóstico: AFECCION DIGESTIVA
General: ATENTO AL MEDIO, DECAÍDO, SE DESPLAZA CON MOVIEMITNOS LENTOS
Ojos - Orejas - Nariz - Garganta: SIN SECRECIONES
Piel tegumento: ECTOPARÁSITOS CANTIDAD ABUNDNATE
Músculo esquelético: CC:3/5
Cardiovascular: MUCOSAS ROSADAS, PEGAJOSAS, TLLC:3SG
Respiratorio: SIN SONIDOS ANORMALES
Gastrointestinal: PRENSA ABDOMINAL, LEVE DISTENSIÓN. MALESTAR EN ZONA ANALA AL TOMAR TEMPERATURA
Genital - Reproductor: SLS

Neurológico: SLA
Tratamiento: PACIENTE TIENE ACCESO VENOSO EN MIEMBRO ANTERIOR DERECHO, PERO SE RETIRA Y SE CANLIZA DE NUEVO EN MIEMBRO ANTERIOR IZQUIERDO CON CATETER # 22. SE TOMAN MUESTRAS DE SANGRE, PERO SE DEJAN PENDIENTES PARA EVLAUAR SI ES NECESARIO PROCESAR, PACIENTE TIENE EXÁMANES EXTERNOS DEL SÁBADO

SE EXPLICA A PROPIETARIO QUE ES POSIBLE QUE REQUIERA INTERVENCIÓN QUIRÚRGICA PERO QUE EL DÍA DE MAÑANA SE DECIDIRAN PASOS A SEGUIR, POR EL MOMENTO SE INICIARÁN FLUIDOS, ANALGÉSICO Y ANTIBIÓTICO

-METRONIDAZOL: 20 M/KG IV CADA 12 HRS
-DIPIRONA: 28 MG/KG IV CADA 8 HORAS
-OMEPRAZOL: 0.8MG/KG IV CADA 24 HRS
-LIDOCAINA CRI 1MG/KG IV POR 3 HRS
-QUERCETOL: 6MG/KG IV CADA 12 HRS

SE RECOMIENDA REALIZAR RADIOGRAFÍA DE ABDOMEN Y CONSIDERAR SEDACIÓN PARA REALIZAR ENEMA E INTENTAR EXTRAER BOLO DE MATERIA FECAL POR PALPACIÓN RECTAL.

*** Fecha: 29/07/2024 08:05:33 PM FÓRMULA MÉDICA

*** Fecha: 29/07/2024 11:39:21 PM EXAMENES EXTERNOS

****** Fecha: 30/07/2024 05:18:35 AM -- Atendido Por: DANIELA RESTREPO MORALES - MP. 28558
Paciente que duerme parte del turno, dolor controlado, no defeca, al sacarlo se desplaza con movimientos lentos solo orina. Persiste prensa abdominal

Presenta prurito moderado posiblemente por cantidad abundante de ectoparásitos. En la noche bebe agua, no recibe alimento, se deja en ayuno en caso de que lo requiera según decisiones que se tomen

****** Exámen Físico Fecha: 30/07/2024 -- Atendido Por:
Temperatura: 38.3 °C -- F.C.: 126 /minuto -- F.R.: 44 /minutoCardiovascular: MUCOSAS ROSADAS Y HUMEDAS. TLLC:2SG

*** Fecha: 30/07/2024 02:26:14 PM FORMULA MEDICA

****** Fecha: 30/07/2024 06:20:20 PM -- Atendido Por: CARLOS OSPINA - MP 31610
ALTA MEDICA: Paciente nervioso dentro de la jaula, cerca de las 11am presenta deposición Bristol 6 color negro, y expulsa coprolitos de consistencia muy dura. Se le realiza estudio radiográfico donde se evidencia gas, pero no menos cantidad de heces. Se recomienda alta médica con manejo en casa ya que en el día ha presentado más deposición. Se entrega formula médica a base de METRONID, ACIFLUX, LACTULAX, REVOLUTION 12% VERDE. Control en 4 días.

NOTA: Dra Estefanía envía reporte de ecografía donde evidencia coprostasis. Esta ecografía fue realizada días atrás fuera del convenio.

* * * MÉTODOS COMPLEMENTARIOS

FECHA: 30/07/2024 TITULO: FORMULA MEDICA
I) METRONID SUSPENSION x 50 ml ---------- # 1
Suminisrar via oral 1.7 ml cada 12 horas por 10 dias.

II) LACTULAX SOBRE 66.7 G/100 ML ---------- # 3
Suministrar via oral 4 ml cada 8 horas por 3 dias.

III) ACIFLUX TAB X 500 MG ---------- # 6
Suministrar via oral 1 tableta cada 12 horas por 3 dias.

IV) REVOLUTION 12% VERDE 20-40 KG ---------- # 1
Aplicar toda la pipeta en el cuello y repetir en 30 dias.

RECOMENDACION

1) Control en 4 dias.

2) En caso de reaccion a los mecamentos, estos se deben retirar y el paciente debe ser traido.

_____
CARLOS OSPINA - MP 31610

FECHA: 29/07/2024 TITULO: FÓRMULA MÉDICA
I. NOVALGINA AMPOLLA 5ML 500MG/ML ---------- # 3

DANIELA RESTREPO MORALES
MP: 28558

FECHA: 29/07/2024 TITULO: EXAMENES EXTERNOS
VER ARCHIVOS ADJUNTOS

REALIZADOS EN OTRO CENTRO

CTA. CTE.

12/08/2024

CLINICA VETERINARIA VISION DE LAS AMERICAS

CARRERA 13 # 9-67 AVENIDA CIRCUNVALAR

Tel.: (606) 320 03 03 EXT 6010

INSTITUCION UNIVERSITARIA VISION DE LAS AMERICAS 890985417-3

Señor/a: BIOPARQUE UKUMARI 81-CHESTER

Domiciliado en la calle: KM 14 VIA PEREIRA CERRITOS POR ESTACION SANTA BARBARA

Localidad: RISARALDA

Fecha	Descripción	Cantidad	Ventas	Pagos	Saldo
29/07/2024	CONSULTA UAM DIURNA - Unit. $37000 - DANIELA RESTREPO	0.00	0	0	0
29/07/2024	HOSPITALIZACION CANINO NOCHE - Unit. $31500 - DANIELA RESTREPO	1.00	31500	0	31500
29/07/2024	*CONSUMIBLES HOSPITAL - Unit. $16000 - DANIELA RESTREPO	1.00	16000	0	47500
29/07/2024	HIDRATACION CANINO/FELINO PROCEDIMIENTO - Unit. $23400 - DANIELA RESTREPO	1.00	23400	0	70900
29/07/2024	*VENOCLISIS MICROGOTEO - Unit. $3400 - DANIELA RESTREPO	1.00	3400	0	74300
29/07/2024	*19 TAPON HEPARINIZADO UND - Unit. $550 - DANIELA RESTREPO	1.00	550	0	74850
29/07/2024	*SOLUCIÓN HARTMAN X 500ML - Unit. $4900 - DANIELA RESTREPO	1.00	4900	0	79750
29/07/2024	*19 JERINGA 5 ML 21G X 1 1/2 UNIDAD - Unit. $350 - DANIELA RESTREPO	2.00	700	0	80450
29/07/2024	*19 JERINGA 2/3 ML X 1 UND - Unit. $500 - DANIELA RESTREPO	3.00	1500	0	81950
29/07/2024	*EQUIPO PERICRANEAL 21G UNIDAD - Unit. $1100 - DANIELA RESTREPO	1.00	1100	0	83050
29/07/2024	*CATETER INTRAVENOSO 22 AZUL - Unit. $3200 - DANIELA RESTREPO	1.00	3200	0	86250
29/07/2024	*BURETA 150 ML X UND - Unit. $4550 - DANIELA RESTREPO	1.00	4550	0	90800
29/07/2024	*METRONIDAZOL VIAL X 100 ML - Unit. $16000 - DANIELA RESTREPO	1.00	16000	0	106800
29/07/2024	*OMEPRAZOL AMP X 40 MG/ML - Unit. $13000 - DANIELA RESTREPO	1.00	13000	0	119800
29/07/2024	*RONCAINA INY DOSIS X ML - Unit. $3200 - DANIELA RESTREPO	3.00	9600	0	129400
30/07/2024	*SONDA NELATHON NO 10 - Unit. $950 - LAURA RENDON	1.00	950	0	130350
30/07/2024	*SONDA NELATHON NO 8 - Unit. $1200 - LAURA RENDON	1.00	1200	0	131550
30/07/2024	*EQUIPO PERICRANEAL 21G UNIDAD - Unit. $1500 - LAURA RENDON	2.00	3000	0	134550
30/07/2024	*METRONIDAZOL VIAL X 100 ML - Unit. $16000 - LAURA RENDON	1.00	16000	0	150550
30/07/2024	*SOLUCIÓN HARTMAN X 500ML - Unit. $4900 - ORLANDO LEMA	1.00	4900	0	155450
30/07/2024	*VENOCLISIS MICROGOTEO - Unit. $3400 - ORLANDO LEMA	1.00	3400	0	158850
30/07/2024	ESTUDIO RADIOGRAFICO SIMPLE (3 PLACAS) - Unit. $79500 - ANGELICA VELEZ	1.00	79500	0	238350

Moneda: $

SALDO: 238350

Informe Resultados CHESTER, Numero de reporte IR-P31127

Profesional solicitante:	KELLY MONCADA	**Identificación:**	CHESTER
Empresa :	CAMYPOLLO SAS	**Propietario:**	JOHN ALBER
Dirección Empresa:	CRUCERO DE COMBIA	**Especie / Edad:**	CANINA / 1 AÑO
Teléfono Empresa:	3146309638-3299000-3134441884	**Raza / Sexo:**	MESTIZO / MACHO
Fecha de Ingreso:	2024-07-27 12:40	**Fecha de Reporte:**	2024-07-27 13:38

Examen	Resultado	Unidad	Rango Sugerido

Perfil de Chequeo 7

Cuadro Hemático Electrónico.

Examen	Resultado	Unid	Rango sugerido	Examen	Resultado	Unid	Rango sugerido
RECUENTO DE ERITROCITOS							
Eritrocitos	5800000	Eri/ul	5.300.000 - 8.830.000	Anisocitosis	NO SE OBSERVA		
Hemoglobina	13.8	g/dl	12,7-16,3	Microcitos	NO SE OBSERVA		
Hematocrito	40.5	%	39,2-58,8	Crenocitos	NO SE OBSERVA		
VCM	69.83	fl	70 (60-77)	Policromatofilia	NO SE OBSERVA		
HCM	23.79	pg	19 - 23	Dianocitos	NO SE OBSERVA		
CHCM	34.07	g/dl	33 (31-34)	Macrocitos	NO SE OBSERVA		
Reticulocitos	0.1	%	0 - 1	Hipocromia	NO SE OBSERVA		
				Poiquilocitosis	NO SE OBSERVA		

RECUENTO DE PLAQUETAS

Rec. de plaquetas	194000	plt/uL	160000 - 460000	VPM vol promedio	10.4	fL	6.7-11.1
PROTEINAS PLASMATICAS	58	g/L	55-78				

RECUENTO DE LEUCOCITOS

Valores Relativos				Valores Absolutos			
Leucocitos	13600	Leu/ul	6000-15000	Leucocitos	13600	Leu/ul	6000-15000
Neutrófilos	69	%	50-73	Neutrófilos	9384	Neu/ul	3500 - 10000
Eosinofilos	6	%	1 - 10	Eosinofilos	816	Eos/ul	100 - 1500
Linfocitos	25	%	25 - 33	Linfocitos	3400	Linfo/ul	1000 - 4500
Monocitos	0	%	1 - 7	Monocitos	0	Mon/ul	100 - 700
Neutofilos en Banda	0	%	0 - 1	Neutofilos en Banda	0	band/ul	0 - 700

Hallazgos al frotis sanguineo

Otros Hallazgos en la Linea Roja	NORMOCITICA-NORMOCROMICA
Linea Blanca	MORFOLOGIA-NORMAL
Serie Plaquetaria	MORFOLOGIA-NORMAL

Estado de la muestra: Satisfactorio
Metodo(s): Impedancia electronica. Equipo. ABACUS JUNIOR VET. Lectura en placa por microscopia optica / refractometria /col. wright. //**Analista**: Eliana Fernandez Vergel / **Fecha de análisis:** 2024-07-27

Alanino Aminot SGPT / ALT

45.00 U/L 15-58

/ **Estado de la muestra:** PROCESADA, Satisfactorio, ,-
Metodo(s): Enzimatica colorimetrica. //**Analista**: Josept Curiel Peña / **Fecha de análisis:** 2024-07-27

Creatinina

1.02 mg/dl 0,5-1,5

/ **Estado de la muestra:** PROCESADA, Satisfactorio, ,-
Metodo(s): Enzimatica Colorimetrica. //**Analista**: Josept Curiel Peña / **Fecha de análisis:** 2024-07-27

Análisis Coproparasitológico

ANÁLISIS MACROSCÓPICO

Consistencia - Apariencia	PASTOSA

Dirección Crr 2 #32c - 03. Piso 1 **sede administrativa.** Piso 2 **laboratorio** PBX +57 (6) 606 3136919 y 606 3136922
Whatsapp: 3113824997 | **E-mail:** testlabeje@gmail.com | **Web:** www.laboratorioejelab.com

Informe Resultados CHESTER, Numero de reporte IR-P31127

Examen	Resultado	Unidad	Rango Sugerido
Color.	CAFE		
Sangre	NO SE OBSERVA		
Moco	NO SE OBSERVA		
Larvas	NO SE OBSERVA		
Gusanos Redondos	NO SE OBSERVA		
Segmentos de Tenias	NO SE OBSERVA		
Otros.	PELOS		
ANALISIS MICROSCOPICO			
Frotis Directo			
Microbiota	MODERADA DE TIPO COCOIDE BACILAR		
Reaccion leucocitaria	NO SE OBSERVA		
Almidones	+		
Eritrocitos:.	NO SE OBSERVA		
Moco.	NO SE OBSERVA		
Formas Parasitarias.			
Trofozoitos/Quistes de Giardia sp	NO SE OBSERVA		
Ooquistes de Coccidias	NO SE OBSERVA		
Otros	NO SE OBSERVA		
TECNICA FLOTACION (Sln. salina saturada)			
Huevos de Parásitos Gastrointestinales	NO SE OBSERVA HUEVOS DE PARASITOS GASTROINTESTINALES		
Otros Hallazgos.			
Grasas	+		
Células Vegetales	NO SE OBSERVA		
Fibras Vegetales	ESCASA		
Fibras Musculares	MODERADA		
Otros,	NO SE OBSERVA		
Levaduras			
Blastoconidias	SOLAS (+)		
Pseudomicelios de Cyniclomyces Guttulatus	NO SE OBSERVA		

Interpretación: Es importante al momento de interpretar los hallazgos en un examen coproparasitológico factores tan importantes como el periodo de prepatencia (tiempo transcurrido entre el ingreso de un parásito en el animal hospedador y su madurez sexual: puesta de huevos), mecanismos de defensa sui generis de algunos parásitos como la hipobiosis, tratamientos antiparasitarios recientes y la misma respuesta inmune del hospedador. El análisis de una sola muestra no es lo mas indicado para confirmar la presencia o ausencia de parásitos. Es recomendable realizar un análisis seriado (minimo tres muestras tomadas en días diferentes) o realizar un pool de diferentes deposiciones tomadas a lo largo de tres días consecutivos.

/ **Estado de la muestra:** Satisfactorio
Metodo(s): Microscopía Óptica. Técnica de Flotación con solución salina saturada. //**Analista**: Elena Rodriguez Galindo / **Fecha de análisis:** 2024-07-27

Procesado por: | **Revisado por:** Josept Curiel Peña.

Director Científico: Luis Rúa Ceballos, M.V.
Coordinador: Josept Curiel Peña, Microbiólogo.

Clausulas informativas:
1.La organización o persona que realiza la toma de la muestra es responsable de las condiciones de almacenamiento y entrega al Laboratorio.
2.Resultado válido para la(s) muestra(s) analizada(s). EJELAB Laboratorio de diagnostico agro-veterinario S.A.S se ciñe a la identificación del vial o tubo primario de la muestra.
3.Documento válido sólo si contiene firma manuscrita y sello del laboratorio, por tanto no debe reproducirse sin la aprobación de EJELAB Laboratorio de diagnostico agro-veterinario S.A.S. Cuando sea necesario, solicite la copia del original con firma y sello.

Fin del Informe de resultados N°:IR-P31127

Dirección Crr 2 #32c - 03. Piso 1 **sede administrativa.** Piso 2 **laboratorio** PBX +57 (6) 606 3136919 y 606 3136922
Whatsapp: 3113824997 | **E-mail:** testlabeje@gmail.com | **Web:** www.laboratorioejelab.com

Ultrasonido Veterinario
Pereira

Servicio de ultrasonido veterinario
Calle 14#23-147 álamos,Teléfono:3207229249
ultrasonidovetpereira@gmail.com
30 de julio de 2024

ESTUDIO ULTRASONOGRAFICO DE ABDOMEN

Nombre del paciente:Chester	Medico/clinica referente: C.V Hiperagro.
Edad: 7 años.	Raza:Mix.
Sexo: M/E	Historial: Tenesmo.

Hallazgos ultrasonográficos:

Vejiga: contenido luminal anecoico ,moderado grosor de la pared normal.(1.8mm).
Colon descendente con patrón de contenido que genera sombra acústica distal en la porción distal a la vejiga, grosor de la pared normal, (2.2mm).
Colon ascendente: patrón de contenido fecal abundante, grosor de la pared normal (1.5mm).
Testículos: ecogenicidad y ecotextura normal, tamaño normal.
Riñones :ecogenicidad y ecotextura normal, adecuada definición/diferenciación, márgenes lisos, longitud riñón izquierdo (47mm),longitud riñón derecho (54mm).
Glándula adrenal izquierda: ecogenicidad y ecotextura normal,grosor del polo craneal (5.9mm),grosor del polo caudal (5.5mm).
Glándula adrenal derecha: ecogenicidad y ecotextura normal,grosor del polo craneal (5.3mm),grosor del polo caudal (6.8mm).
intestino delgado (yeyuno):pared estratificada normal, contenido luminal mucoso y gaseoso.
Estomago: patrón de contenido luminal de ingesta, mucus y gas, pared estratificada normal.(4.7mm).
Bazo: ecogenicidad y ecotextura normal, grosor a nivel del hilio.(18mm).
Hígado: ecogenicidad y ecotextura normal.
Vesícula biliar : contenido luminal anecoico, pared normal.
Duodeno: contenido luminal mucoso y gaseoso, pared estratificada normal.

Opinión y diagnósticos diferenciales:

Hallazgos ultrasonográficos en colon sugieren Coprostasis no se puede descartar la presencia de cuerpo extraño colónico vs fecalito, se recomienda complementar examen con estudio radiográfico de abdomen para evaluación de contenido colónico.

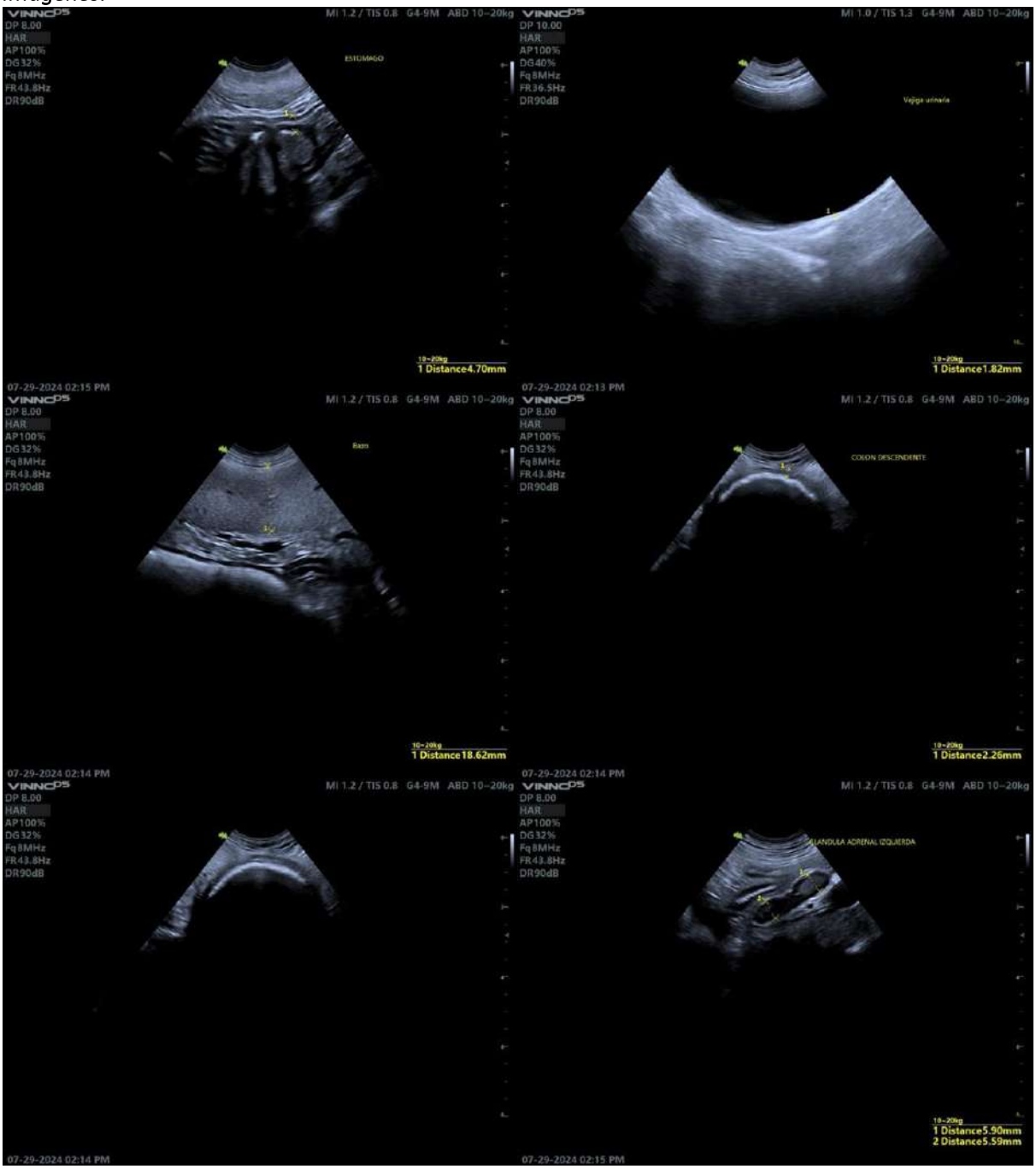
Estefania Cardona

MVZ Estefanía Cardona Cruz
M.P. 26174

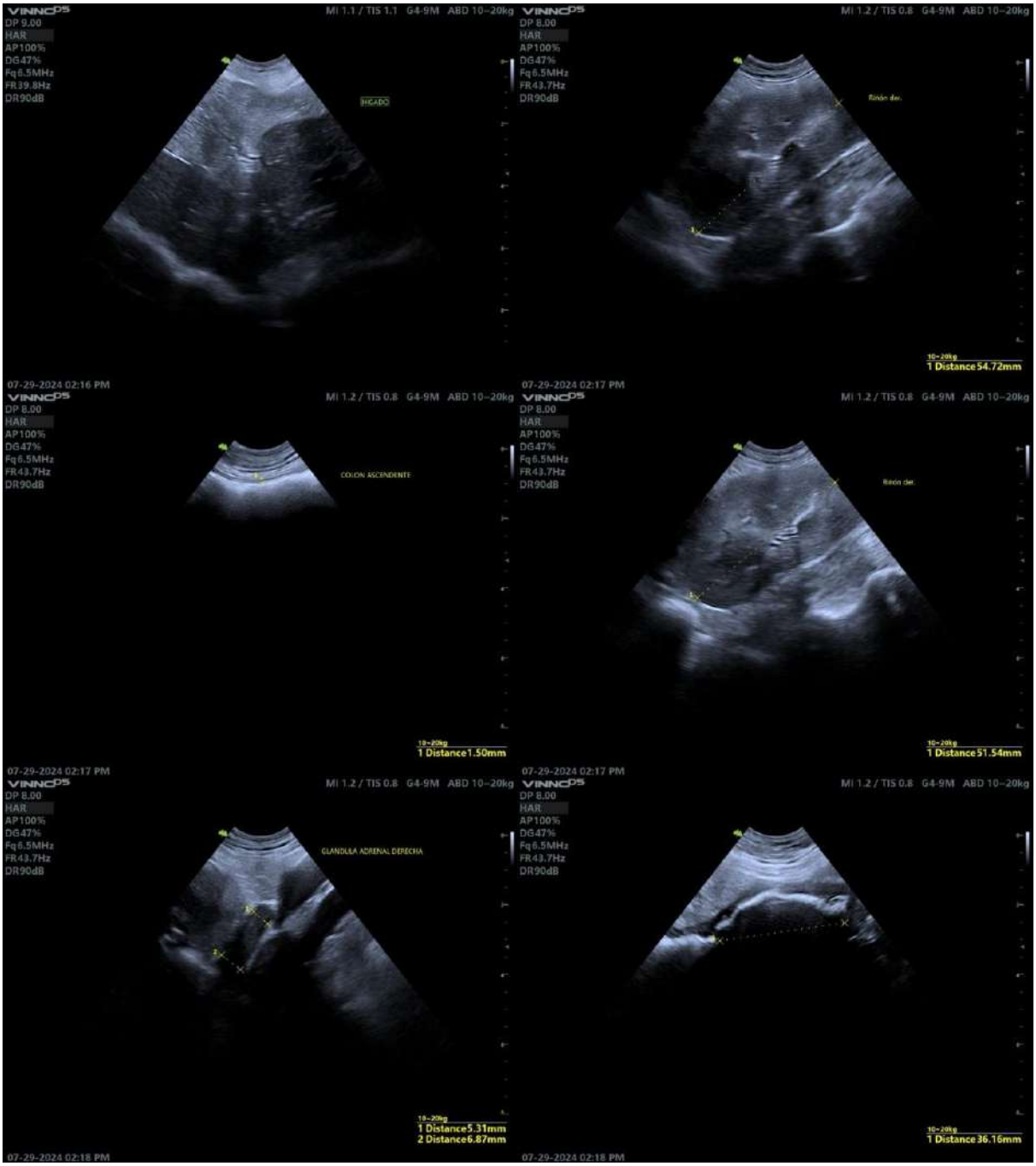
Estimado propietario : El ultrasonido es una herramienta complementaria que ayuda a visualizar estructuras internas y posibles anomalías. Sin embargo, para obtener un diagnóstico preciso y completo, es crucial integrar estos resultados con el cuadro clínico de su mascota y otros exámenes realizados previamente.

Se recomienda programar una consulta con el médico veterinario tratante para discutir los hallazgos del ultrasonido y cómo se relacionan con la salud general de su mascota. De esta manera, se podrán tomar decisiones informadas sobre el plan de tratamiento y cuidado futuro.

Imágenes:



@ultrasonidovetpereira - 3207229249 – calle 14 # 23-147 Álamos, Pereira.



@ultrasonidovetpereira - 3207229249 – calle 14 # 23-147 Álamos, Pereira.



Ultrasonido Veterinario
Pereira

@ultrasonidovetpereira - 3207229249 – calle 14 # 23-147 Álamos, Pereira.

Alcaldía de PEREIRA

CONCEPTO TÉCNICO

Versión: 1

Fecha de vigencia: 12/02/2024

INFORMACION DEL PREDIO	
Corregimiento:	COMBIA ALTA
Vereda:	SAN VICENTE
Nombre Finca:	SANTA CECILIA
Ficha catastral:	
Coordenadas: N:	W:

INFORMACION DEL PROPIETARIO	
Nombres:	JOHN ALBERT
Apellidos:	HURTADO
Cédula N°	1004702126
Tel fijo:	Celular: 3006238026

Fecha visita: 29/07/2024

Diario de Labores N°:

COMPONENTE: BIENESTAR ANIMAL

ASUNTO: ATENCIÓN MÉDICA A CANINO
NOMBRE: CHÉSTER

DESCRIPCION: ANTECEDENTES: LOS PROPIETARIOS DE CHÉSTER REPORTAN QUE SU MASCOTA HA TENIDO DIFICULTAD PARA DEFECAR DESDE HACE 8 DÍAS. EL DÍA DE HOY LE REALIZARON ECOGRAFÍA Y LE DIAGNÓSTICARON OBSTRUCCIÓN.

OBSERVACIONES : A LA OBSERVACIÓN, ENCUENTRO A UN CANINO EXHIBIENDO SIGNOS DE DOLOR, CON ABDOMEN DISTENDIDO, CON HEMORRAGIA RECTAL; VÍA RECTAL TIENE FRAGMENTOS DE HUESOS TRITURADOS. CC: 3/5 T°: 35,8°C (BAJA).

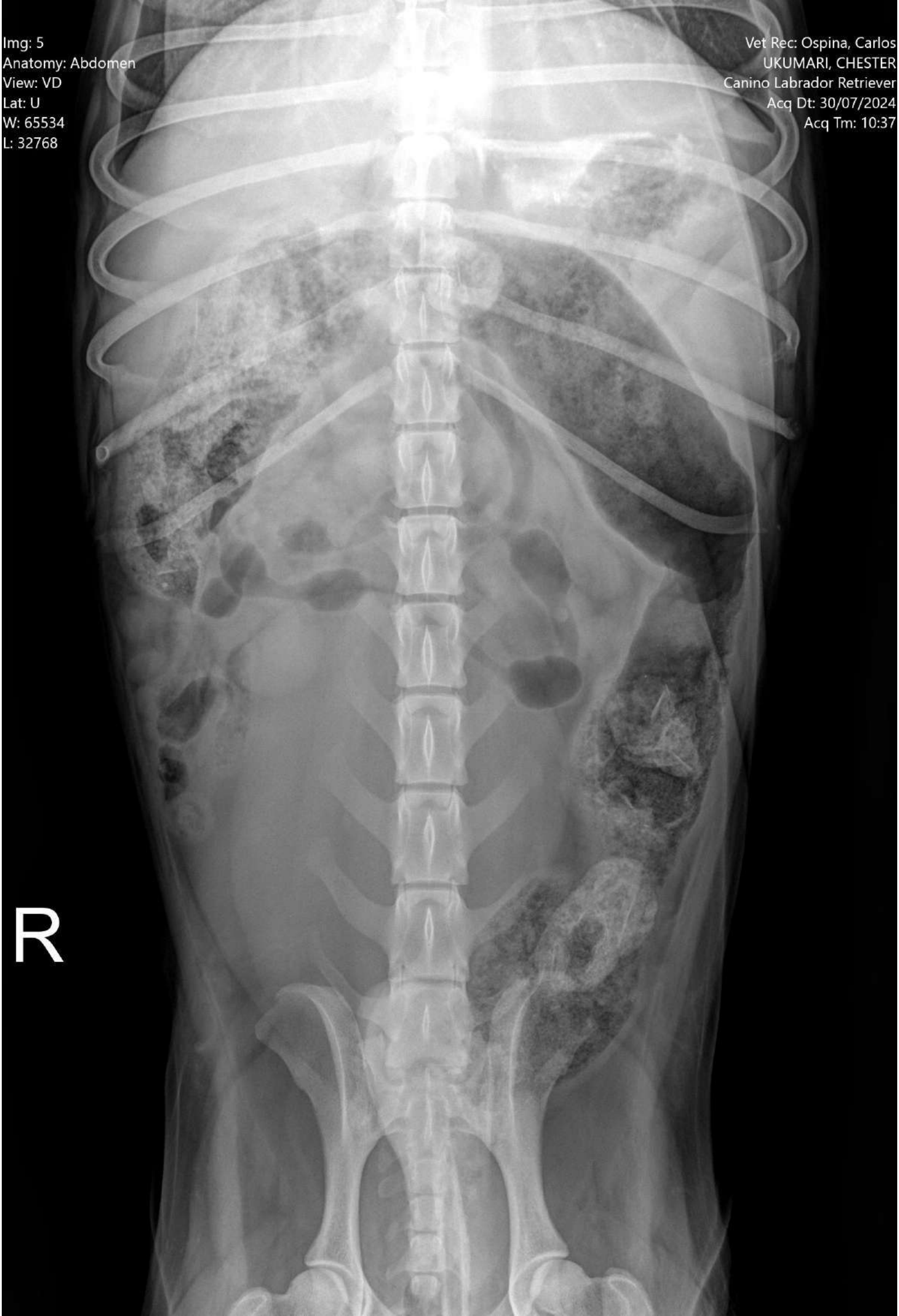
CONCLUSIONES: CANINO OBSTRUÍDO, CON DOLOR CONSTANTE, HEMORRAGIA RECTAL, INAPETENTE Y BAJA TEMPERATURA.

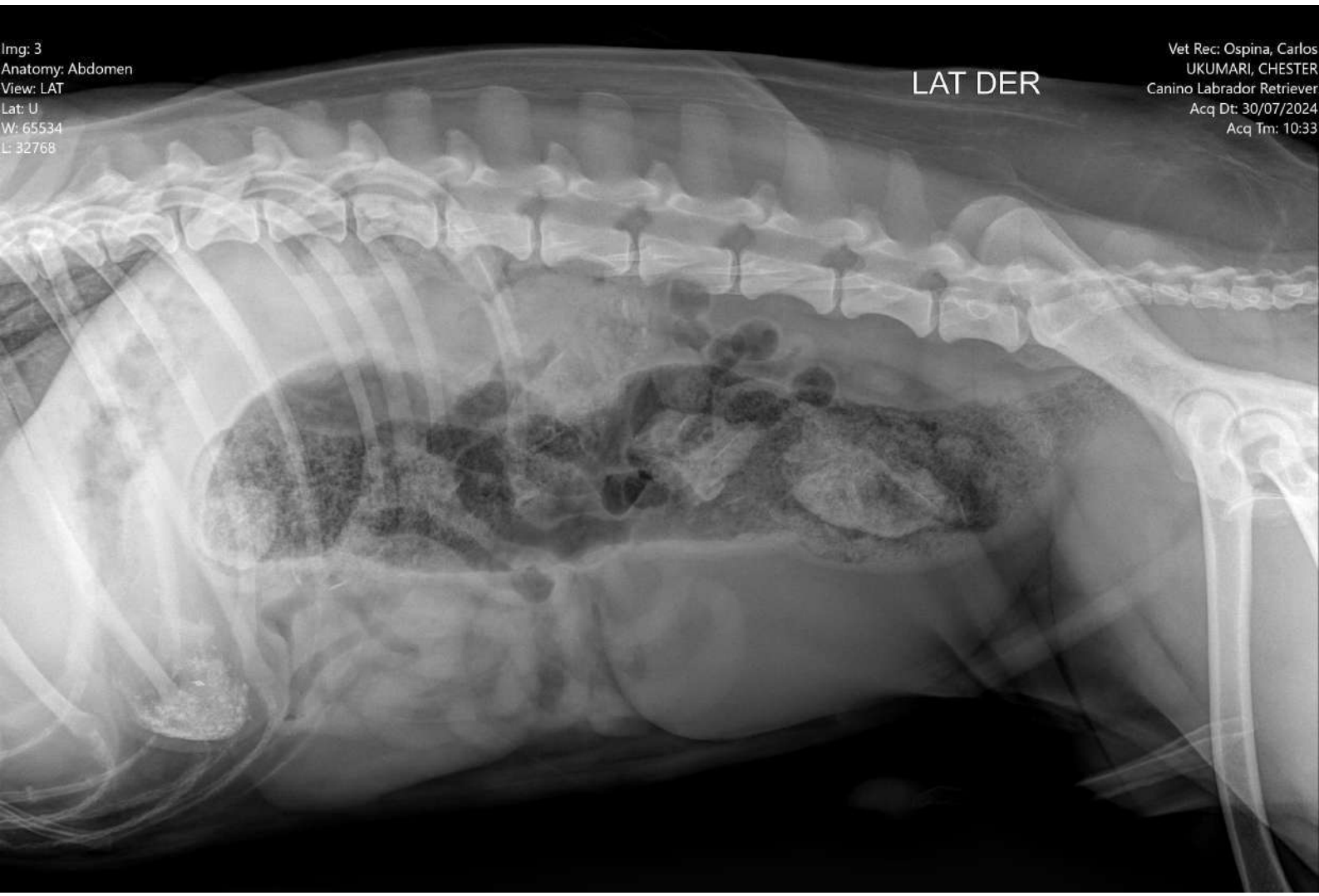
RECOMENDACIONES:

- EL PACIENTE REQUIERE HOSPITALIZACIÓN, MANEJO DE DOLOR, MANEJO DE HEMORRAGIA Y CIRUGÍA DE URGENCIA.
- REALIZAR EXÁMENES DE SANGRE.

Nota. Este concepto se complementa con registro fotográfico

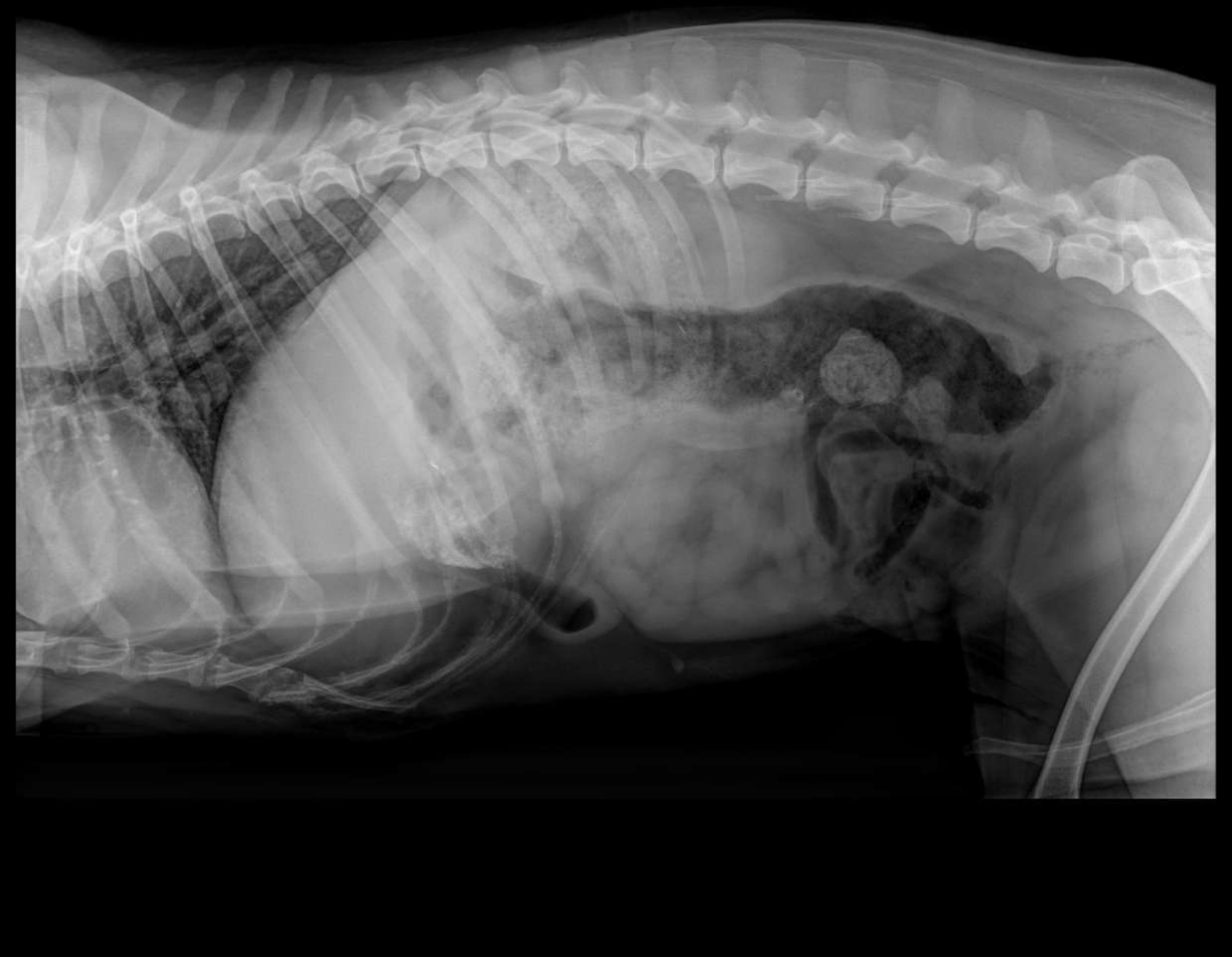
NOMBRE DEL TÉCNICO: FRANK ARBELÁEZ **FIRMA** _____


Img: 5
Anatomy: Abdomen
View: VD
Lat: U
W: 65534
L: 32768
Vet Rec: Ospina, Carlos
UKUMARI, CHESTER
Canino Labrador Retriever
Acq Dt: 30/07/2024
Acq Tm: 10:37
R

Img: 3
Anatomy: Abdomen
View: LAT
Lat: U
W: 65534
L: 32768
LAT DER
Vet Rec: Ospina, Carlos
UKUMARI, CHESTER
Canino Labrador Retriever
Acq Dt: 30/07/2024
Acq Tm: 10:33

Img: 6
Anatomy: Abdomen
View: LAT
Lat: U
W: 65525
L: 32763.5

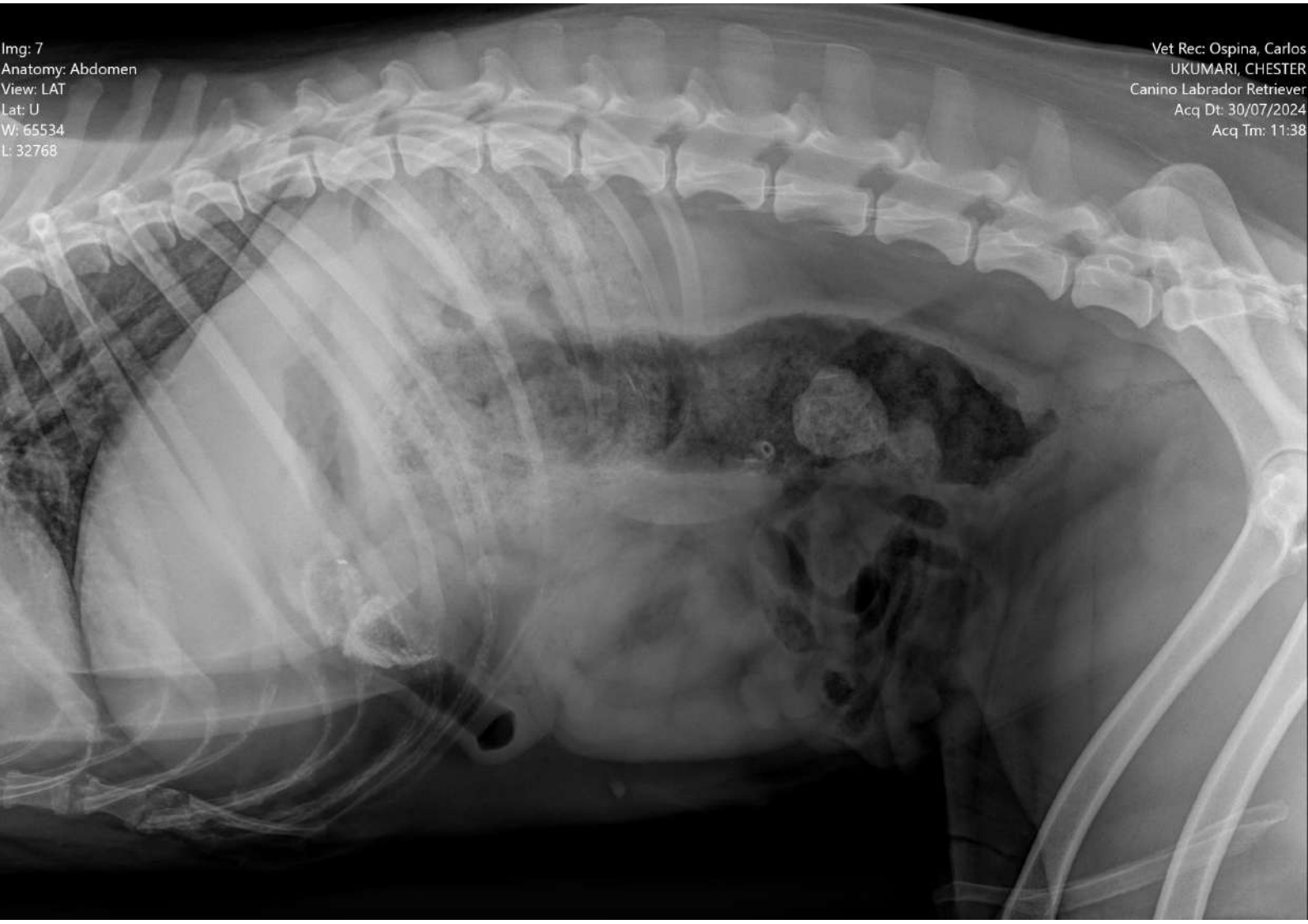
Vet Rec: Ospina, Carlos
UKUMARI, CHESTER
Canino Labrador Retriever
Acq Dt: 30/07/2024
Acq Tm: 11:35








Img: 8
Anatomy: Abdomen
View: VD
Lat: U
W: 65534
L: 32768
Vet Rec: Ospina, Carlos
UKUMARI, CHESTER
Canino Labrador Retriever
Acq Dt: 30/07/2024
Acq Tm: 11:40
R


Img: 7
Anatomy: Abdomen
View: LAT
Lat: U
W: 65534
L: 32768
Vet Rec: Ospina, Carlos
UKUMARI, CHESTER
Canino Labrador Retriever
Acq Dt: 30/07/2024
Acq Tm: 11:38




Img: 1
Anatomy: Craneo
View: LAT
Lat: U
W: 61005
L: 30503.5
Vet Rec
UKUMARI, VICTORINO2744
Canino Mestiz
Acq Dt: 09/04/2024
Acq Tm: 14:45


PROFESIONALES



Clinica Veterinaria UAM
Avenida Circunvalar #9-67.
Pereira, Risaralda - Colombia
320303-ext 6024

zoetis

VICTORINO

ID del paciente: 2744

Especie: Perro
Fecha de nacimiento: 1/01/2019
Dueño: Bioparque ukumari, Convenio

Sexo: Macho
Raza: MESTIZO
Doctor: Desconocido/a

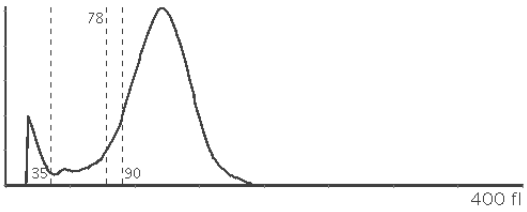
Hematología

Fecha: 9/08/2024 01:28 PM N° de serie del analizador: 360017749

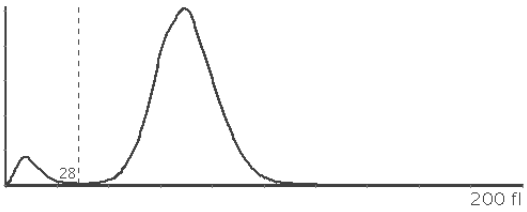
	RESULTADO	BAJO	NORMAL	ALTO
LEU Leucocitos/Glóbulos blancos	26.88 10^3/µl	ALTO	6.0	17.0
LIN Linfocito	1.99 10^3/µl		1.0	4.8
MON Monocito	1.61 10^3/µl	ALTO	0.2	1.5
NEU Neutrófilo	23.18 10^3/µl	ALTO	3.0	12.0
EOS Eosinófilo	0.07 10^3/µl		0.0	0.8
BAS Basófilo	0.03 10^3/µl		0.0	0.4
LIN% Linfocito (%)	7.4 %			
MON% Monocito (%)	6.0 %			
NEU% Neutrófilo (%)	86.2 %			
EOS% Eosinófilo (%)	0.2 %			
BAS% Basófilo (%)	0.1 %			
ERI Eritrocitos/Glóbulos rojos	6.28 10^6/µl		5.5	8.5

	RESULTADO	BAJO	NORMAL	ALTO
Hb Hemoglobina	14.2 g/dl		12.0	18.0
Hto Hematocrito	44.13 %		37.0	55.0
VCM Volumen corpuscular medio	70 fl		60.0	77.0
HCM Hemoglobina corpuscular media	22.6 pg		19.5	24.5
CHCM Concentración de HCM	32.1 g/dl		31.0	39.0
RDWc Ancho de distribución de eritrocitos, coef. de variación	17.8 %		14.0	20.0
RDWs Ancho de distribución de eritrocitos, desviación estándar	41.4 fl			
PLT Plaquetas	311 10^3/µl		165.0	500.0
VPM Volumen plaquetario medio	9.8 fl		3.9	11.1
PCT Plaquetocrito	0.30 %			
PDWc Ancho de distribución de plaquetas, coef. de variación	36.7 %			
PDWs Ancho de distribución de plaquetas, desviación estándar	14.6 fl			

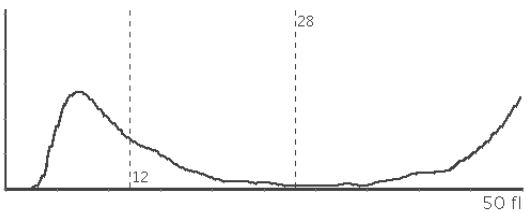
Histograma: LEU



Histograma: ERI



Histograma: PLT



Histograma: EOS



Alcaldía de PEREIRA

CONCEPTO TÉCNICO

Versión: 1

Fecha de vigencia: 12/02/2024

INFORMACION DEL PREDIO	
Corregimiento:	JARDÍN DEL
Vereda:	PARQUE CIUDAD VICTORIA
Nombre Finca:	
Ficha catastral:	
Coordenadas: N:	W:

INFORMACION DEL PROPIETARIO	
Nombres:	ANDRÉS
Apellidos:	LEYTON
Cédula N°:	1085290563
Tel fijo:	Celular: 3147872510

Le sólo WHATSAPP

Fecha visita: 09/08/2024	Diario de Labores N°:

COMPONENTE: BIENESTAR ANIMAL

ASUNTO: CANINO POLITRAUMATIZADO CALLEJERO

DESCRIPCION: ANTECEDENTES: LA POLICÍA NACIONAL REPORTA UN CASO DE CANINO POLITRAUMATIZADO POR POSIBLE ATROPELLAMIENTO.

OBSERVACIONES : SE OBSERVA UN CANINO MESTIZO, DE TALLA GRANDE, COLOR CAFÉ, CON UNA LESIÓN EN CAVIDAD ORAL Y PÉRDIDA DE SANGRE CONSIDERABLE Y MUCOSAS CONGESTIONADAS. SU TEMPERAMENTO ES DÓCIL.

CONCLUSIONES: CANINO POLITRAUMATIZADO POR ATROPELLAMIENTO CON POSIBLE FRACTURA DE MAXILAR Y HEMORRAGIA PROFUSA.
- CANINO CALLEJERO DE TEMPERAMENTO DÓCIL.

RECOMENDACIONES:
- ESTABILIZAR AL PACIENTE.
- REALIZAR IMÁGENES DIAGNÓSTICAS.
- SEGÚN PRESUPUESTO, REALIZAR CIRUGÍA.

Nota. Este concepto se complementa con registro fotográfico

NOMBRE DEL TÉCNICO: FRANK ARBELÁEZ **FIRMA** _____

Clinica Veterinaria UAM
Avenida Circunvalar #9-67.
Pereira, Risaralda - Colombia
320303-ext 6024

zoetis

galleta

ID del paciente: 2733

Especie: Perro
Fecha de nacimiento: Desconocido/a
Dueño: Bioparque ukumari, Convenio

Sexo: Hembra
Raza: MESTIZO
Doctor: Desconocido/a

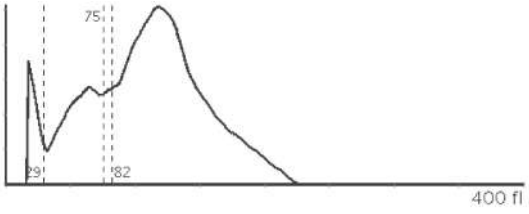
Hematología

Fecha: 6/08/2024 04:46 PM N° de serie del analizador: 360017749

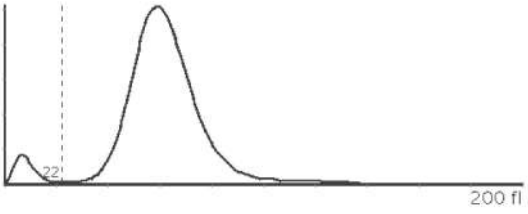
	RESULTADO	BAJO	NORMAL	ALTO
LEU Leucocitos/Glóbulos blancos	9.56 10^3/µl		6.0 – 17.0	
LIN Linfocito	1.94 10^3/µl		1.0 – 4.8	
MON Monocito	0.47 10^3/µl		0.2 – 1.5	
NEU Neutrófilo	6.46 10^3/µl		3.0 – 12.0	
EOS Eosinófilo	0.55 10^3/µl		0.0 – 0.8	
BAS Basófilo	0.14 10^3/µl		0.0 – 0.4	
LIN% Linfocito (%)	20.3 %			
MON% Monocito (%)	4.9 %			
NEU% Neutrófilo (%)	67.6 %			
EOS% Eosinófilo (%)	5.8 %			
BAS% Basófilo (%)	1.5 %			
ERI Eritrocitos/Glóbulos rojos	7.45 10^6/µl		5.5 – 8.5	

	RESULTADO	BAJO	NORMAL	ALTO
Hb Hemoglobina	15.0 g/dl		12.0 – 18.0	
Hto Hematocrito	46.87 %		37.0 – 55.0	
VCM Volumen corpuscular medio	63 fl		60.0 – 77.0	
HCM Hemoglobina corpuscular media	20.1 pg		19.5 – 24.5	
CHCM Concentración de HCM	32.0 g/dl		31.0 – 39.0	
RDWc Ancho de distribución de eritrocitos, coef. de variación	19.5 %		14.0 – 20.0	
RDWs Ancho de distribución de eritrocitos, desviación estándar	39.8 fl			
PLT Plaquetas	327 10^3/µl		165.0 – 500.0	
VPM Volumen plaquetario medio	7.9 fl		3.9 – 11.1	
PCT Plaquetocrito	0.26 %			
PDWc Ancho de distribución de plaquetas, coef. de variación	34.2 %			
PDWs Ancho de distribución de plaquetas, desviación estándar	11.1 fl			

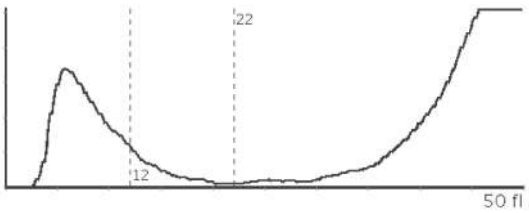
Histograma: LEU



Histograma: ERI



Histograma: PLT



Histograma: EOS



Institución Universitaria Visión de las Américas
Facultad de Medicina Veterinaria y Zootecnia
Clínica Veterinaria

NOMBRE	GALLETA / CANINO	**TUTOR**	BIOPARQUE UKUMARI
EDAD	2 AÑOS	**TELEFONO**	N.I
RAZA	MIX	**MEDICO SOLICITANTE**	N.I
SEXO	HEMBRA	**FECHA**	06/08/2024

QUIMICA SANGUINEA

ITEM	RESULTADO	VALORES DE REFERENCIA
ALT O GPT	**99.0**	15-58 U/L
TRIGLICERIDOS	-	20-120 mg/dl
GLUCOSA	**70**	70-105 mg/dl
COLESTEROL	-	120-255 mg/dl
AST O GOT	-	16-43 U/L
FOSFATASA ALCALINA	-	10-73 U/L
CREATININA	**1.41**	0.5-1.5 mg/dl
UREA		21.4-53.5 mg/dl
PROTEINAS TOTALES	-	57-78 g/L
GGT	-	HASTA 12 u/L
BILIRRUBINA TOTAL	-	HASTA 0.8 mg/dl
BILIRRUBINA DIRECTA	-	HASTA 0.4 mg/dl
BUN	-	10-25 mg/dL

Técnica: enzimática cinética/ Genrui WP21B VET

Elaborado y procesado por: Jihnna Mendoza López/Microbióloga

FROTIS SANGUINEO:

Se realiza frotis sanguíneo y se observa fenómeno Rouleaux, Macrocitos: + / Normoblastos Absolutos: 2%

Se observan inclusiones en citoplasma de linfocitos: 1% correlacionar con la historia clínica del paciente y sintomatología del paciente.

FICHA CLÍNICA

Impresa el *12/08/2024*

CLINICA VETERINARIA VISION DE LAS AMERICAS

Dirección: CARRERA 13 # 9-67 AVENIDA Tel. (606) 320 03 03 EXT 6010
INSTITUCION UNIVERSITARIA VISION DE LAS AMERICAS 890985417-3
e-mail: clinicaveterinariapereira@uam.edu.co

Propietario: BIOPARQUE UKUMARI 86-GALLETA
Domicilio: KM 14 VIA PEREIRA CERRITOS POR ESTACION SANTA BARBARA
Localidad: RISARALDA
Provincia: PEREIRA
CP:
Teléfono: 606 3153848
e-mail: director.af@ukumari.co
Fecha de Alta: 06/08/2024
Última Visita: 12/08/2024

Paciente: GALLETA
Especie: CANINO
Raza: MESTIZO
Sexo: HEMBRA
Pelaje:
Microchip:
Fecha de Nac.: 07/08/2022
Fecha de Alta: 06/08/2024
Última Visita: 06/08/2024

REGISTROS DE VACUNAS / DESPARASITACIONES

* * HISTORIA CLÍNICA

****** Fecha: 06/08/2024 02:35:53 PM -- Atendido Por: AUXILIAR VETERINARIO
ingresan muestras del bioparque ukumari para QUIMICAS POR 3 Y FROTIS SANGUINEO quedan pendientes los resultados.

*** Fecha: 06/08/2024 05:04:16 PM HEMOGRAMA
*** Fecha: 06/08/2024 08:09:38 PM QUIMICAS X 3

****** Fecha: 06/08/2024 08:12:36 PM -- Atendido Por: MARIA DANIELA LABARCA - RPP 99
Se envian resultados via whatsapp

* * * MÉTODOS COMPLEMENTARIOS

FECHA: 06/08/2024 TITULO: HEMOGRAMA
OTROS: VER ADJUNTOS

FECHA: 06/08/2024 TITULO: QUIMICAS X 3
VER ARCHIVO ADJUNTO

CTA. CTE.

12/08/2024

CLINICA VETERINARIA VISION DE LAS AMERICAS

CARRERA 13 # 9-67 AVENIDA CIRCUNVALAR

Tel.: (606) 320 03 03 EXT 6010

INSTITUCION UNIVERSITARIA VISION DE LAS AMERICAS 890985417-3

Señor/a: BIOPARQUE UKUMARI 86-GALLETA

Domiciliado en la calle: KM 14 VIA PEREIRA CERRITOS POR ESTACION SANTA BARBARA

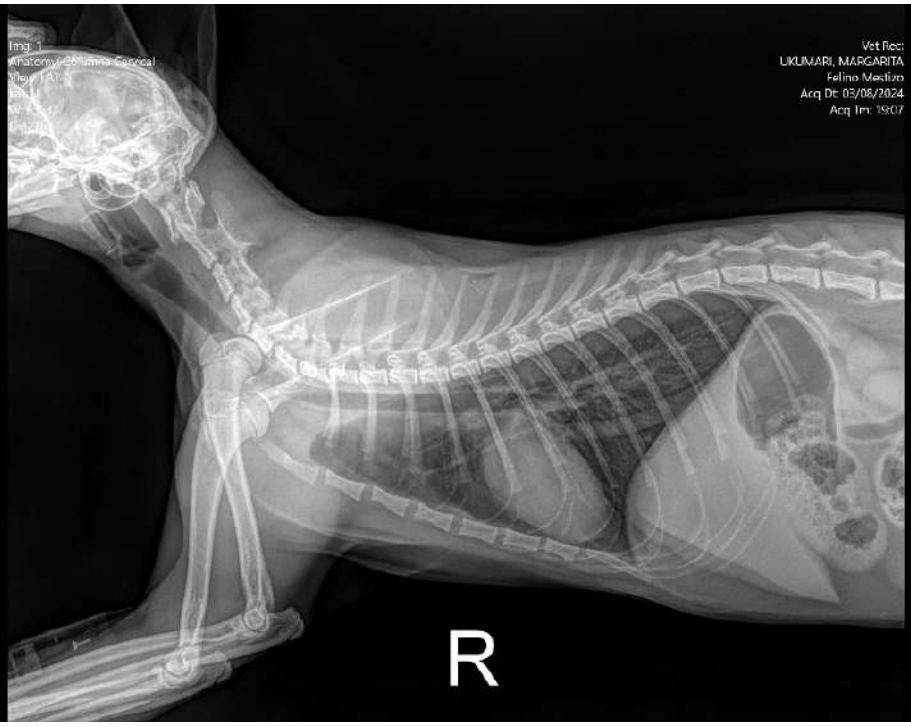
Localidad: RISARALDA

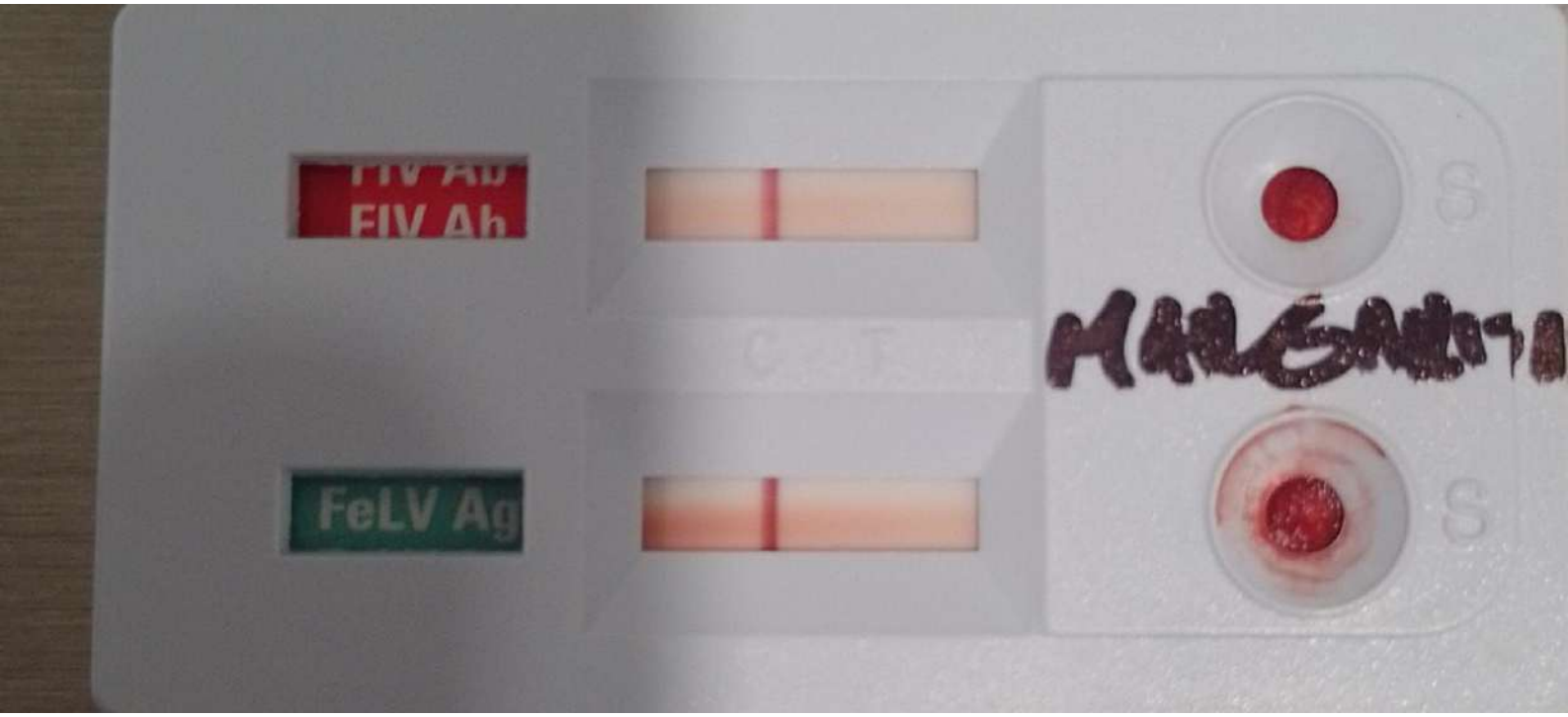
Fecha	Descripción	Cantidad	Ventas	Pagos	Saldo
06/08/2024	UAM HEMOGRAMA AUTOMATIZADO - Unit. $24300 - LAURA RENDON	1.00	24300	0	24300
06/08/2024	AS QUIMICAS X 3 - Unit. $54000 - LAURA RENDON	1.00	54000	0	78300

Moneda: $

SALDO: 78300


L


Img: 1
Anatomy: Columna Cervical
Vet Rec:
UKUMARI, MARGARITA
Feline Medico
Acq Dt: 03/08/2024
Acq Tm: 19:07
R


FIV Ab
FIV Ab
FeLV Ag
C T
S
S

Alcaldía de PEREIRA | Hospital Público VETERINARIO

REMISIÓN

Fecha: 03/08/2024 **Remitido por:** Hospital Público Veterinario.

Especie / Raza: felino **Nombre:** Margarita.

Diagnóstico presuntivo: Hemorragia interna.

Quién traslada nombre / Cédula: Jessica Mesa / 1088345102.

- Paciente llega hasta la portería del bioparque Ukumarí sin tutores; fue atropellada; presenta sangrado nasal, se remite para valoración completa.

Firma de Profesional Veterinario

Cristian Cardona

Nombres y Apellidos

MP: 39551

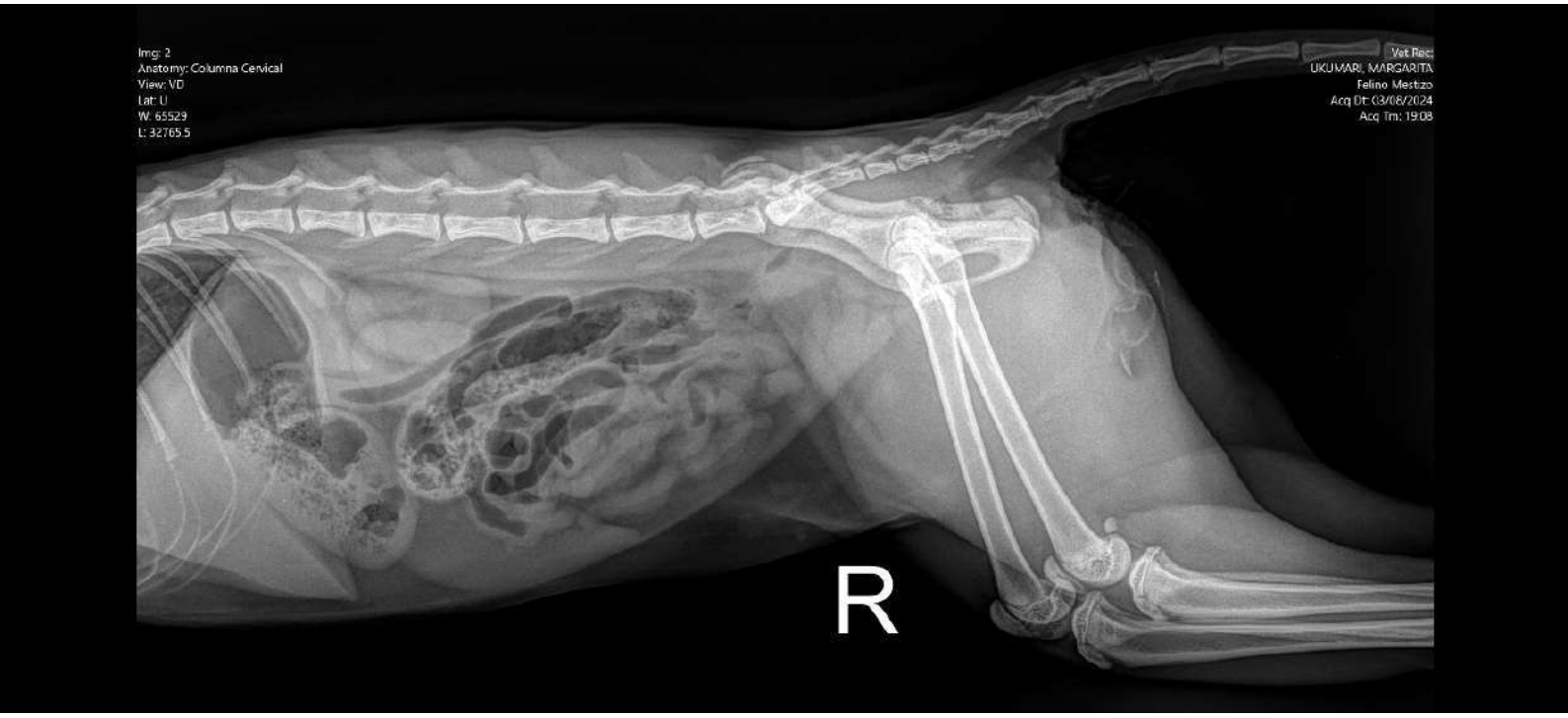
Firma del encargado

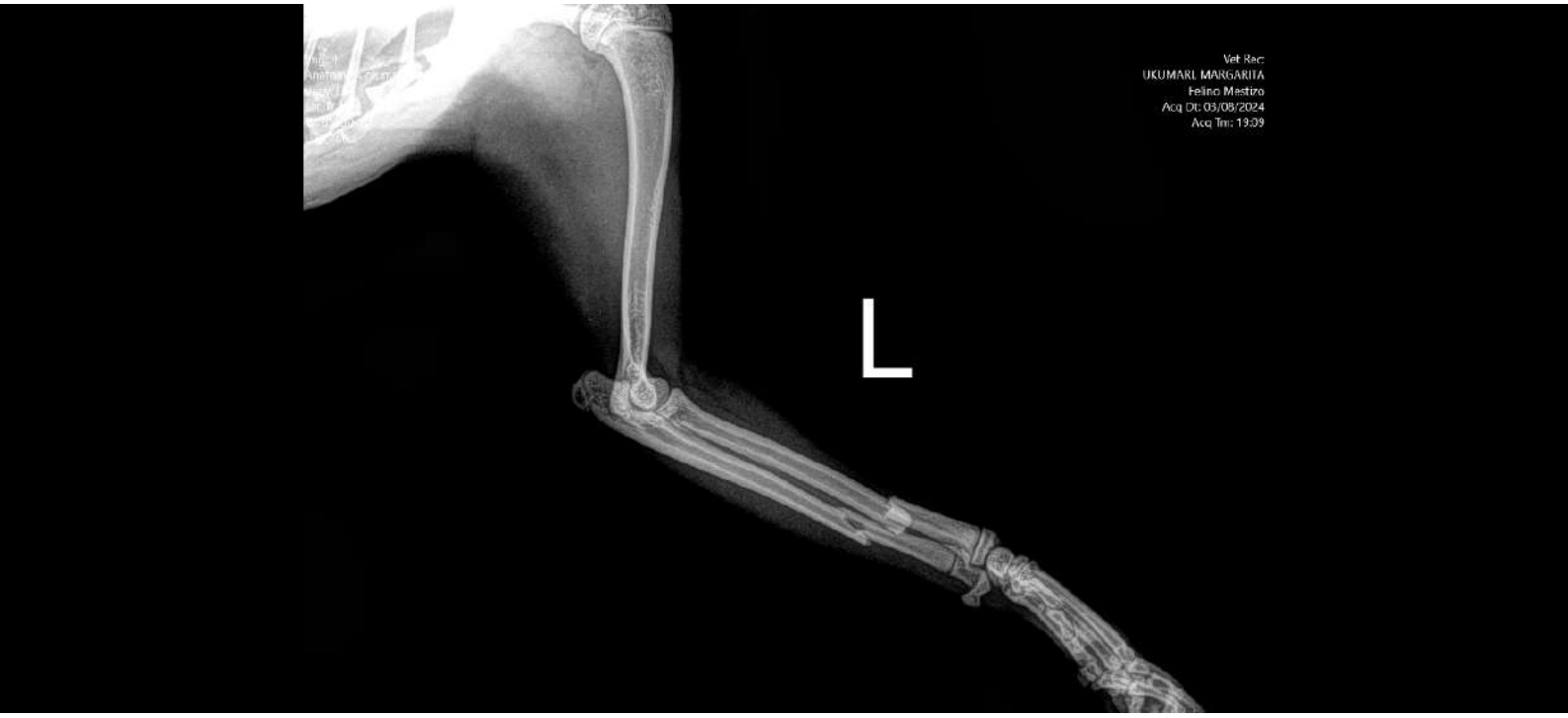
Nombres y Apellidos

CC:






Img: 2
Anatomy: Columna Cervical
View: VD
Lat: U
W: 65529
L: 32765.5
Vet Rec:
UKUMARI, MARGARITA
Felino Mestizo
Acq Dt: 03/08/2024
Acq Tm: 19:08
R


Vet Rec:
UKUMARI MARGARITA
Feline Mestiro
Acq Dt: 03/08/2024
Acq Tm: 19:09
L


Img: 4
Anatomy: Columna
View: VD
Lat: U
W: 57597
L: 28799.5
Vet Rec:
ULLUMARI, MARGARITA
Felino Mestizo
Acq Dt: 03/08/2024
Acq Tm: 19:10
L

Clinica Veterinaria UAM
Avenida Circunvalar #9-67.
Pereira, Risaralda - Colombia
320303-ext 6024

zoetis

MARGARITA

ID del paciente: 2729

Especie: Gato
Fecha de nacimiento: 6/01/2024
Dueño: UKUMARY, CONVENIO

Sexo: Hembra
Raza: MESTIZO
Doctor: Desconocido/a

Preventive Care Profile Plus

Fecha: 3/08/2024 07:40 PM N° de serie del analizador: 0000V20583 Lote: 4081AB3

	RESULTADO	BAJO	NORMAL	ALTO
BUN Nitrógeno ureico en sangre	19 mg/dL		10.0 – 30.0	
CRE Creatinina	0.7 mg/dL		0.3 – 2.1	
ALT Alanina aminotransferasa	818 * U/L	ALTO	20.0 – 100.0	
ALP Fosfatasa alcalina	69 U/L		10.0 – 90.0	
AST Aspartato aminotransferasa	338 * U/L	ALTO	12.0 – 43.0	
TBIL Bilirrubina total	0.3 mg/dL		0.1 – 0.6	
GLU Glucosa	209 * mg/dL	ALTO	70.0 – 150.0	
CA Calcio	10.8 mg/dL		8.0 – 11.8	
TP Proteinas totales	7.1 g/dL		5.4 – 8.2	
ALB Albúmina	3.3 g/dL		2.2 – 4.4	
GLOB Globulina	3.8 g/dL		1.5 – 5.7	
NA+ Sodio	152 mmol/L		142.0 – 164.0	
K+ Potasio	6.0 * mmol/L	ALTO	3.7 – 5.8	
CL- Cloruros	114 mmol/L		99.0 – 122.0	
tCO2 Dióxido de carbono total	18 mmol/L		15.0 – 24.0	

Hemólisis
0

Lipemia
0

Ictericia
0

Clinica Veterinaria UAM
Avenida Circunvalar #9-67.
Pereira, Risaralda - Colombia
320303-ext 6024

zoetis

MARGARITA

ID del paciente: 2729

Especie: Gato
Fecha de nacimiento: 6/01/2024
Dueño: UKUMARY, CONVENIO

Sexo: Hembra
Raza: MESTIZO
Doctor: Desconocido/a

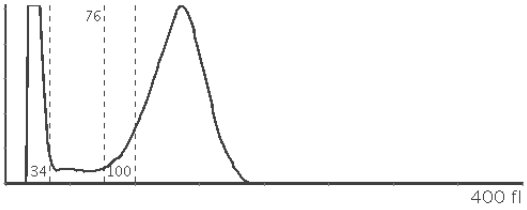
Hematología

Fecha: 3/08/2024 07:22 PM N° de serie del analizador: 360017749

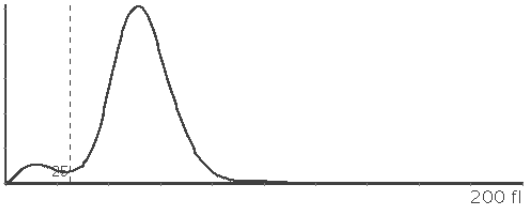
	RESULTADO	BAJO	NORMAL	ALTO
LEU Leucocitos/Glóbulos blancos	11.52 10^3/µl		3.5 – 20.7	
LIN Linfocito	0.72 10^3/µl	BAJO	0.83 – 9.1	
MON Monocito	0.88 10^3/µl		0.09 – 1.21	
NEU Neutrófilo	9.89 10^3/µl		1.63 – 13.37	
EOS Eosinófilo	0.02 10^3/µl		0.02 – 0.49	
BAS Basófilo	0.00 10^3/µl		0.0 – 0.2	
LIN% Linfocito (%)	6.3 %			
MON% Monocito (%)	7.6 %			
NEU% Neutrófilo (%)	85.9 %			
EOS% Eosinófilo (%)	0.2 %			
BAS% Basófilo (%)	0.0 %			
ERI Eritrocitos/Glóbulos rojos	9.62 10^6/µl		7.7 – 12.8	

	RESULTADO	BAJO	NORMAL	ALTO
Hb Hemoglobina	14.8 g/dl		10.0 – 17.0	
Hto Hematocrito	47.77 %		33.7 – 55.4	
VCM Volumen corpuscular medio	50 fl		35.0 – 52.0	
HCM Hemoglobina corpuscular media	15.4 pg		10.0 – 16.9	
CHCM Concentración de HCM	31.0 g/dl		27.0 – 35.0	
RDWc Ancho de distribución de eritrocitos, coef. de variación	22.9 %		18.3 – 24.1	
RDWs Ancho de distribución de eritrocitos, desviación estándar	37.5 fl			
PLT Plaquetas	692 10^3/µl	ALTO	125.0 – 618.0	
VPM Volumen plaquetario medio	12.4 fl		8.6 – 14.9	
PCT Plaquetocrito	0.86 %			
PDWc Ancho de distribución de plaquetas, coef. de variación	40.7 %			
PDWs Ancho de distribución de plaquetas, desviación estándar	22.3 fl			

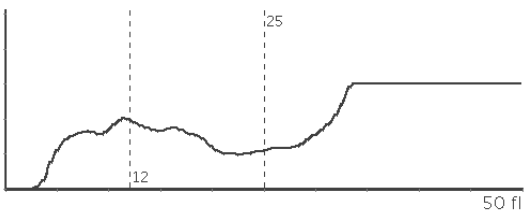
Histograma: LEU



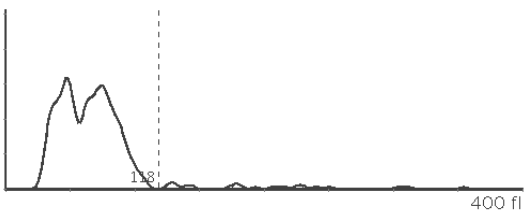
Histograma: ERI



Histograma: PLT

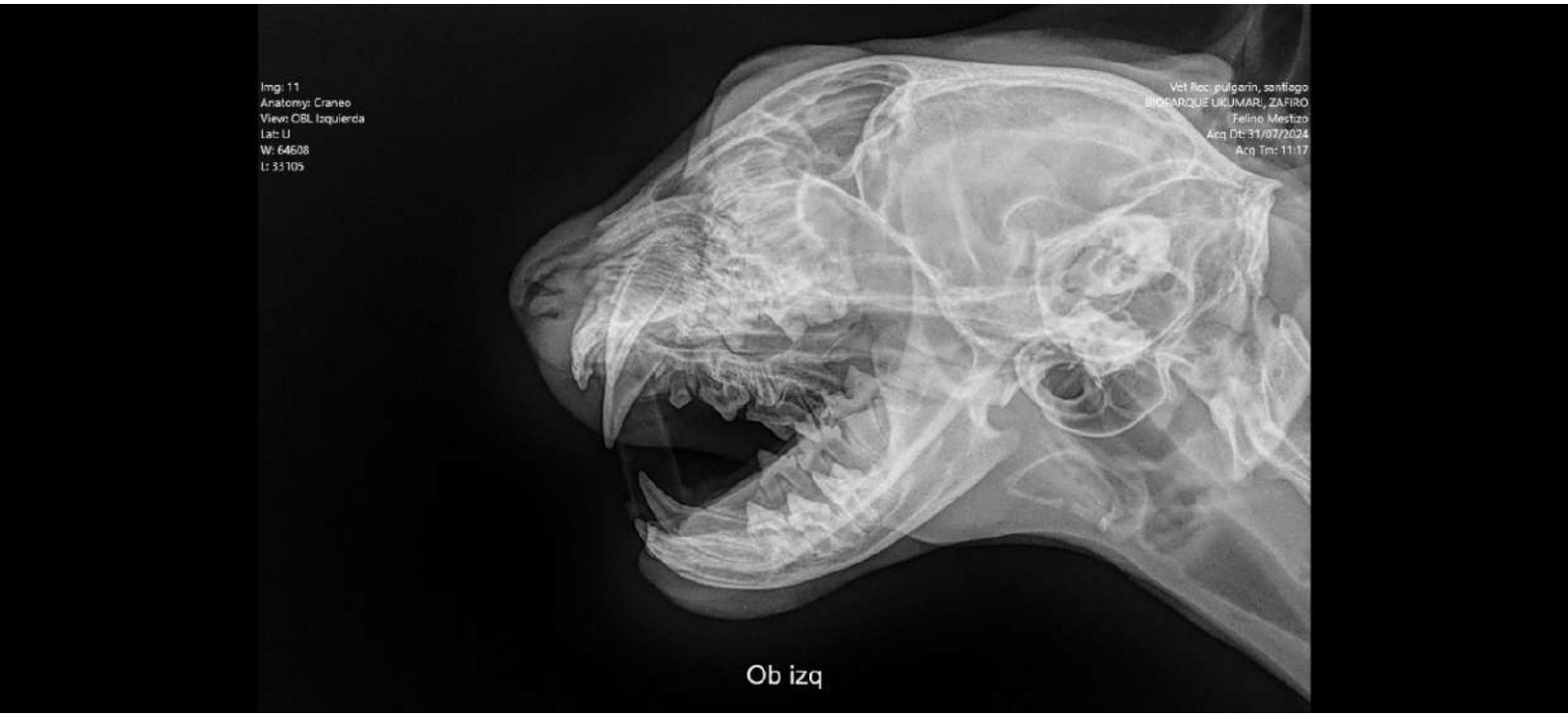


Histograma: EOS




Img: 13
Anatomy: Codo
View: LAT
Lat: LE
W: 65534
L: 32768
Vet Rec: pulgarin, santiago
BIORARQUE LICUMARI, ZAFIRO
Feline Mestizo
Acq Dt: 31/07/2024
Acq Tm: 11:26
MAI

Img: 12
Anatomy: Craneo
View: LAT
Lat: U
W: 64547
L: 33258.5
Vet Rec: pulgarin, santiago
BIOPARQUE UKUMARI, ZAFIRO
Felino Mestizo
Acq Dt: 31/07/2024
Acq Tm: 11:23
R

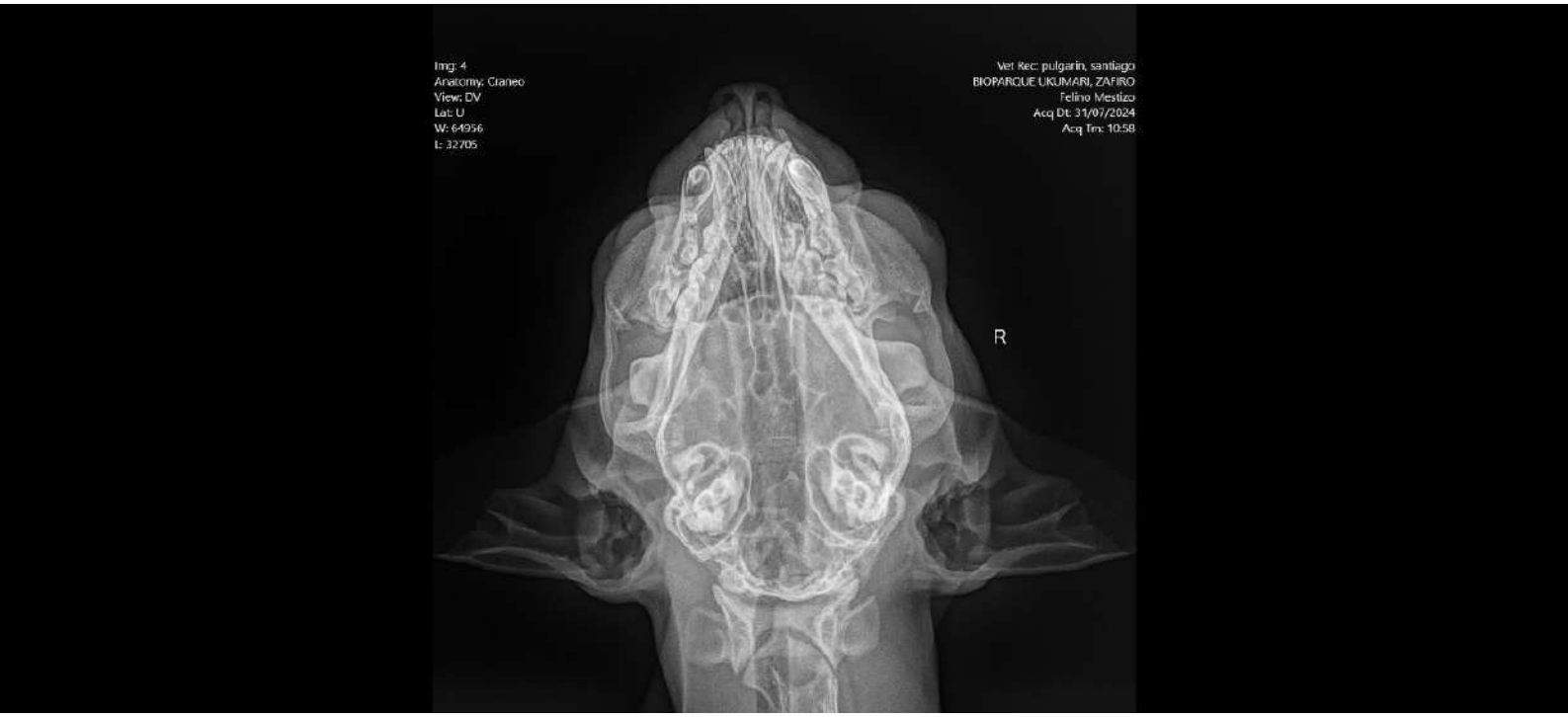

Img: 11
Anatomy: Craneo
View: OBL Izquierda
Lat: U
W: 64608
L: 33105
Vet Rec: pulgarin, santiago
BIOPARQUE UKUMARI, ZAFIRO
Felino Mestizo
Acq Dt: 31/07/2024
Acq Tm: 11:17
Ob izq


MAD


Img: 1
Anatomy: Craneo
View: LAT
Lat: U
W: 62872
L: 32268
Vet Rec: pulgarin, santiago
BIOPARQUE UKUMARI, ZAFIRO
Felino Mestizo
Acq Dt: 31/07/2024
Acq Tm: 10:55
LAT DER




PRESCRIPCIÓN MÉDICA VETERINARIA
Fecha: 30/03/2024 Historia Clínica o área*:
Especie o raza: felino / Nombre: No Aparece
EDB o edad: 8 meses Peso:
Diagnóstico de trabajo: CIE (v.10):
Rx Se remite paciente felino para Rx de cuerpo y cadera
Medicación = Meloxic 0.05ml
Kelamina 0.1 ml/
Firma de Profesional Veterinario
NOMBRES APELLIDOS
MP: 1310
Firma de Propietario/ Enfermero /Cuidador
NOMBRES APELLIDOS
CC


Img: 4
Anatomy: Craneo
View: DV
Lat: U
W: 64956
L: 32705
Vet Rec: pulgarin, santiago
BIOPARQUE UKUMARI, ZAFIRO
Felino Mestizo
Acq Dt: 31/07/2024
Acq Tm: 10:58
R


Img: 7
Anatomy: Pata
View: DP
Lat: Rf
W: 65534
L: 32768
Vet Rec: pulgarin, santiago
BIOPARQUE UKUMARI, ZAFIRO
Felino Mestizo
Acq Dt: 31/07/2024
Acq Tm: 11:03
MAD


Img: 10
Anatomy: Craneo
View: OBL derecha
Lat: U
W: 65101
L: 32736.5
Vet Rec: puigarin, santiago
BIOPARQUE UKUMARI, ZAFIRO
Felino Mestizo
Acq Dt: 31/07/2024
Acq Tm: 11:14
ob dere


Img: 8
Anatomy: Pata
View: LAT
Lat: RF
W: 65534
L: 32766
MAD

CTA. CTE.

12/08/2024

CLINICA VETERINARIA VISION DE LAS AMERICAS

CARRERA 13 # 9-67 AVENIDA CIRCUNVALAR

Tel.: (606) 320 03 03 EXT 6010

INSTITUCION UNIVERSITARIA VISION DE LAS AMERICAS 890985417-3

Señor/a: BIOPARQUE UKUMARI 83-ZAFIRO

Domiciliado en la calle: KM 14 VIA PEREIRA CERRITOS POR ESTACION SANTA BARBARA

Localidad: RISARALDA

Fecha	Descripción	Cantidad	Ventas	Pagos	Saldo
31/07/2024	*ROTOR DIAGNOSTICO COMPLETO (ALB,ALP,ALT,AMY,BUN,CA,CRE,GLOB*,GLU,K+,NA+,PHOS,TB - Unit. $95000 - LAURA RENDON	1.00	95000	0	95000
31/07/2024	UAM HEMOGRAMA AUTOMATIZADO - Unit. $24300 - LAURA RENDON	1.00	24300	0	119300
31/07/2024	*CATETER INTRAVENOSO 24 AMARILLO - Unit. $3200 - LAURA RENDON	1.00	3200	0	122500
31/07/2024	*19 TAPON HEPARINIZADO UND - Unit. $550 - LAURA RENDON	1.00	550	0	123050
31/07/2024	*19 JERINGA 2/3 ML X 1 UND - Unit. $500 - LAURA RENDON	3.00	1500	0	124550
31/07/2024	ESTUDIO RADIOGRAFICO SIMPLE (3 PLACAS) - Unit. $79500 - LAURA RENDON	1.00	79500	0	204050
31/07/2024	ESTUDIO RADIOGRAFICO SIMPLE (3 PLACAS) - Unit. $79500 - LAURA RENDON	1.00	79500	0	283550
31/07/2024	*DEXMEDETOMIDINA INY X ML - Unit. $8900 - LAURA RENDON	1.00	8900	0	292450
31/07/2024	*TRAMADOL 50MG/ML AMPLL - Unit. $2800 - LAURA RENDON	1.00	2800	0	295250
31/07/2024	*19 JERINGA 2/3 ML X 1 UND - Unit. $500 - LAURA RENDON	4.00	2000	0	297250
31/07/2024	CONSULTA UAM DIURNA - Unit. $0 - ANGELICA VELEZ	1.00	0	0	297250
31/07/2024	LIMPIEZA HERIDA PROCEDIMIENTO - Unit. $15300 - ANGELICA VELEZ	1.00	15300	0	312550
02/08/2024	*TEST LEUCEMIA FELV-FIV UND - Unit. $49000 - ORLANDO LEMA	1.00	49000	0	361550

Moneda: $

SALDO: 361550

Clinica Veterinaria UAM
Avenida Circunvalar #9-67.
Pereira, Risaralda - Colombia
320303-ext 6024

zoetis

ZAFIRO ID del paciente: 2720

Especie: Gato
Fecha de nacimiento: 22/08/2023
Dueño: Bioparque ukumari, Convenio
Sexo: Macho
Raza: MESTIZO
Doctor: Desconocido/a

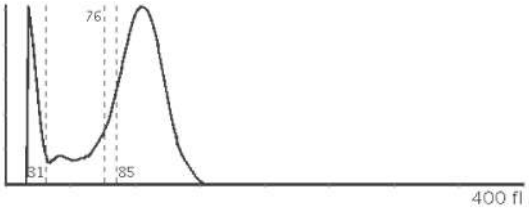
Hematología

Fecha: 31/07/2024 09:19 AM N° de serie del analizador: 360017749

	RESULTADO	BAJO	NORMAL	ALTO
LEU Leucocitos/Glóbulos blancos	12.97 10^3/µl		3.5 – 20.7	
LIN Linfocito	2.11 10^3/µl		0.83 – 9.1	
MON Monocito	1.08 10^3/µl		0.09 – 1.21	
NEU Neutrófilo	9.77 10^3/µl		1.63 – 13.37	
EOS Eosinófilo	0.01 10^3/µl	BAJO	0.02 – 0.49	
BAS Basófilo	0.00 10^3/µl		0.0 – 0.2	
LIN% Linfocito (%)	16.3 %			
MON% Monocito (%)	8.3 %			
NEU% Neutrófilo (%)	75.3 %			
EOS% Eosinófilo (%)	0.1 %			
BAS% Basófilo (%)	0.0 %			
ERI Eritrocitos/Glóbulos rojos	8.77 10^6/µl		7.7 – 12.8	

	RESULTADO	BAJO	NORMAL	ALTO
Hb Hemoglobina	11.4 g/dl		10.0 – 17.0	
Hto Hematocrito	38.00 %		33.7 – 55.4	
VCM Volumen corpuscular medio	43 fl		35.0 – 52.0	
HCM Hemoglobina corpuscular media	13.0 pg		10.0 – 16.9	
CHCM Concentración de HCM	30.0 g/dl		27.0 – 35.0	
RDWc Ancho de distribución de eritrocitos, coef. de variación	21.9 %		18.3 – 24.1	
RDWs Ancho de distribución de eritrocitos, desviación estándar	31.2 fl			
PLT Plaquetas	457 10^3/µl		125.0 – 618.0	
VPM Volumen plaquetario medio	11.8 fl		8.6 – 14.9	
PCT Plaquetocrito	0.54 %			
PDWc Ancho de distribución de plaquetas, coef. de variación	38.0 %			
PDWs Ancho de distribución de plaquetas, desviación estándar	18.8 fl			

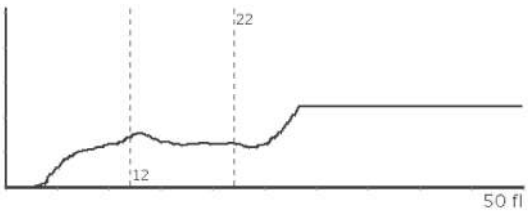
Histograma: LEU



Histograma: ERI



Histograma: PLT



Histograma: EOS



MÉTODOS COMPLEMENTARIOS

31/07/2024

CLINICA VETERINARIA VISION DE LAS AMERICAS

CARRERA 13 # 9-67 AVENIDA CIRCUNVALAR
Tel.: (606) 320 03 03 EXT 6010
INSTITUCION UNIVERSITARIA VISION DE LAS AMERICAS 890985417-3

Señor/a: BIOPARQUE UKUMARI 83-ZAFIRO
Domiciliado en la calle: KM 14 VIA PEREIRA CERRITOS POR
Localidad: RISARALDA

Paciente: ZAFIRO
Especie: FELINO
Raza: MESTIZO
Sexo: MACHO
Fecha Nac.: 01/08/2023

31/07/2024 FORMULA MEDICA

I) MELOXPET 0.15% SUSP ORAL X 10ml.....#1
Suministrar via oral 0.18 ml cada 24 horas durante 3 consecutvos.DAR CON ESTOMAGO LLENO.

II) GLICOPAN SUSP ORAL X 30ml .....#1
Suministrar via oral 1.5 ml cada 12horas (dos veces al dia) durante 8 dias consecutivos.

III) IXHER SPRAY X 60ml .....#1
Realizar limpiezas en labio y cerca del ojo, de 2 a 3 veces al dia con gasa esteril.

NOTA
* Se recomeinda orquiectomia.
* Se recomienda realizar terapia de frio en la zona de 1 a 2 veces al dai, con una pila de hielo y una toalla delgada.

_____
MVZ SANTIAGO PULGARIN J
MP: 47491

Clinica Veterinaria UAM
Avenida Circunvalar #9-67.
Pereira, Risaralda - Colombia
320303-ext 6024

zoetis

ZAFIRO ID del paciente: 2720

Especie: Gato
Fecha de nacimiento: 22/08/2023
Dueño: Bioparque ukumari, Convenio
Sexo: Macho
Raza: MESTIZO
Doctor: Desconocido/a

Comprehensive Diagnostic

Fecha: 31/07/2024 09:40 AM | N° de serie del analizador: 0000V20583 | Lote: 4013AE3

	RESULTADO	BAJO	NORMAL	ALTO
ALB Albúmina	2.7 g/dL		2.2 – 4.4	
ALP Fosfatasa alcalina	100 * U/L	ALTO	10.0 – 90.0	
ALT Alanina aminotransferasa	74 U/L		20.0 – 100.0	
AMY Amilasa	733 U/L		300.0 – 1100.0	
TBIL Bilirrubina total	0.3 mg/dL		0.1 – 0.6	
BUN Nitrógeno ureico en sangre	16 mg/dL		10.0 – 30.0	
CA Calcio	9.7 mg/dL		8.0 – 11.8	
PHOS Fósforo	6.2 mg/dL		3.4 – 8.5	
CRE Creatinina	0.7 mg/dL		0.3 – 2.1	
GLU Glucosa	127 mg/dL		70.0 – 150.0	
NA+ Sodio	148 mmol/L		142.0 – 164.0	
K+ Potasio	4.5 mmol/L		3.7 – 5.8	
TP Proteinas totales	6.5 g/dL		5.4 – 8.2	
GLOB Globulina	3.9 g/dL		1.5 – 5.7	

Hemólisis 0
Lipemia 0
Ictericia 0

FICHA CLÍNICA

Impresa el *12/08/2024*

CLINICA VETERINARIA VISION DE LAS AMERICAS

Dirección: CARRERA 13 # 9-67 AVENIDA Tel. (606) 320 03 03 EXT 6010
INSTITUCION UNIVERSITARIA VISION DE LAS AMERICAS 890985417-3
e-mail: clinicaveterinariapereira@uam.edu.co

Propietario: BIOPARQUE UKUMARI 83-ZAFIRO
Domicilio: KM 14 VIA PEREIRA CERRITOS POR ESTACION SANTA BARBARA
Localidad: RISARALDA
Provincia: PEREIRA
CP:
Teléfono: 606 3153848
e-mail: director.af@ukumari.co
Fecha de Alta: 31/07/2024
Última Visita: 02/08/2024

Paciente: ZAFIRO
Especie: FELINO
Raza: MESTIZO
Sexo: MACHO
Pelaje: BLANCO Y GRIS
Microchip:
Fecha de Nac.: 01/08/2023
Fecha de Alta: 31/07/2024
Última Visita: 02/08/2024

REGISTROS DE VACUNAS / DESPARASITACIONES

* * HISTORIA CLÍNICA

****** Fecha: 31/07/2024 08:44:19 AM -- Atendido Por: AUXILIAR VETERINARIO
paciente es ingresado por medio del convenio ukumari, es traido por una persona que refiere no ser su dueña.
ingresa para rx de craneo y mad.
nombre: LEIDI VIVIANA LOPEZ CARDONA
cc: 1088344391
dir: avenida sur barrio el rosal
tel: 3205088463

****** Fecha: 31/07/2024 09:35:23 AM -- Atendido Por: SANTIAGO PULGARIN - 47491
Paciente ingresa por convenio con ukumari, para realizacion de EXAMENES SANGUINESO, Y RADIOGRAFIA DE CRANEO Y MTD, se ingresa se canaliza en MTI, se toman muestras, se realiza HEMOGRAMA Y ROTOR DE DIAGNOSTICO COMPLETO, en los cuales no se observan alteraciones, por lo cual se decide sedar con DEXMETOMIDINA 3mcg/kg, TRAMADOL 3mg/Kg, se toma estudio radiografico de CREANO Y MTD, no se obseravan alteraciones oseas, se comenta con la dra angelica y ella tampoco ve alteraciones, por lo cual por el momento no se ve necesario reportes, paciente con buena recuperacion, se espera hasta que este estable.
Se realiza limpieza de la heridas de rostro.

Se realiza formula medica con MELOXICAM, GLICOPAN, CLORHEXIDINA.
*** Fecha: 02/08/2024 06:44:28 PM TEST FIV AB FELV AG

* * * MÉTODOS COMPLEMENTARIOS

FECHA: 02/08/2024 TITULO: TEST FIV AB FELV AG
negativo para ambos

FECHA: 31/07/2024 TITULO: HEMOGRAMA
OTROS: VER ARCHIVO ADJUNTO

FECHA: 31/07/2024 TITULO: BIOQUIMICA
OTROS: VER ARCHIVO ADJUNTO

FECHA: 31/07/2024 TITULO: FORMULA MEDICA

I) MELOXPET 0.15% SUSP ORAL X 10ml.....#1

Suministrar via oral 0.18 ml cada 24 horas durante 3 consecutvos.DAR CON ESTOMAGO LLENO.

II) GLICOPAN SUSP ORAL X 30ml .....#1
Suministrar via oral 1.5 ml cada 12horas (dos veces al dia) durante 8 dias consecutivos.

III) IXHER SPRAY X 60ml .....#1
Realizar limpiezas en labio y cerca del ojo, de 2 a 3 veces al dia con gasa esteril.

NOTA
* Se recomeinda orquiectomia.
* Se recomienda realizar terapia de frio en la zona de 1 a 2 veces al dai, con una pila de hielo y una toalla delgada.

_____
MVZ SANTIAGO PULGARIN J
MP: 47491

CTA. CTE.

02/08/2024

CLINICA VETERINARIA VISION DE LAS AMERICAS

CARRERA 13 # 9-67 AVENIDA CIRCUNVALAR

Tel.: (606) 320 03 03 EXT 6010

INSTITUCION UNIVERSITARIA VISION DE LAS AMERICAS 890985417-3

Señor/a: BIOPARQUE UKUMARI 82-YINGLE

Domiciliado en la calle: KM 14 VIA PEREIRA CERRITOS POR ESTACION SANTA BARBARA

Localidad: RISARALDA

Fecha	Descripción	Cantidad	Ventas	Pagos	Saldo
30/07/2024	*19 GUANTES QUIRÚRGICOS ESTÉRILES 7,5 PAQUETE X 2 - Unit. $3200 - ORLANDO LEMA	1.00	3200	0	3200
30/07/2024	*19 JERINGA 1 ML 27G X 1/2 UNIDAD - Unit. $500 -	3.00	1500	0	4700
30/07/2024	*19 JERINGA 2/3 ML X 1 UND - Unit. $500 - ORLANDO LEMA	2.00	1000	0	5700
30/07/2024	*19 TUBO ENDOTRAQUEAL # 3.5 - Unit. $6600 - ORLANDO LEMA	1.00	6600	0	12300
30/07/2024	*EQUIPO PERICRANEAL 21G UNIDAD - Unit. $1100 - ORLANDO LEMA	1.00	1100	0	13400
30/07/2024	*SUTURA A. ACIDO POLIGLICOLICO 3-0 - Unit. $13500 - ORLANDO LEMA	1.00	13500	0	26900
30/07/2024	*SOLUCIÓN HARTMAN X 500ML - Unit. $4900 - ORLANDO LEMA	1.00	4900	0	31800
30/07/2024	*SUTURA N/A 2-0 (UNIDAD) - Unit. $8100 - ORLANDO LEMA	1.00	8100	0	39900
30/07/2024	*VENOCLISIS MICROGOTEO - Unit. $3400 - ORLANDO LEMA	1.00	3400	0	43300
30/07/2024	*ATROPINA SUSP INY DE 0 A 0.5 ML - Unit. $3800 - ORLANDO LEMA	1.00	3800	0	47100
30/07/2024	*RONCAINA INY DOSIS X ML - Unit. $3200 - ORLANDO LEMA	1.00	3200	0	50300
30/07/2024	*TRAMADOL 50MG/ML AMPLL - Unit. $2800 - ORLANDO LEMA	1.00	2800	0	53100
30/07/2024	*DEXMEDETOMIDINA INY X ML - Unit. $8900 - ORLANDO LEMA	0.50	4450	0	57550
30/07/2024	*PROPOFOL INY 1% DOSIS X ML - Unit. $7800 - ORLANDO LEMA	1.00	7800	0	65350
30/07/2024	*OXIGENO MEDICINAL A 2L/MIN X HORA (PARED) - Unit. $4800 - ORLANDO LEMA	1.00	4800	0	70150
30/07/2024	*ISOFLUORANO X 0 A 8 ML - Unit. $35600 - ORLANDO LEMA	1.00	35600	0	105750
30/07/2024	ENUCLEACION / CANINO 0 -10 KG - Unit. $387000 - ORLANDO LEMA	1.00	387000	0	492750
30/07/2024	HOSPITALIZACION CANINO NOCHE - Unit. $31500 - DANIELA RESTREPO	1.00	31500	0	524250
30/07/2024	HIDRATACION CANINO/FELINO PROCEDIMIENTO - Unit. $23400 - DANIELA RESTREPO	1.00	23400	0	547650
30/07/2024	UAM HEMOGRAMA AUTOMATIZADO - Unit. $24300 - DANIELA RESTREPO	1.00	24300	0	571950
30/07/2024	*ROTOR DIAGNOSTICO COMPLETO (ALB,ALP,ALT,AMY,BUN,CA,CRE,GLOB*,GLU,K+,NA+,PHOS,TB - Unit. $95000 - DANIELA RESTREPO	1.00	95000	0	666950
30/07/2024	*VENOCLISIS MICROGOTEO - Unit. $3400 - DANIELA RESTREPO	1.00	3400	0	670350
30/07/2024	*19 TAPON HEPARINIZADO UND - Unit. $550 - DANIELA RESTREPO	1.00	550	0	670900
30/07/2024	*SOLUCIÓN HARTMAN X 500ML - Unit. $4900 - DANIELA RESTREPO	1.00	4900	0	675800
30/07/2024	*EQUIPO PERICRANEAL 21G UNIDAD - Unit. $1100 -	1.00	1100	0	676900

Fecha	Descripción	Cantidad	Ventas	Pagos	Saldo
	DANIELA RESTREPO				
30/07/2024	*CATETER INTRAVENOSO 24 AMARILLO - Unit. $3200 - DANIELA RESTREPO	3.00	9600	0	686500
30/07/2024	*BURETA 150 ML X UND - Unit. $4550 - DANIELA RESTREPO	1.00	4550	0	691050
30/07/2024	*19 JERINGA 10 ML 21G X 1 1/2 UNIDAD - Unit. $450 - DANIELA RESTREPO	1.00	450	0	691500
30/07/2024	*19 JERINGA 1 ML 27G X 1/2 UNIDAD - Unit. $500 - DANIELA RESTREPO	1.00	500	0	692000
30/07/2024	*19 JERINGA 2/3 ML X 1 UND - Unit. $500 - DANIELA RESTREPO	1.00	500	0	692500
30/07/2024	*MANITOL 20% X ML - Unit. $700 - DANIELA RESTREPO	30.00	21000	0	713500
30/07/2024	*RONCAINA INY DOSIS X ML - Unit. $3200 - DANIELA RESTREPO	1.00	3200	0	716700
30/07/2024	*COLIVET INYECTABLE DE 0 A 1 ML - Unit. $5000 - DANIELA RESTREPO	3.00	15000	0	731700
30/07/2024	*UNICLAV INY DE 0 A 1 ML - Unit. $5600 - DANIELA RESTREPO	1.00	5600	0	737300
31/07/2024	HOSPITALIZACION CANINO NOCHE - Unit. $31500 - DANIELA RESTREPO	1.00	31500	0	768800
31/07/2024	*CONSUMIBLES HOSPITAL - Unit. $16000 - DANIELA RESTREPO	1.00	16000	0	784800
31/07/2024	*TEST DE FLUORESCEINA OFTALMICO - Unit. $5000 - DANIELA RESTREPO	1.00	5000	0	789800
31/07/2024	*19 JERINGA 2/3 ML X 1 UND - Unit. $500 - DANIELA RESTREPO	1.00	500	0	790300
31/07/2024	*19 JERINGA 1 ML 27G X 1/2 UNIDAD - Unit. $500 - DANIELA RESTREPO	2.00	1000	0	791300
31/07/2024	*MANITOL 20% X ML - Unit. $700 - DANIELA RESTREPO	20.00	14000	0	805300
31/07/2024	*COLIVET INYECTABLE DE 0 A 1 ML - Unit. $5000 - DANIELA RESTREPO	2.00	10000	0	815300
31/07/2024	*UNICLAV INY DE 0 A 1 ML - Unit. $5600 - DANIELA RESTREPO	1.00	5600	0	820900

Moneda: $

SALDO: 820900

Clinica Veterinaria UAM
Avenida Circunvalar #9-67.
Pereira, Risaralda - Colombia
320303-ext 6024

zoetis

yingle

ID del paciente: 2718

Especie: Perro
Fecha de nacimiento: Desconocido/a
Dueño: Bioparque ukumari, Convenio

Sexo: Macho
Raza: PINSCHER
Doctor: Desconocido/a

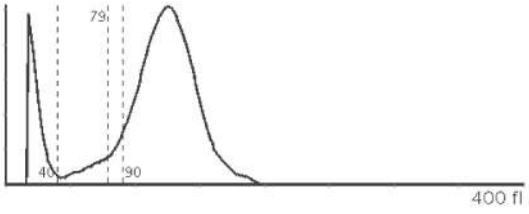
Hematología

Fecha: 30/07/2024 01:25 PM N° de serie del analizador: 360017749

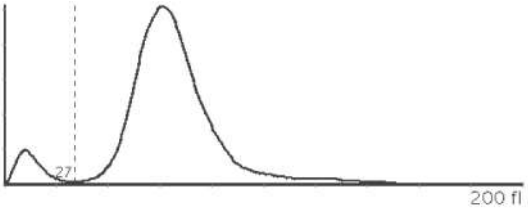
	RESULTADO	BAJO	NORMAL	ALTO
LEU Leucocitos/Glóbulos blancos	20.88 10^3/µl	ALTO	6.0	17.0
LIN Linfocito	1.30 10^3/µl		1.0	4.8
MON Monocito	0.96 10^3/µl		0.2	1.5
NEU Neutrófilo	18.31 10^3/µl	ALTO	3.0	12.0
EOS Eosinófilo	0.19 10^3/µl		0.0	0.8
BAS Basófilo	0.11 10^3/µl		0.0	0.4
LIN% Linfocito (%)	6.2 %			
MON% Monocito (%)	4.6 %			
NEU% Neutrófilo (%)	87.7 %			
EOS% Eosinófilo (%)	0.9 %			
BAS% Basófilo (%)	0.5 %			
ERI Eritrocitos/Glóbulos rojos	7.18 10^6/µl		5.5	8.5

	RESULTADO	BAJO	NORMAL	ALTO
Hb Hemoglobina	16.0 g/dl		12.0	18.0
Hto Hematocrito	47.84 %		37.0	55.0
VCM Volumen corpuscular medio	67 fl		60.0	77.0
HCM Hemoglobina corpuscular media	22.3 pg		19.5	24.5
CHCM Concentración de HCM	33.4 g/dl		31.0	39.0
RDWc Ancho de distribución de eritrocitos, coef. de variación	19.8 %		14.0	20.0
RDWs Ancho de distribución de eritrocitos, desviación estándar	42.2 fl			
PLT Plaquetas	439 10^3/µl		165.0	500.0
VPM Volumen plaquetario medio	9.7 fl		3.9	11.1
PCT Plaquetocrito	0.43 %			
PDWc Ancho de distribución de plaquetas, coef. de variación	37.4 %			
PDWs Ancho de distribución de plaquetas, desviación estándar	15.5 fl			

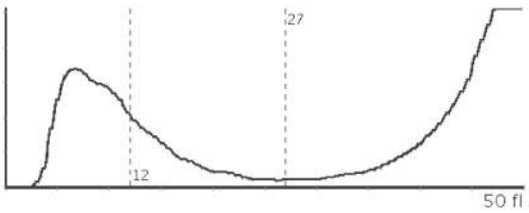
Histograma: LEU



Histograma: ERI



Histograma: PLT



Histograma: EOS



Clinica Veterinaria UAM
Avenida Circunvalar #9-67.
Pereira, Risaralda - Colombia
320303-ext 6024

zoetis

yingle

ID del paciente: 2718

Especie: Perro
Fecha de nacimiento: Desconocido/a
Dueño: Bioparque ukumari, Convenio

Sexo: Macho
Raza: PINSCHER
Doctor: Desconocido/a

Comprehensive Diagnostic

Fecha: 30/07/2024 01:43 PM N° de serie del analizador: 0000V20583 Lote: 4013AE3

	RESULTADO	BAJO	NORMAL	ALTO
ALB Albúmina	2.7 g/dL	2.5	4.4	
ALP Fosfatasa alcalina	103 U/L	20.0	150.0	
ALT Alanina aminotransferasa	106 U/L	10.0	118.0	
AMY Amilasa	935 U/L	200.0	1200.0	
TBIL Bilirrubina total	0.4 mg/dL	0.1	0.6	
BUN Nitrógeno ureico en sangre	21 mg/dL	7.0	25.0	
CA Calcio	9.1 mg/dL	8.6	11.8	
PHOS Fósforo	6.1 mg/dL	2.9	6.6	
CRE Creatinina	0.7 mg/dL	0.3	1.4	
GLU Glucosa	90 mg/dL	60.0	110.0	
NA+ Sodio	140 mmol/L	138.0	160.0	
K+ Potasio	4.9 mmol/L	3.7	5.8	
TP Proteinas totales	6.8 g/dL	5.4	8.2	
GLOB Globulina	4.1 g/dL	2.3	5.2	

Hemólisis
0

Lipemia
0

Ictericia
0

FICHA CLÍNICA

Impresa el *02/08/2024*

CLINICA VETERINARIA VISION DE LAS AMERICAS

Dirección: CARRERA 13 # 9-67 AVENIDA Tel. (606) 320 03 03 EXT 6010
INSTITUCION UNIVERSITARIA VISION DE LAS AMERICAS 890985417-3
e-mail: clinicaveterinariapereira@uam.edu.co

Propietario: BIOPARQUE UKUMARI 82-YINGLE
Domicilio: KM 14 VIA PEREIRA CERRITOS POR ESTACION SANTA BARBARA
Localidad: RISARALDA
Provincia: PEREIRA
CP:
Teléfono: 606 3153848
e-mail: director.af@ukumari.co
Fecha de Alta: 30/07/2024
Última Visita: 01/08/2024

Paciente: YINGLE
Especie: CANINO
Raza: PINSCHER
Sexo: MACHO
Pelaje:
Microchip:
Fecha de Nac.: 01/08/2018
Fecha de Alta: 30/07/2024
Última Visita: 01/08/2024

REGISTROS DE VACUNAS / DESPARASITACIONES

* * HISTORIA CLÍNICA

****** Fecha: 30/07/2024 12:16:24 PM -- Atendido Por: SANTIAGO PULGARIN - 47491

LUIS HERNAN GARCIA
CC 4516852
TEL 3104938570
DIRECCION:MZ 23 CS 45

Propietario refiere que el ataque con el otro perro fue a las 8:30 am el no vio, pero la señora que vio, dijo que lo cogió de la cabeza y lo voleo, y ahí fue que se le salió el ojo, lo llevamos a otra veterinaria me dijeron que le iban aplicar un relajante para ayudarle al dolo, pero no sabemos que fue.

Paciente ingresa con pro potosís de ojo izquierdo, severo dolor a la manipulación del cráneo, entonces se deja en observación, para manejo de dolor y determinar si se realiza enucleación o se intenta recuperar el ojo.

peso: 2.1kg

Se explica que en caso de salir sin alteraciones en los exámenes y se pueda dar alta médica en horas de la tarde, todo depende del procedimiento. Al tener dudas sobre el medicamento aplicado en otra clínica el cual posiblemente sea meloxicam, se canaliza en MTI, se programa medicación con MANITOL 1 g/kg/TID, LIDOCAINA EN infusión 2mg/kg/h POR 3 HORAS. Adicionar medicación según se vea necesario.

*** Fecha: 30/07/2024 01:43:15 PM HEMOGRAMA
*** Fecha: 30/07/2024 01:43:31 PM BIOQUIMICA

****** Fecha: 30/07/2024 06:35:07 PM -- Atendido Por: CARLOS OSPINA - MP 31610
ENTREGA DE TURNO DIA: Paciente ingresa al medio día por prolapso ocular traumático debido al ataque de un perro de raza pitbull. Se le práctico hemograma y rotor diagnóstico completo donde solo se evidencia aumento leve de línea blanca. Por lo tanto, se decide ingresar a procedimiento de cirugía, pero antes se inspecciona el ojo donde se observa como el nervio óptico fue desgarrado, por lo tanto, se le practica enucleación. Se administra Lidocaína en CRI, Meloxicam, Manitol y Dipirona. Paciente en el momento despierta de la anestesia, pero aun con incoordinación y ceguera parcial del ojo derecho. Se continua con manejo intrahospitalario.

****** Fecha: 31/07/2024 05:24:22 AM -- Atendido Por: DANIELA RESTREPO MORALES - MP. 28558
Paciente decaído, hipo dinámico, desorientado (Ceguera total ?? definitiva?) . Come un poco de concentrado y bebe agua en abundnate cantidad e incluso regurgita un poco. Inflamación marcada en el rostro en el lado izquierdo por debajo de la órbita del ojo enucleado, se realiza terapia de frío en la zona. Orina, no defeca.

****** Exámen Físico Fecha: 31/07/2024 -- Atendido Por:
Temperatura: 37.8 °C -- F.C.: 112 /minuto -- F.R.: 40 /minutoCardiovascular: MUCOSAS ROSADAS

****** Fecha: 31/07/2024 05:12:24 PM -- Atendido Por: MARIA DANIELA LABARCA - RPP 99
TURNO DIURNO
Paciente Estable, no presenta vómitos ni diarrea, orina mas no defeca. Se adiciona Pregabalina 4 mg/kg VO. Se realiza Test de fluoresceína (Negativo) Por lo que se adiciona limpiezas con cloruro de sodio y Ojux (Gotas oftálmicas) cada 8 horas. Persiste con pérdida de reflejo de amenaza en globo ocular derecho con edema conjuntival. Constantes FC 96 FR 32 T 36.9, Mucosas rosadas. Se oferta agua y alimento en cual come con abundante apetito. De persistir mejoría se recomienda alta medica el día de mañana.

****** Fecha: 01/08/2024 05:55:06 AM -- Atendido Por: DANIELA RESTREPO MORALES - MP. 28558
Paciente en el que persiste la ceguera, duerme la mayor parte del turno, orina varias veces, defeca una ocasión de apariencia normal, después de beber mucha agua presenta regurgitación

****** Exámen Físico Fecha: 01/08/2024 -- Atendido Por:
Temperatura: 37.6 °C -- F.C.: 100 /minuto -- F.R.: 28 /minuto

*** Fecha: 01/08/2024 09:39:18 AM FORMULA MEDICA

****** Fecha: 01/08/2024 05:03:37 PM -- Atendido Por: MARIA DANIELA LABARCA - RPP 99
TURNO DIURNO
Paciente estable, no presenta vómitos ni diarrea, orina mas no defeca, come y bebe con apetito. Dolor controlado. contantes en rango FC 100 FR 20 T 37.0, Mucosas Rosadas. Se da de alta en horas de la tarde a Tutores. se envía formula con antibióticos, antinflamatorios y limpiezas. se recomienda control en 5 días (Deben agendar) y se realizó recomendación de consulta con especialista

* * * MÉTODOS COMPLEMENTARIOS

FECHA: 01/08/2024 TITULO: FORMULA MEDICA
1.-CLAVASEPTIN TABLETAS 50 MG USO VETERINARIO #5
INDICACIONES: Administrar via oral 1/2 tableta cada 12 horas durante 5 dias.

2.-MELOXIPET GOTAS 0.15% USO VETERINARIO #1
INDICACIONES: Administrar via oral 0.1 ml (1 Gota) cada 24 horas durante 6 dias.

3.-OJUX GOTAS OFTALMICAS USO VETERINARIO #1
INDICACIONES: Aplicar en el globo ocular 1 gota cada 8 horas durante 6 dias.

4.-IXER SPRAY USO VETERINARIO #1
INDICACIONES: Diluir con un poco de agua y realizar tocamientos en el area afectada 2 veces al dia.

NOTA:
*Realizar Terapia de frio en el lado izquierdo de rostro 2 veces al dia.
*De presentar aumento de tamaño, secrecion o dolor debe regresar antes del control.
*Mantener con collar isabelino hasta retiro de puntos.
*Control en 5 dias (Agendar cita).

M.V. Ma. Daniela Labarca
TP RPP 99

FECHA: 30/07/2024 TITULO: HEMOGRAMA
OTROS: ver adjuntos

FECHA: 30/07/2024 TITULO: BIOQUIMICA
OTROS: rotor dx completo ver adjuntos






THE SUNSHINE STATE
FLORIDA
·1845·
UNITED STATES


THE SUNSHINE STATE
FLORI
·1845·
UNITED STA

FICHA CLÍNICA

Impresa el *12/08/2024*

CLINICA VETERINARIA VISION DE LAS AMERICAS

Dirección: CARRERA 13 # 9-67 AVENIDA Tel. (606) 320 03 03 EXT 6010
INSTITUCION UNIVERSITARIA VISION DE LAS AMERICAS 890985417-3
e-mail: clinicaveterinariapereira@uam.edu.co

Propietario: BIOPARQUE UKUMARI 87-KIRA
Domicilio: KM 14 VIA PEREIRA CERRITOS POR ESTACION SANTA BARBARA
Localidad: RISARALDA
Provincia: PEREIRA
CP:
Teléfono: 606 3153848
e-mail: director.af@ukumari.co
Fecha de Alta: 09/08/2024
Última Visita: 12/08/2024

Paciente: KIRA
Especie: CANINO
Raza: MESTIZO
Sexo: HEMBRA CASTRADA
Pelaje:
Microchip:
Fecha de Nac.: 12/08/2014
Fecha de Alta: 09/08/2024
Última Visita: 10/08/2024

REGISTROS DE VACUNAS / DESPARASITACIONES

* * HISTORIA CLÍNICA

****** Fecha: 09/08/2024 08:05:09 PM -- Atendido Por: CARLOS OSPINA - MP 31610
NOMBRE DEL PROPIETARIO: JUAN CARLOS ZARATE ZARATE
C.C: 18.599.198 SANTA ROSA
CELULAR: 3136379957
DIRECCION: VEREDA EL CONGOLO FINCA VILLA MARSELA

Paciente es traida para atencion prioritaria debido a que esta mañana fue agredida por varios perros (8) en la finca y le generaron multiples heridas en la piel y las extremidades. Fue llevado a otro centro veterinario pero como no tenian los recursos economicos en el momento solicitan al convenio UKUMARY ayuda para la atencion de la mascota. Paciente es traido a las 8 pm para atencion medica.

Al examen clinico la paciente presenta taquipnea, disnea, mucosas rosadas, multiples laceraciones en piel, miembros pelvicos y toracicos, abdomen, aparte se percibe un enfisema en la region inguinal, paciente en estado de estupor no manifiesta molestia a la manipulacion de las heridas. Por momentos comienza a presentar signos marcados como vocalizacion y se intenta quedar durante la consulta.

Se ingresa al servicio de hospitalizacion pero manifestando al propietario la condicion critica en la cual podria fallecer debido a las heridas y posiblemente el daño interno que pudo haber presentado. Paciente pronostico RESERVADO-MALO se instaura terapia analagesica a base de MELOXICAM, DIPIRONA y TRAMADOL.

****** Exámen Físico Fecha: 09/08/2024 -- Atendido Por: CARLOS OSPINA - MP 31610
General: ESTUPOR, DECAIDA, DISTRES RESPIRATORIO
Ojos - Orejas - Nariz - Garganta: CATARATA BILATERAL
Piel tegumento: LACERACIONES DE DIRENTES TAMAÑOS EN PECHO, ESPALDA, MIEMBROS PELVICOS Y TORACICOS, ABDOMEN, ENFISEMA EN ZONA INGUINAL
Músculo esquelético: SLA
Cardiovascular: SLA
Respiratorio: TAQUIPNEA, DISNEA
Gastrointestinal: SLA
Genital - Reproductor: SLA
Neurológico: ESTUPOR
Linfático: SLA

****** Fecha: 09/08/2024 09:50:26 PM -- Atendido Por: CARLOS OSPINA - MP 31610
FALLECIMIENTO: Paciente no presenta mejoria desde que ingresa al servicio de hospitalizacion, se toma mustra de sangre para hemograma y en este se observa leve leucopenia, hemoconcentracion y trombocitopenia. Se procede a realizar limpiezas de las heridas para instaurar terpaia de liquidos pero desafortunadamente la paciente presenta paro cardiorespiratorio a las 9:15 pm, se

procede a relaizar maniobras de RCP pero paciente no responde y se declara fallecida a las 9:22 pm. Se procede a informar al prpietario por llamada telefonica y se informa del deceso de la paciente, el indica que pasaria mañana por el cuerpo para darle sepultura.

* * * MÉTODOS COMPLEMENTARIOS

CTA. CTE.

12/08/2024

CLINICA VETERINARIA VISION DE LAS AMERICAS

CARRERA 13 # 9-67 AVENIDA CIRCUNVALAR

Tel.: (606) 320 03 03 EXT 6010

INSTITUCION UNIVERSITARIA VISION DE LAS AMERICAS 890985417-3

Señor/a: BIOPARQUE UKUMARI 87-KIRA

Domiciliado en la calle: KM 14 VIA PEREIRA CERRITOS POR ESTACION SANTA BARBARA

Localidad: RISARALDA

Fecha	Descripción	Cantidad	Ventas	Pagos	Saldo
09/08/2024	HOSPITALIZACION CANINO NOCHE - Unit. $31500 - CARLOS OSPINA	1.00	31500	0	31500
09/08/2024	UAM HEMOGRAMA AUTOMATIZADO - Unit. $24300 - CARLOS OSPINA	1.00	24300	0	55800
09/08/2024	*19 TAPON HEPARINIZADO UND - Unit. $550 - CARLOS OSPINA	1.00	550	0	56350
09/08/2024	*19 JERINGA 5 ML 21G X 1 1/2 UNIDAD - Unit. $350 - CARLOS OSPINA	3.00	1050	0	57400
09/08/2024	*19 JERINGA 2/3 ML X 1 UND - Unit. $500 - CARLOS OSPINA	2.00	1000	0	58400
09/08/2024	*CATETER INTRAVENOSO 22 AZUL - Unit. $3200 - CARLOS OSPINA	1.00	3200	0	61600
09/08/2024	*COLIVET INYECTABLE DE 1,1 A 3 ML - Unit. $5600 - CARLOS OSPINA	1.00	5600	0	67200
09/08/2024	*MELOXIC INY 2% DE 0 A 0,5 ML - Unit. $5200 - CARLOS OSPINA	1.00	5200	0	72400
09/08/2024	*TRAMADOL 50MG/ML AMPLL - Unit. $2800 - CARLOS OSPINA	1.00	2800	0	75200
09/08/2024	CONSULTA UAM DIURNA - Unit. $0 - CARLOS OSPINA	1.00	0	0	75200
09/08/2024	LIMPIEZA HERIDA PROCEDIMIENTO - Unit. $15300 - CARLOS OSPINA	1.00	15300	0	90500
09/08/2024	*CONSUMIBLES HOSPITAL - Unit. $16000 - CARLOS OSPINA	1.00	16000	0	106500

Moneda: $

SALDO: 106500

Clinica Veterinaria UAM
Avenida Circunvalar #9-67.
Pereira, Risaralda - Colombia
320303-ext 6024

zoetis

KIRA

ID del paciente: 2745

Especie: Perro
Fecha de nacimiento: 12/08/2014
Dueño: UKUMARY, CONVENIO

Sexo: Hembra castrada
Raza: MESTIZO
Doctor: Desconocido/a

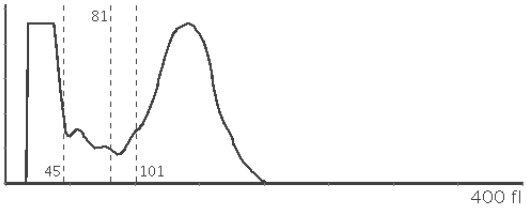
Hematología

Fecha: 9/08/2024 08:34 PM N° de serie del analizador: 360017749

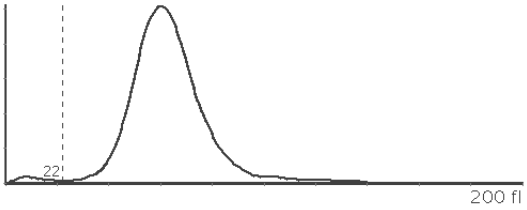
	RESULTADO	BAJO	NORMAL	ALTO
LEU Leucocitos/Glóbulos blancos	2.85 10^3/µl	BAJO	6.0	17.0
LIN Linfocito	0.42 10^3/µl	BAJO	1.0	4.8
MON Monocito	0.21 10^3/µl		0.2	1.5
NEU Neutrófilo	2.19 10^3/µl	BAJO	3.0	12.0
EOS Eosinófilo	0.02 10^3/µl		0.0	0.8
BAS Basófilo	0.00 10^3/µl		0.0	0.4
LIN% Linfocito (%)	14.8 %			
MON% Monocito (%)	7.4 %			
NEU% Neutrófilo (%)	76.9 %			
EOS% Eosinófilo (%)	0.7 %			
BAS% Basófilo (%)	0.1 %			
ERI Eritrocitos/Glóbulos rojos	8.75 10^6/µl	ALTO	5.5	8.5

	RESULTADO	BAJO	NORMAL	ALTO
Hb Hemoglobina	18.9 g/dl	ALTO	12.0	18.0
Hto Hematocrito	55.95 %	ALTO	37.0	55.0
VCM Volumen corpuscular medio	64 fl		60.0	77.0
HCM Hemoglobina corpuscular media	21.5 pg		19.5	24.5
CHCM Concentración de HCM	33.7 g/dl		31.0	39.0
RDWc Ancho de distribución de eritrocitos, coef. de variación	20.3 %	ALTO	14.0	20.0
RDWs Ancho de distribución de eritrocitos, desviación estándar	42.2 fl			
PLT Plaquetas	113 10^3/µl	BAJO	165.0	500.0
VPM Volumen plaquetario medio	10.4 fl		3.9	11.1
PCT Plaquetocrito	0.12 %			
PDWc Ancho de distribución de plaquetas, coef. de variación	40.5 %			
PDWs Ancho de distribución de plaquetas, desviación estándar	20.2 fl			

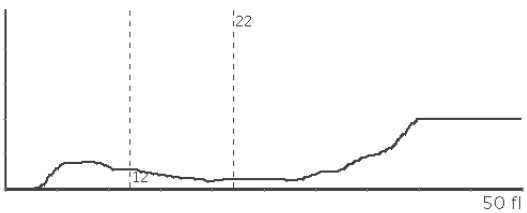
Histograma: LEU



Histograma: ERI



Histograma: PLT



Histograma: EOS



Alcaldía de PEREIRA

CONCEPTO TÉCNICO

Versión: 1 Fecha de vigencia: 12/02/2024

INFORMACION DEL PREDIO	
Corregimiento:	
Vereda:	EL CONGOLO
Nombre Finca:	VILLA MARCELA.
Ficha catastral:	
Coordenadas: N:	W:

INFORMACION DEL PROPIETARIO	
Nombres:	JUAN CARLOS
Apellidos:	ZÁRATE ZÁRATE
Cédula Nº	18599198
Tel fijo:	Celular: 3136379957

Fecha visita: 09/08/2024

Diario de Labores Nº:

COMPONENTE: BIENESTAR ANIMAL

ASUNTO: ATENCIÓN MÉDICA A CANINA
NOMBRE: KIRA EDAD: 10 AÑOS

DESCRIPCION: ANTECEDENTES: LOS PROPIETARIOS DE KIRA REPORTAN QUE EN MEDIO DE UN DESCUIDO, SU MASCOTA SALE DE CASA Y ES ATACADA POR CANINOS DE UNA FINCA VECINA.

OBSERVACIONES : ENCUENTRO A UNA CANINA DECAÍDA, INAPETENTE, REACCIONANDO A ESTÍMULOS, CON MÚLTIPLES HERIDAS EN SU CUERPO; MIEMBROS POSTERIORES, COSTADO DERECHO DE SU CUERPO, DONDE LAS COSTILLAS, ABDOMEN Y OREJA IZQUIERDA LA CANINA TIENE UN TEMPERAMENTO DÓCIL.

CONCLUSIONES: CANINA CON MÚLTIPLES HERIDAS CAUSADAS POR MORDEDURA DE OTRO CANINO.
· LA CANINA EXHIBE SIGNOS DE DOLOR EXACERBADOS.

RECOMENDACIONES:
· REALIZAR MANEJO DE HERIDAS.
· REALIZAR MANEJO ANTIINFLAMATORIO Y ANALGÉSICO.
· REALIZAR TERAPIA ANTIBIÓTICA.

Nota. Este concepto se complementa con registro fotográfico

NOMBRE DEL TÉCNICO: FRANK ARBELÁEZ **FIRMA** _____

JORNADAS DE BIENESTAR ANIMAL

FECHA 14/09/2024 UBICACIÓN Cajicá la Cuya.

NOMBRE	CC	TELEFONO	PACIENTE	PESO	ESPECIE		SEXO		D	V	C	
					C	F	H	M				
Lucy Garcia	42107914	3205798423	Thanos	15kg	X			X	X	X		TPJT/N
"	"	"	carola	8kg	X		X		X	X		TPJT/N
"	"	"	Missi	5kg		X	X		X	X		
"	"	"	lavinia	5 kg		X	X		X	X		TPJT/N.
"	"	"	Nara	10 kg	X		X		X	X		TPJT/N
"	"	"	Lucas	10 kg	X		X		X	X		TPJT/N.
Ruben Sanchez	10173160	3205476419	Jaison	13kg	X			X	X	X		TPJT/N.
Ana Ramirez	24695599	3128836012	Graciano	14 kg	X			X	X	X		TPJT/N.
Mauricio Lopez	9966292	3015213411	Akila	13kg	X		X		X	X		TPJT/N.
Camila Tapia	1090826460	3205308163	Tapo	18kg	X			X	X	X		TPJT/N.
Diana Jaramillo	1070415772	3193344317	Luna	5kg	X	X	X		X	X		
Paula Pineda	54051119	3137386218	Doggi	15kg	X			X	X	X		TPJT/N
Jose rojas	1017177605	3117156776	Mono	8kg	X			X	X	X		TPJT/N
"	"	"	Lindy	12kg	X		X		X	X		
"	"	"	Bobi	5kg		X		X	X	X		
"	"	"	Bulle	5kg		X		X	X	X		
"	"	"	Tita	5kg		X		X	X	X		
Maria Mosquera	1061601806	3123571438	Maraco	10kg	X			X	X	X		TPJT/N
Jesus Rojas	1002854462	3153877372	Maraco	8kg	X			X	X	X		TPJT/N
Maria Mosquera	1066018063	3123379438	Lolo	15kg	X			X	X	X		TPJT/N
Jose Tapias	10268267	3103994746	Nicolo	18kg	X			X	X	X		TPJT/N
"	"	"	Martha	15kg	X			X	X	X		TPJT/N
Jose rojas	1017127609	3117156276	Danger	15kg	X			X	X	X		TPJT/N.
Paula Pineda	54051119	3137386218	Pimo	12kg	X			X	X	X		TPJT/N
"	"	"	Polk.	10kg	X			X	X	X		TPJT/N
Laura Ramirez	1004519617	3234203563	Lupe	10kg	X		X		X	X		TPJT/N
Amparo Cardona	42105505	3147336865	Pinto	15kg	X			X	X	X		TPJT/N
Marcela Correa	1093283088	3146153378	Rocky	10kg.	X			X	X	X		TPJT/N
Yamila Bahoi	42132206	3207651122	Bamba	8kg	X			X	X	X		TPJT/N
Amparo Cardona	42105505	3147336865	Mono	15kg	X			X	X	X		TPJT/N
Laura Ramirez	1004519617	3127730276	Carla	20kg	X		X		X	X		TPJT/N
Amparo Cardona	42105505	3147336865	Nicola	15kg	X		X		X	X		TPJT/N
Martha Pineda	42104855	3177761863	Capitan	15kg	X			X	X	X		TPJT/N
"	"	"	Regina	10 kg.	X		X		X	X		TPJT/N
Jose ortiz	13609026	3119179483	Nicolo	12 kg	X			X	/	X		TPJT/N
"	"	"	Carupina	10 kg	X		X		X	X		TPJT/N
Manuela lopez	1089378946	3127710206	Oreo	10 kg	X			X	X	X		TPJT/N
"	"	"	Chocolate	8kg	X			X	X	X		TPJT/N
"	"	"	Laika.	12 kg	X		X		X	X		TPJT/N
"	"	"	Mia	12 kg	X		X		X	X		TPJT/N
Ana Maria Idalgo	1094519504	3113303896	Mina	3 kg	X	X	X		X	X		
Luisa Fernanda Idalgo	1088017303	3135797202	Juanita	3kg	X	X		X	X	X		
Jackeline Idalgo	25181039	3148075495	Lupita	3kg		X	X		X	X		
"	"	"	Nina	15kg	X		X		X	X		TPJT/N
"	"	"	Cirilo	15kg	X		X		X	X		TPJT/N
Yessica Calle	1087555462	3215034485	Sakura	12kg	X		X		X	X		TPJT/N
Janeth Sofia Ti		3103904044	Sacy	2kg		X		X	X	X		
Yenifer Mena.	1193463264	3042543633	Safiro	2kg		X		V	X	X		
"	"	"	Alis	10kg	X			X	X	X		TPJT/N
Maria Camila Mosquera		3705176164	Mocha	10kg	X		X		X	X		

FECHA

UBICACIÓN

NOMBRE	CC	TELEFONO	PACIENTE	PESO	ESPECIE		SEXO		D	V	C
					C	F	H	M			
Maria Camila Mosquera.		3705776169	Blanca	9 Kg	X		X		X	X.	

FECHA 14/08/2024 UBICACIÓN Caracol la curva

NOMBRE	CC	TELEFONO	PACIENTE	PESO	ESPECIE C	ESPECIE F	SEXO H	SEXO M	D	V	C
Martha Gonzalez	2.000.022.31		Pebrigde		X			X	X		
			Toby		X			X			
			Nini		X		X				
			Negro		X		X				
			Coco		X		X				
			Cafe		X			X			
			Barbas		X			X			
Jessica Reyes	1002334		Eli		X		X				

FECHA 10/08/2024 UBICACIÓN Parque Veracruz 2PM - 9PM

NOMBRE	CC	TELEFONO	PACIENTE	PESO	ESPECIE C	ESPECIE F	SEXO H	SEXO M	D	V	C
laura Gallego	1004774586		Max		X			X		X	
laura Gallego	1004774586		JACOB		X			X		X	
JORGE RIOS	4517446		LUKI			X		X		X	
JORGE RIOS	4517446		LUNA			X	X			X	
ROSALBA	42127577		COCO		X			X		X	
MILENA DIAZ	42140114		MARTIN			X		X		X	
BRILLIT COHILLO	1031818453		TOBBY		X			X		X	
BRILLIT COHILLO	1031818453		LULU		X		X			X	
YEIMY	4259139		Negrita			X	X			X	
YEIMY	4259139		Princesa			X	X			X	
YEIMY	4259139		Gatita			X	X			X	
David			niño		X			X		X	
David			niño			X		X		X	
Adriana marin	66820604		LULU		X		X			X	
Adriana marin	66820604		TORH		X			X		X	
Adriana marin	66820604		TONNY		X			X		X	
Maria Morales	36383052		KATY			X	X			X	
Valentina Gomez	1005021362		SOFI		X		X			X	
valentina gomez	1005021362		NALLAN		X			X		X	
ANGELICA ortiz	1087996714		TERRY		X		X			X	
angelica ortiz	1087996714		Kelly		X		X			X	
Marcel Rodas	1010037274		DAKY			X		X		X	
marcel Rodas	1010037274		TOBBY			X		X		X	
Gloria vera	42086545		Estrella		X		X			X	
Miguel angel	1088287638		lupita		X		X			X	
Miguel angel	1088287638		MAX			X		X		X	
Paula andrea zuluaga			lucas		X			X		X	
ISABEL Correa	1088240251		ZEUS		X			X		X	
Liliana Sanchez	30659587		lupita		X		X			X	
"	"		SUSI		X		X			X	
"	"		Kira		X		X			X	
"	"		Yordi		X			X		X	
"	"		lura		X		X			X	
ANTONIO alarcon	9958023		Ranya		X		X			X	
Antonio alarcon	9958023		Kyra		X		X			X	
DIDIER sanchez	10012822		TOBBY			X		X		X	
Diana Henao	42140925		MUÑECO		X			X		X	
Keyla Ospacha	1054420516		Candy		X		X			X	
Lucero Henao	42161807		Randy			X		X		X	
EBELIO ANTONIO G	9893198		lucas			X		X		X	
DIANA ramirez	1063646742		TOBY		X			X		X	
DILSON	1063646742		BRUNO		X			X		X	
TOBIAS URANGO	10102326		GATO			X		X	X	X	

12/08/24.

FECHA

UBICACIÓN San Nicolas.

NOMBRE	CC	TELEFONO	PACIENTE	PESO	ESPECIE		SEXO		D	V	C
					C	F	H	M			
Catalina Guerra	43753799	3154590383	Luck.	5 Kg.	X			X	X	X	
Catalina Guerra	43753799	3154590383	Coco	8 Kg	X			X	X	X	
Mauro Alejandro Gaviria	1082557[illegible]	3137404045	Sasha	6 Kg		X	X		X	X	
Maria Perez	32625473	3706100105	Michi	10Kg	X		X		X	X	
Maria Perez	32625473	3706100105	Morita	6Kg		X		X	X	X	
Laura Vanessa Navarrete	1090353935	3102154705	Pupis	0,5 Kg	X			X	X	X	
Marceli Lopez	12476177	3105375775	Diomedes	0,5 Kg	X		X		X	X	
Marceli Lopez	12476177	3105375775	Sol.	0,7 Kg	X			X	X	X	
Francy Marval	5398135	3116701622	Zeus	0,4 Kg	X		X		X	X	
Francy Marval	5398135	3116701622	Linda	3 Kg		X		X	X	X	
Ismary Tomas	6969578	3222743816	Tom.	13 Kg	X		X		X	X	
Yuleinis Nava	20775922	3126569904	Dulce	5 Kg		X		X	X	X	
Jorge Uribe	1088339105	3145854559	Zeus	5 Kg	X		X		X	X	
Alexander Ortiz	1088034774	3123660379	Julieta	4 Kg		X	X		X	X	
Alexander Ortiz	1088034774	3123660379	Juno	7 Kg.	X			X	X	X	
Luzdary Valencia	42077975	3105199930	Yorkie.	5 Kg.		X		X	X	X	
Sonia Rúa	24944777	3054809623	Yoshi	2 Kg.		X	X		X	X	
Sonia Rúa	24944777	3054809623	Susy	32 Kg	X			X	X	X	
Liliana cañaveral	42069596	3116466522	Bekam	4 Kg	X		/	X	X	X	
Ximena Santa	1088246778	3115710215	Bruno	3 Kg	X		X		X	X	
Ximena Santa	1088246778	3115710215	Bruno								

FECHA 10/08/24 UBICACIÓN Villa Santana

NOMBRE	CC	TELEFONO	PACIENTE	PESO	ESPECIE		SEXO		D	V	C
					C	F	H	M			
Diego Ledesma	——		Niño		X			X		X	
" "			Titi		X			X		X	
Viviana Rendon	1088254928		Milu			X	X			X	
Gerardo Gomez	4431470		Paquita		X		X			X	
Luz Helena Bohorquez	299227199		Sam			X	X			X	
" "	"		Macha		X		X			X	
" "	"		Lizzi			X	X			X	
Iban Reyes	4541901		Pacheco		X			X		X	
" "	"		Palomo			X		X		X	
Lucila Lopez	24285510		Luna		X		X		X	X	
Edisleny Garcia	1088335371		Campanita		X		X			X	
" "	"		Nina			X	X			X	
Alessa Ruiz	1088829781		Agata			X	X		X	X	
Rosalia Londoño	"		Ringo		X			X		X	
" "	"		Bruno		X			X		X	
" "	"		Muy			X		X		X	
" "	"		Moño		X			X		X	
" "	"		Negro		X			X		X	
" "	"		Mia			X	X			X	
Yeison Acebedo	1088242520		Maggie			X	X			X	
Cesar Agudelo	9866121		Moño			X		X		X	
Dora Bedoya	42011004		Rebeca		X		X		X	X	
" "	"		Michel		X		X		X	X	
" "	"		Mona			X	X		X	X	
Ana Milena Leal	42143212		Dominic			X		X		X	
" " "	"		Manchas			X		X		X	
" " "	"		Lucas		X			X		X	
Camila Torres	1004735017		Balton		X			X		X	
" "	——		Tommy			X		X		X	
Katherin Gutierrez	1088289424		Gabana			X	X			X	
" "	"		Pandora			X	X			X	
Vorman Rodriguez	1088540815		Pecosa		X		X			X	
Michel	1088012627		Gilari			X	X			X	
" "	"		Negro		X			X		X	
" "	"		Tomtin			X		X		X	
" "	"		Danger		X			X		X	
Rosa Marin	63330067		Dilan G.		X			X		X	
Xiomara Garzon	1004710392		Skyp		X			X		X	
" "			Muñeca		X		X			X	
Leo Sanchez	1193503516		Maximiliano			X		X		X	
Esperanza Cardona	42082785		Chanel			X	X			X	
" "			Niño		X			X		X	
Leidy Marcela	1088031901		Aspartar			X		X		X	
" "	"		Kira		X		X			X	
" "	"		Dona			X	X			X	
Felipe Lopez	1081086772		Princesa		X		X			X	
Jhon Jairo Agudelo	1088243556		Neron		X			X		X	
Sandro Lopez	42141510		Kata			X	X			X	
" "	"		Violeta		X		X			X	
Maria Jose Amaya	1106791868		Jade		X		X		X	X	

FECHA | UBICACIÓN

NOMBRE	CC	TELEFONO	PACIENTE	PESO	ESPECIE		SEXO		D	V	C
					C	F	H	M			
Jaime Ramirez	18506079		Morocho		X			X		X	
Yuliana Gomez	1088272661		Pinky			X	X			X	
Edwin Agudelo	1088334496		Kira		X		X			X	
Leidy Tatiana M.	1004744496		Saira.			X	X			X	
Yelmi Giraldo	1004718814		Niña		X		X			X	
Yasmin Morales	1088301793		Niño		X			X	X	X	
Jamilton Valencia			Micky			X		X		X	
Araseli Polochi	523593662		Princesa			X	X			X	
			Igor.			X		X		X	
			Maily		X		X			X	
			luna.		X		X			X	
Sandra Betancur	1088285866		lupe		X		X			X	
Laura osorio	1089938911		Princesa			X	X			X	
Hector armando largo	1094276722		aslan		X			X		X	
Heder armando largo	1094276722		Lucas		X			X		X	
andres largo	1088353027		TOM		X			X			
andres largo	1088353027		TEO		X			X		X	
carolina marulanda	1088298767		Marcelo			X		X		X	
luz lopez	24852214		Sacha		X		X			X	
luz lopez	24852214		luna		X		X			X	
German Garcia	10080940		Niño			X		X		X	
marleny velez	23896831		Zeñ		X			X		X	
Marleny Velez	23896831		rupus		X			X		X	
XIOMara Beltran	1069721978		TOBY		X			X		X	
Habe			lazi			X	X			X	
mateo Gr. Sales	42157699		Dara		X		X			X	
Mateo Grisales	42157699		Ramona		X		X			X	
Mateo Grisales	42157699		Max		X			X		X	
Alejandro velez	1088356541		luna			X	X			X	
Amar Mafato	6110866		Pacho			X		X		X	
Jonier Jimenez			Lucas		X			X	X	X	
Blanca Rendón	42093665		Koral			X	X			X	
Michael Steven G.	1088351146		Gretel maria			X	X			X	
Diana aguirre	1088354183		mona		X		X			X	
luis Rivera	71657249		Tania			X	X	/	X		
Nancy rocha	42123832		Perla			X	X		X	X	

10/08/24

FECHA

UBICACIÓN Villa Santana

NOMBRE	CC	TELEFONO	PACIENTE	PESO	ESPECIE		SEXO		D	V	C
					C	F	H	M			
Luisa Marina Tangarife	42104224		Lupe		X		X		X	X	
" " "	"		Francisco		X			X	X	X	
Liliana Tangarife	1088252771		Cloe		X		X			X	
" "	"		Pelusa		X		X			X	
Maria Trejos	25061539		Lola		X		X			X	
Vanessa Soto	1088029649		Princesa			X	X		X	X	
Hector Ocampo	97971114		Jordan		X			X		X	
Gloria Nancy Cardona	42023707		Ades			X		X		X	
Maria Cecilia Henao	29383762		Lila			X	X		X	X	
" " "	"		Chiqui		X			X	X	X	
Luis Fernando Ocampo	9815358		Nia		X		X			X	
Leonardo Ospina	11253729		Cosmo		X			X		X	
" "	"		Nina			X	X			X	
Vanin Ospina	30133750		Malgorsis		X			X		X	
" "	"		Chimuelo			X		X		X	
" "	"		Raina			X	X			X	
" "	"		Cloe		X		X			X	
Cristian Florez	1004733437		Dulce			X	X		X	X	
" "	"		Tomas		X			X	X	X	
Yuri Alejandra Orrego	1088271795		Toby		X			X		X	
" " "	"		Jani		X		X			X	
Luz Mery Morales	25061557		Yiyo		X			X		X	
Angelica Jimenez	42141008		Cristal			X	X			X	
" "	"		Sacha		X		X			X	
" "	"		Tony		X			X		X	
" "	"		Lola		X		X			X	
Andreina Camacho	5086547		Luna			X	X			X	
Li Paola			Domino			X		X		X	
Maria Gaspar			Lupe			X	X			X	
Maria Eugenia Gaviria	43491366		Clover		X		X		X	X	
" "	2		Molly			X	X		X	X	
" "	2		Toby		X			X	X	X	
Leidy Tatiana	—		Kiara		X		X			X	
" "	—		Tiara			X	X			X	
Yulianyz Aponte	—		Tigre		X			X		X	
" "	—		Estrella			X	X			X	
" "			Pancho		X			X		X	
Rosalba Garcia	—		Dino		X			X		X	
" "			Sacha		X		X			X	
Sandra Salazar	—		Sabrina			X	X			X	
" "	—		Lucas		X			X		X	
Andrea Perea	1087117073		Nina		X		X			X	
Kevin Vergara	—		Nino		X			X		X	
Jhonatan Bano	—		Iris			X	X		X	X	
Arlex Lopez	—		Morocha		X		X			X	
Sandra Urrea	—		Serafino			X		X		X	
Gabriela Cardona	—		Tom			X		X		X	
Alba Lucia Ponde	—		Alaska		X		X		X	X	
" "	—		Negro			X		X	X	X	
Hector Mario Villegas	—		Ube			X	X			X	

FECHA

UBICACIÓN

NOMBRE	CC	TELEFONO	PACIENTE	PESO	ESPECIE		SEXO		D	V	C
					C	F	H	M			
Luz nubia Giraldo	—		Lupita		X		X			X	
" " "			Don Juan		X			X		X	
" " "			Pituta		X		X			X	
" " "			Cheila		X		X			X	
" " "			Canela		X		X			X	
" " "			Elito		X			X		X	
Laura Rios	—	—	Chanel			X	X			X	
" "	—		Lupe			X	X			X	
" "	—		Caramelo		X			X		X	
" "	—		Cindy		X		X			X	
" "	—		Tilin		X			X		X	
" "	—		Motas		X		X			X	
Cesar Arias	—		Elmo			X		X		X	
Felipe Arbelaez	—		Sacha		X		X			X	
" "	—		Huesitos			X		X		X	
Franyerson Estiven	—		Zeus		X			X		X	
Michel Bedoya	—		Rony		X			X		X	
Jean Carlos	—		Luna		X		X			X	
" "	—		Laika		X		X			X	
" "	—		Dito		X			X		X	
Melissa	—		Mancha		X		X			X	
"	—		Blagui			X		X		X	
Mateo Grisales	—		Pandora			X	X			X	
" "	—		Juana		X		X			X	
" "	—		Brownie		X			X		X	
Salome Arias	—		Violeta			X	X			X	
William Grisales	—		Dana		X		X		X	X	
" "	—		Niño		X		X		X	X	
Blanca Gomez	—		Muñeca		X		X		X	X	
" "	—		Pepe		X			X	X	X	
Fabiola Florez	—		Negra			X	X			X	
Otilia	—		Negra		X		X		X	X	
Alejandra Moncada	1090448270		Mandrita		X		X			X	
" "	"		Luna			X	X			X	
" "	"		Neron Andres		X			X		X	
Carlos Alberto Arias	10130817		Milagros			X	X		X	X	
Charid	—		Caramelo		X		·	X		X	
	—		Flecha		X		X			X	
	—		Conny		X		X			X	
	—		Zhanck		X			X		X	
	—		Rony		X			X		X	
Elizabeth Grajales	1088913400		Luna			X	X			X	
Cintya Calderon	—		Zeus		X			X		X	
" "	—		Adis			X	X			X	
Joana Calderon	42145457		Zoe			X	X			X	
" "	"		Hana			X	X			X	
" "	"		Tila			X	X			X	
Andres Lopez	—		Nina			X	X			X	
" "	—		Kiara		X		X			X	
Aracelia Castaño	—		Toby		X			X		X	

Bienestar

FECHA 27-Agosto-2024 UBICACIÓN Rocio - Poblado I

NOMBRE	CC	TELEFONO	PACIENTE	PESO	ESPECIE		SEXO		D	V	C
					C	F	H	M			
Johana A. Linse	1088282143	3128657125	Angel	5 KG		X		X	X	X	X
" "	"	"	Tom	5 KG		X		X	X	X	
Alexander Valencia	1851 0292	3114462777	Paquita	1.5 KG	X		X		X	X	
"	"	"	Lolita	3 KG	X		X		X	X	
"	"	"	Sibi	2 KG	X		X		X	X	
Alvaro Zarate	94 386490	3146880771	Susy	15 KG	X		X		X	X	
" "	"	"	Asian	15 KG	X			X	X	X	
Diana Molina	1086274211	3125302447	Lolo	15 KG	X			X	X	X	
Estefania Murillo	1193440315	3244066805	Tom	2 KG		X		X	X	X	

CANINO
H: 4
M: 2

FELINO
H:
M: 3

FECHA Jaen 13/09/2024

UBICACIÓN

FECHA | UBICACIÓN

NOMBRE	CC	TELEFONO	PACIENTE	PESO	ESPECIE		SEXO		D	V	C
					C	F	H	M			
Fernando Diaz	1007 7070	3117685050	Alana	20 kg	X		X		X	X	
Beatriz Barrinechea	42104864	3132291196	Eva	40kg	X		X		X	X	
Magdalena Santamaria	51777257	3179793247	Genar	6 kg		X		X	X	X	
" "	"	"	Navella	15 kg	X		X		X	X	
Cristina Loaiza	42094373	3113723296	Molly Andrea	10 kg	X		X		X	X	
" "	"	"	Chiquillina	30 kg	X		X		X	X	
Santiago Zapata	1088330870	3019922086	Helios	38 kg	X			X	X	X	
Claudia Correa	42795792	3128979695	Copito	6 kg		X		X	X	X	
Nora Patricia Avila	1153701	3103985842	Tigger	8 kg	X			X	X	X	

CERTIFICACION UNIDAD MOVIL VETERINARIO

Para el convenio N° 2730 del 29 de abril del 2024, entre la Secretaría de Desarrollo Rural y Gestión Ambiental de Pereira y el Bioparque Ukumarí, se dispone de la Unidad Móvil Veterinaria (Vehículo) para la realización de actividades básicas veterinarias extramurales en las diferentes comunas y corregimientos del municipio, como uno de los aportes del Bioparque Ukumarí para dicho convenio.

La Unidad Móvil está a habilitada para el programa de Bienestar Animal denominado RED HOSPITALARIA VETERINARIA, desde el 29 de abril hasta el 28 de octubre del 2024, fecha donde termina el convenio.

Cordialmente,



RAUL HERNANDO MURILLO B.
GERENTE
BIOPARQUE UKUMARÍ