



Esterilizaciones Pets Colombia

1072713959 Vereda Fagua Sector San Antonio,, Chía

3134282412 - esterilizacionespetscolombia@gmail.com



Datos de propietario

Nombre: Contrato emergencias veterinarias Alcaldia De Chia

Identificación: +573134282412

Teléfono: +573134282412

Dirección: vereda Fagua

Datos generales de **Burro Albergue**

Burro Albergue

Especie:

Canino

Raza:

Criollo(a)

Género:

Macho

Color:

Negro y cafe

Talla:

Mediano

Peso:

24 Kilogramos

E. Reproductivo:

Esterilizado

Edad:

10 años, 11 meses y 21 días

Fallecido:

No

Alimento:

N/D

Cantidad de alimento:

N/D

Frecuencia de alimento:

N/D

Vivienda:

N/D

Frecuencia baño:

N/D

Productos de baño:

N/D

Otras mascotas, ¿cuales?:

N/D

Último calor:

N/D

Examen de laboratorio, 2024-11-22 08:29 a. m. por Alejandro Cifuentes Herrera

Fecha: 2024-11-22

Diagnóstico presuntivo: Leucocitositos, neutrofilia.

Prueba de laboratorio 2024-11-22 08:29 a. m.

Profesional: Alejandro Cifuentes Herrera

Prueba/Examen: PQ1 (CH, frotis, ALT, CRE)

Cantidad: 1

Resultado: [BURRO02.pdf](#)

Cirugía/procedimiento, 2024-11-22 08:33 a. m. por Alejandro Cifuentes Herrera

Fecha: 2024-11-21

Cirugía/Procedimiento: DESINFECCION HERIDA (CURACION O LIMPIEZA)

Descripción quirúrgica: Tambien se realiza profilaxis

Preanestésico: Zoletil 50 + Xilacina

Anestésico: Zoletil 50 + Xilacina

Otros medicamentos: Meloxicam
Uniclav
Tramadol
Tratamiento: Na
Observaciones: Na
Complicaciones: Ninguna
Imágenes/Fotos/Adjuntos:











Hospitalización/ambulatorio, 2024-11-22 08:43 a. m. por Alejandro Cifuentes Herrera

Fecha de ingreso: 2024-11-21 08:42 a. m.

Fecha de salida: 2024-11-27 11:07 a. m.

Tipo:

Razón: Se evidencia absceso por mordedura.

Observaciones: Hospitalización 24 horas de 20.1 hasta 30 Kg cuidado basico.
Se realiza PCR de Leptospira y se esperan resultados.



Consulta, 2024-11-23 03:54 p. m. por Alejandro Cifuentes Herrera

Fecha: 2024-11-21 10:48 a. m.

Motivo: Consulta general

Anamnesis: Presenta una cojera y ha estado decaído, posiblemente fue mordido por otro perro.

Examen: 1. Inflamación MPD
2. Enfermedad periodontal grado 2

Diagnóstico: I. HERIDA POR MORDEDURA.

Plan terapéutico: Drenaje de absceso

Plan diagnóstico: 1. PQ3

Temperatura: 38.7 °C

U.Temperatura: Celcius

Peso: 24 kg

U.Peso: Kilogramos

ICC: 7/9

TLLC: 2 SEG

Frecuencia cardíaca: 120 LPM

Frecuencia respiratoria: 30 RPM

Reflejos: SCA

Pulso: SCA

Saturación: NA

Presión arterial: NA

Mucosas: Rosadas

Glicemia: NA

Palpación: SCA

Observaciones: Presenta múltiples mordidas en MPD

Actitud: Normal

Hidratación: Normal

Estado nutricional: Normal

Nódulos linfáticos superficiales: Normal

Mucosas: Normal

Sistema cardiovascular: Normal

Sistema respiratorio: Normal

Sistema digestivo: Normal

Sistema urinario: Normal

Sistema reproductivo: Normal

Sistema musculoesquelético: Normal

Sistema nervioso: Normal

Piel y anexos: Normal

Ojos: Normal

Oídos: Normal

Imágenes/Fotos/Adjuntos:



Fórmula médica, 2024-11-23 04:01 p. m. por Alejandro Cifuentes Herrera

Fecha fórmula: 2024-11-23

Diagnóstico presuntivo y/o final: HERIDA POR MORDEDURA

Medicamentos: I. Caloxdol (Meloxicam 2 mg) (Tabletas) 6
Dar via oral 1 tableta y media cada 24 horas durante 4 días.

II. Nicilan (Amoxicilina con acido clavulanico 200/50 mg (Tabletas) 10

Dar via oral 1 tableta cada 12 horas durante 5 días.

III. Ixer 80 (clorhexidina) (spray antiséptico) 1
Realizar limpiezas en la herida 2-3 veces al día con ayuda de una gasa durante 8 días.

Observaciones: - Dar preferiblemente todos los medicamentos después de la comida con el estómago lleno.
- Si el paciente llega a presentar síntomas como vómitos o decaimiento informar inmediatamente.



Medicamento 2024-11-23 04:01 p. m.

Nombre: Caloxdol (Meloxicam 2 mg)

Presentación: Tabletas

Cantidad: 6

Posología (Forma de administración): Dar via oral 1 tableta y media cada 24 horas durante 4 días.



Medicamento 2024-11-23 04:01 p. m.

Nombre: Nicilan (Amoxicilina con ácido clavulánico 200/50 mg)

Presentación: Tabletas

Cantidad: 10

Posología (Forma de administración): Dar via oral 1 tableta cada 12 horas durante 5 días.



Medicamento 2024-11-23 04:01 p. m.

Nombre: Ixer 80 (clorhexidina)

Presentación: spray antiséptico

Cantidad: 1

Posología (Forma de administración): Realizar limpiezas en la herida 2-3 veces al día con ayuda de una gasa durante 8 días.



Examen de laboratorio, 2024-12-22 10:57 p. m. por Alejandro Cifuentes Herrera

Fecha: 2024-11-21

Diagnóstico presuntivo: Negativo



Prueba de laboratorio 2024-12-22 10:57 p. m.

Profesional: Alejandro Cifuentes Herrera

Prueba/Examen: Brucella

Cantidad: 1

Resultado: [RESULTADOS BRUCELLA. Burro alberguepdf.pdf](#)



Examen de laboratorio, 2024-12-22 10:57 p. m. por Alejandro Cifuentes Herrera

Fecha: 2024-11-21

Diagnóstico presuntivo: Positivo



Prueba de laboratorio 2024-12-22 10:57 p. m.

Profesional: Alejandro Cifuentes Herrera

Prueba/Examen: Leptospira

Cantidad: 1

Resultado: [RESULTADOS Leptospira Burro albergue.pdf](#)



Examen de laboratorio, 2024-12-22 11:05 p. m. por Alejandro Cifuentes Herrera

Fecha: 2024-11-28

Diagnóstico presuntivo: Negativo



Prueba de laboratorio 2024-12-22 11:05 p. m.

Profesional: Alejandro Cifuentes Herrera

Prueba/Examen: PCR (Tiempo Real Cualitativo Leptospiras patogenas)

Cantidad: 1

Resultado: [PCR leptospira Burro albergue.pdf](#)

Fin de historia, Generado: 2024-12-22 23:08:22



Esterilizaciones Pets Colombia
1072713959 Vereda Fagua Sector San Antonio,, Chía
3134282412 - esterilizacionespetscolombia@gmail.com



 Datos de propietario

Nombre: Contrato emergencias veterinarias Alcaldia De Chia Identificación: +573134282412 Teléfono: +573134282412
Dirección: vereda Fagua

 Datos generales de **Canela**



Canela

Especie:	Canino
Raza:	Criollo(a)
Género:	Hembra
Color:	Café y negro
Talla:	Mediano
Peso:	18 Kilogramos
E. Reproductivo:	No esterilizado
Edad:	0 años, 8 meses y 22 días
Fallecido:	No

Alimento:	N/D
Cantidad de alimento:	N/D
Frecuencia de alimento:	N/D
Vivienda:	N/D
Frecuencia baño:	N/D
Productos de baño:	N/D
Otras mascotas, ¿cuales?:	N/D
Último calor:	N/D



Consulta, 2024-12-23 10:37 a. m. por Alejandro Cifuentes Herrera

Fecha: 2024-12-15 10:18 a. m.

Motivo: Consulta general

Anamnesis: Se encuentra deambulando por los lados del Sena, se la pasa acostada en un árbol y los estudiantes le dan comida. No presenta vomitos ni diarrea.

Examen: I. No esterilizada

Diagnóstico: I. PACIENTE SANO.

Plan terapéutico: Cambio de alimentacion.

Plan diagnóstico: - PQI
- Pruebas infecciosas

Temperatura: 38.7 °C

U.Temperatura: Celcius

Peso: 18 kg

U.Peso: Kilogramos

ICC: 4/5

TLLC: 1 seg

Frecuencia cardíaca: 132

Frecuencia respiratoria: Normal

Reflejos: SCA
Pulso: SCA
Saturación: NA
Presión arterial: NA
Mucosas: Rosadas
Glicemia: NA
Palpación: SCA
Observaciones: Se programa toma de exámenes y cirugía de esterilización.
Actitud: Normal
Hidratación: Normal
Estado nutricional: Normal
Nódulos linfáticos superficiales: Normal
Mucosas: Normal
Sistema cardiovascular: Normal
Sistema respiratorio: Normal
Sistema digestivo: Normal
Sistema urinario: Normal
Sistema reproductivo: Normal
Sistema musculoesquelético: Normal
Sistema nervioso: Normal
Piel y anexos: Normal
Ojos: Normal
Oídos: Normal



Examen de laboratorio, 2024-12-23 10:38 a. m. por Alejandro Cifuentes Herrera
Fecha: 2024-12-18
Diagnóstico presuntivo: Resultados sin cambios



Prueba de laboratorio 2024-12-23 10:38 a. m.
Profesional: Alejandro Cifuentes Herrera
Prueba/Examen: Perfil básico
Cantidad: 1



Examen de laboratorio, 2024-12-23 10:39 a. m. por Alejandro Cifuentes Herrera
Fecha: 2024-12-18
Diagnóstico presuntivo: Negativo



Prueba de laboratorio 2024-12-23 10:39 a. m.
Profesional: Alejandro Cifuentes Herrera
Prueba/Examen: Brucella
Cantidad: 1



Prueba de laboratorio 2024-12-23 10:39 a. m.
Profesional: Alejandro Cifuentes Herrera
Prueba/Examen: Leptospira
Cantidad: 1



Cirugía/procedimiento, 2024-12-23 10:41 a. m. por Alejandro Cifuentes Herrera

Fecha: 2024-12-21

Cirugía/Procedimiento: OVARIOHISTERECTOMÍA OVH

Descripción quirúrgica: OVH ventral

Preadestésico: Zoletil 50 + Xilacina

Anestésico: Zoletil 50 + Xilacina

Otros medicamentos: Tramadol
Meloxicam
Petriland

Tratamiento: Se envia formula medica

Observaciones: Ninguna

Complicaciones: Ninguna



Fórmula médica, 2024-12-23 10:44 a. m. por Alejandro Cifuentes Herrera

Fecha fórmula: 2024-12-21

Diagnóstico presuntivo y/o final: OVH - esterilizacion

Medicamentos: I. Meloxicam tabletas 2 mg (Tabletas) 4
Dar via oral 1 tableta cada 24 horas durante 4 dias.

II. Nicilan (Amoxicilina con acido clavulanico 200/50 mg (Tabletas) 8
Dar via oral 1/2 tableta cada 12 horas durante 8 dias.

III. Baxidin, Ciclorac o Septiderm (spray antisepatico) 1
Realizar limpiezas en la herida 2-3 veces al día durante 8 dias con ayuda de una gasa.

Observaciones: • Todos los medicamentos dar a aprtir de mañana. Uso obligatorio de collar isabelino o faja post quirúrgica durante los primeros 8 días.

- Las suturas son absorbibles y no necesitan ser removidas.
- No bañe a su animal durante la cicatrización y no permita que se moje.
- Observe la herida todos los días, mínimo cada 24hrs. Si la incisión presenta algún cambio como irritación, abultamiento, inflamación, secreciones o cambio de coloración, favor de comunicarse a la clínica veterinaria.
- Su mascota debe mantenerse lo más tranquila posible durante 8 días. Manténgala en casa en una zona tranquila, importante que no salte o juegue bruscamente. Como propietario, usted es responsable de cualquier costo veterinario adicional debido al cuidado no supervisado o irresponsable de su mascota.
- Llegando a casa puede tomar agua a disposición. Ofrezca alimento húmedo preferiblemente o el 50% de la ración durante el día de hoy y mañana dar el alimento habitual con normalidad.
- El primer día es normal la presencia de mareo, vomito y decaimiento debido al procedimiento anestésico. Si el paciente manifiesta algún otro tipo de signo por favor reportar de inmediato.



Medicamento 2024-12-23 10:44 a. m.

Nombre: Meloxicam tabletas 2 mg

Presentación: Tabletas

Cantidad: 4

Posología (Forma de administración): Dar via oral 1 tableta cada 24 horas durante 4 dias.



Medicamento 2024-12-23 10:44 a. m.

Nombre: Nicilan (Amoxicilina con acido clavulanico 200/50 mg

Presentación: Tabletas

Cantidad: 8

Posología (Forma de administración): Dar via oral 1/2 tableta cada 12 horas durante 8 dias.



Medicamento 2024-12-23 10:44 a. m.

Nombre: Baxidin, Ciclorac o Septiderm

Presentación: spray antisepatico

Cantidad: 1

Posología (Forma de administración): Realizar limpiezas en la herida 2-3 veces al día durante 8 días con ayuda de una gasa.

Fin de historia, Generado: 2024-12-23 10:44:37



Esterilizaciones Pets Colombia
1072713959 Vereda Fagua Sector San Antonio,, Chía
3134282412 – esterilizacionespetscolombia@gmail.com



Datos de propietario

Nombre: Contrato emergencias veterinarias Alcaldia De Chia

Identificación: +573134282412

Teléfono: +573134282412

Dirección: vereda Fagua

Datos generales de **Felino 001**

Felino 001

Especie:

Raza:

Género:

Color:

Talla:

Peso:

E. Reproductivo:

Edad:

Fallecido:

Fecha fallecimiento:

Felino

Criollo(a)

Hembra

Gris y blanco

Pequeño

2.6 Kilogramos

Desconocido

3 años, 10 meses y 28 días

Si

2024-11-29

Alimento:

Cantidad de alimento:

Frecuencia de alimento:

Vivienda:

Frecuencia baño:

Productos de baño:

Otras mascotas, ¿cuales?:

Último calor:

N/D

N/D

N/D

N/D

N/D

N/D

N/D

N/D

Consulta, 2024-11-28 09:25 p. m. por Alejandro Cifuentes Herrera

Fecha: 2024-11-26 09:11 p. m.

Motivo: Consulta general

Anamnesis: La gatita llego en la noche a la casa de la señora llorando y tenia varias heridas en todo el cuerpo, ella la dejo entrar a la casa y le dio comida. La casa esta en frente de una carretera principal, lo mas probable es que fuera atropellada.

Examen: 1. Fractura abierta del MPI en la articulacion de la tibia y el tarso
2. Laceraciones en diferentes zonas del cuerpo
3. Dificultad respiratoria
4. Mucosas palidas

Diagnóstico: I. POLITRAUMATIZADO. II. fractura abieta. III. NEUMOTORAX.

Plan terapéutico: Manejo intrahospitalario

Plan diagnóstico: 1. PQ 1
2. Ecografia abdominal
3. Rx de torax, abdomen, MPD, PAI

Temperatura: 38.1 °C

U.Temperatura: Celcius

Peso: 2.6 kg

U.Peso: Kilogramos
ICC: 3/9
TLLC: 3 SEG
Frecuencia cardíaca: 154 lpm
Frecuencia respiratoria: 28 rpm
Reflejos: SCA
Pulso: DEBIL
Saturación: NA
Presión arterial: NA
Mucosas: Ictéricas
Glicemia: NA
Palpación: DOLOR MARCADO A LA PALPACION ABDOMINAL
Observaciones: SE REALIZA HOSPITALIZACION Y SE PROGRAMA CIRUGIA PARA AMPUTACION DE MPD

Imágenes/Fotos/Adjuntos:















Hospitalización/ambulatorio, 2024-11-28 09:26 p. m. por Alejandro Cifuentes Herrera

Fecha de ingreso: 2024-11-26 09:25 p. m.

Fecha de salida: 2024-11-29 04:24 a. m.

Tipo:

Razón: PACIENTE POLITRAUMATIZADO

Observaciones: Disposicion de unidad de cuidados intensivos (UCI) hasta 10 Kg
PRONOSTICO RESERVADO



Imagenología, 2024-12-23 08:29 a. m. por Alejandro Cifuentes Herrera

Fecha: 2024-11-26

Ayuda diagnóstica: Ecografía

Signos clínicos: Paciete politraumatizado

Diagnóstico presuntivo: ruptura diafragmatica
Ruptura de bazo e higado

Tipo de estudio: Ecografia abdominal

Observaciones: No se evidencia liquido libre y no presenta cambios sugestivos de ruptura de organos internos



Imagenología, 2024-12-23 08:33 a. m. por Alejandro Cifuentes Herrera

Fecha: 2024-11-27

Ayuda diagnóstica: Radiografía

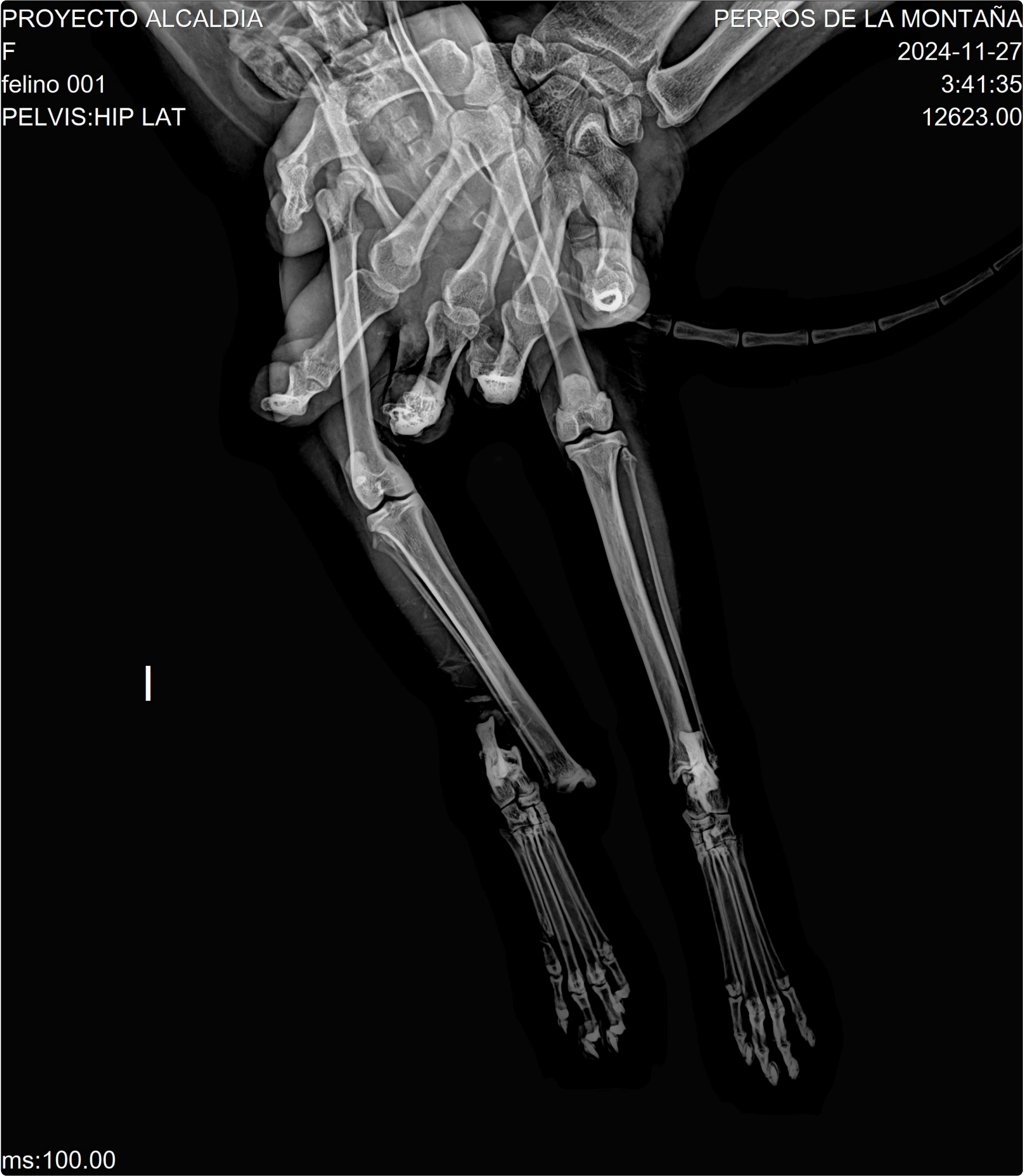
Signos clínicos: Paciente politraumatizado

Diagnóstico presuntivo: Fractura abierta del femur

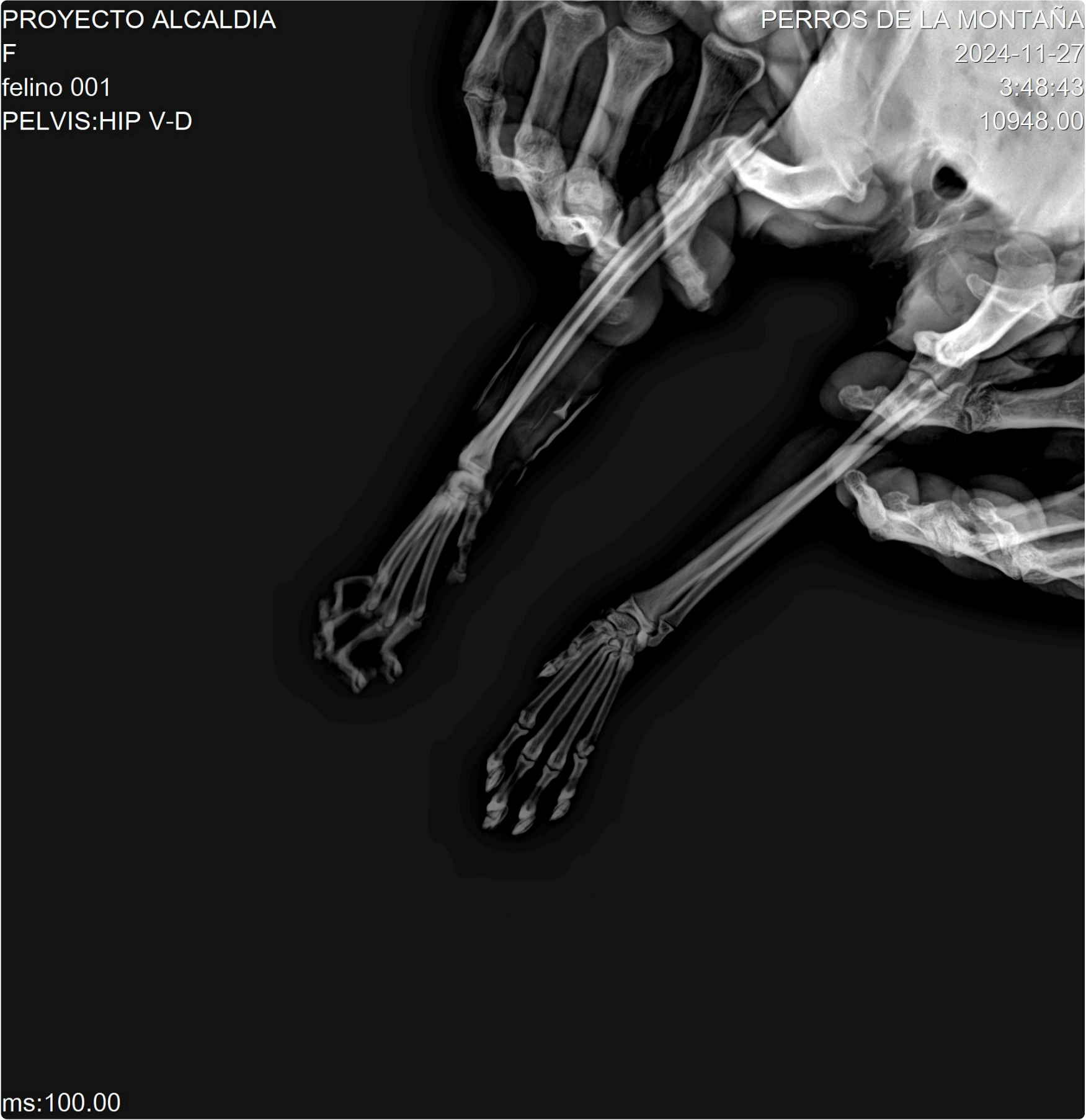
Tipo de estudio: Radiografia

Adjuntos/Resultados:











Observaciones: Fracura total de la tibia MPD



Examen de laboratorio, 2024-12-23 08:52 a. m. por Alejandro Cifuentes Herrera

Fecha: 2024-11-26

Diagnóstico presuntivo: Negativo



Prueba de laboratorio 2024-12-23 08:52 a. m.

Profesional: Alejandro Cifuentes Herrera

Prueba/Examen: Leucemia e Inmunodeficiencia felina

Cantidad: 1

Resultado: [RESULTADOS FIV- FeLV Felino 001.pdf](#)



Examen de laboratorio, 2024-12-23 08:54 a. m. por Alejandro Cifuentes Herrera

Fecha: 2024-11-26

Diagnóstico presuntivo: GPT elevada, + ictericia



Prueba de laboratorio 2024-12-23 08:54 a. m.

Profesional: Alejandro Cifuentes Herrera

Prueba/Examen: Perfil basico

Cantidad: 1

Resultado: [14325 26-11-2024 FELINO 001- UNICA.pdf](#)



Cirugía/procedimiento, 2024-12-23 08:58 a. m. por Alejandro Cifuentes Herrera

Fecha: 2024-11-27

Cirugía/Procedimiento: AMPUTACION DEL FEMUR MPD

Descripción quirúrgica: Se realiza amputacion total en MPD

Preadestésico: Zoletil 50

Anestésico: Isoflurano

Otros medicamentos: tramadol

meloxicam

Amoxicilina

Traumeel

Tratamiento: manejo intrahospitalario

Observaciones: NA

Complicaciones: Ninguna

Fin de historia, Generado: 2024-12-23 09:03:22



Esterilizaciones Pets Colombia
1072713959 Vereda Fagua Sector San Antonio,, Chía
3134282412 - esterilizacionespetscolombia@gmail.com



Datos de propietario

Nombre: Contrato emergencias veterinarias Alcaldia De Chia Identificación: +573134282412 Teléfono: +573134282412
Dirección: vereda Fagua

Datos generales de **GATITO**



GATITO

Especie: Felino
Raza: Criollo(a)
Género: Hembra
Color: Negro
Talla: Pequeño
Peso: 500 Gramos
E. Reproductivo: No esterilizado
Edad: 0 años, 1 meses y 8 días
Fallecido: No

Alimento: N/D
Cantidad de alimento: N/D
Frecuencia de alimento: N/D
Vivienda: N/D
Frecuencia baño: N/D
Productos de baño: N/D
Otras mascotas, ¿cuales?: N/D
Último calor: N/D



Consulta, 2024-12-23 10:09 a. m. por Alejandro Cifuentes Herrera

Fecha: 2024-12-23 09:58 a. m.

Motivo: Consulta general

Anamnesis: El paciente fue recogido de una caneca de basura en un colegio de Fonqueta, se le esta brindando alimento pero hace 2 días no come, y tiene una secreción en la zona perianal.

Examen: I. Hernia abdominal 3 cm
II. Inapetencia
III. secreción vulva.

Diagnóstico: I. HERNIA HIATAL.

Plan terapéutico: Se inicia con manejo de protectores gástricos, se inicia con terapia de fluidos, manejo intrahospitalario.

Plan diagnóstico: Se toma Pre quirúrgico 1
Pruebas infecciosas.

Temperatura: 37 °F

U.Temperatura: Fahrenheit

Peso: 500 g

U.Peso: Gramos

ICC: 3

TLLC: 4

Frecuencia cardíaca: 150

Frecuencia respiratoria: 20

Reflejos: positivos

Pulso: SCA

Saturación: NA

Presión arterial: NA

Mucosas: Rosadas

Glicemia: NA

Palpación: SE EVIDENCIA HERNIA HIATAL DE APROXIMADAMENTE 3-4 CM

Observaciones: Paciente con comportamiento natural, activo, presenta dolor a la palpación abdominal.

Actitud: Normal

Hidratación: Anormal

Observaciones: Hidratación: Se evidencia grado de deshidratación

Estado nutricional: Normal

Nódulos linfáticos superficiales: Normal

Mucosas: Normal

Sistema cardiovascular: Normal

Sistema respiratorio: Normal

Sistema digestivo: Normal

Sistema urinario: Normal

Sistema reproductivo: Normal

Sistema musculoesquelético: Anormal

Observaciones: Sistema musculoesquelético: Se evidencia hernia a nivel abdominal mesogastrio de aproximadamente 3-4 cm

Sistema nervioso: Normal

Ojos: Normal

Oídos: Normal

Imágenes/Fotos/Adjuntos:



Hospitalización/ambulatorio, 2024-12-23 10:11 a. m. por Alejandro Cifuentes Herrera

Fecha de ingreso: 2024-12-15 10:10 a. m.

Tipo:

Razón: Estabilización intrahospitalaria.



Examen de laboratorio, 2024-12-23 10:12 a. m. por Alejandro Cifuentes Herrera

Fecha: 2024-12-18

Diagnóstico presuntivo: Negativo



Prueba de laboratorio 2024-12-23 10:12 a. m.

Profesional: Alejandro Cifuentes Herrera

Prueba/Examen: Perfil basico

Cantidad: 1



Prueba de laboratorio 2024-12-23 10:12 a. m.

Profesional: Alejandro Cifuentes Herrera

Prueba/Examen: Leucemia e Inmunodeficiencia felina

Cantidad: 1

Fin de historia, Generado: 2024-12-23 11:28:32



Esterilizaciones Pets Colombia
1072713959 Vereda Fagua Sector San Antonio,, Chía
3134282412 - esterilizacionespetscolombia@gmail.com



Datos de propietario

Nombre: Contrato emergencias veterinarias Alcaldia De Chia

Identificación: +573134282412

Teléfono: +573134282412

Dirección: vereda Fagua

Datos generales de **Lucy**

Lucy.

Especie:

Raza:

Género:

Color:

Talla:

Peso:

E. Reproductivo:

Edad:

Fallecido:

Canino

Labrador

Hembra

Negro

Mediano

23.2 Kilogramos

No esterilizado

1 años, 0 meses y 22 días

No

Alimento:

Cantidad de alimento:

Frecuencia de alimento:

Vivienda:

Frecuencia baño:

Productos de baño:

Otras mascotas, ¿cuales?:

Último calor:

N/D

N/D

N/D

N/D

N/D

N/D

N/D

N/D

Consulta, 2024-12-10 04:20 p. m. por Alejandro Cifuentes Herrera

Fecha: 2024-12-09 04:11 p. m.

Motivo: Consulta general

Anamnesis: Se encuentra la paciente en estado de abandono desde hace meses en el barrio el cairo, los vecinos dicen que los "dueños" se mudaron de casa y la dejaron a ella botada y tienen miedo que entre en celo ya que no esta esterilizada.

Examen: 1. Descamacion general en piel
2. Anorexia

Diagnóstico: I. dermatitis.

Plan terapéutico: En espera de resultados

Plan diagnóstico: -PQ1
-Pruebas infecciosas

Temperatura: 38.7 °C

U.Temperatura: Celcius

Peso: 23.2 kg

U.Peso: Kilogramos

ICC: 4/9

TLLC: 1 seg

Frecuencia cardíaca: 137 lpm

Frecuencia respiratoria: 37 rpm

Reflejos: SCA

Pulso: SCA

Saturación: NA

Presión arterial: NA

Mucosas: Rosadas

Glicemia: NA

Palpación: SCA

Observaciones: Paciente nerviosa- agresiva, lleva 2 días sin consumir alimento, no presenta vomito. Aun no se ha evidenciado que defeque u orine.

Actitud: Anormal

Observaciones: **Actitud:** Agresivo- nervioso

Hidratación: Normal

Estado nutricional: Normal

Nódulos linfáticos superficiales: Normal

Mucosas: Normal

Sistema cardiovascular: Normal

Sistema respiratorio: Normal

Sistema digestivo: Normal

Sistema urinario: Normal

Sistema reproductivo: Normal

Sistema musculoesquelético: Normal

Sistema nervioso: Normal

Piel y anexos: Normal

Ojos: Normal

Oídos: Normal

Imágenes/Fotos/Adjuntos:





Hospitalización/ambulatorio, 2024-12-10 04:22 p. m. por Alejandro Cifuentes Herrera

Fecha de ingreso: 2024-12-09 04:22 p. m.

Tipo:

Razón: Se realiza hospitalizacion basica para manejo del paciente

Observaciones: Aun no se evidencia consumo de alimento ni que la paciente orine o defeque

Hospitalización 24 horas de 20.1 hasta 30 Kg cuidado basico



Cirugía/procedimiento, 2024-12-23 09:43 a. m. por Alejandro Cifuentes Herrera

Fecha: 2024-12-23

Cirugía/Procedimiento: OVARIOHISTERECTOMÍA OVH

Descripción quirúrgica: Se realiza ovario histerectomía a paciente se realiza técnica ventral.

Preadestésico: zoletil 50

Anestésico: zoletil 50

Otros medicamentos: UNICLAV

MELOXICAM

TRAMADOL

Tratamiento: NA

Observaciones: NA

Complicaciones: NA



Examen de laboratorio, 2024-12-23 09:44 a. m. por Alejandro Cifuentes Herrera

Fecha: 2024-12-20

Diagnóstico presuntivo: RESULTADO SNAP: NEGATIVO



Prueba de laboratorio 2024-12-23 09:44 a. m.

Profesional: Alejandro Cifuentes Herrera

Prueba/Examen: Perfil basico

Cantidad: 1



Prueba de laboratorio 2024-12-23 09:44 a. m.

Profesional: Alejandro Cifuentes Herrera

Prueba/Examen: Brucella

Cantidad: 1



Prueba de laboratorio 2024-12-23 09:44 a. m.

Profesional: Alejandro Cifuentes Herrera

Prueba/Examen: Leptospira

Cantidad: 1



Fin de historia, Generado: 2024-12-23 11:28:04



Esterilizaciones Pets Colombia

1072713959 Vereda Fagua Sector San Antonio,, Chía

3134282412 – esterilizacionespetscolombia@gmail.com



Datos de propietario

Nombre: Contrato emergencias veterinarias Alcaldia De Chia

Identificación: +573134282412

Teléfono: +573134282412

Dirección: vereda Fagua

Datos generales de **MATEO**

MATEO

Especie:

Raza:

Género:

Color:

Talla:

Peso:

E. Reproductivo:

Edad:

Fallecido:

Canino

Criollo(a)

Macho

Dorado

Mediano

22 Kilogramos

No esterilizado

10 años, 0 meses y 0 días

No

Alimento:

Cantidad de alimento:

Frecuencia de alimento:

Vivienda:

Frecuencia baño:

Productos de baño:

Otras mascotas, ¿cuales?:

Último calor:

N/D

N/D

N/D

N/D

N/D

N/D

N/D

N/D

Consulta, 2024-12-23 11:03 a. m. por Alejandro Cifuentes Herrera

Fecha: 2024-12-12 10:49 a. m.

Motivo: Consulta general

Anamnesis: Se encuentra deambulando en la vereda de Tiquiza en el sector de 3 esquinas. Presenta una masa movable de aproximadamante 10 cm, no adherida en la zona lumbosacra. ha sido varolado por varios medicos veterinarios y han mencionado que esa masa no es operable.

Examen: I. Masa no adherida en zona lumbosacra
II. Testiculo derecho aumetado de tamaño
II. Pequeña berruga en la parte derecha del torax de aproximadamente 0.5 cm.

Diagnóstico: I. neoplasia. II. PROSTATITIS.

Plan terapéutico: Extripacion de masa y castracion.

Plan diagnóstico: – Perfil geriatrico
–Pruebas infecciosas brucella y leptospira
– Ecografia abdominal
– Rx de torax y abdomen
– Histopatologia de la masa

Temperatura: 38 °C

U.Temperatura: Celcius

Peso: 22 kg

U.Peso: Kilogramos

ICC: 5/9

TLLC: 2 seg

Frecuencia cardíaca: 126 lpm

Frecuencia respiratoria: 27 rpm

Reflejos: SCA

Pulso: SCA

Saturación: NA

Presión arterial: NA

Mucosas: Rosadas

Glicemia: NA

Palpación: Dolor a la palpacion abdominal

Observaciones: En espera de resultados, paciente tranquilo sin signos de vomito o diarrea.

Actitud: Normal

Hidratación: Normal

Estado nutricional: Normal

Nódulos linfáticos superficiales: Normal

Mucosas: Normal

Sistema cardiovascular: Normal

Sistema respiratorio: Normal

Sistema digestivo: Normal

Sistema urinario: Normal

Sistema reproductivo: Anormal

Observaciones: Sistema reproductivo: Testiculo derecho aumentado de tamaño

Sistema musculoesquelético: Anormal

Observaciones: Sistema musculoesquelético: Presenta cambios al caminar debido al aumento de tamaño de los testiculos

Sistema nervioso: Normal

Piel y anexos: Anormal

Observaciones: Piel y anexos: Masa no adherida, movable de aprox 10 cm en la zona dorsolumbar, y berruga de 0.5 cm aprox al lado derecho del torax.

Ojos: Normal

Oídos: Anormal

Observaciones: Oídos: Secrecion bilateral moderada

Imágenes/Fotos/Adjuntos:





Examen de laboratorio, 2024-12-23 11:07 a. m. por Alejandro Cifuentes Herrera

Fecha: 2024-12-13

Diagnóstico presuntivo: Linfocitosis.

Urianálisis: Proteína++, Bilirrubina ++, Sangre +++, Bacterias +



Prueba de laboratorio 2024-12-23 11:07 a. m.

Profesional: Alejandro Cifuentes Herrera
Prueba/Examen: Perfil geriatrico
Cantidad: 1
Resultado: [16013 13-12-2024 MATEO- CRIOLLO.PDF](#)



Examen de laboratorio, 2024-12-23 11:10 a. m. por Alejandro Cifuentes Herrera
Fecha: 2024-12-13
Diagnóstico presuntivo: Negativo



Prueba de laboratorio 2024-12-23 11:10 a. m.
Profesional: Alejandro Cifuentes Herrera
Prueba/Examen: Leptospira
Cantidad: 1
Resultado: [RESULTADOS Leptospira Mateo.pdf](#)



Prueba de laboratorio 2024-12-23 11:10 a. m.
Profesional: Alejandro Cifuentes Herrera
Prueba/Examen: Brucella
Cantidad: 1
Resultado: [RESULTADOS BRUCELLA Mateo.pdf](#)



Imagenología, 2024-12-23 11:13 a. m. por Alejandro Cifuentes Herrera
Fecha: 2024-12-13
Ayuda diagnóstica: Ecografía
Signos clínicos: Masa no adherida en la zona lumbosacra
Diagnóstico presuntivo: Descartar metastasis pulmonar y abdominal
Tipo de estudio: Ecografia abdominal
Observaciones: No se evidencian cambios sugestivos a metastasis en organos como bazo e higado.



Imagenología, 2024-12-23 11:15 a. m. por Alejandro Cifuentes Herrera
Fecha: 2024-12-13
Ayuda diagnóstica: Radiografía
Signos clínicos: Masa no adherida en zona lumbosacra
Diagnóstico presuntivo: Descartar metastasis pulmonar
Tipo de estudio: radiografia de torax y abdomen
Observaciones: Compresion medular en la zona lumbar, varias zonas con desgaste articular sugestivos por la edad



Examen de laboratorio, 2024-12-23 11:16 a. m. por Alejandro Cifuentes Herrera
Fecha: 2024-12-17
Diagnóstico presuntivo: En espera de resultados aproximadamente 15 dias.



Prueba de laboratorio 2024-12-23 11:16 a. m.
Profesional: Alejandro Cifuentes Herrera
Prueba/Examen: Histopatologia
Cantidad: 1



Cirugía/procedimiento, 2024-12-23 11:19 a. m. por Alejandro Cifuentes Herrera

Fecha: 2024-12-17

Cirugía/Procedimiento: RETIRO DE MASA DORSOLUMBAR

Descripción quirúrgica: Retiro de masa dorso lumbar y castracion con ablasion de bolsa escrotal

Preadestésico: Zoletil 50 + xilacina

Anestésico: Zoletil 50 + xilacina

Otros medicamentos: Tramadol

Meloxicam

Petriland

Tratamiento: Se envia formula medica

Observaciones: Ninguna

Complicaciones: Ninguna

Imágenes/Fotos/Adjuntos:









Fórmula médica, 2024-12-23 11:22 a. m. por Alejandro Cifuentes Herrera

Fecha fórmula: 2024-12-17

Diagnóstico presuntivo y/o final: Retiro de masa y castracion

Medicamentos: I. Meloxicam tabletas 2 mg (Tabletas) 1
Dar via oral 1 tableta cada 24 horas durante 4 dias.

II. Nicilan 400/100 mg (Amoxicilina con ac. Clavulanico) (Tabletas) 10
Dar via oral 1/2 tableta cada 12 horas durante 10 dias

Observaciones: • Uso obligatorio de collar isabelino o faja post quirúrgica durante los primeros 8 días.

- Las suturas son absorbibles y no necesitan ser removidas.
- No bañe a su animal durante la cicatrización y no permita que se moje.
- Observe la herida todos los días, mínimo cada 24hrs. Si la incisión presenta algún cambio como irritación, abultamiento, inflamación, secreciones o cambio de coloración, favor de comunicarse a la clínica veterinaria.
- Su mascota debe mantenerse lo más tranquila posible durante 8 días. Manténgala en casa en una zona tranquila, importante que no salte o juegue bruscamente. Como propietario, usted es responsable de cualquier costo veterinario adicional debido al cuidado no supervisado o irresponsable de su mascota.
- Llegando a casa puede tomar agua a disposición. Ofrezca alimento húmedo preferiblemente o el 50% de la ración durante el día de hoy y mañana dar el alimento habitual con normalidad.
- El primer día es normal la presencia de mareo, vomito y decaimiento debido al procedimiento anestésico. Si el paciente manifiesta algún otro tipo de signo por favor reportar de inmediato.



Medicamento 2024-12-23 11:22 a. m.

Nombre: Meloxicam tabletas 2 mg

Presentación: Tabletas

Cantidad: 1

Posología (Forma de administración): Dar via oral 1 tableta cada 24 horas durante 4 días.



Medicamento 2024-12-23 11:22 a. m.

Nombre: Nicilan 400/100 mg (Amoxicilina con ac. Clavulanico)

Presentación: Tabletas

Cantidad: 10

Posología (Forma de administración): Dar via oral 1/2 tableta cada 12 horas durante 10 días

Fin de historia, Generado: 2024-12-23 11:23:01



Esterilizaciones Pets Colombia
1072713959 Vereda Fagua Sector San Antonio,, Chía
3134282412 - esterilizacionespetscolombia@gmail.com



 Datos de propietario

Nombre: Contrato emergencias veterinarias Alcaldia De Chia Identificación: +573134282412 Teléfono: +573134282412
Dirección: vereda Fagua

 Datos generales de **Mona Albergue**

	
<u>Mona Albergue</u>	
Especie:	Canino
Raza:	Labrador
Género:	Hembra
Color:	Dorado
Talla:	Mediano
Peso:	15 Kilogramos
E. Reproductivo:	Desconocido
Edad:	0 años, 11 meses y 22 días
Fallecido:	No
<hr/>	
Alimento:	N/D
Cantidad de alimento:	N/D
Frecuencia de alimento:	N/D
Vivienda:	N/D
Frecuencia baño:	N/D
Productos de baño:	N/D
Otras mascotas, ¿cuales?:	N/D
Último calor:	N/D



Consulta, 2024-12-10 03:15 p. m. por Alejandro Cifuentes Herrera

Fecha: 2024-12-03 03:07 p. m.

Motivo: Consulta general

Anamnesis: Se encuentra en el albergue junto con otra perrita que es hermana. Se solicita realizar seguimiento de pruebas infecciosas

Examen: l. Orina turbia

Diagnóstico: l. LEPTOSPIROSIS.

Plan terapéutico: En espera de resultados

Plan diagnóstico: -PQl

-Pruebas infecciosas

Temperatura: 38.2 °C

U.Temperatura: Celcius

Peso: 15 kg

U.Peso: Kilogramos

ICC: 4/9

TLLC: 1 seg

Frecuencia cardíaca: SCA

Frecuencia respiratoria: SCA

Reflejos: SCA
Pulso: SCA
Saturación: NA
Presión arterial: NA
Mucosas: Rosadas
Glicemia: NA
Palpación: SCA
Observaciones: - SE TOMAN PRUEBAS DE SANGRE, ES UNA PACIENTE NERVIOSA- AGRESIVA
Actitud: Anormal
Observaciones: Actitud: Nervioso- agresivo
Hidratación: Normal
Estado nutricional: Normal
Nódulos linfáticos superficiales: Normal
Mucosas: Normal
Sistema cardiovascular: Normal
Sistema respiratorio: Normal
Sistema digestivo: Normal
Sistema urinario: Normal
Sistema reproductivo: Normal
Sistema musculoesquelético: Normal
Sistema nervioso: Normal
Piel y anexos: Normal
Ojos: Normal
Oídos: Normal



Examen de laboratorio, 2024-12-23 09:34 a. m. por Alejandro Cifuentes Herrera
Fecha: 2024-12-10
Diagnóstico presuntivo: Negativo



Prueba de laboratorio 2024-12-23 09:34 a. m.
Profesional: Alejandro Cifuentes Herrera
Prueba/Examen: Brucella
Cantidad: 1
Resultado: [RESULTADOS BRUCELLA Mona albergue.pdf](#)



Prueba de laboratorio 2024-12-23 09:34 a. m.
Profesional: Alejandro Cifuentes Herrera
Prueba/Examen: Leptospira
Cantidad: 1
Resultado: [RESULTADOS Leptospira Mona albergue.pdf](#)



Examen de laboratorio, 2024-12-23 09:35 a. m. por Alejandro Cifuentes Herrera
Fecha: 2024-12-10
Diagnóstico presuntivo: Linfocitosis, hematocrito levemente aumetado



Prueba de laboratorio 2024-12-23 09:35 a. m.
Profesional: Alejandro Cifuentes Herrera
Prueba/Examen: Perfil basico
Cantidad: 1

Resultado: [15753 10-12-2024 MONA-LABRADOR.PDF](#)



Fin de historia, Generado: 2024-12-23 09:36:31



Esterilizaciones Pets Colombia

1072713959 Vereda Fagua Sector San Antonio,, Chía

3134282412 - esterilizacionespetscolombia@gmail.com



Datos de propietario

Nombre: Contrato emergencias veterinarias Alcaldia De Chia

Identificación: +573134282412

Teléfono: +573134282412

Dirección: vereda Fagua

Datos generales de **Mona Postes Medina**

Mona Postes Medina

Especie:

Raza:

Género:

Color:

Talla:

Peso:

E. Reproductivo:

Edad:

Fallecido:

Canino

Criollo(a)

Hembra

dorado con cafe

Grande

25 Kilogramos

Esterilizado

10 años, 11 meses y 22 días

No

Alimento:

Cantidad de alimento:

Frecuencia de alimento:

Vivienda:

Frecuencia baño:

Productos de baño:

Otras mascotas, ¿cuales?:

Último calor:

N/D

N/D

N/D

N/D

N/D

N/D

N/D

N/D

Fórmula médica, 2024-12-06 05:26 p. m. por Alejandro Cifuentes Herrera

Fecha fórmula: 2024-12-06

Diagnóstico presuntivo y/o final: Condiciones geriaticas

Medicamentos: I. Arti- Tabs (Tabletas) 45

Dar via oral 1 tableta cada 24 horas durante 45 dias.

II. Collar Y00S (Collar) 1

Colocar al paciente de forma permanente durante 45 dias.

Observaciones: Si la paciente presenta decaimiento, inapetencia o algun otro signo informar inmediatamente al medico tratante.

Medicamento 2024-12-06 05:26 p. m.

Nombre: Arti- Tabs

Presentación: Tabletas

Cantidad: 45

Posología (Forma de administración): Dar via oral 1 tableta cada 24 horas durante 45 dias.

Medicamento 2024-12-06 05:26 p. m.

Nombre: Collar YOOS
Presentación: Collar
Cantidad: 1
Posología (Forma de administración): Colocar al paciente de forma permanente durante 45 días.



Consulta, 2024-12-10 01:33 p. m. por Alejandro Cifuentes Herrera

Fecha: 2024-11-29 01:29 p. m.

Motivo: Consulta general

Anamnesis: Es una perrita que vive en la cuadra de ´Postes Medina al lado de una contruccion. Han visto que no puede moverse muy bien.

- Examen:** 1. Conjuntivitis bilateral
2. Obesidad 7/9
3. Enfermedad periodontal grado II
4. Claudicacion 2/5 en miembros posteriores

Diagnóstico: I. condiciones geriatricas. II. DISPLASIA DE CADERA. III. CONJUNTIVITIS MUCOPURULENTA.

Plan terapéutico: Se realiza hospitalizacion para manejo del dolor

- Plan diagnóstico:** 1. Perfil Geriatrico
2. Radiografias
3. Pruebas infecciosas

Temperatura: 38.2 °C

U.Temperatura: Celcius

Peso: 25.6 kg

U.Peso: Kilogramos

ICC: 7/9

TLLC: 2 seg

Frecuencia cardíaca: 123 lpm

Frecuencia respiratoria: 34 rpm

Reflejos: SCA

Pulso: SCA

Saturación: NA

Presión arterial: NA

Mucosas: Rosadas

Glicemia: NA

Palpación: SCA

Observaciones: La paciente se encuentra baja de animo, sin diarrea ni vomito, orina con normalidad pero no consume alimento.

Actitud: Anormal

Observaciones: Actitud: Nervioso

Hidratación: Normal

Estado nutricional: Anormal

Observaciones: Estado nutricional: sobrepeso

Nódulos linfáticos superficiales: Normal

Mucosas: Normal

Sistema cardiovascular: Normal

Sistema respiratorio: Normal

Sistema digestivo: Normal

Sistema urinario: Normal

Sistema reproductivo: Normal

Sistema musculoesquelético: Anormal

Observaciones: Sistema musculoesquelético: Presenta dificultad para levantarse y caminar

Sistema nervioso: Normal

Piel y anexos: Anormal

Observaciones: Piel y anexos: Se evidencian lesiones pequeñas en piel, nudos en diferentes partes del cuerpo y en la zona dorsolumbar hiperqueratosis

Ojos: Anormal

Observaciones: Ojos: secrecion bilateral de color amarillo-verdoso

Oídos: Anormal

Observaciones: Oídos: Abudante secrecion de color cafe bilateral

Próximo control: 2024-12-14

Imágenes/Fotos/Adjuntos:



Hospitalización/ambulatorio, 2024-12-10 02:04 p. m. por Alejandro Cifuentes Herrera

Fecha de ingreso: 2024-11-29 02:03 p. m.

Fecha de salida: 2024-12-03 02:03 p. m.

Tipo:

Razón: Se realiza hospitalizacion para manejo del dolor

Observaciones: Se realiza baño medicado y exámenes de laboratorio.

Hospitalización 24 horas de 20.l hasta 30 Kg cuidado básico



Imagenología, 2024-12-23 08:38 a. m. por Alejandro Cifuentes Herrera

Fecha: 2024-11-30

Ayuda diagnóstica: Radiografía

Signos clínicos: Paciente con claudicación
Dificultad para caminar

Diagnóstico presuntivo: Artritis
Compresión medular

Tipo de estudio: Radiologia de columna

Adjuntos/Resultados:









Observaciones: Se evidencia compresión en espacios intervertebrales zona toraco-lumbar, Perdida de la densidad ósea en la articulación coxofemoral.



Examen de laboratorio, 2024-12-23 08:44 a. m. por Alejandro Cifuentes Herrera

Fecha: 2024-11-30

Diagnóstico presuntivo: Paciente Negativo a Brucella y Leptospira.
Perfil geriátrico, todos los valores e rango de referencia.



Prueba de laboratorio 2024-12-23 08:44 a. m.

Profesional: Alejandro Cifuentes Herrera

Prueba/Examen: Perfil geriatrico

Cantidad: 1

Resultado: [14809 30-11-2024 MONA-CRIOLLA.PDF](#)



Prueba de laboratorio 2024-12-23 08:44 a. m.

Profesional: Alejandro Cifuentes Herrera

Prueba/Examen: Leptospira

Cantidad: 1

Resultado: [RESULTADOS Leptospira Mona postes medina.pdf](#)



Prueba de laboratorio 2024-12-23 08:44 a. m.

Profesional: Alejandro Cifuentes Herrera

Prueba/Examen: Brucella

Cantidad: 1

Resultado: [RESULTADOS BRUCELLA Mona postes medina.pdf](#)

Peluquería y spa, 2024-12-23 08:47 a. m. por Alejandro Cifuentes Herrera

Fecha y hora: 2024-11-30 08:44 a. m.

Servicio 2024-12-23 08:47 a. m.

Motivo/Servicio: Paciente ingresa con acumulo de suciedad.

[Fin de historia,](#) Generado: 2024-12-23 08:49:23



Esterilizaciones Pets Colombia

1072713959 Vereda Fagua Sector San Antonio,, Chía

3134282412 - esterilizacionespetscolombia@gmail.com



Datos de propietario

Nombre: Contrato emergencias veterinarias Alcaldia De Chia

Identificación: +573134282412

Teléfono: +573134282412

Dirección: vereda Fagua

Datos generales de **Negra 002**

Negra 002

Especie:

Raza:

Género:

Color:

Talla:

Peso:

E. Reproductivo:

Edad:

Fallecido:

Felino

Criollo(a)

Hembra

negro

Mediano

2.4 Kilogramos

No esterilizado

0 años, 11 meses y 13 días

No

Alimento:

Cantidad de alimento:

Frecuencia de alimento:

Vivienda:

Frecuencia baño:

Productos de baño:

Otras mascotas, ¿cuales?:

Último calor:

N/D

N/D

N/D

N/D

N/D

N/D

N/D

N/D

Consulta, 2024-12-10 02:24 p. m. por Alejandro Cifuentes Herrera

Fecha: 2024-11-29 02:11 p. m.

Motivo: Consulta general

Anamnesis: La gatita va a una casa por comida, no tiene dueño y desde hace tiempo le ven una lesion grande en la cabeza que le sangra.

Examen: 1. Lesion descamativa y ulcerada en la zona craneal y al lado derecho de la cabeza

Diagnóstico: I. DERMATOMICOSIS. II. QUEMADURAS. III. DERMATITIS BACTERIANA.

Plan terapéutico: Se realiza hospitalizacion para manejo del dolor y curacion de la zona lesionada

Plan diagnóstico: 1. PQI
2. Pruebas infecciosas
3.Raspado de piel con tricograma

Temperatura: 38.2 °C

U.Temperatura: Celcius

Peso: 2.4 kg

U.Peso: Kilogramos

ICC: 4/9

TLLC: 1 seg

Frecuencia cardíaca: 122 lpm

Frecuencia respiratoria: 27 rpm

Reflejos: SCA

Pulso: SCA

Saturación: NA

Presión arterial: NA

Mucosas: Rosadas

Glicemia: NA

Palpación: SCA

Observaciones: Paciente alerta sin vomitos ni diarrea, es de difi cil manejo ya que tiende a ser agresiva.

Actitud: Anormal

Observaciones: Actitud: agresivo- nervioso

Hidratación: Normal

Estado nutricional: Normal

Nódulos linfáticos superficiales: Normal

Mucosas: Normal

Sistema cardiovascular: Normal

Sistema respiratorio: Anormal

Observaciones: Sistema respiratorio: Estornudos esporadicos sin secrecion nasal u ocular

Sistema digestivo: Normal

Sistema urinario: Normal

Sistema reproductivo: Anormal

Observaciones: Sistema reproductivo: Estando en observacion posiblemente este en celo

Sistema musculoesquelético: Normal

Sistema nervioso: Normal

Piel y anexos: Anormal

Observaciones: Piel y anexos: Se evidencia lesion con alopecia que ocupa casi toda la zona craneal de la cabeza, contaminada, sangrante y con costras. La piel se encuentra engrosada, arrugada.

Ojos: Normal

Oídos: Normal

Imágenes/Fotos/Adjuntos:



Hospitalización/ambulatorio, 2024-12-10 02:25 p. m. por Alejandro Cifuentes Herrera

Fecha de ingreso: 2024-11-29 02:24 p. m.

Fecha de salida: 2024-12-19 09:18 p. m.

Tipo:

Razón: Se realiza hospitalizacion para manejo de la herida y del dolor

Observaciones: Hospitalización 24 horas hasta 10 Kg cuidado basico
Se realizan las respectivas pruebas de laboratorio



Examen de laboratorio, 2024-12-23 09:15 a. m. por Alejandro Cifuentes Herrera

Fecha: 2024-11-30

Diagnóstico presuntivo: leve linfocitosis.
Microsporum SP, Clamidiosporas Sugestivas



Prueba de laboratorio 2024-12-23 09:15 a. m.

Profesional: Alejandro Cifuentes Herrera

Prueba/Examen: Perfil basico y raspado de piel

Cantidad: 1

Resultado: [14810 30-11-2024 NEGRA OZZ-CRIOLLA.PDF](#)



Examen de laboratorio, 2024-12-23 09:17 a. m. por Alejandro Cifuentes Herrera

Fecha: 2024-11-30

Diagnóstico presuntivo: Negativo



Prueba de laboratorio 2024-12-23 09:17 a. m.

Profesional: Alejandro Cifuentes Herrera

Prueba/Examen: Leucemia e Inmunodeficiencia felina

Cantidad: 1

Resultado: [RESULTADOS FIV- FeLV Negra 002.pdf](#)



Cirugía/procedimiento, 2024-12-23 09:23 a. m. por Alejandro Cifuentes Herrera

Fecha: 2024-11-30

Cirugía/Procedimiento: Manejo de heridas

Descripción quirúrgica: Cirugia de tejidos blandos (Manejo de heridas hasta 15 kg)

Preadestésico: zoletil 50

Anestésico: zoletil 50

Otros medicamentos: Meloxicam

Petriland

Tramadol

Tratamiento: Manejo ontrahospitalario

Observaciones: Na

Complicaciones: Ninguna

Imágenes/Fotos/Adjuntos:

9:14

Tú

17/12/24, 15:55

0:01-0:011x



y esta ya no es tan brava

Responde



https://app.okvet.co/Historia/Impresión/1222957/1644407/images

6/7



Cirugía/procedimiento, 2024-12-23 09:26 a. m. por Alejandro Cifuentes Herrera

Fecha: 2024-12-16

Cirugía/Procedimiento: OVARIOHISTERECTOMÍA OVH

Descripción quirúrgica: OVH VENTRAL

Preadestésico: ZOLETIL 50 + XILACINA

Anestésico: ZOLETIL 50 + XILACINA

Otros medicamentos: Tramadol

Meloxicam

Petriland

Tratamiento: Na

Observaciones: Ninguna

Complicaciones: Ninguna



Fin de historia, Generado: 2024-12-23 11:26:14



Esterilizaciones Pets Colombia
1072713959 Vereda Fagua Sector San Antonio,, Chía
3134282412 – esterilizacionespetscolombia@gmail.com



Datos de propietario

Nombre: Contrato emergencias veterinarias Alcaldia De Chia Identificación: +573134282412 Teléfono: +573134282412
Dirección: vereda Fagua

Datos generales de **Negra Albergue**

Negra Albergue

Especie:	Canino
Raza:	Labrador
Género:	Hembra
Color:	Negro
Talla:	Mediano
Peso:	15 Kilogramos
E. Reproductivo:	Desconocido
Edad:	0 años, 11 meses y 22 días
Fallecido:	No

Alimento:	N/D
Cantidad de alimento:	N/D
Frecuencia de alimento:	N/D
Vivienda:	N/D
Frecuencia baño:	N/D
Productos de baño:	N/D
Otras mascotas, ¿cuales?:	N/D
Último calor:	N/D

Consulta, 2024-12-10 03:17 p. m. por Alejandro Cifuentes Herrera

Fecha: 2024-12-03 03:17 p. m.

Motivo: Consulta general

Anamnesis: Se encuentra en el albergue junto con otra perrita que es hermana. Se solicita realizar seguimiento de pruebas infecciosas

Examen: l. Orina turbia

Diagnóstico: l. LEPTOSPIROSIS.

Plan terapéutico: En espera de resultados

Plan diagnóstico: -PQl
-Pruebas infecciosas

Temperatura: 38.2 °C

U.Temperatura: Celcius

Peso: 15 kg

U.Peso: Kilogramos

ICC: 4/9

TLLC: 1 seg

Frecuencia cardíaca: SCA

Frecuencia respiratoria: SCA

Reflejos: SCA
Pulso: SCA
Saturación: NA
Presión arterial: NA
Mucosas: Rosadas
Glicemia: NA
Palpación: SCA
Observaciones: - SE TOMAN PRUEBAS DE SANGRE, ES UNA PACIENTE NERVIOSA- AGRESIVA
Actitud: Anormal
Observaciones: Actitud: Nervioso- agresivo
Hidratación: Normal
Estado nutricional: Normal
Nódulos linfáticos superficiales: Normal
Mucosas: Normal
Sistema cardiovascular: Normal
Sistema respiratorio: Normal
Sistema digestivo: Normal
Sistema urinario: Normal
Sistema reproductivo: Normal
Sistema musculoesquelético: Normal
Sistema nervioso: Normal
Piel y anexos: Normal
Ojos: Normal
Oídos: Normal



Examen de laboratorio, 2024-12-23 09:39 a. m. por Alejandro Cifuentes Herrera
Fecha: 2024-12-10
Diagnóstico presuntivo: Negativo



Prueba de laboratorio 2024-12-23 09:39 a. m.
Profesional: Alejandro Cifuentes Herrera
Prueba/Examen: Leptospira
Cantidad: 1
Resultado: [RESULTADOS Leptospira Negra albergue.pdf](#)



Prueba de laboratorio 2024-12-23 09:39 a. m.
Profesional: Alejandro Cifuentes Herrera
Prueba/Examen: Brucella
Cantidad: 1
Resultado: [RESULTADOS BRUCELLA Negra alberguepdf.pdf](#)



Examen de laboratorio, 2024-12-23 09:42 a. m. por Alejandro Cifuentes Herrera
Fecha: 2024-12-10
Diagnóstico presuntivo: Hematocrito levemente aumentado, Leucositosis, neutrofilia, proteínas totales y globulinas levemente elevadas



Prueba de laboratorio 2024-12-23 09:42 a. m.
Profesional: Alejandro Cifuentes Herrera
Prueba/Examen: Perfil basico

Cantidad: 1

Resultado: [15752 10-12-2024 NEGRA-LABRADOR.PDF](#)



Fin de historia, Generado: 2024-12-23 09:42:29



Esterilizaciones Pets Colombia
1072713959 Vereda Fagua Sector San Antonio,, Chía
3134282412 - esterilizacionespetscolombia@gmail.com



Datos de propietario

Nombre: Contrato emergencias veterinarias Alcaldia De Chia **Identificación:** +573134282412 **Teléfono:** +573134282412
Dirección: vereda Fagua

Datos generales de **Olivia Rio**

<u>Olivia Rio</u>	
Especie:	Canino
Raza:	Schnauzer miniatura
Género:	Hembra
Color:	Gris
Talla:	Pequeño
Peso:	3.15 Kilogramos
E. Reproductivo:	Desconocido
Edad:	11 años, 11 meses y 22 días
Fallecido:	No
<hr/>	
Alimento:	N/D
Cantidad de alimento:	N/D
Frecuencia de alimento:	N/D
Vivienda:	N/D
Frecuencia baño:	N/D
Productos de baño:	N/D
Otras mascotas, ¿cuales?:	N/D
Último calor:	N/D



Consulta, 2024-12-10 03:05 p. m. por Alejandro Cifuentes Herrera

Fecha: 2024-12-03 02:30 p. m.

Motivo: Consulta general

Anamnesis: La encuentran en estado de abandono a una de las orillas del rio, aparentemente lleva varios dias alli

- Examen:**
1. Deshidratacion
 2. Desnutricion
 3. Decaimiento y debilidad
 4. Hipotermia
 5. Masa no adherida, movable en el cuello de aprox 3 cm
 6. Pequeñas heridas abiertas
 7. Enfermedad periodontal grado III
 8. Pelaje con heces y anudado

Diagnóstico: I. DESNUTRICION. II. CONDICIONES GERIATRICAS. III. LIPOMA.

Plan terapéutico: Se realiza hospitalizacion de urgencia para estabilizacion del paciente

- Plan diagnóstico:**
1. Perfil geriatrico
 2. Pruebas infecciosas
 3. Radiografias de columna, cadera y torax
 - 4.Ecografia abdominal

Temperatura: 36.8 °C

U.Temperatura: Celcius

Peso: 3.15 kg

U.Peso: Kilogramos

ICC: 1/9

TLLC: 3 seg

Frecuencia cardíaca: 164 lpm

Frecuencia respiratoria: 28 rpm

Reflejos: ESCASOS

Pulso: DEBIL

Saturación: NA

Presión arterial: NA

Mucosas: Rosadas pálidas

Glicemia: NA

Palpación: SCA

Observaciones: Se observa paciente con dificultad para moverse, activa a estímulos, no presenta diarrea ni vómitos. La orina es turbia y de olor fuerte.

Actitud: Anormal

Observaciones: Actitud: alerta- nerviosa

Hidratación: Anormal

Observaciones: Hidratación: Deshidratación aproximada 10%

Estado nutricional: Anormal

Observaciones: Estado nutricional: CAQUEXIA

Nódulos linfáticos superficiales: Normal

Mucosas: Anormal

Observaciones: Mucosas: ROSADAS A PALIDAS

Sistema cardiovascular: Anormal

Observaciones: Sistema cardiovascular: PULSO DEBIL

Sistema respiratorio: Normal

Sistema digestivo: Normal

Sistema urinario: Anormal

Observaciones: Sistema urinario: ORINA DE ASPECTO TURBIO

Sistema reproductivo: Normal

Sistema nervioso: Normal

Piel y anexos: Anormal

Observaciones: Piel y anexos: Descamación, zonas con heridas abiertas y heridas por contacto.

Ojos: Anormal

Observaciones: Ojos: el globo ocular izquierdo se encuentra hundimiento ocular, entropión y ectropión

Oídos: Anormal

Observaciones: Oídos: No presenta reflejo ante sonidos

Imágenes/Fotos/Adjuntos:







Hospitalización/ambulatorio, 2024-12-10 03:06 p. m. por Alejandro Cifuentes Herrera

Fecha de ingreso: 2024-12-03 03:05 p. m.

Fecha de salida: 2024-12-18 09:27 a. m.

Tipo:

Razón: Se realiza hospitalizacion para estabilizacion del paciente

Observaciones: Se realiza peluquerías y baño para poder observar las lesiones en piel

Hospitalización 24 horas hasta 10Kg cuidado intermedio



Examen de laboratorio, 2024-12-23 09:30 a. m. por Alejandro Cifuentes Herrera

Fecha: 2024-12-15

Diagnóstico presuntivo: NEGATIVO



Prueba de laboratorio 2024-12-23 09:30 a. m.

Profesional: Alejandro Cifuentes Herrera

Prueba/Examen: Perfil geriátrico

Cantidad: 1



Prueba de laboratorio 2024-12-23 09:30 a. m.

Profesional: Alejandro Cifuentes Herrera

Prueba/Examen: Leptospira

Cantidad: 1



Prueba de laboratorio 2024-12-23 09:30 a. m.

Profesional: Alejandro Cifuentes Herrera

Prueba/Examen: Brucella

Cantidad: 1



Imagenología, 2024-12-23 09:31 a. m. por Alejandro Cifuentes Herrera

Fecha: 2024-12-12

Ayuda diagnóstica: Radiografía

Signos clínicos: Paciente con dificultad para caminar

Diagnóstico presuntivo: Artritis

Tipo de estudio: Radiografía cadera y columna

Observaciones: Perdida de densidad ósea.



Imagenología, 2024-12-23 09:34 a. m. por Alejandro Cifuentes Herrera

Fecha: 2024-12-23

Ayuda diagnóstica: Ecografía

Signos clínicos: Relación cortico- medular normal

Vesícula biliar con contenido

Aumento de la densidad en bazo.

Diagnóstico presuntivo: Enf. hepática

Tipo de estudio: Ecografía abdominal

Observaciones: Por la condición del paciente y la edad se relaciona con examen clínico.



Peluquería y spa, 2024-12-23 09:35 a. m. por Alejandro Cifuentes Herrera

Fecha y hora: 2024-12-23 09:34 a. m.



Servicio 2024-12-23 09:35 a. m.

Motivo/Servicio: Paciente ingresa con acumulo de suciedad y nudos en todo el pelo

Encargado: Laura Valentina Bermudez Márquez

Fin de historia, Generado: 2024-12-23 09:36:37



Esterilizaciones Pets Colombia
1072713959 Vereda Fagua Sector San Antonio,, Chía
3134282412 - esterilizacionespetscolombia@gmail.com



Datos de propietario

Nombre: Contrato emergencias veterinarias Alcaldia De Chia Identificación: +573134282412 Teléfono: +573134282412
Dirección: vereda Fagua

Datos generales de **Oso albergue**

<u>Oso albergue</u>	
Especie:	Canino
Raza:	Criollo(a)
Género:	Macho
Color:	Blanco y negro
Talla:	Grande
Peso:	40 Kilogramos
E. Reproductivo:	Esterilizado
Edad:	7 años, 11 meses y 22 días
Fallecido:	No
<hr/>	
Alimento:	N/D
Cantidad de alimento:	N/D
Frecuencia de alimento:	N/D
Vivienda:	N/D
Frecuencia baño:	N/D
Productos de baño:	N/D
Otras mascotas, ¿cuales?:	N/D
Último calor:	N/D



Consulta, 2024-11-26 11:15 p. m. por Alejandro Cifuentes Herrera

Fecha: 2024-11-26 11:09 p. m.

Motivo: Consulta general

Anamnesis: Presenta lesiones en la piel desde hace mucho tiempo y se rasca bastante.

Examen: 1. Alopecia en zona dorso lumbar
2. Masas de aprox 1 cm loalizadas en todo el cuerpo

Diagnóstico: I. ALERGIAS Y SINDROMES PRURIGINOSOS EN LA PIEL.

Plan terapéutico: En espera de resultados

Plan diagnóstico: -Perfil geriatico
-Pruebas infecciosas
- Raspado de piel

Temperatura: 38.2 °C

U.Temperatura: Celcius

Peso: 40 kg

U.Peso: Kilogramos

ICC: 6/9

TLLC: 2 seg

Frecuencia cardíaca: 130 lpm

Frecuencia respiratoria: 35 lpm

Reflejos: SCA

Pulso: SCA

Saturación: NA

Presión arterial: NA

Mucosas: Rosadas

Glicemia: NA

Palpación: SCA

Observaciones: SE EVIDENCIAN DIFERENTES ZONAS ALOPECICAS Y CON MASAS EN TODO EL CUERPO QUE VARIAN DE TAMAÑO, MASAS MOVIBLES NO ADHERIDAS.

Actitud: Normal

Hidratación: Normal

Estado nutricional: Normal

Nódulos linfáticos superficiales: Normal

Mucosas: Normal

Sistema cardiovascular: Normal

Sistema respiratorio: Normal

Sistema digestivo: Normal

Sistema urinario: Normal

Sistema reproductivo: Normal

Sistema musculoesquelético: Normal

Sistema nervioso: Normal

Piel y anexos: Anormal

Observaciones: Piel y anexos: PRESENCIA DE ALOPECIA Y MASAS EN DIFERENTES LOZALIZACIONES

Ojos: Normal

Oídos: Normal

Imágenes/Fotos/Adjuntos:



Examen de laboratorio, 2024-12-23 07:52 a. m. por Alejandro Cifuentes Herrera

Fecha: 2024-11-27

Diagnóstico presuntivo: Proteína total, albumina levemente elevados
Raspado de piel positivo para hongos



Prueba de laboratorio 2024-12-23 07:52 a. m.

Profesional: Alejandro Cifuentes Herrera

Prueba/Examen: Perfil basico y raspado de piel

Cantidad: 1

Resultado: [14484 27-11-2024 OSO- CRIOLLO.PDF](#)



Examen de laboratorio, 2024-12-23 07:55 a. m. por Alejandro Cifuentes Herrera

Fecha: 2024-11-27

Diagnóstico presuntivo: Negativo



Prueba de laboratorio 2024-12-23 07:55 a. m.

Profesional: Alejandro Cifuentes Herrera

Prueba/Examen: Leptospira

Cantidad: 1

Resultado: [RESULTADOS Leptospira Oso albergue.pdf](#)



Examen de laboratorio, 2024-12-23 07:56 a. m. por Alejandro Cifuentes Herrera

Fecha: 2024-11-27

Diagnóstico presuntivo: Negativo



Prueba de laboratorio 2024-12-23 07:56 a. m.

Profesional: Alejandro Cifuentes Herrera

Prueba/Examen: Brucella

Cantidad: 1

Resultado: [RESULTADOS BRUCELLA Oso alberguepdf.pdf](#)

Fin de historia, Generado: 2024-12-23 07:59:25



Esterilizaciones Pets Colombia
1072713959 Vereda Fagua Sector San Antonio,, Chía
3134282412 - esterilizacionespetscolombia@gmail.com



Datos de propietario

Nombre: Contrato emergencias veterinarias Alcaldia De Chia Identificación: +573134282412 Teléfono: +573134282412
Dirección: vereda Fagua

Datos generales de **Rex Emserchia**



Rex Emserchia

Especie:	Canino
Raza:	Criollo(a)
Género:	Macho
Color:	Blanco con manchas
Talla:	Grande
Peso:	45 Kilogramos
E. Reproductivo:	No esterilizado
Edad:	9 años, 11 meses y 3 días
Fallecido:	Si
Fecha fallecimiento:	2024-12-04

Alimento:	N/D
Cantidad de alimento:	N/D
Frecuencia de alimento:	N/D
Vivienda:	N/D
Frecuencia baño:	N/D
Productos de baño:	N/D
Otras mascotas, ¿cuales?:	N/D
Último calor:	N/D

Consulta, 2024-11-21 08:19 a. m. por Alejandro Cifuentes Herrera

Fecha: 2024-11-19 03:15 p. m.

Motivo: Consulta general

Anamnesis: Presenta una masa que esta sangrando

Examen: 1. Masa ulcerativa en el pene
2. Testiculos de forma y tamaño patogenos
3. Masa en MPD

Diagnóstico: I. TVT, PROSTATITIS.

Plan terapéutico: Se realiza hospitalizacion y programacion de cirugia

Plan diagnóstico: - Perfil tumoral I
- Ecografia abdominal
- Rx de torax, abdomen y MPD

Temperatura: 38.2 °C

U.Temperatura: Celcius

Peso: 41 kg

U.Peso: Kilogramos

ICC: 7/9

TLLC: 2 seg

Frecuencia cardíaca: 135 lpm

Frecuencia respiratoria: 35 rpm

Reflejos: SCA

Pulso: SCA

Saturación: NA

Presión arterial: NA

Mucosas: Rosadas pálidas

Glicemia: NA

Palpación: SCA

Observaciones: SCA

Actitud: Normal

Hidratación: Normal

Estado nutricional: Normal

Nódulos linfáticos superficiales: Normal

Mucosas: Anormal

Observaciones: Mucosas: ROSADAS PALIDAS

Sistema cardiovascular: Normal

Sistema respiratorio: Normal

Sistema digestivo: Normal

Sistema urinario: Normal

Sistema reproductivo: Anormal

Observaciones: Sistema reproductivo: MASA ULCERADA DE APROX 5 CM NO ADHERIDA MOVIBLE

Sistema musculoesquelético: Anormal

Observaciones: Sistema musculoesquelético: MASA EN MPD DE APROX 3 CM NO ADHERIDA MOVIBLE, Y TAMBIEN SE OBSERVA MASA DE APROX 2 CM EN PAD EN LA 4 FALANGE NO MOVIBLE.

Sistema nervioso: Normal

Piel y anexos: Normal

Ojos: Normal

Oídos: Normal

Imágenes/Fotos/Adjuntos:





Hospitalización/ambulatorio, 2024-11-21 08:28 a. m. por Alejandro Cifuentes Herrera

Fecha de ingreso: 2024-11-19 04:30 p. m.

Fecha de salida: 2024-11-24 09:58 p. m.

Tipo:

Razón: Hemorragia constante en masa adherida al pene, en espera de resultados de exámenes para programar cirugía

Observaciones: Hospitalización 24 horas cuidado intermedio desde 40.1 kg hasta 50 kg



Examen de laboratorio, 2024-11-22 08:42 a. m. por Alejandro Cifuentes Herrera

Fecha: 2024-11-22

Diagnóstico presuntivo: Ligera leucocitosis, eosinofilia, morfología de glóbulos rojos anormal, LDH aumentada



Prueba de laboratorio 2024-11-22 08:42 a. m.

Profesional: Alejandro Cifuentes Herrera

Prueba/Examen: Perfil Tumoral 1

Cantidad: 1

Resultado: [DOC-20241121-WA0001..pdf](#)



Cirugía/procedimiento, 2024-11-23 04:10 p. m. por Alejandro Cifuentes Herrera

Fecha: 2024-11-22

Cirugía/Procedimiento: RETIRO DE MASA

Descripción quirúrgica: Se realiza retiro de masa ubicada al lado del pene y también castración. Además, se retira masa de MPD

Preadestésico: atropina, propofol

Anestésico: isoflurano

Otros medicamentos: Meloxicam
uniclav

Tratamiento: NA

Observaciones: NA

Complicaciones: NINGUNA

Imágenes/Fotos/Adjuntos:





Fórmula médica, 2024-11-23 04:14 p. m. por Alejandro Cifuentes Herrera

Fecha fórmula: 2024-11-23

Diagnóstico presuntivo y/o final: RETIRO DE MASAS Y CASTRACION

Medicamentos: I. Caloxdol (Meloxicam 2 mg) (Tabletas) 8
Dar via oral 2 tabletas cada 24 horas durante 4 días.

II. Cefalexina 500 mg (uso humano) (Cápsulas) 30
Dar via oral 1 capsula cada 12 horas durante 15 días.

III. Petcell (Suspensión oral) 1
Dar via oral 4 ml cada 24 horas durante 1 mes.

IV. Ixer 80 (clorhexidina) (spray antiséptico) 1
Realizar limpiezas en la herida 2-3 veces al día con ayuda de una gasa durante 15 días.

Observaciones: - Dar preferiblemente todos los medicamentos después de la comida con el estómago lleno.
- Si el paciente llega a presentar síntomas como vómitos o decaimiento informar inmediatamente.



Medicamento 2024-11-23 04:14 p. m.
Nombre: Caloxdol (Meloxicam 2 mg)
Presentación: Tabletas
Cantidad: 8
Posología (Forma de administración): Dar via oral 2 tabletas cada 24 horas durante 4 días.



Medicamento 2024-11-23 04:14 p. m.
Nombre: Cefalexina 500 mg (uso humano)
Presentación: Cápsulas
Cantidad: 30
Posología (Forma de administración): Dar via oral 1 capsula cada 12 horas durante 15 días.



Medicamento 2024-11-23 04:14 p. m.
Nombre: Petcell
Presentación: Suspensión oral
Cantidad: 1
Posología (Forma de administración): Dar via oral 4 ml cada 24 horas durante 1 mes.



Medicamento 2024-11-23 04:14 p. m.
Nombre: Ixer 80 (clorhexidina)
Presentación: spray antiséptico
Cantidad: 1
Posología (Forma de administración): Realizar limpiezas en la herida 2-3 veces al día con ayuda de una gasa durante 15 días.



Peluquería y spa, 2024-12-22 10:00 p. m. por Alejandro Cifuentes Herrera
Fecha y hora: 2024-11-19 09:59 p. m.
Vacunación antirrábica vigente: Desconocido



Servicio 2024-12-22 10:00 p. m.
Motivo/Servicio: Peluqueria
Encargado: Alejandro Cifuentes Herrera



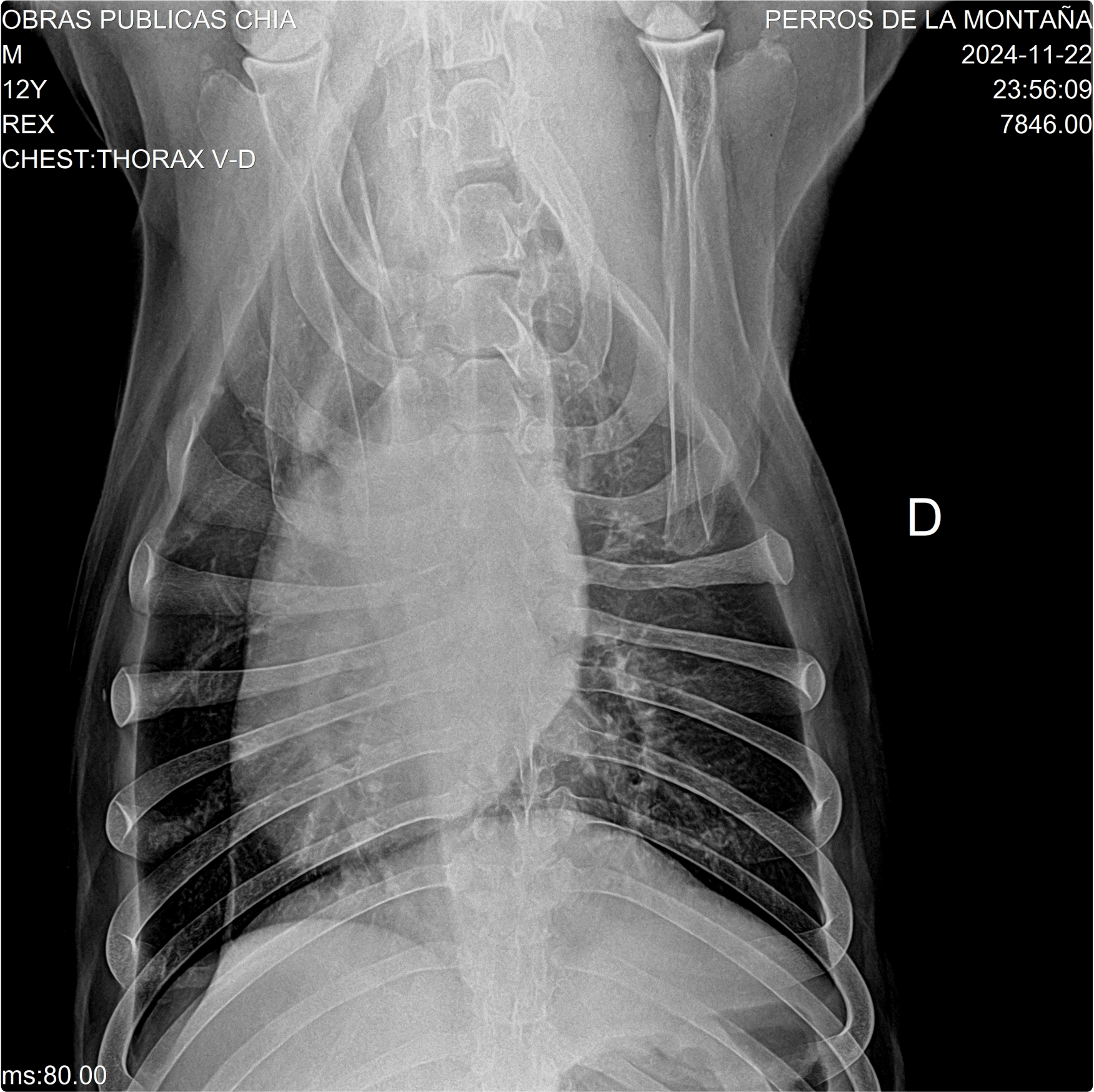
Imagenología, 2024-12-22 10:05 p. m. por Alejandro Cifuentes Herrera
Fecha: 2024-11-22
Ayuda diagnóstica: Radiografía
Signos clínicos: Masa ulcerada en la zona del pene
Diagnóstico presuntivo: Descartar metastasis
Tipo de estudio: Radiografías 3 vistas

Adjuntos/Resultados:









Observaciones: No se evidencian nodulaciones pero si es evidencian diferentes puntos de deterioro articular por la edad.



Imagenología, 2024-12-22 10:08 p. m. por Alejandro Cifuentes Herrera

Fecha: 2024-12-22

Ayuda diagnóstica: Ecografía

Signos clínicos: Masa ulcerada al rededor del pene

Diagnóstico presuntivo: Descartar metastasis

Tipo de estudio: Ecografia abdominal

Adjuntos/Resultados:



Observaciones: En el estudio ecografico no se evidenciaron lesiones con nodulaciones en bazo, hígado y páncreas. Cambios leves en la corteza del riñón y próstata aumentada de tamaño e irregular.



Examen de laboratorio, 2024-12-22 10:15 p. m. por Alejandro Cifuentes Herrera

Fecha: 2024-12-14

Diagnóstico presuntivo: Hallazgos compatibles con:

- 1-Prepucio: Hemangioma,
- 2- Adenoma de Glándulas Sebáceas.

Nota: procesos de neoplasias benignas y ambas asociadas con reacción inflamatoria secundaria con necrosis diseminada.



Prueba de laboratorio 2024-12-22 10:15 p. m.

Profesional: Alejandro Cifuentes Herrera

Prueba/Examen: Histopatología

Cantidad: 1

Resultado: [2407 - REX..pdf](#)



Cirugía/procedimiento, 2024-12-22 10:17 p. m. por Alejandro Cifuentes Herrera

Fecha: 2024-11-22

Cirugía/Procedimiento: ORQUIECTOMÍA

Descripción quirúrgica: Pre-escrotal

Preadnestésico: zoletil 50

Anestésico: zoletil 50 e isoflurano

Otros medicamentos: uniclav

tramadol

meloxicam

Tratamiento: NA

Observaciones: NA

Complicaciones: NINGUNA



Seguimiento, 2024-12-22 10:22 p. m. por Alejandro Cifuentes Herrera

Fecha y hora: 2024-11-24 10:20 p. m.

Tipo de seguimiento: Reporte de evolución

Imágenes/Fotos/Adjuntos:



Detalles del seguimiento: Se entrega paciente con formula medica y explicacion de cuidados, el paciente se encuentra sin vomitos ni diarrea, activo y de buen animo.



Consulta, 2024-12-22 10:27 p. m. por Alejandro Cifuentes Herrera

Fecha: 2024-12-02 10:23 a. m.

Motivo: Consulta general

Anamnesis: El dia de hoy el perro se encontraba en Emserchia cuando notaron que se escondio debajo de un camion y empezo a convulsionar con bastante espuma en la boca. No tuvo ningun cambio en la dieta y

mencionan que no se pudo haber comido nada extraño.

Examen: 1. Convulsiones

Diagnóstico: I. INTOXICACION POR ANTICOAGULANTE. II. INTOXICACION CON ACIDOS.

Plan terapéutico: Manejo intrahospitalario

Plan diagnóstico: 1. Perfil convulsivo
2. PQ1



Hospitalización/ambulatorio, 2024-12-22 10:28 p. m. por Alejandro Cifuentes Herrera

Fecha de ingreso: 2024-12-02 10:27 a. m.

Fecha de salida: 2024-12-04 10:28 p. m.

Tipo:

Razón: Convulsiones constantes y prolongadas.

Observaciones: Disposicion de unidad de cuidados intensivos (UCI) de 40.1 hasta 50 Kg.
Se procede con terapia de sueño para estabilizacion del paciente. Cuando el paciente se recupera se encuentra totalmente desorientado con perdida de la vision, las convulsiones siguen siendo repetitivas y presenta bastante salivacion. Al no tener respuesta al tratamiento y tener constantes recaidas y mayor daño neurologico se procede al procedimiento de eutanasia.



Examen de laboratorio, 2024-12-22 10:35 p. m. por Alejandro Cifuentes Herrera

Fecha: 2024-12-03

Diagnóstico presuntivo: Hipoglicemia, GPT elevado, Linfocitosis.



Prueba de laboratorio 2024-12-22 10:35 p. m.

Profesional: Alejandro Cifuentes Herrera

Prueba/Examen: Perfil convulsivo

Cantidad: 1

Resultado: [14997 03-12-2024 REX-CRIOLLO.PDF](#)



Examen de laboratorio, 2024-12-22 10:38 p. m. por Alejandro Cifuentes Herrera

Fecha: 2024-12-02

Diagnóstico presuntivo: NORMOCITICOS, LIGERA HIPOCROMIA, DISTRIBUCION NORMAL
SIN ALTERACIONES MORFOLOGICAS EVIDENTES
TROMBOCITOSIS MARCADA, MORFOLOGIA, GRANULARIDAD Y DISTRIBUCION NORMAL



Prueba de laboratorio 2024-12-22 10:38 p. m.

Profesional: Alejandro Cifuentes Herrera

Prueba/Examen: PQ1 (CH, frotis, ALT, CRE)

Cantidad: 1

Resultado: [REX04.pdf](#)



Examen de laboratorio, 2024-12-22 10:42 p. m. por Alejandro Cifuentes Herrera

Fecha: 2024-11-20

Diagnóstico presuntivo: Negativo



Prueba de laboratorio 2024-12-22 10:42 p. m.

Profesional: Alejandro Cifuentes Herrera

Prueba/Examen: Brucella

Cantidad: 1

Resultado: [RESULTADOS BRUCELLA Rex Emserchia.pdf](#)



Examen de laboratorio, 2024-12-22 10:43 p. m. por Alejandro Cifuentes Herrera

Fecha: 2024-11-20

Diagnóstico presuntivo: Negativo



Prueba de laboratorio 2024-12-22 10:43 p. m.

Profesional: Alejandro Cifuentes Herrera

Prueba/Examen: Leptospira

Cantidad: 1

Resultado: [RESULTADOS Leptospira Rex Emserchia.pdf](#)

Fin de historia, Generado: 2024-12-22 22:51:12



Esterilizaciones Pets Colombia
1072713959 Vereda Fagua Sector San Antonio,, Chía
3134282412 - esterilizacionespetscolombia@gmail.com



Datos de propietario

Nombre: Contrato emergencias veterinarias Alcaldia De Chia Identificación: +573134282412 Teléfono: +573134282412
Dirección: vereda Fagua

Datos generales de **Rio Albergue**

Rio Albergue	
Especie:	Canino
Raza:	Criollo(a)
Género:	Macho
Color:	Negro
Talla:	Grande
Peso:	30 Kilogramos
E. Reproductivo:	Desconocido
Edad:	9 años, 11 meses y 22 días
Fallecido:	No
Alimento:	N/D
Cantidad de alimento:	N/D
Frecuencia de alimento:	N/D
Vivienda:	N/D
Frecuencia baño:	N/D
Productos de baño:	N/D
Otras mascotas, ¿cuales?:	N/D
Último calor:	N/D



Consulta, 2024-12-10 03:46 p. m. por Alejandro Cifuentes Herrera

Fecha: 2024-12-03 03:44 p. m.

Motivo: Consulta general

Anamnesis: Se encuentra en el albergue.Se solicita realizar seguimiento de pruebas infecciosas

Examen: 1. Orina turbia

Diagnóstico: I. LEPTOSPIROSIS.

Plan terapéutico: En espera de resultados

Plan diagnóstico: -PQ1

-Pruebas infecciosas

Temperatura: 38.2 °C

U.Temperatura: Celcius

Peso: 30 kg

U.Peso: Kilogramos

ICC: 6/9

TLLC: 2 seg

Frecuencia cardíaca: SCA

Frecuencia respiratoria: SCA

Reflejos: SCA

Pulso: SCA

Saturación: NA

Presión arterial: NA

Mucosas: Rosadas

Glicemia: NA

Palpación: SCA

Observaciones: – SE TOMAN PRUEBAS DE SANGRE.

Actitud: Normal

Hidratación: Normal

Estado nutricional: Normal

Nódulos linfáticos superficiales: Normal

Mucosas: Normal

Sistema cardiovascular: Normal

Sistema respiratorio: Normal

Sistema digestivo: Normal

Sistema urinario: Normal

Sistema reproductivo: Normal

Sistema musculoesquelético: Normal

Sistema nervioso: Normal

Piel y anexos: Normal

Ojos: Normal

Oídos: Normal



Examen de laboratorio, 2024-12-23 09:47 a. m. por Alejandro Cifuentes Herrera

Fecha: 2024-12-10

Diagnóstico presuntivo: Negativo



Prueba de laboratorio 2024-12-23 09:47 a. m.

Profesional: Alejandro Cifuentes Herrera

Prueba/Examen: Leptospira

Cantidad: 1

Resultado: [RESULTADOS Leptospira Rio albergue.pdf](#)



Prueba de laboratorio 2024-12-23 09:47 a. m.

Profesional: Alejandro Cifuentes Herrera

Prueba/Examen: Brucella

Cantidad: 1

Resultado: [RESULTADOS BRUCELLA Rio albergue.pdf](#)



Examen de laboratorio, 2024-12-23 09:48 a. m. por Alejandro Cifuentes Herrera

Fecha: 2024-12-23

Diagnóstico presuntivo: Todos los resultados se encuentran sin cambios



Prueba de laboratorio 2024-12-23 09:48 a. m.

Profesional: Alejandro Cifuentes Herrera

Prueba/Examen: Perfil basico

Cantidad: 1

Resultado: [15751 10-12-2024 RIO-CRIOLLO.PDF](#)



Fin de historia, Generado: 2024-12-23 09:49:18



Esterilizaciones Pets Colombia

1072713959 Vereda Fagua Sector San Antonio,, Chía

3134282412 - esterilizacionespetscolombia@gmail.com



Datos de propietario

Nombre: Contrato emergencias veterinarias Alcaldia De Chia

Identificación: +573134282412

Teléfono: +573134282412

Dirección: vereda Fagua

Datos generales de Tania

Tania

Especie:

Raza:

Género:

Color:

Talla:

Peso:

E. Reproductivo:

Edad:

Fallecido:

Canino

Criollo(a)

Hembra

Negro cafe blanco

Grande

45 Kilogramos

Esterilizado

10 años, 11 meses y 22 días

No

Alimento:

Cantidad de alimento:

Frecuencia de alimento:

Vivienda:

Frecuencia baño:

Productos de baño:

Otras mascotas, ¿cuales?:

Último calor:

N/D

N/D

N/D

N/D

N/D

N/D

N/D

N/D

Consulta, 2024-11-28 08:53 p. m. por Alejandro Cifuentes Herrera

Fecha: 2024-11-26 08:38 p. m.

Motivo: Consulta general

Anamnesis: Se encuentra en la calle y las personas cercanas mencionan que tiene un olor bastate fuerte, presenta heridas en la piel y lleva asi bastante tiempo.

Examen: 1. Otitis cronica supurativa
2. Dermatitis con hiperpigmentacion en abdomen y zona lumbar
3. Obesidad
4. Enfermedad periodontal grado II

Diagnóstico: I. HIPOTIROIDISMO CANINO. II. SINDROME DE CUSHING. III. OTITIS INTERNA.

Plan terapéutico: Baño medicado y en espera de resultados de sangre

Plan diagnóstico: 1. Perfil tiroideo
2. Perfil geriatico
3. Citologia de oido
4. Condiciones geriaticas

Temperatura: 38.7 °C

U.Temperatura: Celcius

Peso: 45 kg

U.Peso: Kilogramos

ICC: 8/9

TLLC: 2 seg

Frecuencia cardíaca: 132 lpm

Frecuencia respiratoria: jadeo

Reflejos: SCA

Pulso: SCA

Saturación: NA

Presión arterial: NA

Mucosas: Rosadas

Glicemia: NA

Palpación: SCA

Observaciones: NA

Actitud: Normal

Hidratación: Normal

Estado nutricional: Anormal

Observaciones: Estado nutricional: OBESIDAD

Nódulos linfáticos superficiales: Normal

Mucosas: Normal

Sistema cardiovascular: Normal

Sistema respiratorio: Normal

Sistema digestivo: Normal

Sistema urinario: Normal

Sistema musculoesquelético: Anormal

Observaciones: Sistema musculoesquelético: COJERA DEL TREN POSTERIOR

Sistema nervioso: Normal

Piel y anexos: Anormal

Observaciones: Piel y anexos: en la zona amdominal se evidencia piel hiperpigmentada, engrosada y con descamasion. Se palpan pequeñas masas cutaneas en diferentes zonas de aprox 0.5 cm.

Ojos: Normal

Oídos: Anormal

Observaciones: Oídos: secrecion bilateral purulenta mas marcada en el oido derecho, pabellon auricular engrosado e inflamado.

Imágenes/Fotos/Adjuntos:



Examen de laboratorio, 2024-11-28 08:56 p. m. por Alejandro Cifuentes Herrera

Fecha: 2024-11-28

Diagnóstico presuntivo: Positivo para Malazessia, cocos gram positivos



Prueba de laboratorio 2024-11-28 08:56 p. m.

Profesional: Laura Valentina Bermudez Márquez
Prueba/Examen: Citología de oído
Cantidad: 1
Resultado: [14486 27-11-2024 TANIA- CRIOLLO.PDF](#)



Examen de laboratorio, 2024-11-28 09:07 p. m. por Alejandro Cifuentes Herrera
Fecha: 2024-11-28
Diagnóstico presuntivo: EXAMENES SIN CAMBIOS



Prueba de laboratorio 2024-11-28 09:07 p. m.
Profesional: Laura Valentina Bermudez Márquez
Prueba/Examen: Perfil Tiroideo (T4-TSH-T3)
Cantidad: 1
Resultado: [14330 26-11-2024 TANIA- UNICA.PDF](#)



Fórmula médica, 2024-12-05 09:09 a. m. por Alejandro Cifuentes Herrera
Fecha fórmula: 2024-12-05
Diagnóstico presuntivo y/o final: Otitis crónica
Medicamentos: I. Limp & Hidrat (Solución otica) 1
Aplicar una pequeña cantidad en el interior de cada pabellón auricular, manejar y luego retirar la suciedad con ayuda de una gasa.

II. Auritop (Gotas oticas) 1
Después de haber limpiado el conducto auditivo aplicar 8 gotas en cada pabellón auricular cada 12 horas durante 10 días.

III. Aciflux (sucralfato 50 ml) (Suspensión oral) 1
Dar vía oral 5 ml cada 24 horas durante días. Esperar 15 minutos para luego dar el antibiótico (zitocrox-2).

IV. Zitocrox-2 (200mg) (Tabletas) 22
Primer día: dar vía oral 4 tabletas.
Segundo día: dar vía oral 2 tabletas cada 24 horas durante 10 días.
Observaciones: - Se deben administrar los medicamentos como se indica en esta fórmula médica y con los horarios establecidos.

- Si el paciente llega a presentar algún síntoma como decaimiento, inapetencia, vómitos o cualquier otro síntoma informar inmediatamente al médico tratante.



Medicamento 2024-12-05 09:09 a. m.
Nombre: Limp & Hidrat
Presentación: Solución otica
Cantidad: 1
Posología (Forma de administración): Aplicar una pequeña cantidad en el interior de cada pabellón auricular, manejar y luego retirar la suciedad con ayuda de una gasa.



Medicamento 2024-12-05 09:09 a. m.
Nombre: Auritop
Presentación: Gotas oticas
Cantidad: 1
Posología (Forma de administración): Después de haber limpiado el conducto auditivo aplicar 8 gotas en cada pabellón auricular cada 12 horas durante 10 días.



Medicamento 2024-12-05 11:21 a. m.

Nombre: Aciflux (sucralfato 50 ml)

Presentación: Suspensión oral

Cantidad: 1

Posología (Forma de administración): Dar vía oral 5 ml cada 24 horas durante días. Esperar 15 minutos para luego dar el antibiótico (zitocrox-2).



Medicamento 2024-12-05 11:21 a. m.

Nombre: Zitocrox-2 (200mg)

Presentación: Tabletas

Cantidad: 22

Posología (Forma de administración): Primer día: dar vía oral 4 tabletas. Segundo día: dar vía oral 2 tabletas cada 24 horas durante 10 días.



Examen de laboratorio, 2024-12-23 08:10 a. m. por Alejandro Cifuentes Herrera

Fecha: 2024-11-27

Diagnóstico presuntivo: Negativo



Prueba de laboratorio 2024-12-23 08:10 a. m.

Profesional: Alejandro Cifuentes Herrera

Prueba/Examen: Leptospira

Cantidad: 1

Resultado: [RESULTADOS Leptospira Tania.pdf](#)



Examen de laboratorio, 2024-12-23 08:11 a. m. por Alejandro Cifuentes Herrera

Fecha: 2024-11-27

Diagnóstico presuntivo: Negativo



Prueba de laboratorio 2024-12-23 08:11 a. m.

Profesional: Alejandro Cifuentes Herrera

Prueba/Examen: Brucella

Cantidad: 1

Resultado: [RESULTADOS BRUCELLA Tania.pdf](#)



Imagenología, 2024-12-23 08:15 a. m. por Alejandro Cifuentes Herrera

Fecha: 2024-11-27

Ayuda diagnóstica: Ecografía

Signos clínicos: Paciente con posible enfermedad hormonal, se realiza ecografía

Diagnóstico presuntivo: Cushing

Tipo de estudio: Ecografía abdominal con enfasisi en glandulas adrenales

Adjuntos/Resultados:



Observaciones: Se observaron cambios en la corteza del riñon leves sugestivos a cambios por la edad. Bazo, higado y pancreas sin cambios .



Imagenología, 2024-12-23 08:21 a. m. por Alejandro Cifuentes Herrera

Fecha: 2024-11-27

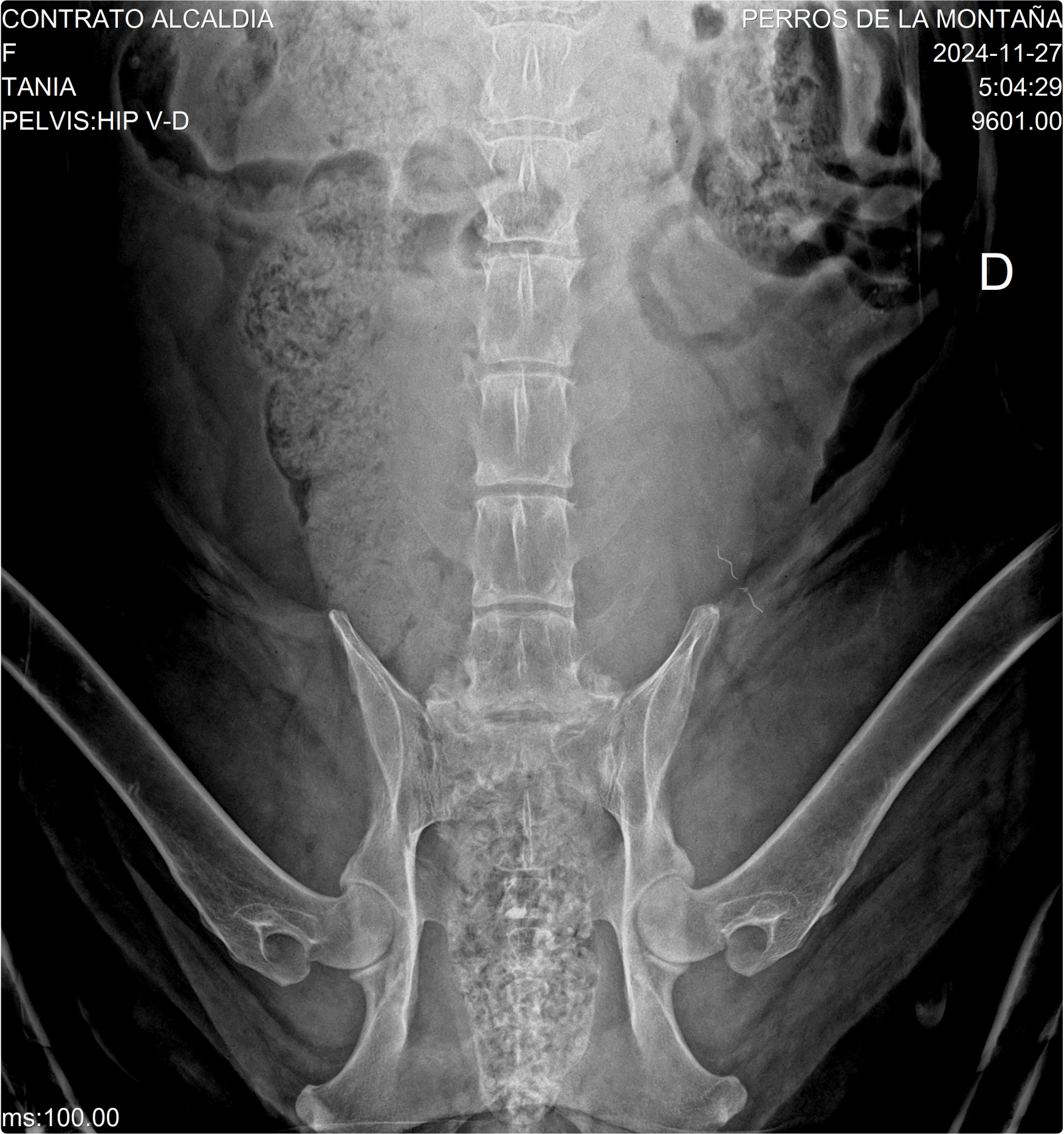
Ayuda diagnóstica: Radiografía

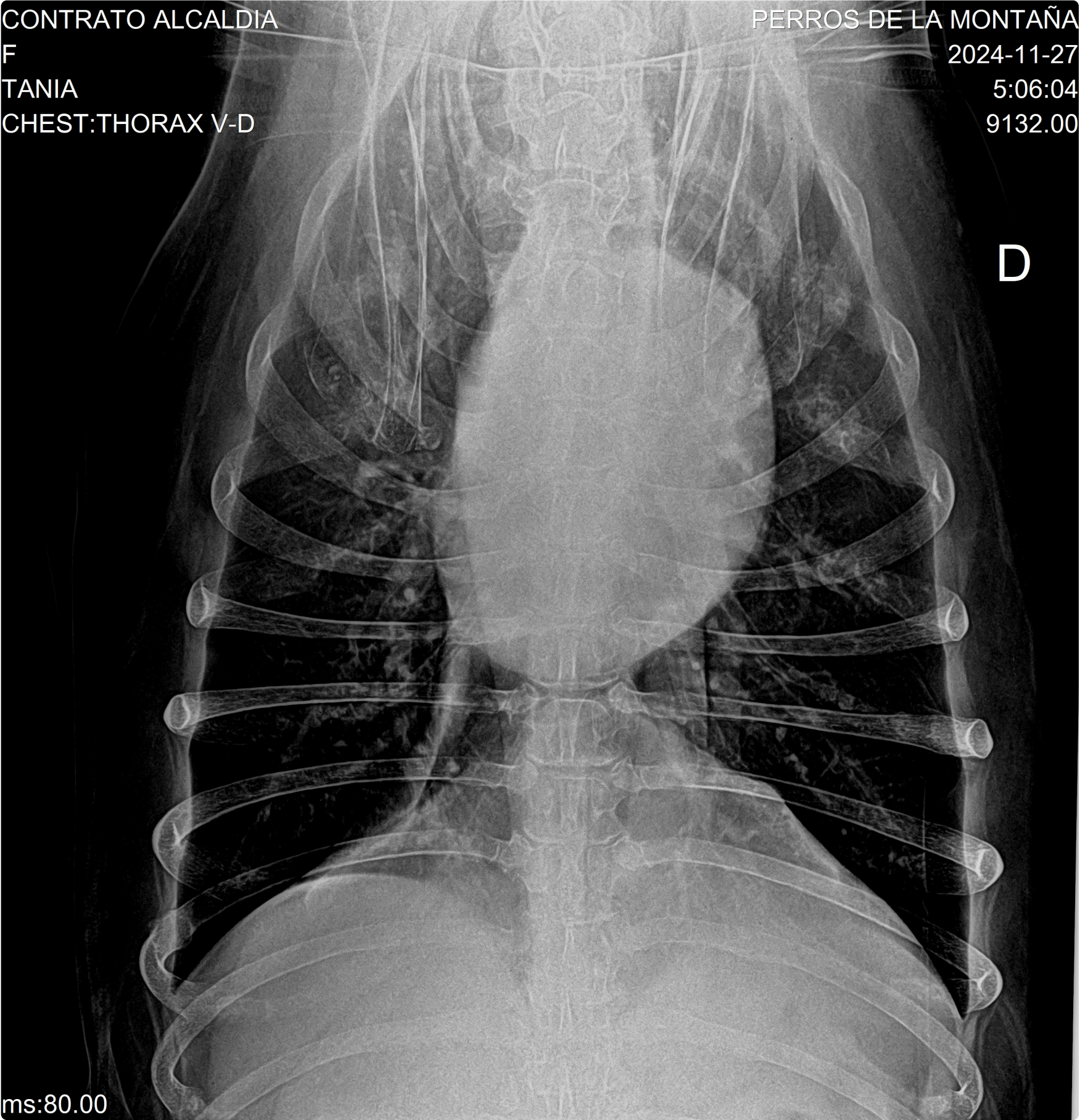
Signos clínicos: Cojera en MP

Diagnóstico presuntivo: Displasia de cadera
Compresion medular

Tipo de estudio: Radiografias 6 vistas

Adjuntos/Resultados:













Observaciones: Compresion de la columba vertebral en la zona toracolumbar.
Perdida de densidad osea en articulacion coxo-femoral.
Patron alveolar leve



Peluquería y spa, 2024-12-23 08:22 a. m. por Alejandro Cifuentes Herrera

Fecha y hora: 2024-11-27 08:21 a. m.

Observaciones: Otitis bilateral purulenta

Foto antes:



Servicio 2024-12-23 08:22 a. m.

Motivo/Servicio: Mal olor muy fuerte

Encargado: Alejandro Cifuentes Herrera



Hospitalización/ambulatorio, 2024-12-23 08:23 a. m. por Alejandro Cifuentes Herrera

Fecha de ingreso: 2024-11-26 08:23 a. m.

Fecha de salida: 2024-11-28 08:23 a. m.

Tipo:

Razón: Hospitalización 24 horas de 40.1 hasta 50 Kg cuidado intermedio

Observaciones: Se realiza baño medicado, toma de muestras de sangre, toma de exámenes y se instaura tratamiento intrahospitalario

[Fin de historia](#), Generado: 2024-12-23 08:25:06



Esterilizaciones Pets Colombia
1072713959 Vereda Fagua Sector San Antonio,, Chía
3134282412 - esterilizacionespetscolombia@gmail.com



 Datos de propietario

Nombre: Contrato emergencias veterinarias Alcaldia De Chia Identificación: +573134282412 Teléfono: +573134282412
Dirección: vereda Fagua

 Datos generales de **Toby (Carolina Morales)**

	
Toby (Carolina Morales)	
Especie:	Canino
Raza:	Criollo(a)
Género:	Macho
Color:	Café y dorado
Talla:	Mediano
Peso:	24.2 Kilogramos
E. Reproductivo:	No esterilizado
Edad:	10 años, 0 meses y 26 días
Fallecido:	No
Alimento:	N/D
Cantidad de alimento:	N/D
Frecuencia de alimento:	N/D
Vivienda:	N/D
Frecuencia baño:	N/D
Productos de baño:	N/D
Otras mascotas, ¿cuales?:	N/D
Último calor:	N/D



Consulta, 2024-11-27 12:24 p. m. por Alejandro Cifuentes Herrera

Fecha: 2024-11-27 12:20 p. m.

Motivo: Consulta general

Anamnesis: Llego hace una semana a la fundación y desean esterilizarlo, pero su edad no es posible realizar el procedimiento en las jornadas de esterilización.

Examen: Paciente aparentemente sano

Diagnóstico: I. Paciente aparentemente sano.

Plan terapéutico: Programar cirugía de castracion

Plan diagnóstico: Perfil geriátrico

Temperatura: 38.2 °C

U.Temperatura: Celcius

Peso: 24.2 kg

U.Peso: Kilogramos

ICC: 5/9

TLLC: 1 seg

Frecuencia cardíaca: 116 lpm

Frecuencia respiratoria: Jadeo

Reflejos: SCA

Pulso: SCA

Saturación: NA

Presión arterial: NA

Mucosas: Rosadas

Glicemia: NA

Palpación: SCA

Observaciones: No presenta ninguna alteración física

Actitud: Normal

Hidratación: Normal

Estado nutricional: Normal

Nódulos linfáticos superficiales: Normal

Mucosas: Normal

Sistema cardiovascular: Normal

Sistema respiratorio: Normal

Sistema digestivo: Normal

Sistema urinario: Normal

Sistema reproductivo: Normal

Sistema musculoesquelético: Normal

Sistema nervioso: Normal

Piel y anexos: Normal

Ojos: Normal

Oídos: Normal

Imágenes/Fotos/Adjuntos:



Cirugía/procedimiento, 2024-12-23 07:56 a. m. por Alejandro Cifuentes Herrera

Fecha: 2024-12-17

Cirugía/Procedimiento: ORQUIECTOMIA Y PROFILAXIS

Descripción quirúrgica: Se realiza orquiectomía bilateral, se realiza técnica pre-escrotal. Se realiza profilaxis del paciente.

Preadnestésico: Zoletil 50

Anestésico: Zoletil 50

Otros medicamentos: UNICLAV
MELOXICAM
TRAMADOL

Tratamiento: NA

Observaciones: NA

Complicaciones: NINGUNA

Imágenes/Fotos/Adjuntos:





Examen de laboratorio, 2024-12-23 08:02 a. m. por Alejandro Cifuentes Herrera

Fecha: 2024-11-26

Diagnóstico presuntivo: En perfil geriátrico se evidencia hematocrito elevado, plaquetas en el limite inferior, químicas sanguíneas en valores de referencia normal.



Prueba de laboratorio 2024-12-23 08:02 a. m.

Profesional: Alejandro Cifuentes Herrera

Prueba/Examen: Perfil geriatrico
Cantidad: 1
Resultado: [14483 27-11-2024 TOBY- CRIOLLO.PDF](#)



Examen de laboratorio, 2024-12-23 08:07 a. m. por Alejandro Cifuentes Herrera
Fecha: 2024-11-27
Diagnóstico presuntivo: NEGATIVO



Prueba de laboratorio 2024-12-23 08:07 a. m.
Profesional: Laura Valentina Bermudez Márquez
Prueba/Examen: Leptospira
Cantidad: 1
Resultado: [RESULTADOS Leptospira Toby Camila Morales \(1\).pdf](#)



Examen de laboratorio, 2024-12-23 08:08 a. m. por Alejandro Cifuentes Herrera
Fecha: 2024-11-27
Diagnóstico presuntivo: NEGATIVO



Prueba de laboratorio 2024-12-23 08:08 a. m.
Profesional: Laura Valentina Bermudez Márquez
Prueba/Examen: Brucella
Cantidad: 1
Resultado: [RESULTADOS BRUCELLA. Toby Camila Moralesdocx.pdf](#)



Imagenología, 2024-12-23 08:12 a. m. por Alejandro Cifuentes Herrera
Fecha: 2024-12-17
Ayuda diagnóstica: Ecografía
Signos clínicos: Paciente geriátrico, programación orquiectomía
Diagnóstico presuntivo: Ecografía de control.
Tipo de estudio: ECOGRAFIA ABDOMINAL CON ENFASIS EN VEJIGA Y RIÑONES
Observaciones: Se evidencia prostatitis
Sedimento en vejiga urinaria.
Relación cortico- medular normal.

Fin de historia, Generado: 2024-12-23 08:13:33



Esterilizaciones Pets Colombia
1072713959 Vereda Fagua Sector San Antonio,, Chía
3134282412 – esterilizacionespetscolombia@gmail.com



Datos de propietario

Nombre: Contrato emergencias veterinarias Alcaldia De Chia

Identificación: +573134282412

Teléfono: +573134282412

Dirección: vereda Fagua

Datos generales de **Tony Albergue**

Tony Albergue

Especie:

Raza:

Género:

Color:

Talla:

Peso:

E. Reproductivo:

Edad:

Fallecido:

Canino

Criollo(a)

Macho

Negro

Grande

36.2 Kilogramos

No esterilizado

1 años, 0 meses y 13 días

No

Alimento:

Cantidad de alimento:

Frecuencia de alimento:

Vivienda:

Frecuencia baño:

Productos de baño:

Otras mascotas, ¿cuales?:

Último calor:

N/D

N/D

N/D

N/D

N/D

N/D

N/D

N/D

Consulta, 2024-12-10 01:53 p. m. por Alejandro Cifuentes Herrera

Fecha: 2024-11-30 01:49 p. m.

Motivo: Consulta general

Anamnesis: Se encuentra en periodo de decomiso temporal por parte de la inspeccion de policia, pero en el albergue notan que presenta una orina muy turbia y de un olor muy fuerte.

Examen: 1. Dolor al orinar y orina turbia

Plan terapéutico: Se realiza hospitalizacion para manejo del dolor

Plan diagnóstico: 1. PQI
2. Ecografia abdominal
3.Pruebas infecciosas
4. PCR leptospira

Temperatura: 31 °C

U.Temperatura: Celcius

Peso: 36.2 kg

U.Peso: Kilogramos

ICC: 6/9

TLLC: 1 seg

Frecuencia cardíaca: 124 lpm

Frecuencia respiratoria: jadeo

Reflejos: SCA

Pulso: SCA

Saturación: NA

Presión arterial: NA

Mucosas: Rosadas

Glicemia: NA

Palpación: SCA

Observaciones: El paciente se encuentra de buen animo, no presenta diarrea ni vomitos.

Actitud: Normal

Hidratación: Normal

Estado nutricional: Normal

Nódulos linfáticos superficiales: Normal

Mucosas: Normal

Sistema cardiovascular: Normal

Sistema respiratorio: Normal

Sistema digestivo: Normal

Sistema urinario: Normal

Sistema reproductivo: Normal

Sistema musculoesquelético: Normal

Sistema nervioso: Normal

Piel y anexos: Normal

Ojos: Normal

Oídos: Normal

Imágenes/Fotos/Adjuntos:





Hospitalización/ambulatorio, 2024-12-10 01:59 p. m. por Alejandro Cifuentes Herrera

Fecha de ingreso: 2024-11-30 01:58 p. m.

Fecha de salida: 2024-12-02 01:58 p. m.

Tipo:

Razón: Se realiza hospitalizacion para manejo del dolor

Observaciones: Se realiza examen PCR para leptospira
Hospitalización 24 horas de 20.1 hasta 30 Kg cuidado básico



Imagenología, 2024-12-23 08:59 a. m. por Alejandro Cifuentes Herrera

Fecha: 2024-11-30

Ayuda diagnóstica: Ecografía

Signos clínicos: Paciente con orina turbia, y se evidencia dolor abdominal.

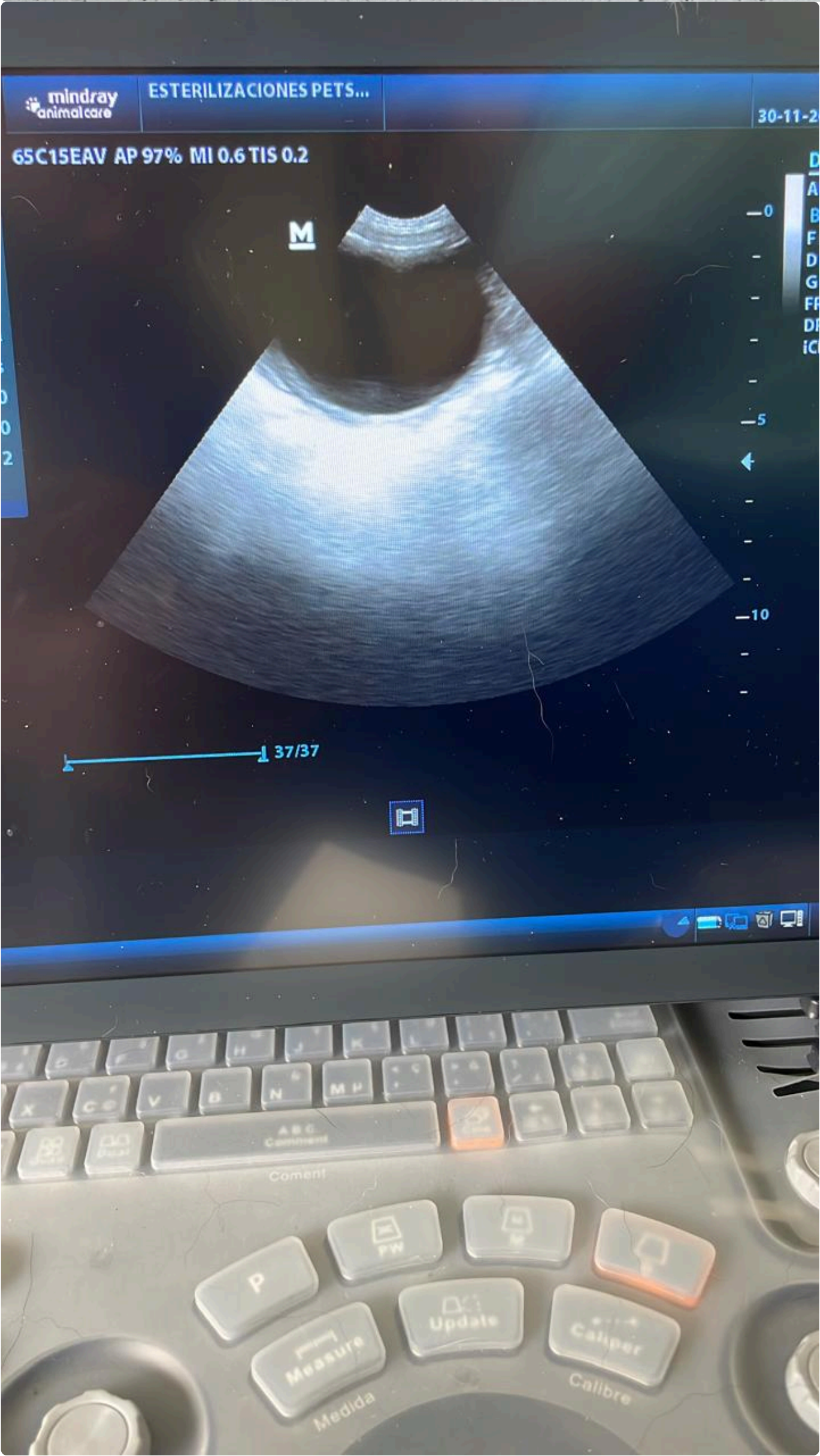
Diagnóstico presuntivo: Cistitis

Tipo de estudio: ECOGRAFIA ABDOMINAL CON ENFASIS EN VEJIGA Y RIÑONES

Adjuntos/Resultados:



Observaciones: Se realiza cistocentesis eco guiada, se evidencia acumulo sedimento urinario.



Examen de laboratorio, 2024-12-23 09:17 a. m. por Alejandro Cifuentes Herrera

Fecha: 2024-11-30

Diagnóstico presuntivo: El paciente reporta positivo para leptospira en el SNAP, se realiza PCR resultado negativo, uroanálisis reporta 3 cruces de cristales de fosfatos triples.



Prueba de laboratorio 2024-12-23 09:17 a. m.

Profesional: Alejandro Cifuentes Herrera

Prueba/Examen: Leptospira

Cantidad: 1

Resultado: [RESULTADOS Leptospira Tony albergue.pdf](#)



Prueba de laboratorio 2024-12-23 09:17 a. m.

Profesional: Alejandro Cifuentes Herrera

Prueba/Examen: Brucella

Cantidad: 1

Resultado: [RESULTADOS BRUCELLA Tony albergue.pdf](#)



Prueba de laboratorio 2024-12-23 09:17 a. m.

Profesional: Alejandro Cifuentes Herrera

Prueba/Examen: Perfil basico

Cantidad: 1

Resultado: [14812 30-11-2024 TONY-CRIOLLA.PDF](#)



Prueba de laboratorio 2024-12-23 09:17 a. m.

Profesional: Alejandro Cifuentes Herrera

Prueba/Examen: PCR (Tiempo Real Cualitativo Leptospiras patogenas)

Cantidad: 1

Resultado: [Resultados PCR Leptospira Tony albergue.pdf](#)

Fin de historia, Generado: 2024-12-23 09:17:59



Esterilizaciones Pets Colombia

1072713959 Vereda Fagua Sector San Antonio,, Chía

3134282412 - esterilizacionespetscolombia@gmail.com



Datos de propietario

Nombre: Contrato emergencias veterinarias Alcaldia De Chia

Identificación: +573134282412

Teléfono: +573134282412

Dirección: vereda Fagua

Datos generales de **Tuerto Santa Ana**

Tuerto Santa Ana

Especie: Felino

Raza: Criollo(a)

Género: Macho

Color: Blanco y café

Talla: Pequeño

Peso: 4.5 Kilogramos

E. Reproductivo: No esterilizado

Edad: 5 años, 11 meses y 22 días

Fallecido: No

Alimento: N/D

Cantidad de alimento: N/D

Frecuencia de alimento: N/D

Vivienda: N/D

Frecuencia baño: N/D

Productos de baño: N/D

Otras mascotas, ¿cuales?: N/D

Último calor: N/D

Consulta, 2024-12-23 10:05 a. m. por Alejandro Cifuentes Herrera

Fecha: 2024-12-13 09:57 a. m.

Motivo: Consulta general

Anamnesis: Lo atraparon con jaulas trampa en el conjunto Santa Ana, es un gato feral y se encuentra con un ojo ulcerado.

Examen: I. Protusion del globo ocular derecho
II. Deshidratacion

Diagnóstico: I. GLAUCOMA SECUNDARIO A TRAUMATISMO OCULAR. II. GLAUCOMA SECUNDARIO A INFLAMACION OCULAR.

Plan terapéutico: Manejo intrahospitalario

Plan diagnóstico: - PQI
- Pruebas virales

Temperatura: 39.1 °C

U.Temperatura: Celcius

Peso: 4.5 kg

U.Peso: Kilogramos

ICC: 3/9

TLLC: 3 seg

Frecuencia cardíaca: 145 lpm
Frecuencia respiratoria: SCA
Reflejos: SCA
Pulso: SCA
Saturación: NA
Presión arterial: NA
Mucosas: Rosadas
Glicemia: NA
Palpación: SCA
Observaciones: Paciente de difícil manejo por agresividad, tolera poco el contacto humano.
Actitud: Anormal
Observaciones: Actitud: Agresivo
Hidratación: Anormal
Observaciones: Hidratación: Leve deshidratación
Estado nutricional: Anormal
Observaciones: Estado nutricional: Desnutrición
Nódulos linfáticos superficiales: Normal
Mucosas: Normal
Sistema cardiovascular: Normal
Sistema respiratorio: Normal
Sistema digestivo: Normal
Sistema urinario: Normal
Sistema reproductivo: Anormal
Observaciones: Sistema reproductivo: No se encuentra castrado
Sistema musculoesquelético: Normal
Sistema nervioso: Normal
Piel y anexos: Normal
Ojos: Anormal
Observaciones: Ojos: Protusión del globo ocular derecho
Oídos: Normal



Examen de laboratorio, 2024-12-23 10:09 a. m. por Alejandro Cifuentes Herrera
Fecha: 2024-12-20
Diagnóstico presuntivo: Negativo



Prueba de laboratorio 2024-12-23 10:09 a. m.
Profesional: Alejandro Cifuentes Herrera
Prueba/Examen: Leucemia e Inmunodeficiencia felina
Cantidad: 1
Resultado: [RESULTADOS FIV- FeLV Tuerto Santa Ana.pdf](#)



Examen de laboratorio, 2024-12-23 10:10 a. m. por Alejandro Cifuentes Herrera
Fecha: 2024-12-20
Diagnóstico presuntivo: Globulina ligeramente aumentada



Prueba de laboratorio 2024-12-23 10:10 a. m.
Profesional: Alejandro Cifuentes Herrera
Prueba/Examen: Perfil básico
Cantidad: 1

Resultado: [16736 20-12-2024 TUERTO- CRIOLLO.PDF](#)



Hospitalización/ambulatorio, 2024-12-23 10:12 a. m. por Alejandro Cifuentes Herrera

Fecha de ingreso: 2024-12-13 10:11 a. m.

Fecha de salida: 2024-12-28 10:11 a. m.

Tipo:

Razón: Manejo del dolor y programacion de procedimiento quirurgico

Observaciones: Hospitalización 24 horas hasta 10 Kg cuidado intermedio



Cirugía/procedimiento, 2024-12-23 10:14 a. m. por Alejandro Cifuentes Herrera

Fecha: 2024-12-15

Cirugía/Procedimiento: ENUCLEACION

Descripción quirúrgica: Enucleacion globo ocular derecho

Preanestésico: Zoletil 50 + xilacina

Anestésico: Zoletil 50 + xilacina

Otros medicamentos: Tramadol

Meloxicam

Dexametasona

Petriland

Tratamiento: Manejo intrahospitalario

Observaciones: Ninguna

Complicaciones: Ninguna

Imágenes/Fotos/Adjuntos:







[Fin de historia](#), Generado: 2024-12-23 10:16:21



Esterilizaciones Pets Colombia

1072713959 Vereda Fagua Sector San Antonio,, Chía

3134282412 - esterilizacionespetscolombia@gmail.com



Datos de propietario

Nombre: Contrato emergencias veterinarias Alcaldia De Chia Identificación: +573134282412 Teléfono: +573134282412

Dirección: vereda Fagua

Datos generales de Tuti transit



Tuti transit

Especie: Canino

Raza: Pinscher miniatura

Género: Hembra

Color: Negro

Talla: Miniatura

Peso: 2.3 Kilogramos

E. Reproductivo: Desconocido

Edad: 14 años, 11 meses y 21 días

Fallecido: No

Alimento: N/D

Cantidad de alimento: N/D

Frecuencia de alimento: N/D

Vivienda: N/D

Frecuencia baño: N/D

Productos de baño: N/D

Otras mascotas, ¿cuales?: N/D

Último calor: N/D



Consulta, 2024-11-26 10:26 p. m. por Alejandro Cifuentes Herrera

Fecha: 2024-11-26 10:19 p. m.

Motivo: Consulta general

Anamnesis: Se encontraba deambulando por la variante cota-chia

Examen: 1. Secrecion unilateral del ojo derecho
2.Decaimiento
3. Enfermedad periodontal grado 1

Diagnóstico: I. Condiciones geriaticas. II. OTRAS CONJUNTIVITIS AGUDAS.

Plan terapéutico: En espera de resultados

Plan diagnóstico: Perfil geriatico
ecografia abdominal

Temperatura: 37.5 °C

U.Temperatura: Celcius

Peso: 2.3 kg

U.Peso: Kilogramos

ICC: 5/9

TLLC: 2 seg

Frecuencia cardíaca: 130 lpm

Frecuencia respiratoria: 28 rpm

Reflejos: SCA

Pulso: SCA

Saturación: NA

Presión arterial: NA

Mucosas: Rosadas

Glicemia: NA

Palpación: SCA

Actitud: Anormal

Observaciones: **Actitud:** DECAIMIENTO Y DESORIENTACION

Hidratación: Normal

Estado nutricional: Normal

Mucosas: Normal

Sistema cardiovascular: Normal

Sistema digestivo: Normal

Sistema urinario: Normal

Sistema musculoesquelético: Normal

Sistema nervioso: Normal

Piel y anexos: Normal

Ojos: Anormal

Observaciones: **Ojos:** LEVE SECRECION DE COLOR VERDE EN EL OJO DERECHO

Oídos: Normal



Imagenología, 2024-11-26 10:28 p. m. por Alejandro Cifuentes Herrera

Fecha: 2024-11-26

Ayuda diagnóstica: Ecografía

Signos clínicos: Condiciones geriaticas

Diagnóstico presuntivo: Condiciones geriaticas

Tipo de estudio: Ecografia abdominal

Adjuntos/Resultados:



Observaciones: - Se observaron cambios a nivel a renal por deterioro con la edad.



Examen de laboratorio, 2024-12-22 11:40 p. m. por Alejandro Cifuentes Herrera

Fecha: 2024-11-26

Diagnóstico presuntivo: Negativo



Prueba de laboratorio 2024-12-22 11:40 p. m.

Profesional: Alejandro Cifuentes Herrera
Prueba/Examen: Leptospira
Cantidad: 1
Resultado: [RESULTADOS Leptospira Tuti.pdf](#)



Examen de laboratorio, 2024-12-22 11:41 p. m. por Alejandro Cifuentes Herrera
Fecha: 2024-11-26
Diagnóstico presuntivo: Negativo



Prueba de laboratorio 2024-12-22 11:41 p. m.
Profesional: Alejandro Cifuentes Herrera
Prueba/Examen: Brucella
Cantidad: 1
Resultado: [RESULTADOS BRUCELLA Tuti.pdf](#)



Examen de laboratorio, 2024-12-22 11:44 p. m. por Alejandro Cifuentes Herrera
Fecha: 2024-11-27
Diagnóstico presuntivo: Hematocrito y hemoglobina disminuidos, leucocitosis, hipoglicemia
HIPOCROMIA LEVE, ANISOCITOSIS LIGERA CON PREDOMINIO DE MICROCITOS



Prueba de laboratorio 2024-12-22 11:44 p. m.
Profesional: Alejandro Cifuentes Herrera
Prueba/Examen: Perfil geriatico
Cantidad: 1
Resultado: [14482 27-11-2024 TUTI- PINSCHER.PDF](#)



Fin de historia, Generado: 2024-12-22 23:44:33

nombre	especie	genero	fecha ingreso	fecha salida	servicios prestados	unidades	precio unid	total
Rex emserchia	canino	macho	19 nov 2024	24 nov 2024	Consulta domicilio	2	\$139.500	\$279.000
					Hospitalizacion 24 horas cuidado intermedio desde 40.1 kg hasta 50 kg	5	\$294.500	\$1.472.500
					Servicio de peluqueria pelo corto de 30.1 hasta 45 kg	1	\$80.000	\$80.000
					Examen hematologias y quimicas sanguineas (Perfil Geriatrico)	2	\$248.000	\$496.000
					Radiografia 3 vistas	1	\$560.000	\$560.000
					Ecografia abdominal	1	\$227.000	\$227.000
					Cirugia de tejidos blandos (Retiro de masa en piel de 30.1 hasta 45 kg)	1	\$604.500	\$604.500
					Examen de patologias y citologias (Patologia)	1	\$232.500	\$232.500
					Cirugia de tejidos blandos (Esterilizacion de 30.1 hasta 45 kg)	1	\$386.880	\$386.880
					Pruebas infecciosas	2	\$170.500	\$341.000
					Prueba de laborototio prequirurgica (Cuadro hematico, GPT, creatinina)	1	\$131.750	\$131.750
					Disposicion de unidad de cuidados intensivos (UCI) de 40.1 hasta 50 Kg	2	\$434.000	\$868.000
					Eutanasia	1	\$279.000	\$279.000
Burro Albergue	canino	macho	21 nov 2024	27 nov 2024	Disposicion final de cadaveres de 30.1 hasta 45 Kg	1	\$350.610	\$350.610
					Consulta domicilio	1	\$139.500	\$139.500
					Prueba de laborototio prequirurgica (Cuadro hematico, GPT, creatinina)	1	\$131.750	\$131.750
					Profilaxis de 20.1 hasta 30 kg	1	\$176.358	\$176.358
					Cirugia de tejidos blandos (Manejo de heridas de 15.1 hasta 30 kg)	1	\$544.050	\$544.050
					Hospitalización 24 horas de 20.1 hasta 30 Kg cuidado basico	6	\$217.000	\$1.302.000
Tuti transito	canino	hembra	26 nov 2024	26 nov 2024	Pruebas infecciosas	2	\$170.500	\$341.000
					Ecografia abdominal	1	\$227.000	\$227.000
					Consulta domicilio	1	\$139.500	\$139.500
					Examen hematologias y quimicas sanguineas (Perfil Geriatrico)	1	\$248.000	\$248.000
Oso albergue	canino	macho	26 nov 2024	26 nov 2024	Pruebas infecciosas	2	\$170.500	\$341.000
					Raspado de piel (tricograma con raspado de piel)	1	\$108.500	\$108.500
					Consulta domicilio	1	\$139.500	\$139.500
					Examen hematologias y quimicas sanguineas (Perfil Geriatrico)	1	\$248.000	\$248.000
Toby (Camila Morales)	canino	macho	26 nov 2024	26 nov 2024	Pruebas infecciosas	2	\$170.500	\$341.000
					Ecografia abdominal	1	\$227.000	\$227.000
					Cirugia de tejidos blandos (Esterilizacion de 15.1 hasta 30 kg)	1	\$350.610	\$350.610
					Profilaxis de 20.1 hasta 30 kg	1	\$176.358	\$176.358
					Consulta domicilio	1	\$139.500	\$139.500
Tania	canino	hembra	26 nov 2024	28 nov 2024	Servicio de peluqueria con baño medicado pelo largo de 30.1 hasta 45 kg	1	\$120.000	\$120.000
					Hospitalización 24 horas de 40.1 hasta 50 Kg cuidado intermedio	2	\$294.500	\$589.000
					Prueba de laborototio prequirurgica (Cuadro hematico, GPT, creatinina)	1	\$131.750	\$131.750
					Radiografia 3 vistas	2	\$560.000	\$1.120.000
					Ecografia abdominal	1	\$227.000	\$227.000
					Examen de patologias y citologias (Patologia)	1	\$232.500	\$232.500
					Prueba determinacion de hormonas (T4 total, T3 total, TSH y colesterol)	1	\$263.500	\$263.500
					Prueba determinacion de hormonas (Cortisol 3 muestras)	1	\$232.500	\$232.500
					Pruebas infecciosas	2	\$170.500	\$341.000
Felino 001	felino	hembra	26 nov 2024	29 nov 2024	Consulta domicilio	1	\$139.500	\$139.500
					Disposicion de unidad de cuidados intensivos (UCI) hasta 10 Kg	3	\$341.000	\$1.023.000
					Radiografia 3 vistas	1	\$560.000	\$560.000
					Ecografia abdominal	1	\$227.000	\$227.000
					Prueba de laborototio prequirurgica (Cuadro hematico, GPT, creatinina)	1	\$131.750	\$131.750
					Pruebas infecciosas	1	\$170.500	\$170.500

					Cirugia ortopedia y traumatologica hasta 10 Kg	1	\$2.800.000	\$2.800.000
					Disposicion final de cadaveres hasta 15 kg	1	\$241.800	\$241.800
Mona Postes Medina	canino	hembra	29 nov 2024	3 dic 2024	Consulta domicilio	1	\$139.500	\$139.500
					Servicio de peluqueria con baño medicado pelo largo de 15.1 hasta 30 kg	1	\$100.000	\$100.000
					Radiografia 3 vistas	1	\$560.000	\$560.000
					Pruebas infecciosas	2	\$170.500	\$341.000
					Examen hematologias y quimicas sanguineas (Perfil Geriatrico)	1	\$248.000	\$248.000
					Hospitalización 24 horas de 20.1 hasta 30 Kg cuidado basico	4	\$217.000	\$868.000
Tony Albergue	canino	macho	30 nov 2024	2 dic 2024	Consulta domicilio	1	\$139.500	\$139.500
					Pruebas infecciosas	2	\$170.500	\$341.000
					Prueba de laborototio prequirurgica (Cuadro hematico, GPT, creatinina)	1	\$131.750	\$131.750
					Ecografia abdominal	1	\$227.000	\$227.000
					Hospitalización 24 horas de 30.1 hasta 40 Kg cuidado basico	2	\$232.500	\$465.000
Negra 002	felino	hembra	29 nov 2024	19 nov 2024	Consulta domicilio	1	\$139.500	\$139.500
					Pruebas infecciosas	1	\$170.500	\$170.500
					Prueba de laborototio prequirurgica (Cuadro hematico, GPT, creatinina)	1	\$131.750	\$131.750
					Raspado de piel (tricograma con raspado de piel)	1	\$108.500	\$108.500
					Cirugia de tejidos blandos (Manejo de heridas hasta 15 kg)	1	\$423.150	\$423.150
					Hospitalización 24 horas hasta 10 Kg cuidado basico	20	\$170.500	\$3.410.000
					Cirugia de tejidos blandos (Esterilizacion hasta 15 kg)	1	\$265.980	\$265.980
Olivia Rio	canino	hembra	3 dic 2024	18 dic 2024	Consulta domicilio	1	\$139.500	\$139.500
					Hospitalización 24 horas hasta 10Kg cuidado intermedio	15	\$217.000	\$3.255.000
					Radiografia 3 vistas	1	\$560.000	\$560.000
					Pruebas infecciosas	2	\$170.500	\$341.000
					Examen hematologias y quimicas sanguineas (Perfil Geriatrico)	1	\$248.000	\$248.000
					Servicio de peluqueria con baño medicado pelo corto hasta 15 kg	2	\$70.000	\$140.000
					Ecografia abdominal	1	\$227.000	\$227.000
Mona Albergue	canino	hembra	3 dic 2024	3 dic 2024	Consulta domicilio	1	\$139.500	\$139.500
					Pruebas infecciosas	2	\$170.500	\$341.000
					Prueba de laborototio prequirurgica (Cuadro hematico, GPT, creatinina)	1	\$131.750	\$131.750
Negra Albergue	canino	hembra	3 dic 2024	3 dic 2024	Consulta domicilio	1	\$139.500	\$139.500
					Pruebas infecciosas	2	\$170.500	\$341.000
					Prueba de laborototio prequirurgica (Cuadro hematico, GPT, creatinina)	1	\$131.750	\$131.750
Rio Albergue	canino	macho	3 dic 2024	3 dic 2024	Consulta domicilio	1	\$139.500	\$139.500
					Pruebas infecciosas	2	\$170.500	\$341.000
					Prueba de laborototio prequirurgica (Cuadro hematico, GPT, creatinina)	1	\$131.750	\$131.750
Cocoa -Luci	canino	hembra	9 dic 2024	24 dic 2024	Consulta domicilio	1	\$139.500	\$139.500
					Hospitalización 24 horas de 20.1 hasta 30 Kg cuidado basico	15	\$217.000	\$3.255.000
					Prueba de laborototio prequirurgica (Cuadro hematico, GPT, creatinina)	1	\$131.750	\$131.750
					Cirugia de tejidos blandos (Esterilizacion de 15.1 hasta 30 kg)	1	\$350.610	\$350.610
					Pruebas infecciosas	2	\$170.500	\$341.000
Tuerto Santa Ana	felino	macho	13 dic 2024	28 dic 2024	Consulta domicilio	1	\$139.500	\$139.500
					Pruebas infecciosas	1	\$170.500	\$170.500
					Prueba de laborototio prequirurgica (Cuadro hematico, GPT, creatinina)	1	\$131.750	\$131.750
					Hospitalización 24 horas hasta 10 Kg cuidado intermedio	15	\$217.000	\$3.255.000
					Cirugia de tejidos blandos (Enucleacion hasta 15 kg)	1	\$604.500	\$604.500
Gatito	felino	Hembra	15 dic 2024	24 dic 2024	Consulta domicilio	1	\$139.500	\$139.500
					Pruebas infecciosas	1	\$170.500	\$170.500
					Prueba de laborototio prequirurgica (Cuadro hematico, GPT, creatinina)	1	\$131.750	\$131.750
					Hospitalización 24 horas hasta 10 Kg cuidado basico	9	\$170.500	\$1.534.500
					Consulta domicilio	1	\$139.500	\$139.500
					Ecografia abdominal	1	\$227.000	\$227.000
					Radiografia 3 vistas	1	\$560.000	\$560.000

Mateo Tiquiza	canino	macho	13 dic 2024	13 dic 2024	Pruebas infecciosas	2	\$170.500	\$341.000
					Examen hematologias y quimicas sanguineas (Perfil Geriatrico)	1	\$248.000	\$248.000
					Cirugia de tejidos blandos (Retiro de masa en piel de 15.1 hasta 30 kg)	1	\$483.600	\$483.600
					Cirugia de tejidos blandos (Esterilizacion de 15.1 hasta 30 kg)	1	\$350.610	\$350.610
					Examen de patologias y citologias (Patologia)	1	\$232.500	\$232.500
Canela	canino	hembra	15 dic 2024	15 dic 2024	Consulta externa en dominicales y festivos	1	\$120.750	\$120.750
					Pruebas infecciosas	2	\$170.500	\$341.000
					Prueba de laboratotio prequirurgica (Cuadro hematico, GPT, creatinina)	1	\$131.750	\$131.750
					Cirugia de tejidos blandos (Esterilizacion de 15.1 hasta 30 kg)	1	\$350.610	\$350.610
TOTAL								\$49.887.726