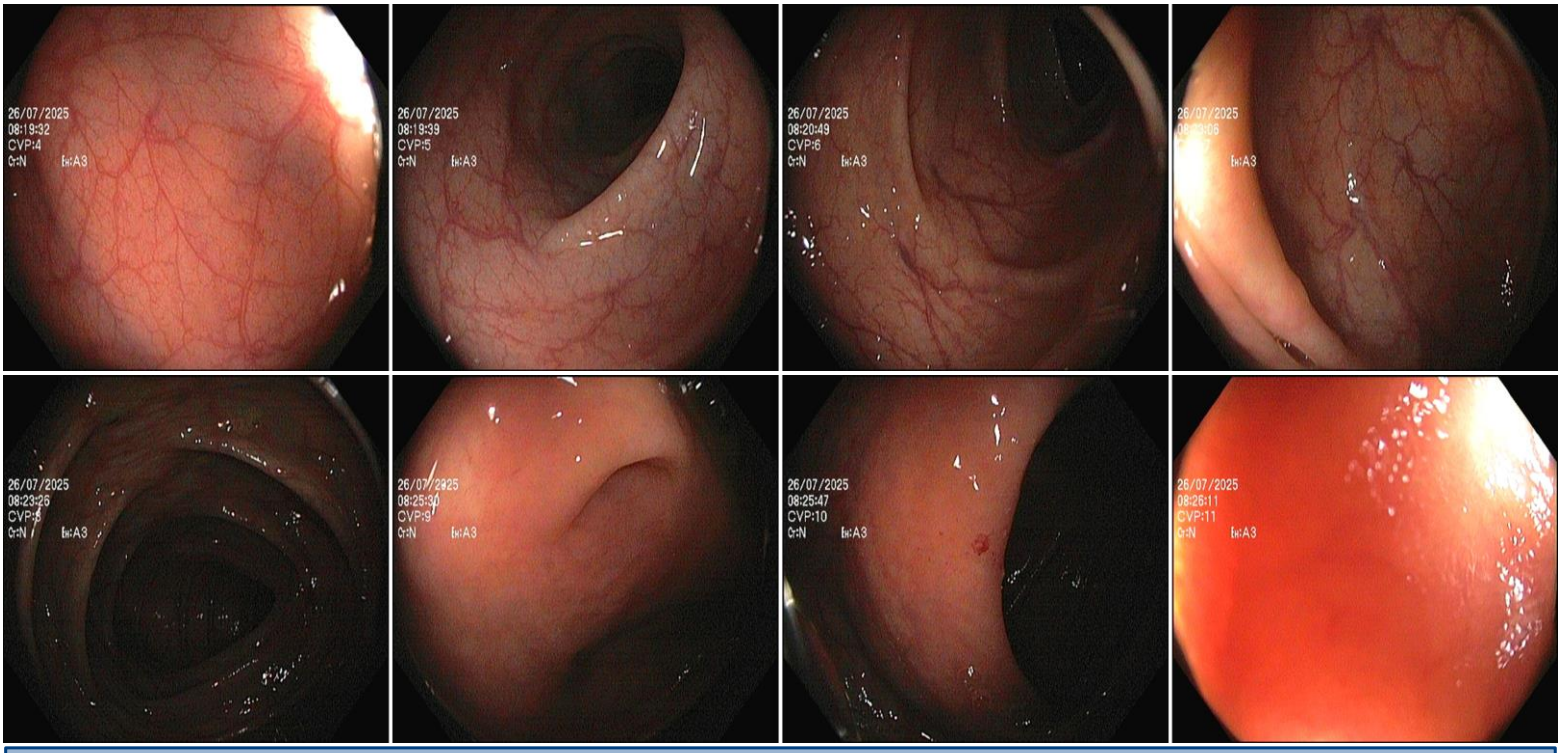
IPS SEINSA CARTAGO

INFORME DE PROCEDIMIENTO

Paciente:	DIANA PATRICIA ZULUAGA ALARCÓN CC. 31096565	**Sedantes:**
Edad:	41 AÑOS	PROPOFOL 150 MG
Diag. preliminar:	PROCTALGIA	
Procedimiento:	COLONOSCOPIA TOTAL	
Fecha:	26/07/2025 8:49:00 a. m.	



HALLAZGOS:

INDICACIÓN: PROCTALGIA

COLONOSCOPIA TOTAL

SE REALIZA PROCEDIMIENTO CON PROTOCOLO PANDEMIA SAR-COV-2/COVID-19 CON TODOS LOS ELEMENTOS DE PROTECCIÓN PERSONAL PARA SECRECIONES Y AEROSOLES.

Inspección Perianal: NORMAL

Tacto Rectal: SIN LESIONES PALPABLES

Grado de preparación escala Boston:

Colon Derecho: 3 Colon Transverso: 3 Colon Descendente: 2 TOTAL: 8/9

IPS SEINSA CARTAGO

INFORME DE PROCEDIMIENTO

Reporte de la Colonoscopia: CON UNA BUENA PREPARACIÓN, SE INTRODUCE COLONOSCOPIO DESDE AL ANO HASTA EL CIEGO IDENTIFICANDO ORIFICIO APENDICULAR Y VALVULA ILEOCECAL DE ASPECTO NORMAL. SE INTUBA LA VÁLVULA ILEO -CECAL, SE EXPLORAN 10 CM DEL ILEON DISTAL SIN EVIDENCIAR LESIONES. LOS SEGMENTOS EXAMINADOS (CIEGO, ASCENDENTE, TRANSVERSO, DESCENDENTE, SIGMOIDE Y RECTO) NO PRESENTAN LESIONES INFLAMATORIAS NI TUMORALES EVIDENTES. LAS HAUSTRAS Y LA MOVILIDAD SE ENCUENTRAN CONSERVADAS. NO HAY DIVERTÍCULOS. A NIVEL DEL CANAL ANAL SE ENCUENTRAN HEMORROIDES INTERNAS SIN DILATACIÓN.

Tiempo de Retiro: 8 MINUTOS

Resultado:	ILEOCOLONOSCOPIA SIN APARENTES ALTERACIONES MACROSCOPICAS

Diego Alejandro Dussán Osorio
C.C. 1053789321
Gastroenterología y Endoscopia Digestiva

Dr. DIEGO ALEJANDRO DUSSAN OSORIO