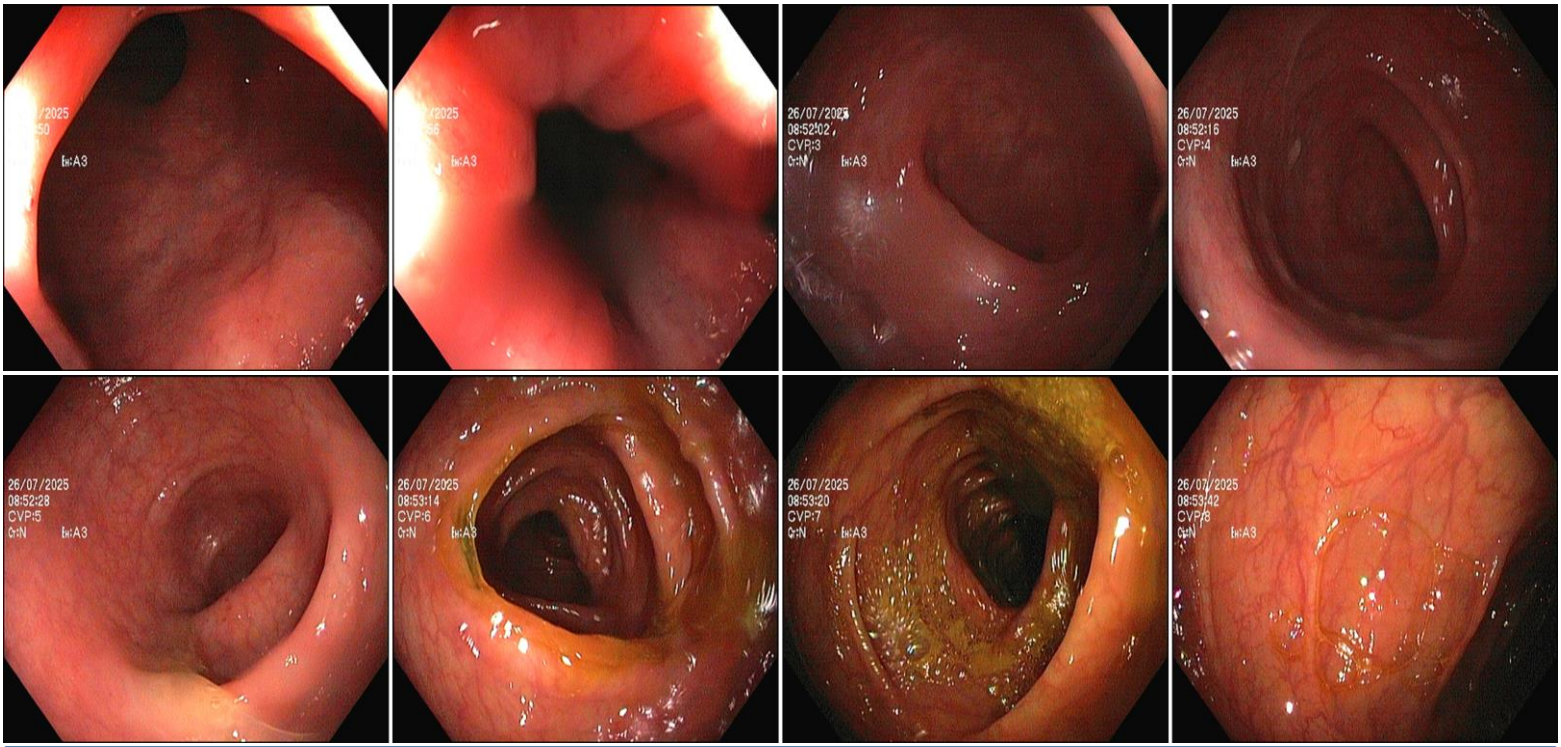
IPS SEINSA CARTAGO

INFORME DE PROCEDIMIENTO

Paciente:	ALBEIRO CORTES NOREÑA	**Sedantes:**
Edad:	55 AÑOS	PROPOFOL 150 MG
Diag. preliminar:	DIARREA EN ESTUDIO	
Procedimiento:	COLONOSCOPIA TOTAL	
Fecha:	26/07/2025 9:22:00 a. m.	



HALLAZGOS:

SE REALIZA PROCEDIMIENTO CON PROTOCOLO PANDEMIA SAR-COV-2/COVID-19 CON TODOS LOS ELEMENTOS DE PROTECCIÓN PERSONAL PARA SECRECIONES Y AEROSOLES.

Inspección Perianal: NORMAL

Tacto Rectal: SIN LESIONES PALPABLES

Grado de preparación escala Boston:

Colon Derecho: 3 **Colon Transverso: 3** **Colon Descendente: 2** **TOTAL:** 8/9

Reporte de la Colonoscopia: CON UNA PREPARACIÓN ACEPTABLE SE INTRODUCE COLONOSCOPIO DESDE AL ANO HASTA EL CIEGO IDENTIFICANDO ORIFICIO APENDICULAR Y VALVULA ILEOCECAL DE ASPECTO NORMAL. SE INTUBA LA VÁLVULA ILEO - CECAL, SE EXPLORAN 20 CM DEL ILEON DISTAL SIN EVIDENCIAR LESIONES, SE TOMA BIOPSIA DE ILEON A ESTUDIO DE DIARREA

IPS SEINSA CARTAGO

INFORME DE PROCEDIMIENTO

LOS SEGMENTOS EXAMINADOS (CIEGO, TRANSVERSO, DESCENDENTE, SIGMOIDE Y RECTO) NO PRESENTAN LESIONES INFLAMATORIAS NI TUMORALES EVIDENTES. LAS HAUSTRAS Y LA MOVILIDAD SE ENCUENTRAN CONSERVADAS. NO HAY DIVERTÍCULOS. EN EL COLON ASCENDENTE HAY UN PÓLIPO SÉSIL DE 8 MM (PENDIENTE DE RESECCIÓN ENDOSCÓPICA). SE TOMAN BIOPSIAS ESCALONADAS DE CIEGO, COLON ASCENDENTE, TRANSVERSO, DESCENDENTE Y SIGMOIDE A ESTUDIO DE DIARREA. A NIVEL DEL CANAL ANAL SE ENCUENTRAN HEMORROIDES INTERNAS SIN DILATACIÓN.

Tiempo de Retiro: 8 MINUTOS

Resultado:	-ILEOCOLONOSCOPIA -PÓLIPO SÉSIL DEL COLON ASCENDENTE

Diego Alejandro Dussán Osorio
C.C. 1053789321
Gastroenterología y Endoscopia Digestiva

Dr. DIEGO ALEJANDRO DUSSAN OSORIO