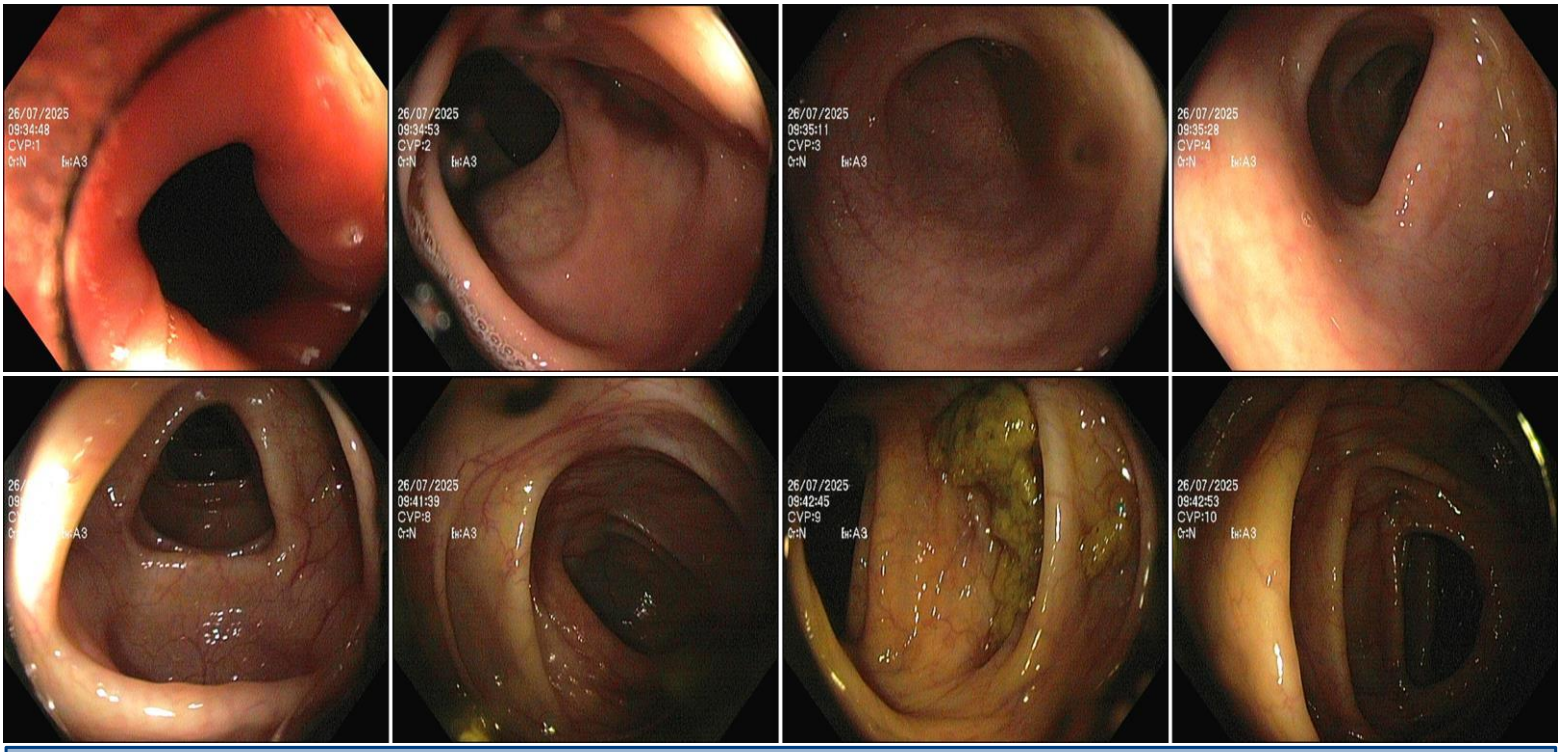
IPS SEINSA CARTAGO

INFORME DE PROCEDIMIENTO

Paciente:	YURANY AROCA MAYOR CC.1106770568	**Sedantes:**
Edad:	38 AÑOS	PROPOFOL 60MG
Diag. preliminar:	DOLOR ABDOMNIAL	
Procedimiento:	COLONOSCOPIA TOTAL	
Fecha:	26/07/2025 10:07:00 a. m.	



HALLAZGOS:

COLONOSCOPIA TOTAL

SE REALIZA PROCEDIMIENTO CON PROTOCOLO PANDEMIA SAR-COV-2/COVID-19 CON TODOS LOS ELEMENTOS DE PROTECCIÓN PERSONAL PARA SECRECIONES Y AEROSOLES.

Inspección Perianal: NORMAL

Tacto Rectal: SIN LESIONES PALPABLES

Grado de preparación escala Boston:

Colon Derecho: 2 **Colon Transverso: 3** **Colon Descendente: 2** **TOTAL: 7/9**

IPS SEINSA CARTAGO

INFORME DE PROCEDIMIENTO

Reporte de la Colonoscopia: CON UNA PREPARACIÓN ACEPTABLE SE INTRODUCE COLONOSCOPIO DESDE AL ANO HASTA EL CIEGO IDENTIFICANDO ORIFICIO APENDICULAR Y VALVULA ILEOCECAL DE ASPECTO NORMAL. EN EL CIEGO Y COLON ASCENDENTE HAY RESTOS DE MATERIA FECAL FORME QUE LIMITAN PARCIALMENTE LA VALORACIÓN DE LA MUCOSA. LOS SEGMENTOS EXAMINADOS (CIEGO, ASCENDENTE, TRANSVERSO, DESCENDENTE, SIGMOIDE Y RECTO) NO PRESENTAN LESIONES INFLAMATORIAS NI TUMORALES EVIDENTES. LAS HAUSTRAS Y LA MOVILIDAD SE ENCUENTRAN CONSERVADAS. NO HAY DIVERTÍCULOS. A NIVEL DEL CANAL ANAL SE ENCUENTRAN HEMORROIDES INTERNAS SIN DILATACIÓN.

Tiempo de Retiro: 8 MINUTOS

Resultado:	COLONOSCOPIA TOTAL HASTA EL CIEGO SIN APARENTES ALTERACIONES MACROSCÓPICAS

Diego Alejandro Dussán Osorio
C.C. 1053789321
Gastroenterología y Endoscopia Digestiva

Dr. DIEGO ALEJANDRO DUSSAN OSORIO