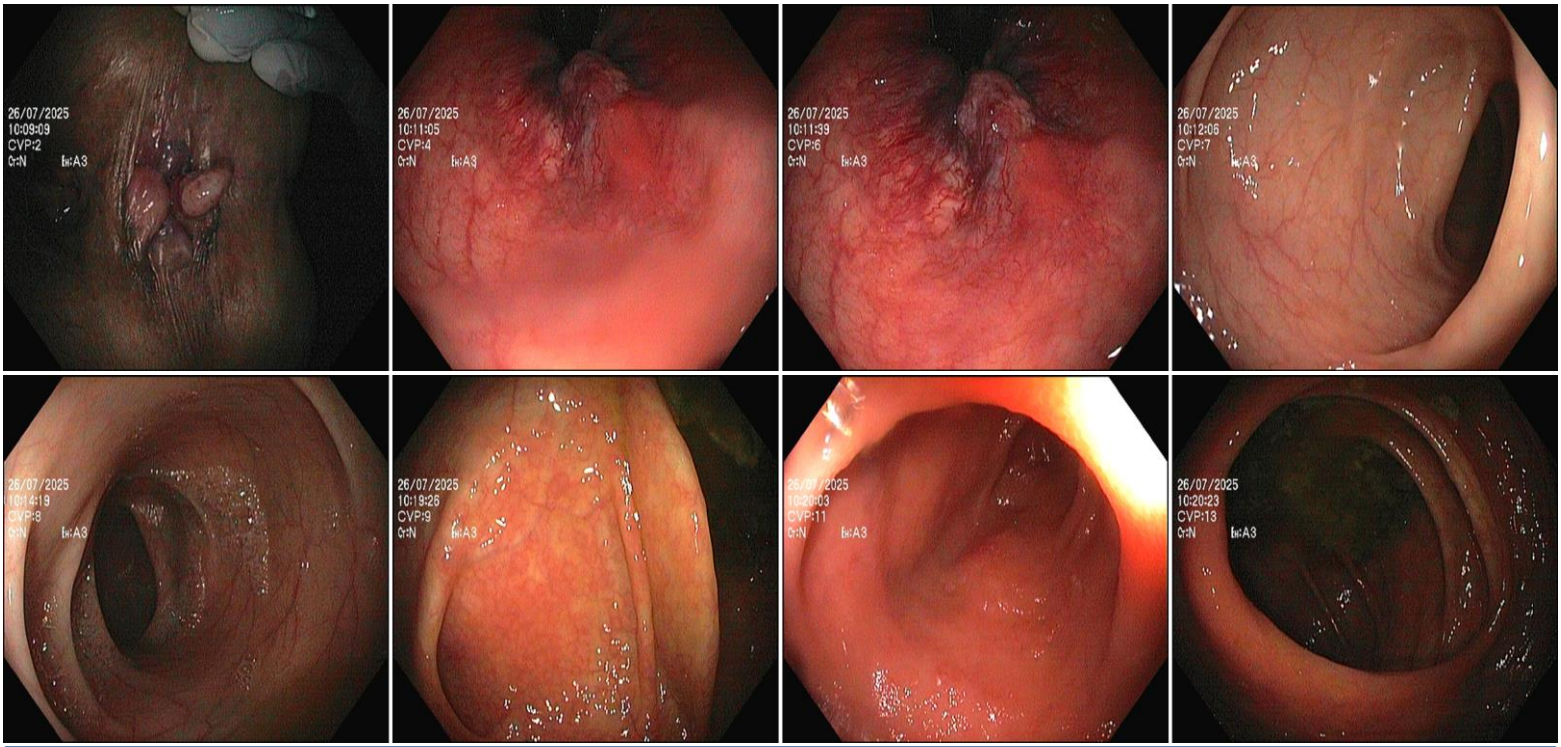
IPS SEINSA CARTAGO

INFORME DE PROCEDIMIENTO

Paciente:	ELIZABETH RODRIGUEZ BUSTOS CC.39643239	**Sedantes:**
Edad:	59 AÑOS	PROPOFOL: 150 MG
Diag. preliminar:	SANGRADO RECTAL	
Procedimiento:	POLIPECTOMIA COLON	
Fecha:	26/07/2025 10:41:00 a. m.	



HALLAZGOS:

COLONOSCOPIA TOTAL

SE REALIZA PROCEDIMIENTO CON PROTOCOLO PANDEMIA SAR-COV-2/COVID-19 CON TODOS LOS ELEMENTOS DE PROTECCIÓN PERSONAL PARA SECRECIONES Y AEROSOLES.

Inspección Perianal: MARISCO CUTANEO

Tacto Rectal: SIN LESIONES PALPABLES

Grado de preparación escala Boston:

Colon Derecho: 2 Colon Transverso: 3 Colon Descendente: 3 TOTAL:8/9

CALLE 14 # 11-19 LOCALES 39, 40 Y 41 CENTRO COMERCIAL SANTIAGO PLAZA
CARTAGO - VALLE DEL CAUCA - COLOMBIA
Tel: 311 668 1030
Email: contacto@seinsa.co

IPS SEINSA CARTAGO

INFORME DE PROCEDIMIENTO

Reporte de la Colonoscopia: CON UNA BUENA PREPARACIÓN SE INTRODUCE COLONOSCOPIO DESDE AL ANO HASTA EL CIEGO IDENTIFICANDO ORIFICIO APENDICULAR Y VALVULA ILEOCECAL DE ASPECTO NORMAL. SE INTUBA LA VÁLVULA ILEO -CECAL, SE EXPLORAN 15 CM DEL ILEON DISTAL SIN EVIDENCIAR LESIONES. LOS SEGMENTOS EXAMINADOS (CIEGO, ASCENDENTE, TRANSVERSO, DESCENDENTE, SIGMOIDE Y RECTO) NO PRESENTAN LESIONES INFLAMATORIAS NI TUMORALES EVIDENTES. LAS HAUSTRAS Y LA MOVILIDAD SE ENCUENTRAN CONSERVADAS. NO HAY DIVERTÍCULOS. A NIVEL DEL CANAL ANAL SE ENCUENTRAN HEMORROIDES INTERNAS GRADO II SIN EROSIONES.

Tiempo de Retiro: 8 MINUTOS

Resultado:	-ILEOCOLONOSCOPIA -HEMORROIDES INTERNAS GRADO II

Diego Alejandro Dussán Osorio
C.C. 1053789321
Gastroenterología y Endoscopia Digestiva

Dr. DIEGO ALEJANDRO DUSSAN OSORIO