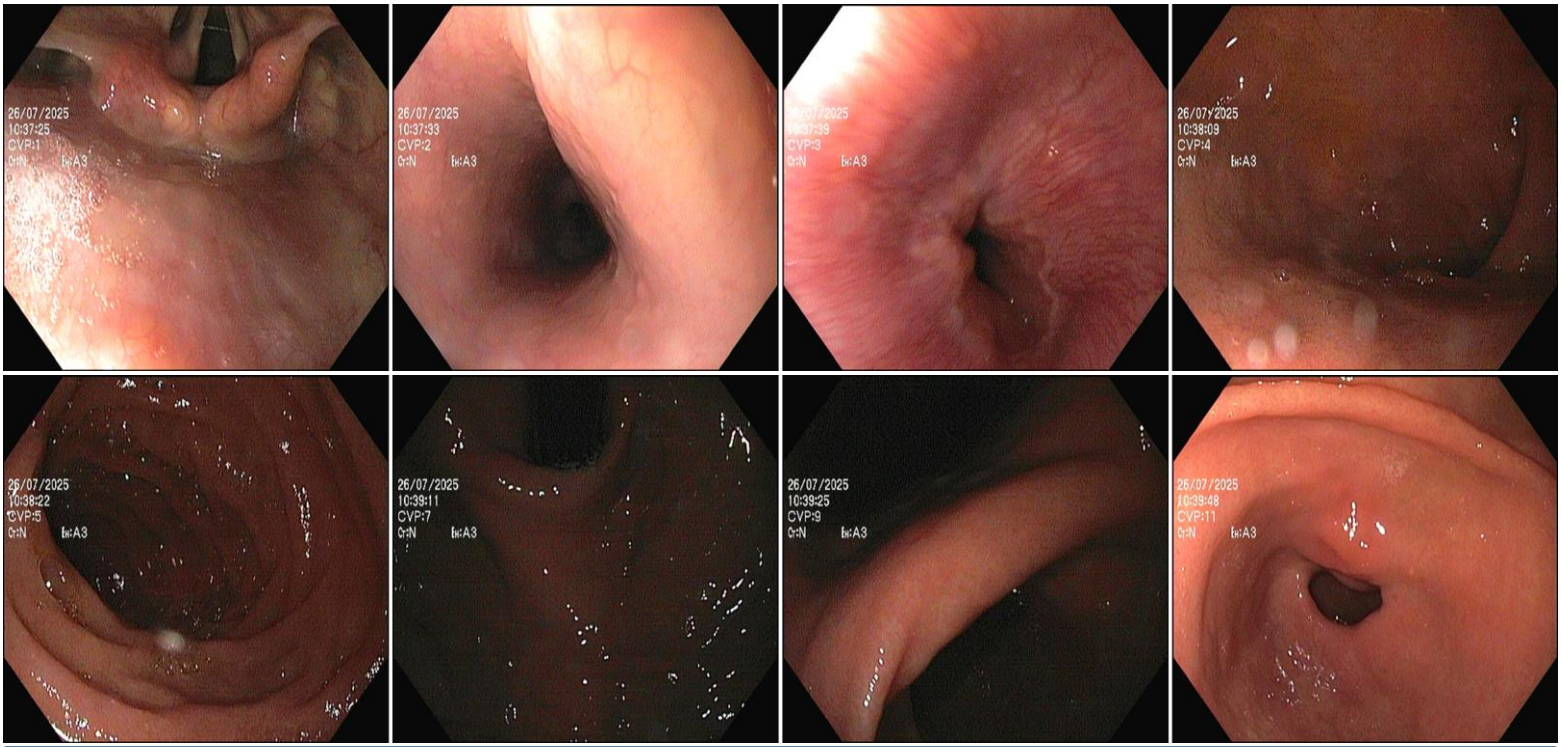
IPS SEINSA CARTAGO

INFORME DE PROCEDIMIENTO

Paciente:	LIDA MARCELA AVILÉS GUTIÉRREZ CC.36312313	**Sedantes:**
Edad:	41 AÑOS	PROPOFOL 100 MG
Diag. preliminar:	DISPEPSIA	
Procedimiento:	ENDOSCOPIA	
Fecha:	26/07/2025 11:09:00 a. m.	



HALLAZGOS:

SE REALIZA PROCEDIMIENTO CON PROTOCOLO PANDEMIA SAR-COV-2/COVID-19 CON TODOS LOS ELEMENTOS DE PROTECCIÓN PERSONAL PARA SECRECIONES Y AEROSOLES.

Esófago: DISTENSIBILIDAD CONSERVADA. LINEA Z LOCALIZADA A LOS 38 CM, CARDIAS LOCALIZADO A LOS 38 CM. LA LINEA ES REGULAR. NO SE OBSERVAN LESIONES EN EL ESOFAGO.

Estomago: LAGO GÁSTRICO CLARO. PLIEGUES QUE POR EL FUNDUS Y CURVA MAYOR SE DIRIGEN AL CUERPO MEDIO GASTRICO. EL ANGULO ES REGULAR, LA RETROFLEXION MUESTRA UN CARDIAS Y FUNDUS SIN ALTERACIONES. LA MUCOSA DEL CUERPO ES NORMAL. EN EL ANTRO HAY AREAS DE ERITEMA Y PALIDEZ EN PARCHES, SE TOMA BIOPSIA. EL PILORO ES CENTRICO Y PERMEABLE.

Duodeno: BULBO Y SEGUNDA PORCION NORMALES.

IPS SEINSA CARTAGO

INFORME DE PROCEDIMIENTO

Resultado:	-GASTROPATÍA CRÓNICA ANTRAL

Diego Alejandro Dussán Osorio
C.C. 1053789321
Gastroenterología y Endoscopia Digestiva

Dr. DIEGO ALEJANDRO DUSSAN OSORIO