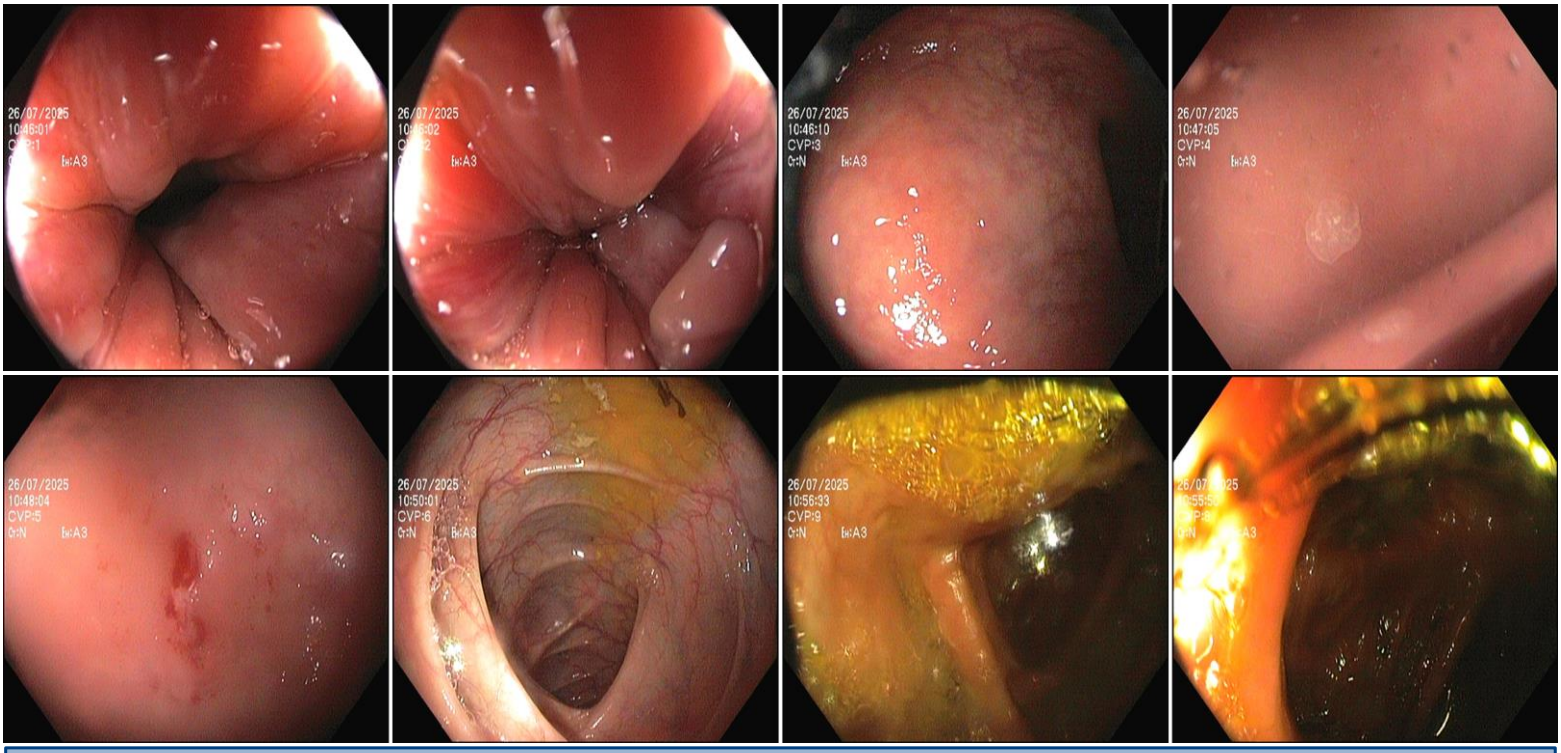
IPS SEINSA CARTAGO

INFORME DE PROCEDIMIENTO

Paciente:	LIDA MARCELA AVILÉS GUTIÉRREZ CC.36312313	**Sedantes:**
Edad:	41 AÑOS	PROPOFOL 100 MG
Diag. preliminar:	DOLOR ABDOMINAL	
Procedimiento:	COLONOSCOPIA TOTAL	
Fecha:	26/07/2025 11:17:00 a. m.	



HALLAZGOS:

COLONOSCOPIA TOTAL

SE REALIZA PROCEDIMIENTO CON PROTOCOLO PANDEMIA SAR-COV-2/COVID-19 CON TODOS LOS ELEMENTOS DE PROTECCIÓN PERSONAL PARA SECRECIONES Y AEROSOLES.

Inspección Perianal: NORMAL

Tacto Rectal: SIN LESIONES PALPABLES

Grado de preparación escala Boston:

Colon Derecho: 2 **Colon Transverso: 3** **Colon Descendente: 3** **TOTAL:** 8/9

IPS SEINSA CARTAGO

INFORME DE PROCEDIMIENTO

Reporte de la Colonoscopia: CON UNA BUENA PREPARACIÓN SE INTRODUCE COLONOSCOPIO DESDE AL ANO HASTA EL CIEGO IDENTIFICANDO ORIFICIO APENDICULAR Y VALVULA ILEOCECAL DE ASPECTO NORMAL. LOS SEGMENTOS EXAMINADOS (CIEGO, ASCENDENTE, TRANSVERSO, DESCENDENTE Y SIGMOIDE) NO PRESENTAN LESIONES INFLAMATORIAS NI TUMORALES EVIDENTES. LAS HAUSTRAS Y LA MOVILIDAD SE ENCUENTRAN CONSERVADAS. NO HAY DIVERTÍCULOS. EN EL RECTO SUPERIOR HAY UN PÓLIPO SÉSIL DE 4 MM QUE SE RESECA CON PINZA DE BIOPSIA. A NIVEL DEL CANAL ANAL SE ENCUENTRAN HEMORROIDES INTERNAS SIN DILATACIÓN.

Tiempo de Retiro: 8 MINUTOS

Resultado:	-COLONOSCOPIA TOTAL HASTA EL CIEGO -PÓLIPO DIMINUTO DEL RECTO SUPERIOR (RESECADO)

Diego Alejandro Dussán Osorio
C.C. 1053789321
Gastroenterología y Endoscopia Digestiva

Dr. DIEGO ALEJANDRO DUSSAN OSORIO