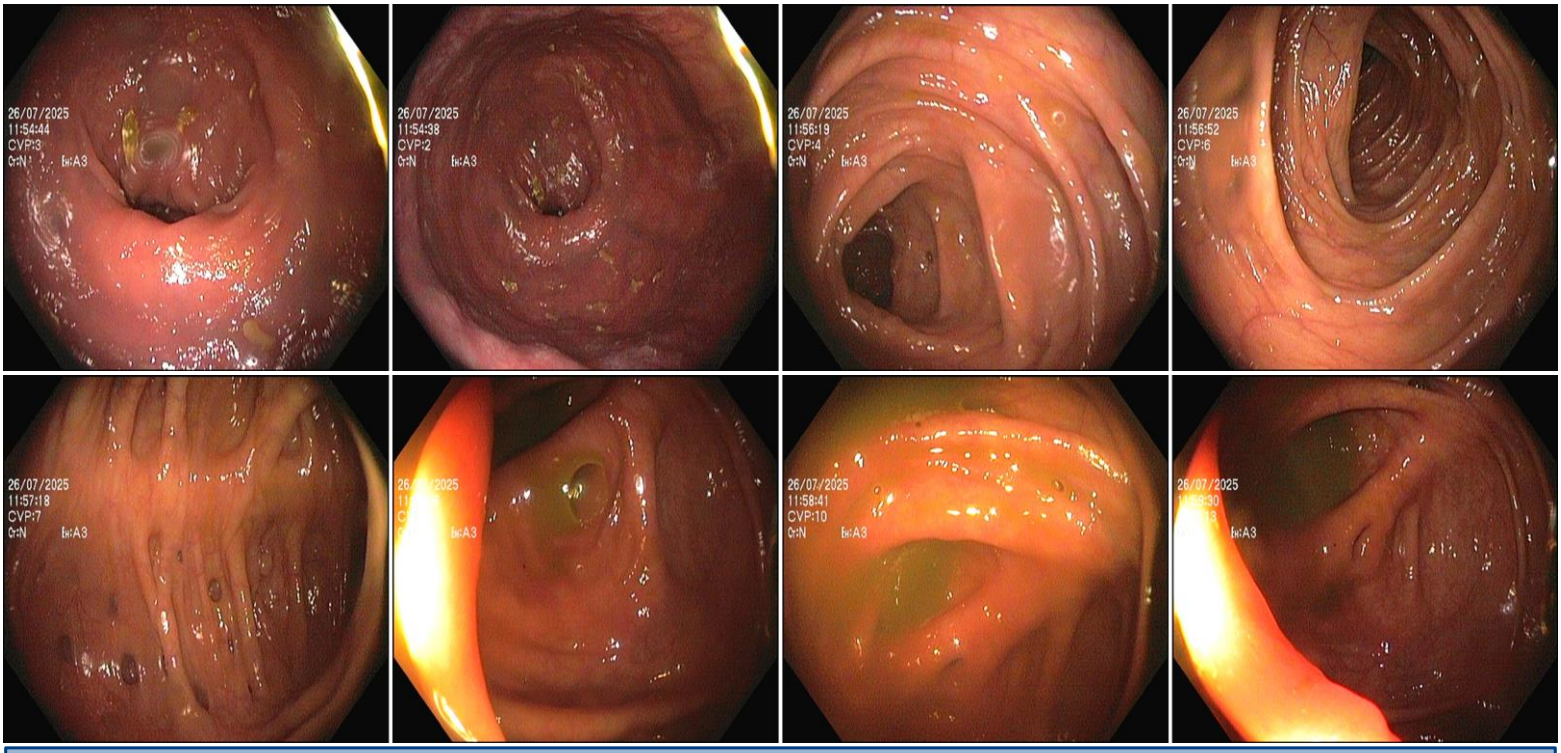
IPS SEINSA CARTAGO

INFORME DE PROCEDIMIENTO

Paciente:	LUIS ALBEIRO GIRALDO CC.186591758	**Sedantes:**
Edad:	62 AÑOS	PROPOFOL 180 MG
Diag. preliminar:	ANEMIA	
Procedimiento:	COLONOSCOPIA TOTAL	
Fecha:	26/07/2025 12:26:00 p. m.	



HALLAZGOS:

COLONOSCOPIA TOTAL

SE REALIZA PROCEDIMIENTO CON PROTOCOLO PANDEMIA SAR-COV-2/COVID-19 CON TODOS LOS ELEMENTOS DE PROTECCIÓN PERSONAL PARA SECRECIONES Y AEROSOLES.

Inspección Perianal: NORMAL

Tacto Rectal: SIN LESIONES PALPABLES

Grado de preparación escala Boston:

Colon Derecho: 2 Colon Transverso: 2 Colon Descendente: 2 TOTAL: 6/9

IPS SEINSA CARTAGO

INFORME DE PROCEDIMIENTO

Reporte de la Colonoscopia: CON UNA PREPARACIÓN ACEPTABLE SE INTRODUCE COLONOSCOPIO DESDE AL ANO HASTA EL CIEGO IDENTIFICANDO ORIFICIO APENDICULAR Y VALVULA ILEOCECAL DE ASPECTO NORMAL. SE INTUBA LA VÁLVULA ILEO - CECAL, SE EXPLORAN 20 CM DEL ILEON DISTAL SIN EVIDENCIAR LESIONES. LOS SEGMENTOS EXAMINADOS (CIEGO Y RECTO) NO PRESENTAN LESIONES INFLAMATORIAS NI TUMORALES EVIDENTES. LAS HAUSTRAS Y LA MOVILIDAD SE ENCUENTRAN CONSERVADAS. EN EL COLON ASCENDENTE, TRANSVERSO, DESCENDENTE Y SIGMOIDE HAY FORMACIONES DIVERTICULARES SIN DATOS DE COMPLICACIÓN. EN EL COLON ASCEDENTE HAY DOS PÓLIPOS SESILES DE 5 MM (PENDIENTES DE RESECCIÓN ENDOSCÓPICA), EN EL COLON TRANSVERSO ADYACENTE A UN DIVERTÍCULO HAY UN PÓLIPO SÉSIL DE 10 MM (PENDIENTE DE RESECCIÓN ENDOSCÓPICA) A NIVEL DEL CANAL ANAL SE ENCUENTRAN HEMORROIDES INTERNAS SIN DILATACIÓN.

Tiempo de Retiro: 8 MINUTOS

Resultado:	-ILEOCOLONOSCOPIA -DIVERTICULOSIS PANCOLÓNICA -DOS PÓLIPOS SÉSILES DE 5 MM EN EL COLON ASCENDENTE -PÓLIPO SÉSIL DE 10 MM EN COLON TRANSVERSO

Diego Alejandro Dussán Osorio
C.C. 1053789321
Gastroenterología y Endoscopia Digestiva

Dr. DIEGO ALEJANDRO DUSSAN OSORIO