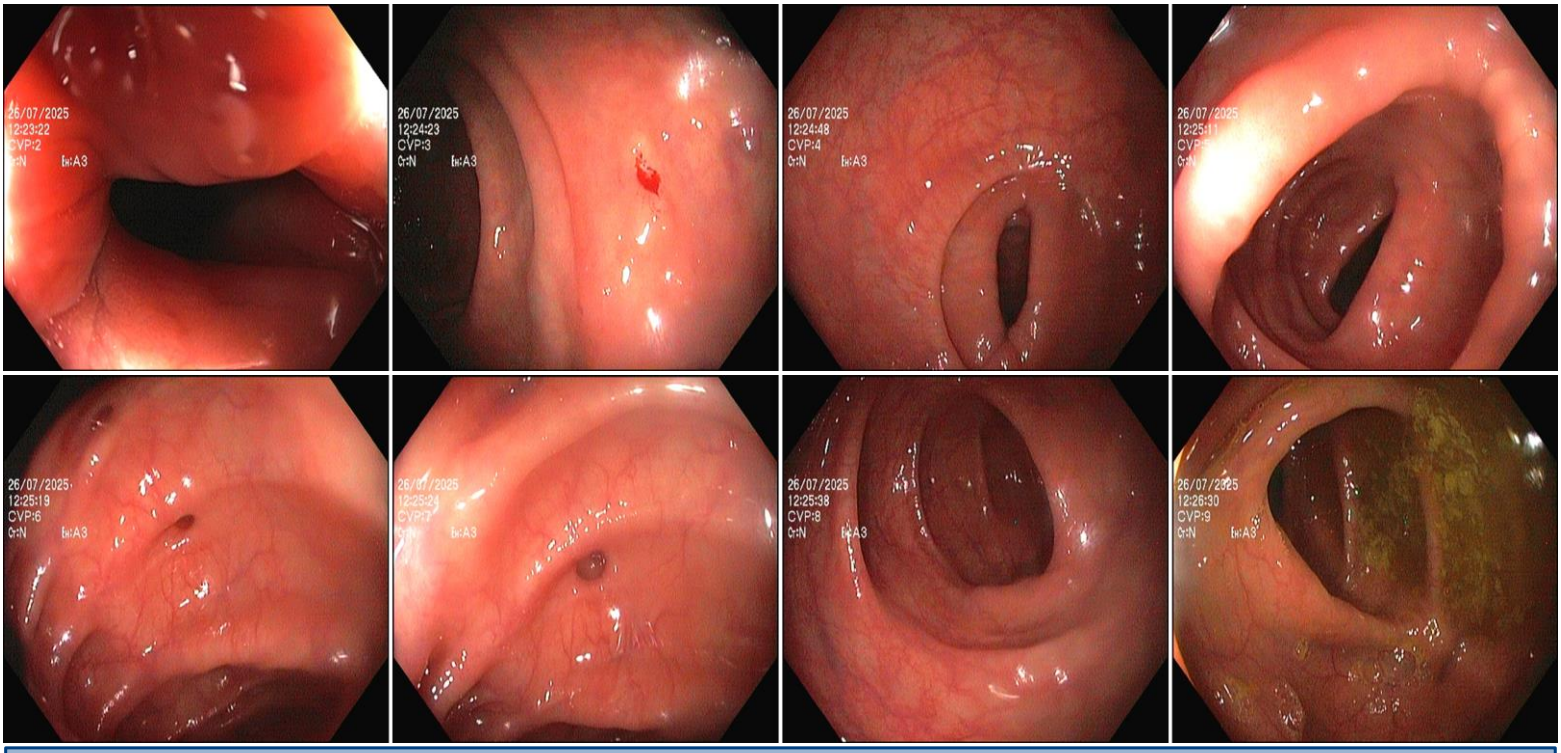
IPS SEINSA CARTAGO

INFORME DE PROCEDIMIENTO

Paciente:	JULIO ANTONIO FERNANDEZ DIAZ CC 105 385 725	**Sedantes:**
Edad:	64 AÑOS	PROPOFOL 150 MG
Diag. preliminar:	SANGRADO RECTAL	
Procedimiento:	COLONOSCOPIA TOTAL	
Fecha:	26/07/2025 12:56:00 p. m.	



HALLAZGOS:

COLONOSCOPIA TOTAL

SE REALIZA PROCEDIMIENTO CON PROTOCOLO PANDEMIA SAR-COV-2/COVID-19 CON TODOS LOS ELEMENTOS DE PROTECCIÓN PERSONAL PARA SECRECIONES Y AEROSOLES.

Inspección Perianal: NORMAL

Tacto Rectal: SIN LESIONES PALPABLES

Grado de preparación escala Boston:

Colon Derecho: 2 **Colon Transverso: 2** **Colon Descendente: 3** **TOTAL:** 7/9

IPS SEINSA CARTAGO

INFORME DE PROCEDIMIENTO

Reporte de la Colonoscopia: CON UNA PREPARACIÓN ACEPTABLE SE INTRODUCE COLONOSCOPIO DESDE AL ANO HASTA EL CIEGO IDENTIFICANDO ORIFICIO APENDICULAR Y VALVULA ILEOCECAL DE ASPECTO NORMAL. LOS SEGMENTOS EXAMINADOS (CIEGO, ASCENDENTE Y TRANSVERSO) NO PRESENTAN LESIONES INFLAMATORIAS NI TUMORALES EVIDENTES. LAS HAUSTRAS Y LA MOVILIDAD SE ENCUENTRAN CONSERVADAS. EN EL COLON DESCENDENTE Y SIGMOIDES HAY FORMACIONES DIVERTICULARES SIN DATOS DE COMPLICACIÓN. EN EL RECTO INFERIOR HAY UN PÓLIPO SÉSIL DE 5 MM QUE SE RESECA CON PINZA DE BIOPSIA. A NIVEL DEL CANAL ANAL SE ENCUENTRAN HEMORROIDES INTERNAS SIN DILATACIÓN.

Tiempo de Retiro: 8 MINUTOS

Resultado:	-COLONOSCOPIA TOTAL HASTA EL CIEGO -DIVERTICULOSIS DEL COLON DESCENDENTE Y SIGMOIDES -PÓLIPO SÉSIL DEL RECTO INFERIOR (RESECADO)

Diego Alejandro Dussán Osorio
C.C. 1053789321
Gastroenterología y Endoscopia Digestiva

Dr. DIEGO ALEJANDRO DUSSAN OSORIO