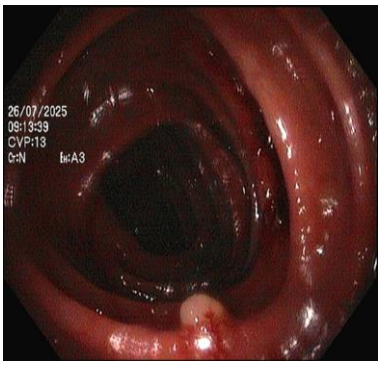
IPS SEINSA CARTAGO

INFORME DE PROCEDIMIENTO

Paciente:	ALBEIRO CORTES NOREÑA	**Sedantes:**
Edad:	55 AÑOS	PROPOFOL 100 MG
Diag. preliminar:	POLIPO COLONICO	
Procedimiento:	POLIPECTOMIA COLON	
Fecha:	28/07/2025 9:40:00 a. m.	



HALLAZGOS:

POLIPECTOMIA DE COLON ASCENDENTE

SE REALIZA PROCEDIMIENTO CON PROTOCOLO PANDEMIA SAR-COV-2/COVID-19 CON TODOS LOS ELEMENTOS DE PROTECCIÓN PERSONAL PARA SECRECIONES Y AEROSOLES.

SE AVANZA COLONOSCOPIO DESDE EL ANO HASTA EL COLON ASCENDENTE EN DONDE HAY UN PÓLIPO SÉSIL DE 8 MM DE DIÁMETRO EL CUAL SE ATRAPA Y RESECA CON ASA FRÍA DE POLIPECTOMÍA, SE RECUPERA EL ESPECIMEN PARA ESTUDIO, SE VERIFICA HEMOSTASIA.

Resultado:	POLIPECTOMÍA ENDOSCÓPICA CON ASA FRÍA DE PÓLIPO SÉSIL DEL COLON ASCENDENTE

Diego Alejandro Dussán Osorio
C.C. 1053789321
Gastroenterología y Endoscopia Digestiva

Dr. DIEGO ALEJANDRO DUSSAN OSORIO