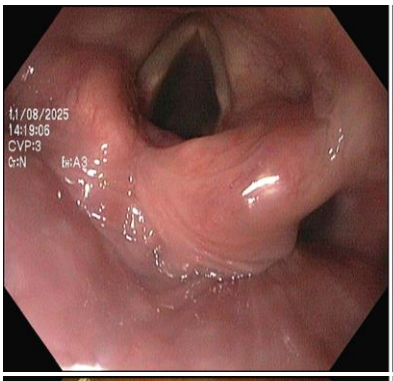
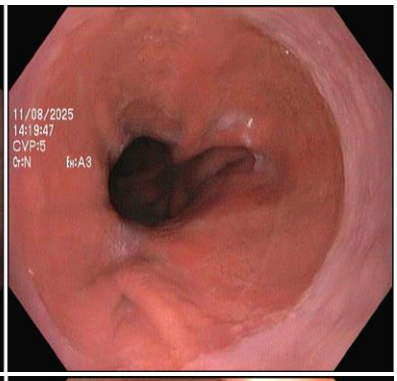
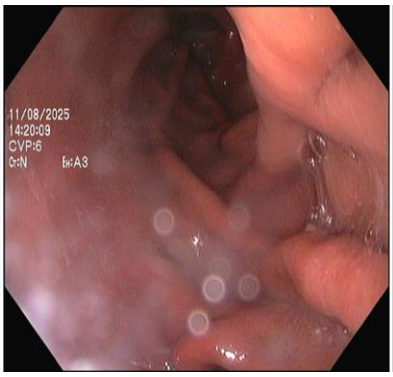
IPS SEINSA CARTAGO

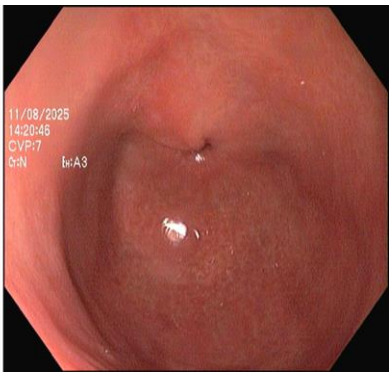
INFORME DE PROCEDIMIENTO

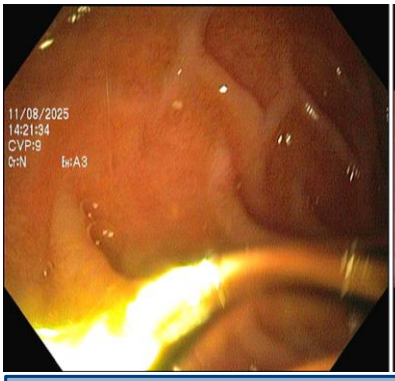
Paciente:	BETSY VARGAS VARGAS CC. 30722893	**Sedantes:**
Edad:	62 AÑOS	PROPOFOL 100 MG
Diag. preliminar:	ERGE	
Procedimiento:	ENDOSCOPIA	
Fecha:	11/08/2025 2:51:00 p. m.	

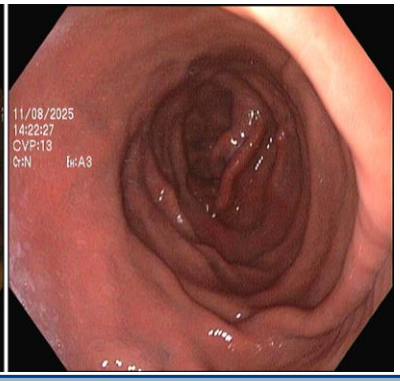












HALLAZGOS:

ESOFAGOGASTRODUODENOSCOPIA

INDICACIONES: EPIGASTRALGIA - DISPEPSIA - PIROSIS.

ESOFAGO: Mucosa con erosión aislada en 1/3 inferior, resto de la mucosa de aspecto normal. Elasticidad conservada. Cambio mucoso a 35 cms, hiato a 40 cms de Ads. Cardias incontinente.

ESTOMAGO: Arquitectura de pliegues conservada. Lago mucoso claro. Cuerpo de aspecto tubular con mucosa congestiva y eritematosa. Mucosa antral congestiva y eritematosa en forma difusa, se toman biopsias, resto de la mucosa de aspecto normal. Píloro centrado y permeable.

IPS SEINSA CARTAGO

INFORME DE PROCEDIMIENTO

DUODENO: Bulbo y segunda porción sin lesiones evidentes.

DIAGNOSTICO

ESOFAGITIS GRADO A.

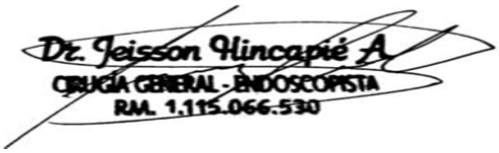
GASTRITIS ANTRAL Y CORPORAL ERITEMATOSA.

ESTOMAGO OPERADO

COMENTARIOS: Reflujo gastro-esofágico con lesión mucosa. Pendiente resultado de biopsias. Procedimiento bajo sedación con Propofol sin complicaciones. Se dan indicaciones de dieta baja en grasas y condimentos, comer despacio y masticar bien. Por favor conserve este resultado para presentarlo en consultas o controles posteriores.

PROCEDIMIENTO REALIZADO CON ELEMENTOS DE PROTECCIÓN PERSONAL DE ACUERDO A PROTOCOLO INSTITUCIONAL Y CONSENSO COLOMBIANO DE ATENCIÓN, DIAGNOSTICO Y MANEJO DE INFECCIÓN POR SARS -COV 2/COVID-19 EN ESTABLECIMIENTOS DE ATENCIÓN EN SALUD (03/2020).

Resultado:	ESOFAGITIS GRADO A. ESOFAGITIS GRADO A GASTRITIS ANTRAL Y CORPORAL ERITEMATOSA. ESTOMAGO OPERADO



Dr. JEISSON DAVID HINCAPIE ALVAREZ