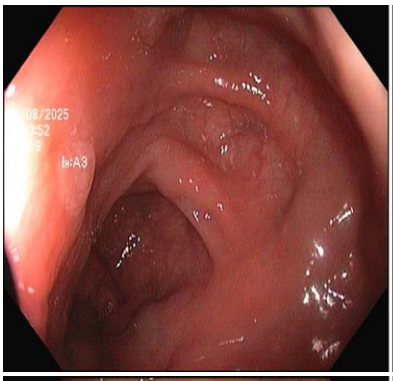
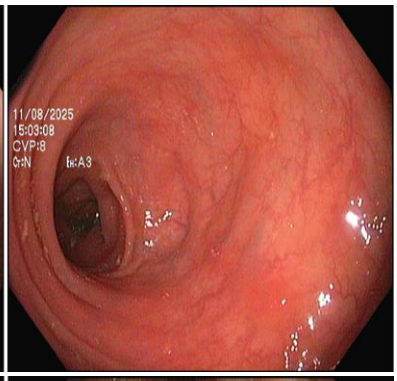
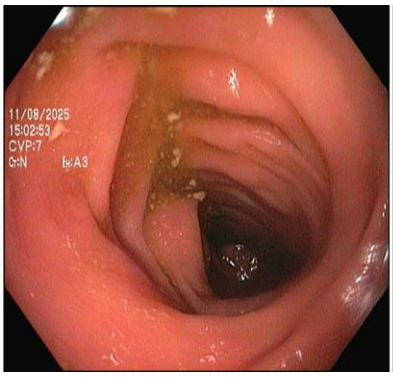
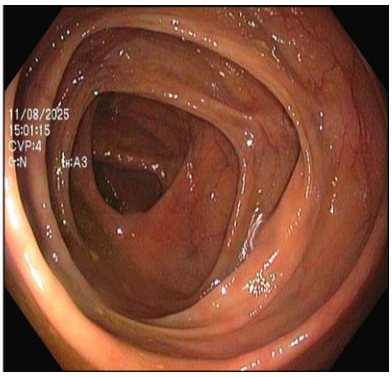
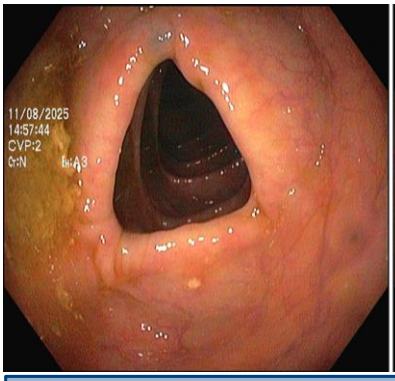
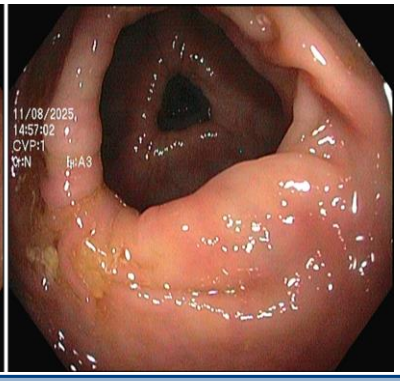
IPS SEINSA CARTAGO

INFORME DE PROCEDIMIENTO

Paciente:	BETSY VARGAS VARGAS CC 30722893	**Sedantes:**	
Edad:	62 AÑOS	PROPOFOL 150 MG	
Diag. preliminar:			
Procedimiento:	COLONOSCOPIA TOTAL		
Fecha:	11/08/2025 3:06:00 p. m.		

HALLAZGOS:

COLONOSCOPIA TOTAL

INDICACIONES: DOLOR Y DISTENSIÓN ABDOMINAL.

INSPECCION ANAL: Sin particularidades.

TACTO RECTAL: Esfínter tónico, ampolla libre, mucosa deslizable.

ANOSCOPIA: Hemorroides Internas Grado I, un (1) paquete sin signos de complicación.

COLONOSCOPIA: Se avanza hasta Ciego. Mucosa de aspecto normal sin signos de inflamación, sin

lesiones protruyentes, ni divertículos en el presente estudio. Colon con buena preparación 9/9.

D I A G N O S T I C O E N D O S C O P I C O

HEMORROIDES INTERNAS GRADO I.

COLONOSCOPIA DENTRO DE PARAMETROS NORMALES.

COMENTARIOS: Sin evidencia endoscópica de Neo en el presente estudio. Procedimiento bajo sedación con Propofol sin complicaciones. Se dan indicaciones de dieta baja en grasas y condimentos, comer despacio y masticar bien. Por favor conserve este resultado para presentarlo en consultas o controles posteriores.

PROCEDIMIENTO REALIZADO CON ELEMENTOS DE PROTECCIÓN PERSONAL DE ACUERDO A PROTOCOLO INSTITUCIONAL Y CONSENSO COLOMBIANO DE ATENCIÓN, DIAGNOSTICO Y MANEJO DE INFECCIÓN POR SARS -COV 2/COVID-19 EN ESTABLECIMIENTOS DE ATENCIÓN EN SALUD (03/2020).

Resultado:	HEMORROIDES INTERNAS GRADO I. COLONOSCOPIA DENTRO DE PARAMETROS NORMALES.



Dr. JEISSON DAVID HINCAPIE ALVAREZ