Informe de Resultados Bios Laboratorio Veterinario

Más cerca de tí

EXAMEN: *1Paquete Prequirúrgico Básico*	

Código del resultado	135268 **C**
Fecha de emisión	2026-02-06

Clinica veterinaria:	Casa Guauu
Médico Veterinario:	Susana Naranjo
Teléfono:	3156129812
Dirección:	Cra 45 75 B SUR 114
E-mail:	centroveterinariocasaguauu@gmail.com,

Paciente	Nucita
Propietario:	SMA
Especie	Felina
Raza	Criollo
Sexo/Edad:	Hembra/15 años

1Paquete Prequirúrgico Básico

Cuadro Hemático Electrónico.

Serie Roja	Resultado	Unidad	V/R
Eritrocitos	9.01	mill/ul	5,0 - 10,0
Hemoglobina	10.7	g/dl	8,0 - 15,0
Hematocrito	34.7	%	24 - 45
VCM	38.51	Fl	39 - 55
HCM	11.88	Pg.	14 - 17
C.Hb.C.M	30.84	g/dl	30 - 35
Proteinas	97	g/l	60 - 75

Hallazgos	Resultado	Hallazgos	Resultado
Hipocromia	NR	**Dianocitos**	NR
Policromasia	NR	**Crenocitos**	NR
Anisocitosis	NR	**Microcitos**	NR
F. rouleaux	NR	**Macrocitos**	NR
Otros Hallazgos	No se observa alteraciones eritrocitarias		

Serie Plaquetaria	Resultado	Unidad	V/R
Conteo	232	10^3/ul	183-643

Anotaciones serie plaquetaria
Macroplaquetas escasas

Serie blanca fórmula absoluta			
Analito	**Resultado**	**Unidad**	**V/R**
Leucocitos totales	22.650	/ul	5.500-19.500
Neutrófilos	16.082	/ul	2.500-12.500
Linfocitos	6.342	/ul	1.500-7.000
Monocitos	0	/ul	55-850
Eosinófilos	227	/ul	100 - 1.500
Banda Neutrof.	0	/ul	0 - 300
Basófilos	0	/ul	0 - 100

Serie blanca fórmula relativa (%)			
Analito	**Resultado**	**Unidad**	**V/R**
Leucocitos totales	22.650	%	5.500-19.500
Neutrófilos	71	%	35 - 75
Linfocitos	28	%	20 - 55
Monocitos	0	%	1-4
Eosinófilos	1	%	2 - 12
Banda Neutrof	0	%	0 - 3
Basofilos	0	%	0 - 1

Anotaciones serie blanca
Leucocitosis ligera / Neutrofilia absoluta

Dir:CALLE 54 48 – 39 PISO 1, Itagüí **E mail.:** bioslaboratoriovet@gmail.com **Línea WhatsApp:** 3008995678 **Procesos:** 319 7650000

Informe de Resultados Bios Laboratorio Veterinario

Más cerca de tí

Interpretación: *** Los valores de referencia son tomados de la literatura y se dan a título orientativo; tener en cuenta que pueden variar acorde a la edad, peso, raza, estado gestacional, localización geográfica, entre otros. El médico veterinario tratante los debe interpretar en conjunto con la sintomatología del paciente y las variantes mencionadas.

Metodo(s): Impedancia eléctrica/refractometría/microscopía óptica..Equipo HA22 Vet. Coloración Wright. //**Analista**: Margarita Patiño Gaviria **Fecha de análisis:** 2026-02-06 / **Estado de la muestra:** PROCESADA, Satisfactorio,

BIOQUÍMICA SANGUÍNEA			
Analito	**Resultado**	**Unidades**	**Valor de referencia**
Alanino Aminot SGPT / ALT	98.00	U/L	6 - 83
Creatinina	1.11	mg/dl	0,8 - 1,8

//**Analista**: Tania Salazar Toro **Fecha de análisis:** 06/02/2026 15:21:32 /**Estado de la muestra:** PROCESADA, Satisfactorio, ,-

Director Técnico:Sebastian Ramirez Velásquez
Microbiólogo y Bioanalista U de A. Esp. Gestión de Calidad U de M.
TP.71265807

Analista:Margarita Patiño Gaviria
Microbiólogo y Bioanalista U de A
TP.43.911.466

Analista:Tania Salazar Toro
Bacterióloga y Laboratorista Colegio Mayor de Ant.
TP.1036682711

Clausulas informativas: 1.La CV o persona que realiza la toma de la muestra es responsable de las condiciones de almacenamiento, enbalage, marcación y entrega al Laboratorio. 2.Resultado válido para la(s) muestra(s) analizada(s). Laboratorio BIOS se ciñe a la identificación del vial o tubo primario de la muestra.

Fin del Informe de resultados N°:135268

Dir:CALLE 54 48 – 39 PISO 1, Itagüí **E mail.:** bioslaboratoriovet@gmail.com **Línea WhatsApp:** 3008995678 **Procesos:** 319 7650000

Informe de Resultados Bios Laboratorio Veterinario

Más cerca de tí

EXAMEN: *Prequirúrgico Básico 2 con Bun/Urea*	

Código del resultado	137128 **D**
Fecha de emisión	2026-02-24

Clinica veterinaria:	Casa Guauu
Médico Veterinario:	Yeison Alexander Galeano
Teléfono:	3156129812
Dirección:	Cra 45 75 B SUR 114
E-mail:	centroveterinariocasaguauu@gmail.com,

Paciente	Arturo
Propietario:	No reporta
Especie	Canina
Raza	Criollo
Sexo/Edad:	Macho/5 años

Prequirúrgico Básico 2 con Bun/Urea

Cuadro Hemático Electrónico.

Serie Roja	Resultado	Unidad	V/R
Eritrocitos	5.81	mill/ul	5,5 - 8,5
Hemoglobina	12.7	g/dl	12,0 - 18,0
Hematocrito	40.4	%	37 - 55
VCM	69.54	Fl	60 - 77
HCM	21.86	Pg.	22 - 27
C.Hb.C.M	31.44	g/dl	32 - 37
Proteinas	87	g/l	55 - 75

Hallazgos	Resultado	Hallazgos	Resultado
Hipocromia	NR	**Dianocitos**	NR
Policromasia	NR	**Crenocitos**	+
Anisocitosis	NR	**Microcitos**	NR
F. rouleaux	NR	**Macrocitos**	NR
Otros Hallazgos	No se observa alteraciones eritrocitarias		

Serie Plaquetaria	Resultado	Unidad	V/R
Conteo	300	10^3/ul	200-500

Anotaciones serie plaquetaria
Macroplaquetas escasas

Serie blanca fórmula absoluta			
Analito	**Resultado**	**Unidad**	**V/R**
Leucocitos totales	6.710	/ul	6.000-14.000
Neutrófilos	4.563	/ul	3.300 - 10.000
Linfocitos	2.080	/ul	1.000 - 4.500
Monocitos	67	/ul	150-1.350
Eosinófilos	0	/ul	100 - 1.500
Banda Neutrof.	0	/ul	0 - 300
Basófilos	0	/ul	0 - 200

Serie blanca fórmula relativa (%)			
Analito	**Resultado**	**Unidad**	**V/R**
Leucocitos totales	6.710	%	6.000-14.000
Neutrófilos	68	%	55-75
Linfocitos	31	%	12-30
Monocitos	1	%	3-10
Eosinófilos	0	%	1 - 10
Banda Neutrof	0	%	0 - 3
Basofilos	0	%	0 - 1

Anotaciones serie blanca
Linfocitosis relativa

Interpretación: *** Los valores de referencia son tomados de la literatura y se dan a título orientativo; tener en cuenta que pueden variar acorde a la edad, peso, raza, estado gestacional, localización geográfica, entre otros. El médico veterinario tratante los debe interpretar en conjunto con la sintomatología del paciente y las variantes mencionadas.

Metodo(s): Impedancia eléctrica/refractometría/microscopía óptica..Equipo HA22 Vet. Coloración Wright. //**Analista**: Margarita Patiño Gaviria **Fecha de análisis:** 2026-02-24 / **Estado de la muestra:** PROCESADA, Satisfactorio,

Dir:CALLE 54 48 – 39 PISO 1, Itagüí **E mail.:** bioslaboratoriovet@gmail.com **Línea WhatsApp:** 3008995678 **Procesos:** 319 7650000

Informe de Resultados Bios Laboratorio Veterinario

Más cerca de tí

Nitrógeno Uréico Suero BUN

Análisis	Resultado	Unidad	V/R
Urea	19.00	mg/ dl	21,4-59,9
Nitrógeno Uréico Suero BUN	8.88	mg/dl	10-28

Metodo(s): Enzimática colorimétrica /A-25 Biosystems //**Analista**: Viviana Marín Otalvaro **Fecha de análisis:** 24/02/2026 15:23:37 / **Estado de la muestra:** PROCESADA, Satisfactorio,

BIOQUÍMICA SANGUÍNEA			
Analito	**Resultado**	**Unidades**	**Valor de referencia**
Alanino Aminot SGPT / ALT	45.00	U/L	21 - 102
Creatinina	0.64	mg/dl	0,5-1,5

//**Analista**: Viviana Marín Otalvaro **Fecha de análisis:** 24/02/2026 15:06:25 /**Estado de la muestra:** PROCESADA, Satisfactorio, ,-

Director Técnico:Sebastian Ramirez Velásquez
Microbiólogo y Bioanalista U de A. Esp. Gestión de Calidad U de M.
TP.71265807

Analista:Margarita Patiño Gaviria
Microbiólogo y Bioanalista U de A
TP.43.911.466

Analista de Laboratorio:Viviana Marín Otalvaro
Médica Veterinaria U de A
TP.45961

Clausulas informativas: 1.La CV o persona que realiza la toma de la muestra es responsable de las condiciones de almacenamiento, enbalage, marcación y entrega al Laboratorio. 2.Resultado válido para la(s) muestra(s) analizada(s). Laboratorio BIOS se ciñe a la identificación del vial o tubo primario de la muestra.

Fin del Informe de resultados N°:137128

Dir:CALLE 54 48 – 39 PISO 1, Itagüí **E mail.:** bioslaboratoriovet@gmail.com **Línea WhatsApp:** 3008995678 **Procesos:** 319 7650000

Info Paciente

Nombre: ARTURO M.A.S

Dueño: SECRETARIA MEDIO AMB SABANETA

ID Paciente: 20260127000

Edad: 5a

Genero: Masculino

Especies: Perro

Fecha Examen: 01-27-2026

Raza: CRIOLLO

Medico Eco.: EDWIN MARTINEZ L

Medico Ref.: AURA NARANJO

Operador: GUAUU

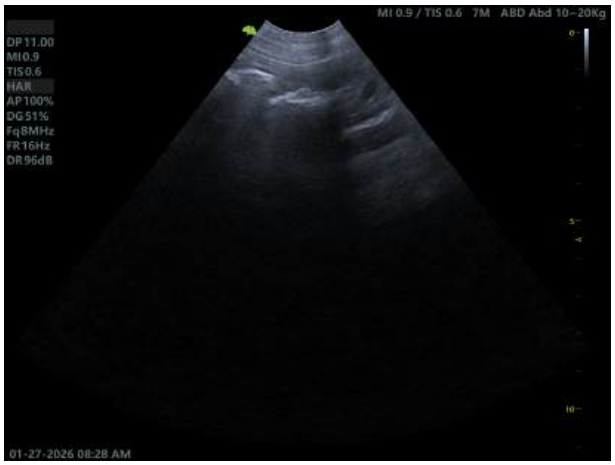
Medidas

Nombre	1	2	3	4	5	Estadística	Unidad
Abd 10~20Kg 2D							
Distance	6.59	0.66	0.89	0.76	0.58	0.58 Fin	cm
Volume						Fin	cm^3
L	0.00	0.51	0.00	0.00		0.00 Fin	cm
W		1.73				1.73 Fin	cm

Imagen






MI 0.9 / TIS 0.6 7M ABD Abd 10~20Kg
DP 11.00
MI 0.9
TIS 0.6
HAR
AP 100%
DG 51%
Fq 8MHz
FR 16Hz
DR 96dB
01-27-2026 08:28 AM

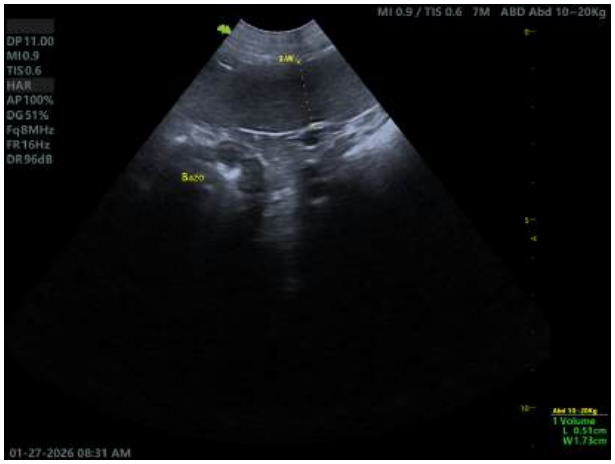

MI 0.9 / TIS 0.6 7M ABD Abd 10~20Kg
DP 11.00
MI 0.9
TIS 0.6
HAR
AP 100%
DG 51%
Fq 8MHz
FR 16Hz
DR 96dB
Riñón izq
1 Distance 6.85cm
2 Volume
L 0.00cm
01-27-2026 08:29 AM


MI 0.9 / TIS 0.6 7M ABD Abd 10~20Kg
DP 11.00
MI 0.9
TIS 0.6
HAR
AP 100%
DG 51%
Fq 8MHz
FR 16Hz
DR 96dB
01-27-2026 08:29 AM


MI 0.9 / TIS 0.6 7M ABD Abd 10~20Kg
DP 11.00
MI 0.9
TIS 0.6
HAR
AP 100%
DG 51%
Fq 8MHz
FR 16Hz
DR 96dB
Glándula suprarrenal izq
1 Distance 0.64cm
2 Volume
L 0.51cm
01-27-2026 08:30 AM


MI 0.9 / TIS 0.6 7M ABD Abd 10~20Kg
DP 11.00
MI 0.9
TIS 0.6
HAR
AP 100%
DG 51%
Fq 8MHz
FR 16Hz
DR 96dB
Intestino
01-27-2026 08:30 AM

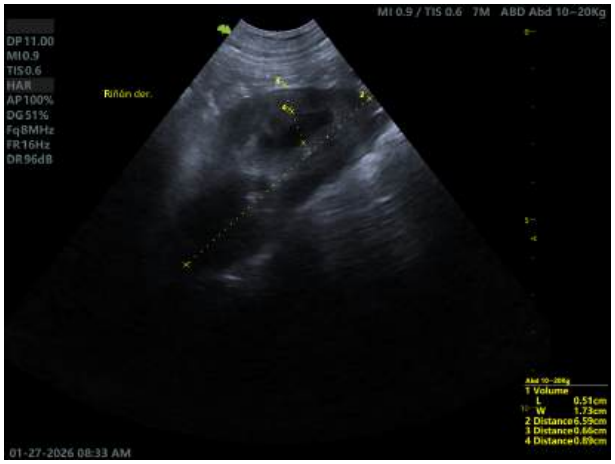

MI 0.9 / TIS 0.6 7M ABD Abd 10~20Kg
DP 11.00
MI 0.9
TIS 0.6
HAR
AP 100%
DG 51%
Fq 8MHz
FR 16Hz
DR 96dB
Bazo
01-27-2026 08:31 AM

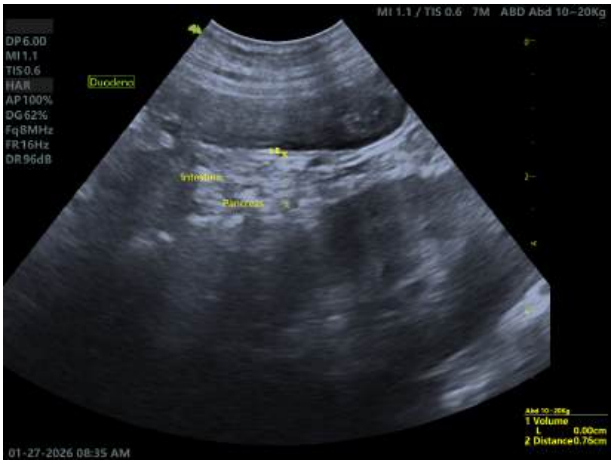

MI 0.9 / TIS 0.6 7M ABD Abd 10~20Kg
DP 11.00
MI 0.9
TIS 0.6
HAR
AP 100%
DG 51%
Fq 8MHz
FR 16Hz
DR 96dB
Bazo
1 Volume
L 0.51cm
W 1.73cm
01-27-2026 08:31 AM


MI 0.9 / TIS 0.6 7M ABD Abd 10~20Kg
DP 11.00
MI 0.9
TIS 0.6
HAR
AP 100%
DG 51%
Fq 8MHz
FR 16Hz
DR 96dB
Estomago
01-27-2026 08:31 AM


MI 0.9 / TIS 0.6 7M ABD Abd 10~20Kg
DP 11.00
MI 0.9
TIS 0.6
HAR
AP 100%
DG 51%
Fq 8MHz
FR 16Hz
DR 96dB
Higado
01-27-2026 08:32 AM


MI 0.9 / TIS 0.6 7M ABD Abd 10~20Kg
DP 11.00
MI 0.9
TIS 0.6
HAR
AP 100%
DG 51%
Fq 8MHz
FR 16Hz
DR 96dB
Vesicula
01-27-2026 08:32 AM

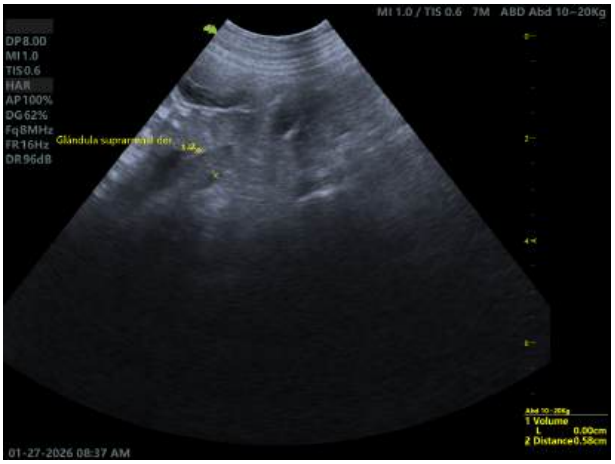

MI 0.9 / TIS 0.6 7M ABD Abd 10~20Kg
DP 11.00
MI 0.9
TIS 0.6
HAR
AP 100%
DG 51%
Fq 8MHz
FR 16Hz
DR 96dB
Riñón der.
1 Volume
L 0.51cm
W 1.73cm
2 Distance6.59cm
3 Distance0.66cm
4 Distance0.89cm
01-27-2026 08:33 AM


MI 1.1 / TIS 0.6 7M ABD Abd 10~20Kg
DP 6.00
MI 1.1
TIS 0.6
HAR
AP 100%
DG 62%
Fq 8MHz
FR 16Hz
DR 96dB
Duodeno
Intestino
Pancreas
1 Volume
L 0.00cm
2 Distance0.76cm
01-27-2026 08:35 AM


MI 1.1 / TIS 0.6 7M ABD Abd 10~20Kg
DP 6.00
MI 1.1
TIS 0.6
HAR
AP 100%
DG 62%
Fq 8MHz
FR 16Hz
DR 96dB
01-27-2026 08:35 AM


MI 1.1 / TIS 0.6 7M ABD Abd 10~20Kg
DP 6.00
MI 1.1
TIS 0.6
HAR
AP 100%
DG 62%
Fq 8MHz
FR 16Hz
DR 96dB
01-27-2026 08:35 AM


MI 1.1 / TIS 0.6 7M ABD Abd 10~20Kg
DP 6.00
MI 1.1
TIS 0.6
HAR
AP 100%
DG 62%
Fq 8MHz
FR 16Hz
DR 96dB
01-27-2026 08:36 AM


MI 1.0 / TIS 0.6 7M ABD Abd 10~20Kg
DP 8.00
MI 1.0
TIS 0.6
HAR
AP 100%
DG 62%
Fq 8MHz
FR 16Hz
DR 96dB
Glándula suprarrenal der.
1 Volume
L 0.00cm
2 Distance0.58cm
01-27-2026 08:37 AM

Comentarios

Vejiga: Contenido anecoico predominante, sin estructura flotantes hiperecoica, forma de pera con una fina pared hiperecoica y estratificacion conservada, contorno fino y libre de adherencias arquitectura trilaminar usual, cuello vesical despejado.

Colon: Ascendente, descendente y tranverso parametros usuales, pared fina y estratificacion comun, contenido reverberante compatible con heces fecales en transito, válvula ileocecal con patrón reverberante reblanquecido, pared con estratos conservados.

Riñónes: Tamaño normal, superficie de corteza y capsula fina convencional, corteza y médula con diferenciación corticomedular 1 a 1 normal, ecotextura homogenea, ecogenicidad isoecoica al parenquima hepatico y mesoecoica al bazo, pelvis renal ausente de dialatacion, sin estructuras que generen refuerzo posterior, vascularizacion convencional.

Bazo: Morfología convencional alargado sin cambios en corteza, parénquima ecotextura fino y granular homogéneo, ecogenicidad mesoiecoica al parénquima hepatorenal, vescularizacion normal.

Estomago: Región cardica, fundica y piloricacon patron reverberante, con contenido en cavidad compatible con alimento, estratificacion conservada, grosor de pared normal, región piloro duodenal despejada. Hipermotilidad.

Intestinos: Con dilatación del asa, estratificacion conservada, grosor de pared dentro de sus parámetros, con contenido en cavidad compatible con alimento, motilidad hipercontratil.

Hígado: Sector del lóbulo izquierdo, derecho y medial, ecotextura homogenea, ecogenicidad isoecoica corteza renal, sin aumento de su extensión eventral al estomago o ventral al riñón derecho, sus bordes son lisos y abusados dentro de sus limites, componente vascular y portal usual.

Páncreas: Tamaño normal, ecotextura homogenea, ecogenicidad hiperecoica e isoecoico al momento abdominal, conducto despejado sin dilatación.

vesícula biliar: Contenido anecoico, paredes finas y grosor normal, sin evidencia de sedimentacion decantado, tamaño normal, conducto despejado sin estructuras que generen sombra acústica.

Adrenales: Tamaño normal, ecotextura homogeneo, ecogenicidad hipoecoica, diferenciación corteza y medula de bordes finos y en forma de frijol o cacahuate adecuado.

Observaciones y recomendaciones:

Hallazgos sugerentes a:

- HIPERMOTILIDAD GASTROINTESTINAL/ Realizar coprologico seriado/ Posibles enfermedades parasitaria, indiscreción alimentaria, simbiosis/ Tratamiento desparasitacion segun resultado, protectores gástricos.
1. Seguir las indicaciones del medico tratante.

Nota: Las imágenes obtenidas con el equipo ecografía vinno Q+VET, estan sujeto a posibles cambios o alteraciones con el tiempo, depende del paciente y su patología en curso, este análisis ecógrafico esta diseñado el fin proporcionar una ayuda y herramienta fundamental en el diagnostico, el manejo terapéutico queda a criterio del medíco tratante.

EDWIN FABIAN MARTINEZ LOPEZ
TP33146
MVZ
Ecografista.
Dp cardiología.

FECHA: 17/02/2026
NOMBRE: Lindo Cubillos
ESPECIE / RAZA: Canino/Cruce
EDAD: 012Y
REMITENTE: INOVET

NIT 71222074-6

INFORME RADIOLÓGICO

PROPIETARIO: Jhon Fredy Cubillos

ANAMNESIS: Desde que se rescato presenta tos persistente y dificultad respiratoria

ESTUDIO REALIZADO: Rx ventrodorsal, lateral izquierda y derecha de tórax

DESCRIPCIÓN RADIOLOGICA:

Tráquea con estrechamiento de su diametro a nivel cervico-toracico, opacidad dentro de la normalidad, conservada en posicion.

Silueta cardiaca con bordes regulares y definidos, índice cardiovertebral 9CV, sin agrandamientos camerales aparentes, ocupando 3.5 EIC.

Campos pulmonares con patrón pulmonar mixto bronco- intersticial con evidencia de "donuts y vias de tren", area radiolucidad de bordes definidos de 4.5 x 2.6cm de diametro a nivel de mediastino craneal. Sin evidencia de nódulos, masas o efusión pleural.

En el abdomen se observa estomago con contenido gaseoso.

Estructuras oseas visualizadas en la imagen sin signos de lesion a la fecha.

HALLAZGOS RADIOLOGICOS SUGERENTES:

Broncopatia crónica.

Bronconeumonia.

Bulla pulmonar.

NOTA: Los diagnósticos diferenciales se listan en orden de importancia según los hallazgos radiológicos, se recomienda al médico remitente corroborar o descartarlos de acuerdo con la anamnesis, examen clínico y otros exámenes paraclínicos del paciente

FECHA: 17/02/2026

NOMBRE: Lindo Cubillos

ESPECIE / RAZA: Canino/Cruce

EDAD: 012Y

REMITENTE: INOVET

NIT 71222074-6

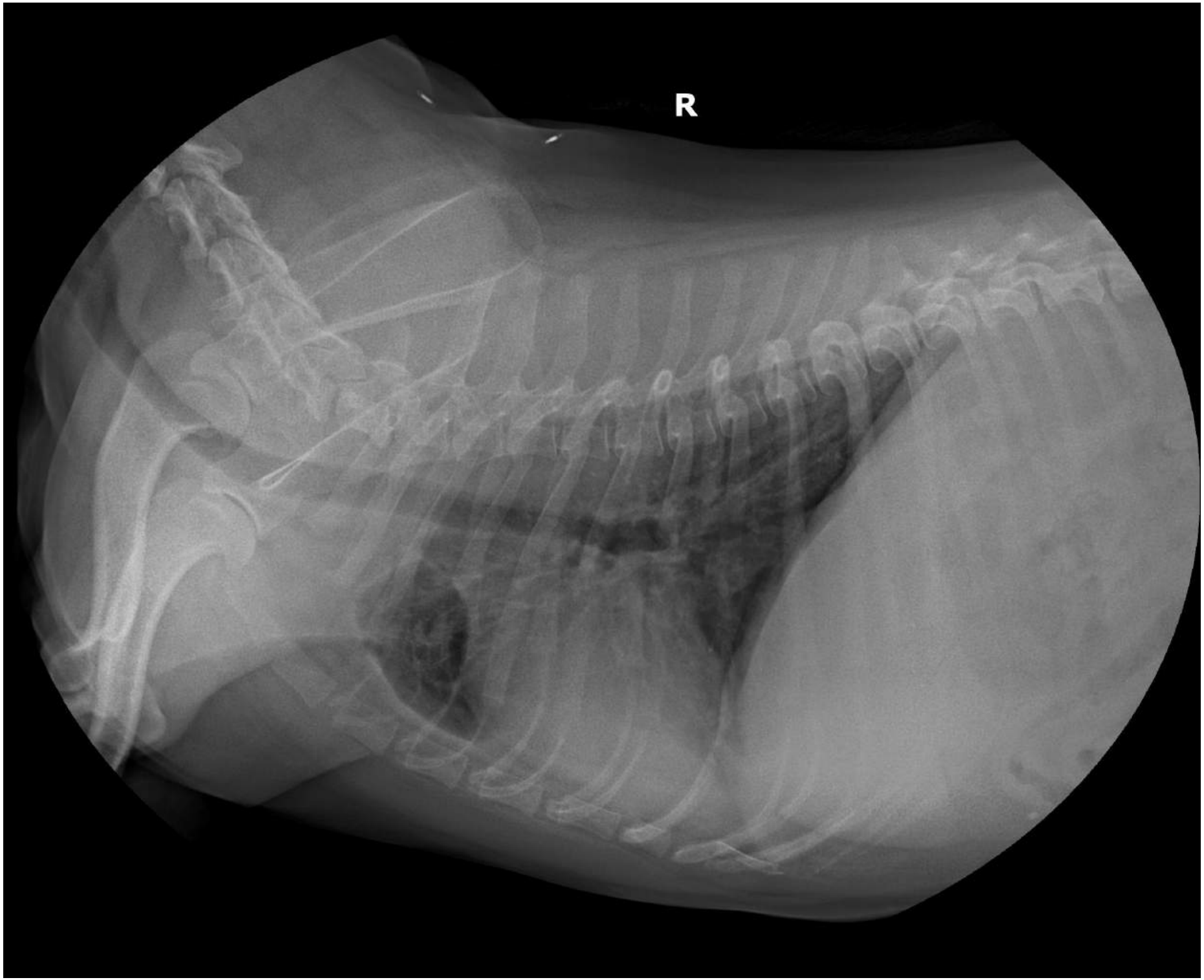
INFORME RADIOLÓGICO

Signos asociados a la edad.

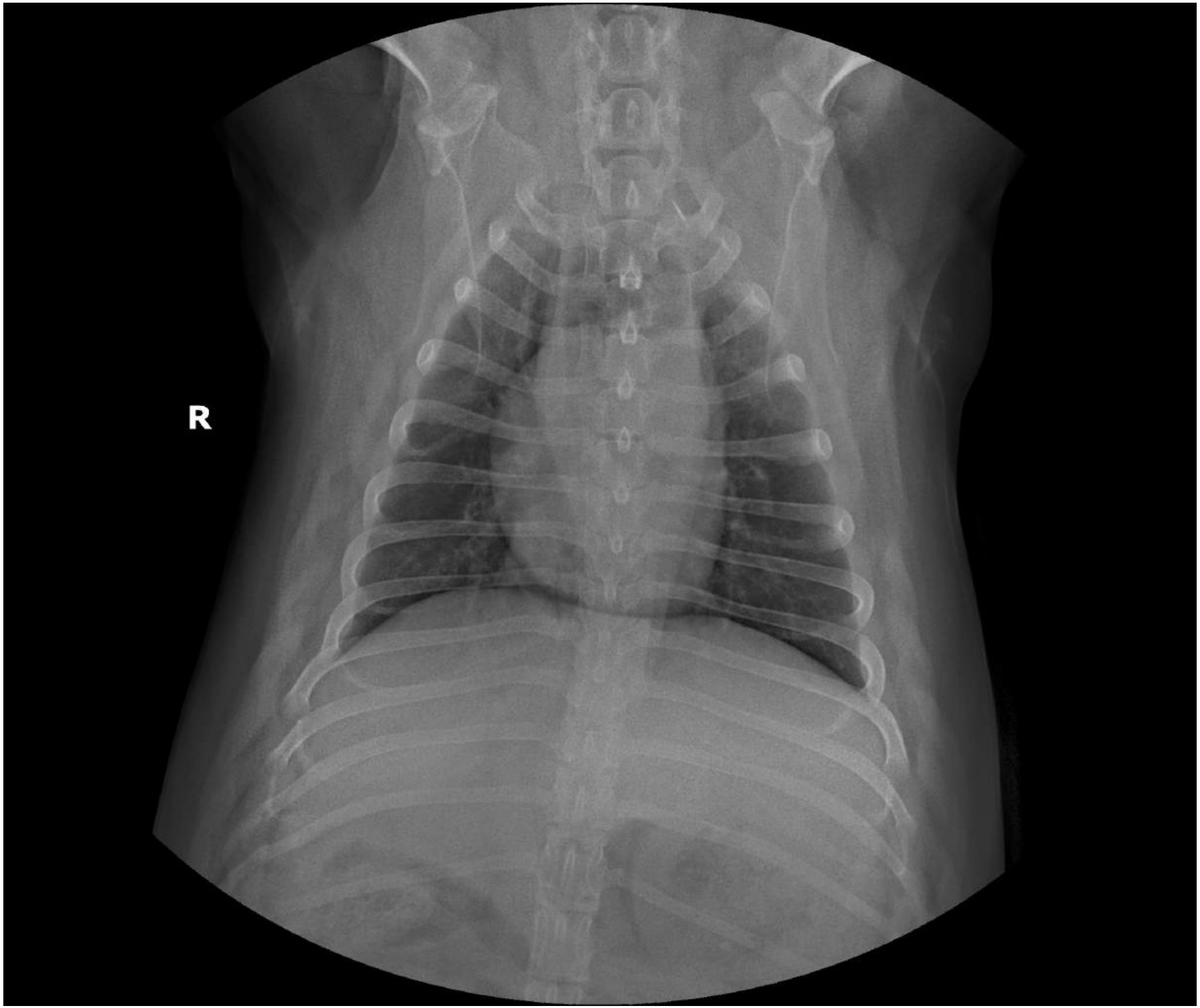
Colapso traqueal.

Catalina Rúa Ruiz MN 13262-ES

NOTA: Los diagnósticos diferenciales se listan en orden de importancia según los hallazgos radiológicos, se recomienda al médico remitente corroborar o descartarlos de acuerdo con la anamnesis, examen clínico y otros exámenes paraclínicos del paciente


R


L


R